

დასავლეთის ენათმეცნიერება
ფრაგმენტები

ИЛЛЮСТРИРОВАННАЯ АНАТОМИЧЕСКАЯ
ТЕРМИНОЛОГИЯ

ლ. შელია, კ. გუნია

Л. Г. Шелия, К. К. Гуния

**დასუკათებური
ანატომიური
გეგმონომია**

აკადემიკოს ნ. ჯავახიშვილის
რედაქციით

**ИЛЛЮСТРИРОВАННАЯ
АНАТОМИЧЕСКАЯ
ТЕРМИНОЛОГИЯ**

Под редакцией академика
Н. А. Джавахишвили

გამომცემლობა „განათლება“
თბილისი — 1989

ИЗДАТЕЛЬСТВО «ГНАТЛЕБА»
ТБИЛИСИ — 1989

„დასურათებული ანატომიური ტერმინოლოგია“ სამეცნიერო, მოიცავს ანატომიური ტერმინებს სრულ ნუსხასა და ცხრაასამდე ნახატს. წიგნი საინტერესოა იმ მხრივაც, რომ აღამიანის ანატომიის სილუეტრაციო მასალა ფეხორების მიერ ახლებურად არის გამოყენებული. ნახატები ისეა შერჩეული და განლაგებული, რომ არ ირღვევა საერთაშორისო ანატომიურ ნომენკლატურაში მიღებული ანატომიური ტერმინების დაჯგუფების წესი, ამავე დროს ყოველი ცნება-ტერმინი ასახულია სათანადო ნახატში. ამრიგად, თითოეული ტერმინი ნახატივ არის განმარტებული.

რ ე ც ე ნ ე ნ ტ ე ბ ი: პრ.ფ. თ. ღიზრაძე. პრ.ფ. ზ. კაციტაძე

ავტორებისაგან

ბოლო წლებში საბჭოთა კავშირში გამოვიდა ანატომიის ლექსიკონები და ანატომიის ნომენკლატურის რამდენიმე გამოცემა, რაც, უდავოა, განაპირობებს საგნის უფრო აღვივად დაუფლებას. ამ მიზანს ემსახურება წინამდებარე წიგნიც. მისი გამოყენება შესაძლებელია პროგრამირებულ სწავლებაშიც.

„დასურათებული ანატომიური ტერმინოლოგია“ შედგება ლათინურ-ქართულ-რუსული ტერმინების ნუსხისა და ამ ცნება-ტერმინების შესატყვისი სურათებისაგან. ანატომიის ყველა ტერმინი განლაგებულია წვეილ გვერდზე, ხოლო სურათები — კენტზე. ნახატზე მონიშნული არაბული ციფრი შეესაბამება ტერმინის რიგით ნომერს, რომელი ციფრი კი მიუთითებს ნახატის ნომერზე. წვეილ გვერდზე განლაგებული ყველა ტერმინი, როგორც წესი, ასახულია ნახატში, რომელიც კენტ გვერდზეა, მაგრამ გამონაკლის შემთხვევაში მკითხველს ვაწვდით ან წინა, ან მომდევნო გვერდს. ასეთ შემთხვევაში ნახატზე აღნიშნულია ფრჩხილებში ჩასმული და მძიმით გამოყოფილი ორი ციფრი, რომელთაგან პირველი მიუთითებს გვერდს, ხოლო მეორე — ტერმინის რიგით ნომერს. ამ ტერმინის ბოლოსაც მიწერილია ორი ციფრი, რომელთაგან არაბული მიუთითებს გვერდს, რომელზეც — სურათის ნომერს.

წიგნის შედგენისას გამოვიყენეთ ანატომიის ტერმინების ნუსხა „საერთაშორისო ანატომიური ნომენკლატურიდან“ (შემდგენელი ლ. შელია. გამომცემლობა „განათლება“, 1976) და თითქმის სრულად დაეტოვეთ ტერმინების განლაგების წესობა. სურათები ანოვიდეთ ანატომიის სხედასახე სახელმძღვანელოდან და ატლასიდან, რომელთა სია ერთგვარ წიგნს. ტექსტში კვადრატულ ფრჩხილებში ჩასმული ტერმინი ძირითადი ტერმინის სინონიმია, ხოლო მრავალ ფრჩხილებში ჩასმული ტერმინი — ანატომიური ვარიანტი.

„ანატომიის დასურათებული ტერმინოლოგია“ დახმარებას გაუწევს როგორც სტუდენტებს, ისე ანატომიის ღირსეულ მომწოდებელ სპეციალისტებს.

ОТ АВТОРОВ

В Советском Союзе за последние годы в дополнительные учебникам по анатомии и атласам вышли в свет словари и несколько изданий анатомической номенклатуры, что, безусловно, способствует повышению эффективности при изучении этого предмета. Указанной задаче служит и предлагаемая книга. Возможно она найдет применение и в программированном обучении.

«Иллюстрированная анатомическая терминология» состоит из списка латинско-грузинско-русских анатомических терминов и соответствующих этим терминам-понятиям рисунков.

Все анатомические термины помещены на четных страницах, а рисунки — на нечетных. Обозначения на рисунках арабскими цифрами соответствуют порядковым номерам терминов, римские же цифры указывают на номер рисунка. Все анатомические термины, помещенные на какой-либо одной четной странице, как правило, находят свое отражение в рисунках, помещенных на соответствующей нечетной странице. Но есть и исключения, когда читателю предлагается обратиться к предыдущей или последующей страницам. В таких случаях на рисунке в скобках обозначены две цифры, разделенные запятой. Первая из этих цифр указывает на страницу, на которой расположен соответствующий термин, а вторая — на порядковый номер термина. В конце данного термина также написаны две цифры, из которых арабская указывает на страницу, а римская — на номер рисунка.

В текстовой части книги использован список анатомических терминов из «Международной анатомической номенклатуры» (составитель Л. Г. Шелля. Издательство «Ганатлеба», 1976) и почти полностью сохранен порядок расположения терминов. Для составления рисунков мы пользовались различными учебниками и атласами анатомии, перечень которых дан в конце книги.

«Иллюстрированная анатомическая терминология» предназначена для студентов и преподавателей анатомии, а также для более широкого круга специалистов — медиков, биологов и др.

NOMINA ANATOMICA EMENDATA

შესწორებული ანატომიური დასახელებანი

ИСПРАВЛЕННЫЕ АНАТОМИЧЕСКИЕ НАИМЕНОВАНИЯ

1. TERMINI SITUM ET DIRECTIONEM PARTIUM CORPORIS INDICANTES

სხეულის ნაწილების, მდებარეობისა და მიმართუ- ლების აღმნიშვნელი ტერმინები

ТЕРМИНЫ, УКАЗЫВАЮ- ЩИЕ РАСПОЛОЖЕНИЕ И НАПРАВЛЕНИЕ ЧАСТЕЙ ТЕЛА

2. Verticalis
3. Horizontalis
4. Medianus I, IV
5. Coronalis I, IV
6. Sagittalis I, IV
7. Frontalis I, IV
8. Transversalis I
9. Medialis I

ვერტიკალური
ჰორიზონტალური
შუა, საშუალო, მედიანური
გვირგვინოვანი
საგიტალური
ფრონტალური
განივი
მედიალური, მედიანურთან

Вертикальный
Горизонтальный
Средний
Венечный
Сагиттальный
Фронтальный
Поперечный
Медиальный (ближе к медианному)

ახლომდებარე

10. Intermedius
11. Lateralis I
12. Anterior I
13. Medius
14. Posterior I
15. Ventralis I
16. Dorsalis I
17. Internus II
18. Externus II
19. Dexter IV
20. Sinister IV
21. Longitudinalis
22. Transversus
23. Cranialis I
24. Caudalis I
25. Superior I
26. Inferior I
27. Superficialis III
28. Profundus III

შუამდებარე
ლატერალური, გვერდითი
წინა
შუა
უკანა
ნეკლისკენა, ვენტრალური
ხუროგისკენა, დორსალური
შეგნითა
გარეთა
მარჯვენა
მარცხენა
გასწვრივი
განივი
თავისკენა, კრანიალური
კუდისკენა, კაუდალური
ზემო
ქვემო
ზედაპირული
ღრმა

Промежуточный
Боковой, латеральный
Передний
Средний
Задний
Брюшной, вентральный
Спинной, дорсальный
Внутренний
Наружный
Правый
Левый
Продольный
Поперечный
Черепной, краиниальный
Хвостовой, каудальный
Верхний
Нижний
Поверхностный
Глубокий

29. TERMINI AD MEMBRA SPECTANTES

ტერმინები, რომლებიც იხმარება კიდურების მიმართ

ТЕРМИНЫ, ОТНОСЯЩИЕСЯ К КОНЕЧНОСТЯМ

30. Proximalis I
31. Distalis I
32. Radialis

პროქსიმალური
დისტალური
სხელისა, სხივისმხრივი

Проксимальный (более близкий)
Дистальный (отдаленный)
Лучевой (относящийся к лучевой кости)

32. Ulnaris

იდაყვისა, იდაყვისმხრივი

Локтевой (относящийся к локтевой кости)

34. Tibialis
35. Fibularis
36. Palmaris
37. Plantaris
38. Abductio V
39. Adductio, V
40. Extensio V
41. Flexio V
42. Pronatio I
43. Rotatio V
44. Supinatio I

დიდი წვივისა, დიდი წვივისმხრივი
მცირე წვივისა, მცირე წვივისმხრივი
ხელგულისმხრივი, პალმარული
ტერფტორისმხრივი, პლანტარული
განზიდვა
მოზიდვა
გაშლა
მოხრა
შეგნით ბრუნვა
ბრუნვა
გარეთ ბრუნვა

Большеберцовый
Малоберцовый
Ладонный
Подошвенный
Отведение
Приведение
Разгибание
Сгибание
Вращение внутрь
Вращение
Вращение наружи



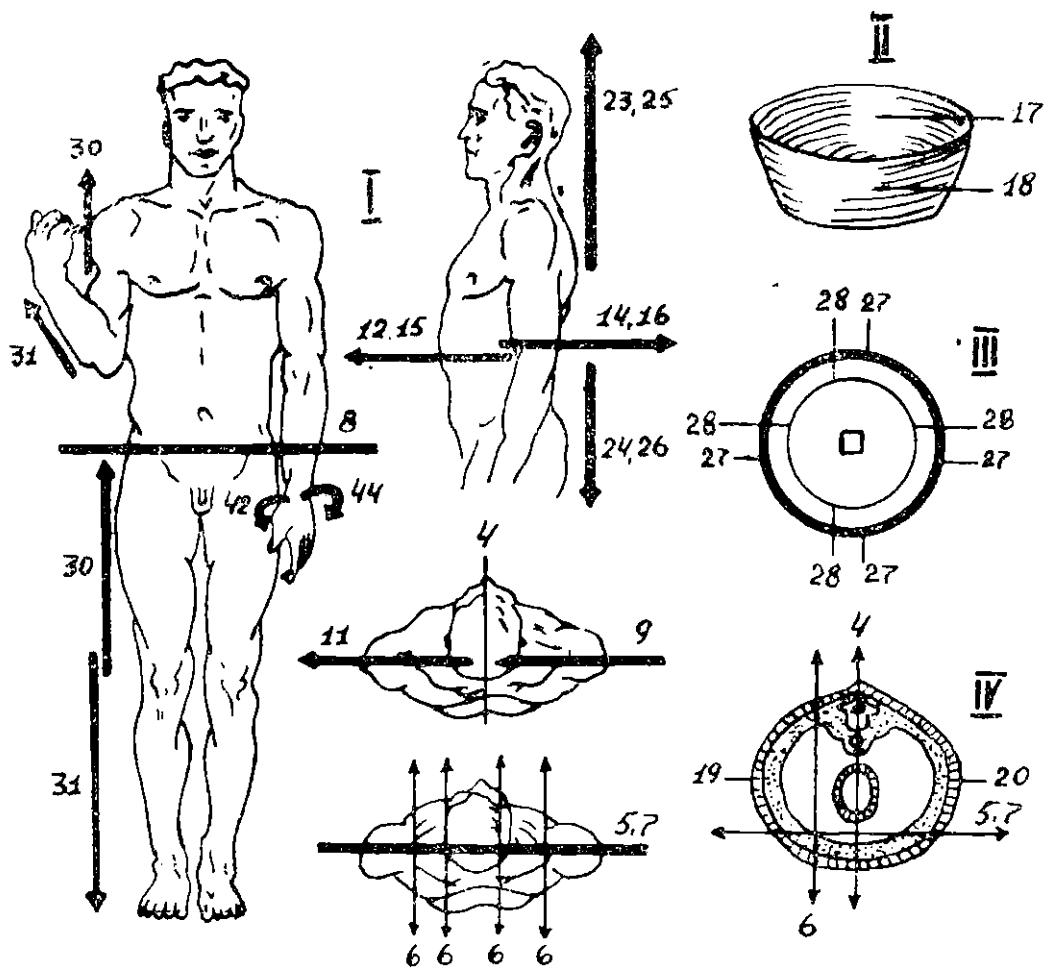

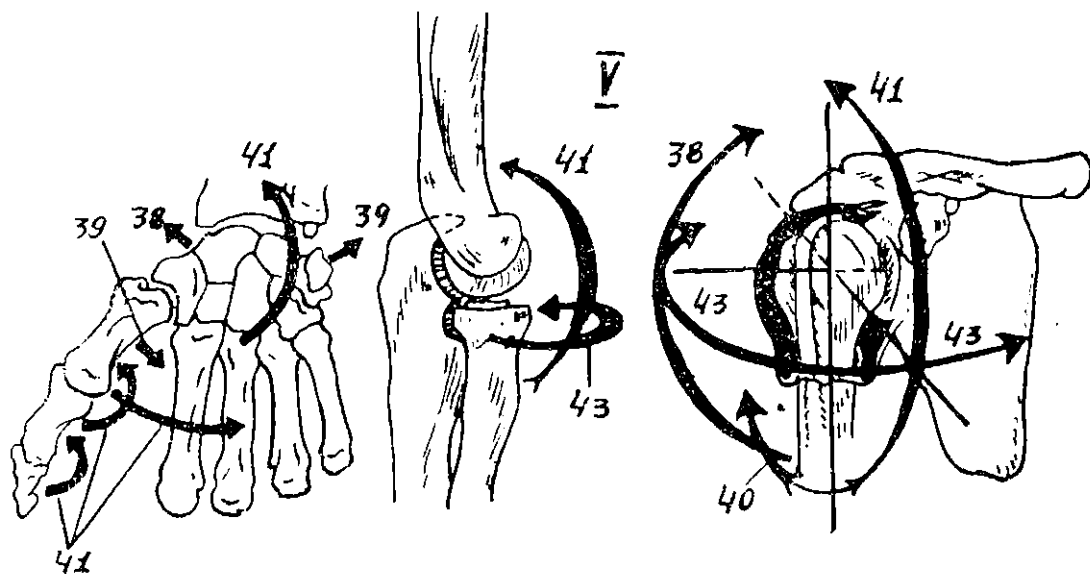

1. PARTES CORPORIS HUMANI

2. CAPUT I

3. Cranium I

4. Vertex I
5. Sinciput I
6. Frons I
7. Occiput I
8. Tempora I
9. Auris I
10. Auricula I

11. Facies

12. Oculus III
13. Supercilium III
14. Palpebra superior III
15. Palpebra inferior III
16. Rima palpebrarum III
17. Bulbus oculi III
18. Sulcus infrapalpebralis III

19. Nasus

20. Dorsum nasi II
21. Apex nasi II
22. Ala nasi II

23. Os

24. Sulcus nasolabialis IV
25. Labium superius IV
26. Philtrum IV
27. Labium inferius IV
28. Rima oris IV
29. Cavum oris V
30. Lingua V
31. Fauces V
32. Bucca [Mala] IV
33. Mentum IV
34. Sulcus mentolabialis IV

35. COLLUM VIII

36. Cervix VIII
37. Nucha VII
38. Larynx V
39. Prominentia laryngea V
40. Pharynx V
41. Trachea V
42. Esophagus V

43. TRUNCUS

44. Dorsum VII
45. Columna vertebralis VI
46. Canalis vertebralis VI

ადამიანის სხეულის ნაწილები

თავი

კალა

- წვერი, თბეში
- თავის წინა ზედა ნაწილი
- შუბლი
- კეფა
- საფეთქელი
- ყური
- ყურის ნაკობი

სახე

- თვალი
- წარბი
- ზემო ქუთუთი
- ქვემო ქუთუთი
- ქუთუთოების ნაპრალი
- თვალის კაკალი
- ქუთუთისქვედა ღარი

ცხვირი

- ცხვირის ზედა
- ცხვირის მწვერვალი
- ცხვირის ფრთა

პირი

- ცხვირ-ტუჩის ღარი
- ზემო ტუჩი
- ზემო ტუჩის ღარი
- ქვემო ტუჩი
- პირის ნაპრალი
- პირის ღრუ
- ენა
- ბახის პირი
- ლოყა
- ჩეკა
- ნოკა-ტუჩის ღარი

კისერი

- კისერი
- ქედი
- ხორხი
- ხორხის შემადგენი
- ხახა
- სასულე
- საყლაპავი მილი

ტოტო

- შურგი
- ხერხემალი, მალთა სვეტი
- ხერხემლის არხი

ЧАСТИ ЧЕЛОВЕЧЕСКОГО ТЕЛА

ГОЛОВА

Череп

- Темя
- Передне-верхняя часть головы
- Лоб
- Затылок
- Висок
- Ухо
- Ушная раковина

Лицо

- Глаз
- Бровь
- Верхнее веко
- Нижнее веко
- Щель век
- Глазное яблоко
- Подвековая борозда

Нос

- Спинка носа
- Верхушка носа
- Крыло носа

Рот

- Носо-губная борозда
- Верхняя губа
- Подносовой желобок
- Нижняя губа
- Щель рта
- Полость рта
- Язык
- Зев
- Щека
- Подбородок
- Подбородочно-губная борозда

ШЕЯ

- Шея
- Выя
- Гортань
- Выступ гортани
- Глотка
- Дыхательное горло, или трахея
- Пищевод

ТУЛОВИЩЕ

- Спина
- Позвоночный столб
- Позвоночный канал



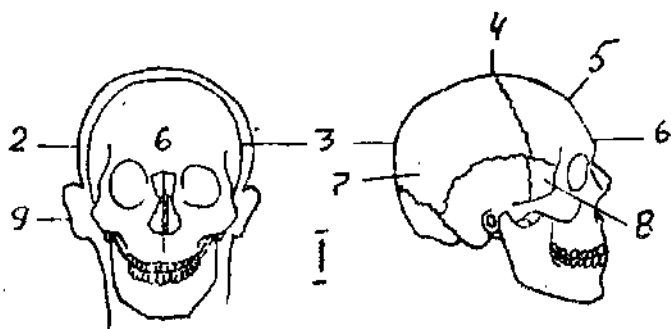

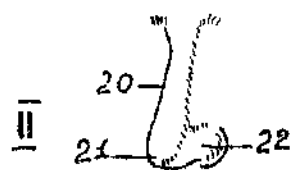

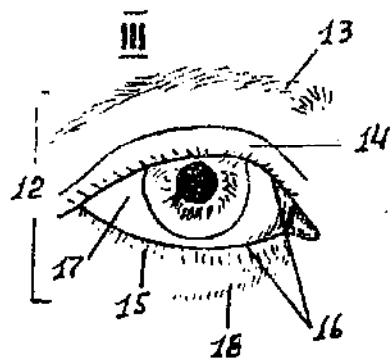

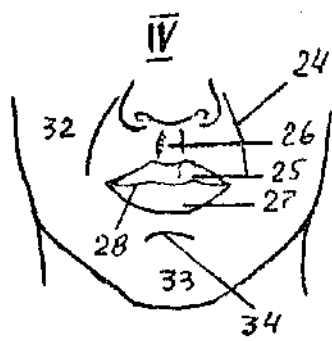

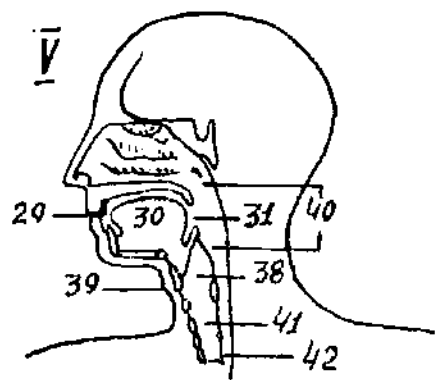

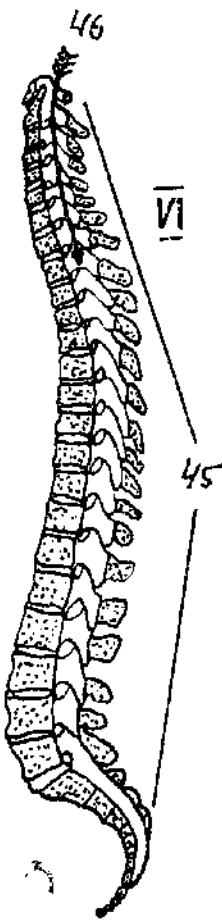

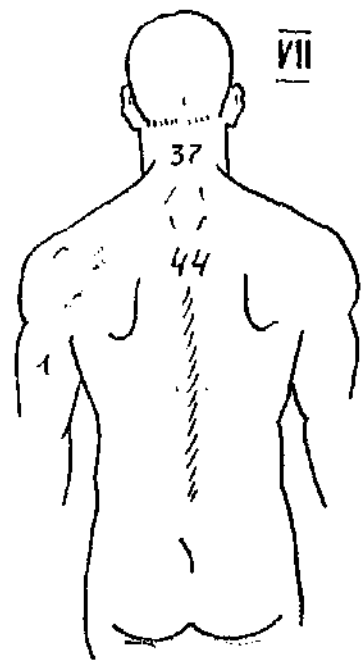

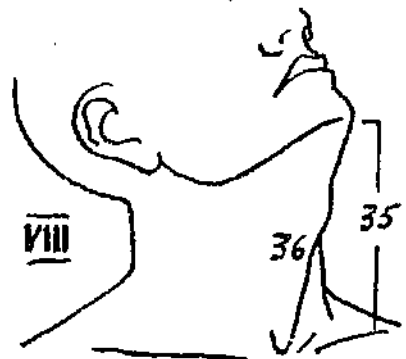

1. Thorax	გულმკერდი	Грудная клетка
2. Cavum thoracis I	გულმკერდის ღრუ	Полость грудной клетки
3. Pectus II	მკერდი	Грудь
4. Mamma III	ძუძუ	Молочная железа
5. Papilla mammariae III	ძუძუს ღვრილი	Грудной сосок
6. Abdomen II	მუცელი	Живот
7. Cavum abdominis I	მუცლის ღრუ	Брюшинная полость
8. Fossa epigastrica II	ეპიგასტრული ფოსო	Надчрежная ямка
9. Linea semilunaris II	ნახევარმთვარისებრი ხაზი	Полулунная линия
10. Umbilicus III	კიბი	Пупок
11. Latus III	მუცლის გვერდითი ზედაპირი, ანუ ფერდი	Боковая поверхность живота, или бок
12. Lumbus I	წელი	Поясница
13. Inguen II	საზარდული	Пах
14. Pelvis I	მენჯი	Таз
15. Cavum pelvis I	მენჯის ღრუ	Полость таза
16. Mons pubis III	ბოქვენის მაღლობი	Лобковое возвышение
17. Coxa	ბარძაყი, მენჯი	Бедро, таз
18. Nates [Clunes] IV	დუნდულოები [საჯდომი]	Ягодицы [сидальце]
19. Regio perinealis IV	შორისის მიდამო	Промежная область
20. Regio analis IV	ყითას მიდამო	Заднепроходная область
21. Crena ani IV	ყითას ნაპრალი	Щель заднего прохода
22. Regio urogenitalis IV	შარდ-სასქესო მიდამო	Мочеполая область
23. MEMBRA	კიდურები	КОНЕЧНОСТИ
24. Membrum superius	ზემო კიდური	Верхняя конечность
25. Axilla III	ილია	Подкрыльцовая ямка
26. Plica axillaris anterior III	ილიის წინა ნაოჭი	Передняя подкрыльцовая складка
27. Plica axillaris posterior III	ილიის უკანა ნაოჭი	Задняя подкрыльцовая складка
28. Acromion	აკრომონი	Плечевой отросток, или акромий
29. Brachium II	მხარი	Плечо
30. Facies anterior V	წინა ზედაპირი	Передняя поверхность
31. Facies posterior V	უკანა ზედაპირი	Задняя поверхность
32. Facies lateralis V	ლატერალური ზედაპირი	Боковая поверхность
33. Facies medialis V	მედიალური ზედაპირი	Медиальная поверхность
34. Sulcus bicipitalis lateralis V	ორთავი კუნთის ლატერალური ღარი	Боковая двуглавая борозда
35. Sulcus bicipitalis medialis V	ორთავი კუნთის მედიალური ღარი	Медиальная двуглавая борозда
36. Cubitus V	იდაუვი	Локоть
37. Antebrachium II	წინამხარი	Предплечье
38. Facies posterior V	უკანა ზედაპირი	Задняя поверхность
39. Facies anterior V	წინა ზედაპირი	Передняя поверхность
40. Margo lateralis [radialis] V	ლატერალური [სხივისმზრები] კიდე	Боковой [лучевой] край
41. Margo medialis [ulnaris] V	მედიალური [იდაუვისმზრები] კიდე	Медиальный [локтевой] край
42. Manus V	ხელის მტევანი	Кисть
43. Carpus V	მაჯა	Запястье
44. Metacarpus V	ნები	Пясть
45. Dorsum manus V	ხელის ზურგი	Тыл кисти
46. Palma manus V	ხელისგული	Ладонь кисти
47. Thenar V	ცერის მაღლობი	Возвышение большого пальца
48. Hypothenar V	ნეკის მაღლობი	Возвышение наименьшего пальца



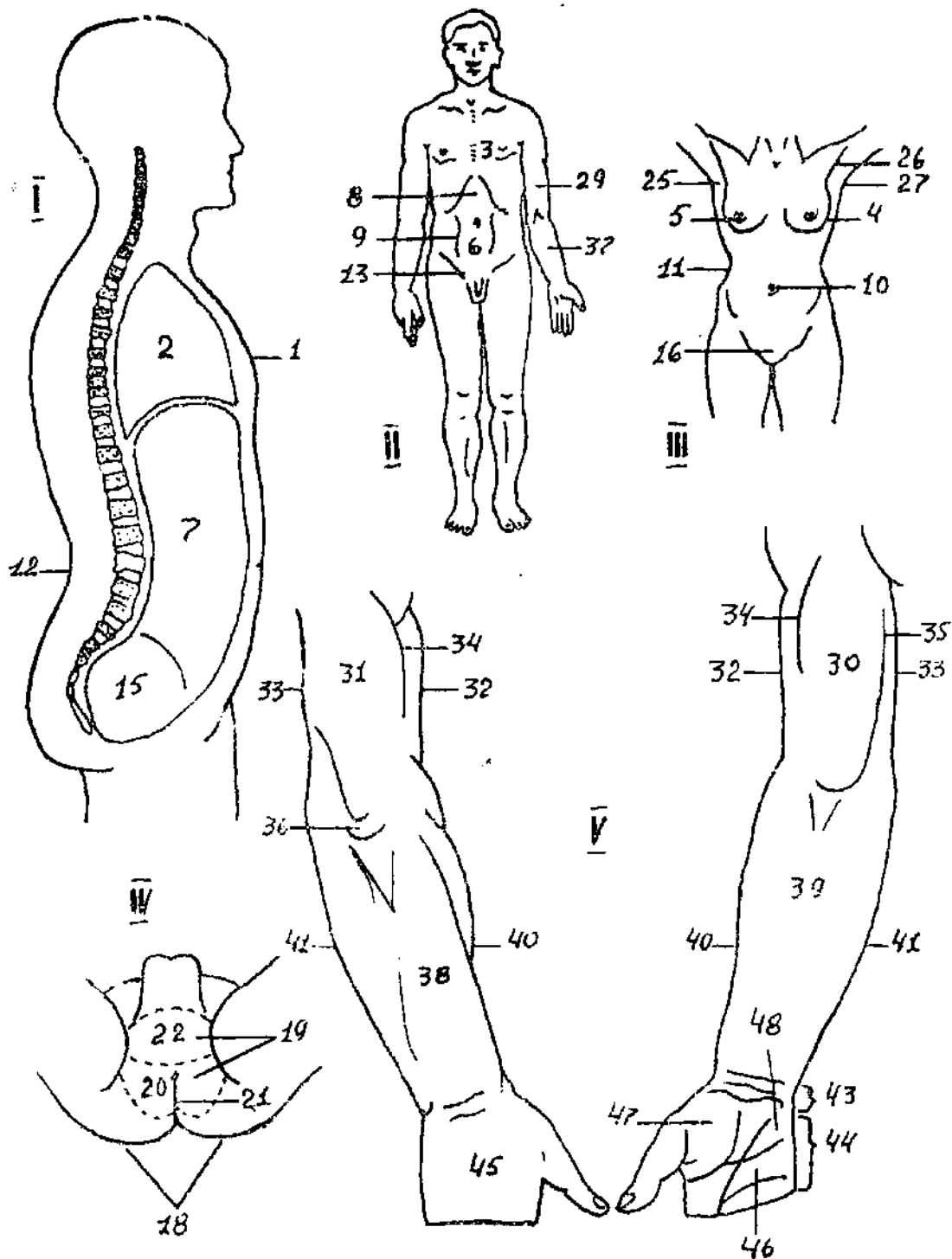

1. Digiti manus	ხეცის თითები	Пальцы кисти
2. Pollex [Digitus I], I	ცერი [I თითი]	Большой палец [I палец]
3. Index [Digitus II], I	მაჩვენებელი თითი [II თითი]	Указательный палец [II палец]
4. Digitus medius [Digitus III] I	შუა თითი [III თითი]	Средний палец [III палец]
5. Digitus anularis [Digitus IV] I	უსახელო თითი, აჩრდილი [IV თითი]	Кольцевой палец [IV палец]
6. Digitus minimus [Digitus V] I	ნეკი [V თითი]	Наименьший палец [V палец]
7. Facies dorsales I	დორსალური ზედაპირები	Тыльные поверхности
8. Facies palmares I	პალმარული [ხელგულისხმარები]	Ладонные поверхности
	ზედაპირები	
9. Facies laterales [radiales] I	ლატერალური [სხევისმხრივი]	Боковые [лучевые] поверхности
	ზედაპირები	
10. Facies mediales [ulnares] I	პედიალური [იდაყვისმხრივი]	Медиальные [локтевые] поверхности
	ზედაპირები	
11. Membrum inferius	ქვემო კიდური	Нижняя конечность
12. Femur III	ბარძაყი	Бедро
13. Facies anterior III	წინა ზედაპირი	Передняя поверхность
14. Facies posterior III	უკანა ზედაპირი	Задняя поверхность
15. Facies lateralis III	ლატერალური ზედაპირი	Боковая поверхность
16. Facies medialis III	მედიალური ზედაპირი	Медиальная поверхность
17. Sulcus gluteus III	ღუნდულოვანი ღარი	Ягодичная борозда
18. Genu III	მუხლი	Колено
19. Poples III	ნუბსქვეშა ფოსო	Подколенная ямка
20. Patella III	კეირისტავი	Надколенная чашка, или надколенник
21. Crus	წვივი	Голень
22. Facies anterior III	წინა ზედაპირი	Передняя поверхность
23. Facies medialis [tibialis] III	მედიალური [დიდი წვივისმხრივი]	Медиальная [большеберцовая] поверхность
	ზედაპირი	
24. Facies posterior III	უკანა ზედაპირი	Задняя поверхность
25. Facies lateralis	ლატერალური [მცირე წვივისმხრივი]	Боковая [малоберцовая] поверхность
[fibularis] III	ზედაპირი	
26. Sura III	კანკი	Икра
27. Malleolus lateralis III	ლატერალური გოჯი	Боковая лодыжка
28. Malleolus medialis III	მედიალური გოჯი	Медиальная лодыжка
29. Pes	ტერფი	Стопа
30. Tarsus IV	უკანა ტერფი	Предплюсна
31. Metatarsus IV	წინა ტერფი	Плюсна
32. Dorsum pedis III	ტერფის ზურგი	Тыл стопы
33. Planta II	ტერფის ძირი	Подошва
34. Margo lateralis [fibularis] II	ლატერალური [მცირე წვივისმხრივი]	Боковой [малоберцовый] край
	კიდე	
35. Margo medialis [tibialis] II	მედიალური [დიდი წვივისმხრივი] კიდე	Медиальный [большеберцовый] край
36. Calx II	ქუსლი	Пятка
37. Digiti pedis	ტერფის თითები	Пальцы стопы
38. Hallux [Digitus I] III	ტერფის ცერი [I თითი]	Большой палец [I палец] стопы
39. Digiti II—IV. III	II—IV თითები	II—IV пальцы
40. Digitus minimus [Digitus V]. III	ტერფის ნეკი [V თითი]	Наименьший палец [V палец]
41. Facies dorsales III	დორსალური ზედაპირები	Дорсальные поверхности
42. Facies plantares III	პლანტარული [ტერფძირისმხრივი]	Подошвенные поверхности
	ზედაპირები	
43. Facies laterales II	ლატერალური ზედაპირები	Боковые поверхности
44. Facies mediales II	მედიალური ზედაპირები	Медиальные поверхности
45. Arcus pedis longitudinalis IV	ტერფის გასწვრივი რკალი	Продольная дуга стопы
46. Pars medialis IV	მედიალური ნაწილი	Медиальная часть
47. Pars lateralis IV	ლატერალური ნაწილი	Боковая часть
48. Arcus pedis transversalis V	ტერფის განწვი რკალი	Поперечная дуга стопы



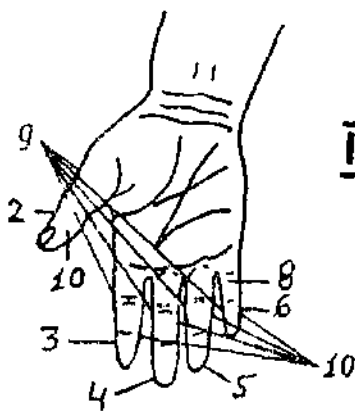

I



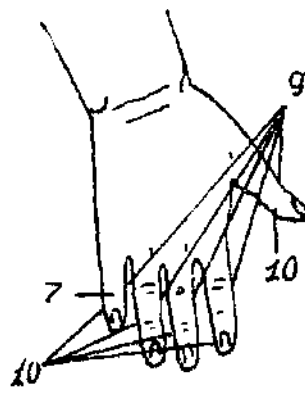

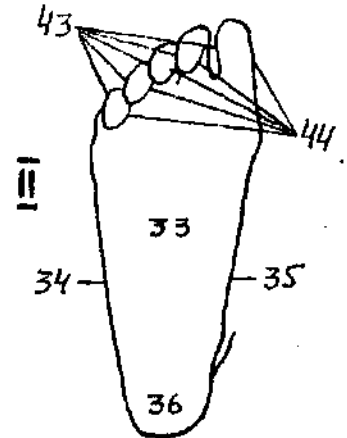

II



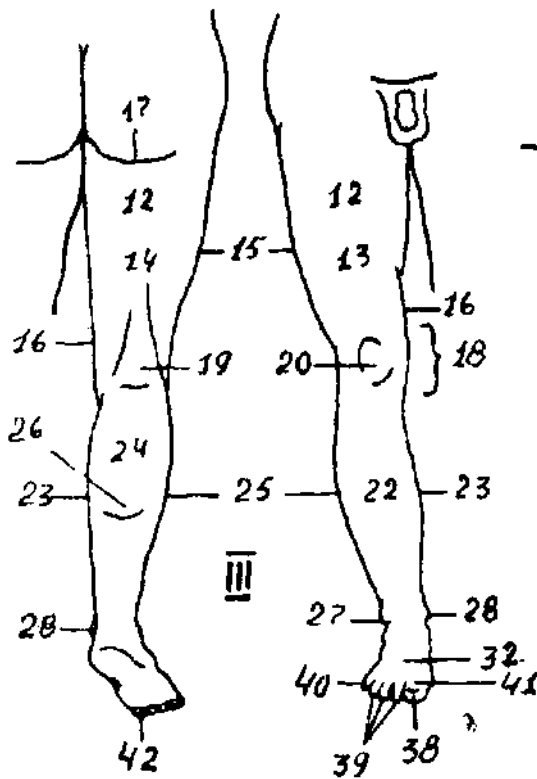

III



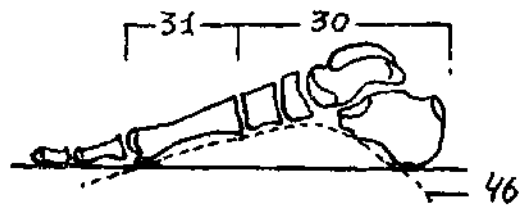

IV



V

1. OSTEOLOGIA

2. Os longum I
3. Os breve I
4. Os planum I
5. Os pneumaticum I
6. Epiphysis III
7. Diaphysis III
8. Cartilago epiphysialis III
9. Linea epiphysialis II
10. Synostosis
11. Apophysis I
12. Facies articularis I
13. Substantia compacta IV, VI
14. Substantia corticalis VI
15. Substantia spongiosa II, IV, VI
16. Cavum medullare IV
17. Medulla ossium flava
18. Medulla ossium rubra
19. Foramen nutricium IV
20. Canalis nutricius VI

ოსტეოლოგია, სწავლება ძვლებზე

(ზოგადი ნაწილი)

გრძელი ძვალი
 მოკლე ძვალი
 ბრტყელი ძვალი
 პერეონი ძვალი
 ეპიფიზი
 დიაფიზი
 ეპიფიზური ხრტილი
 ეპიფიზური ხაზი
 სინოსტოზი, შეძვლება
 აპოფიზი, მორჩი
 სასახსრე ზედაპირი
 კომპაქტური ნივთიერება
 ქერქოვანი ნივთიერება
 ღრუბლისებრი ნივთიერება
 ძვლის ტვინის ღრუ
 ძვლის ყვითელი ტვინი
 ძვლის წითელი ტვინი
 მასაზრდოვებული ხერხი
 მასაზრდოვებული არხი

УЧЕНИЕ О КОСТЯХ. ИЛИ ОСТЕОЛОГИЯ

(ОБЩАЯ ЧАСТЬ)

Длинная кость
 Короткая кость
 Плоская кость
 Воздухоносная кость
 Эпифиз
 Диафиз
 Эпифизарный хрящ
 Эпифизарная линия
 Синостоз, или слияние костей
 Апофиз, или отросток
 Суставная поверхность
 Плотное вещество
 Корковое вещество
 Губчатое вещество
 Мозговая полость
 Желтый костный мозг
 Красный костный мозг
 Питательное отверстие
 Питательный канал

21. SYNDESMOLOGIA

სინდესმოლოგია, სწავლება ძვალთა შეერთებაზე

(ზოგადი ნაწილი)

სახსრები [ძვალთა შეერთებანი]

22. ARTICULATIONES [JUNCTURAE OSSIUM]

23. Juntura fibrosa
24. Syndesmosis X
25. Sutura
26. Sutura serrata VII
27. Sutura squamosa VII
28. Sutura plana VII
29. Gomphosis X
30. Juntura cartilaginea
31. Synchondrosis VII
32. Symphysis V
33. Juntura synovialis
34. Articulatio simplex IX
35. Articulatio composita IX
36. Articulatio plana VIII
37. Articulatio spheroldea [cotylica] VIII
38. Articulatio ellipsoidea VIII
39. Ginglymus VIII

შეერთება ბოჭკოვანი ქსოვილით
 სინდესმოზი, ანუ ძვალთა შეერთება
 შემაერთებელი ქსოვილით
 ნაკერი
 დაკბილული ნაკერი
 ქიციისებრი ნაკერი
 ბრტყელი ნაკერი
 ჩაკდულობა
 ხრტილოვანი შეერთება
 სინქონდროზი, შეხრტილება

სიმფიზი
 სინოვიური შეერთება [სახსარი]
 მარტივი სახსარი
 რთული სახსარი
 ბრტყელი სახსარი
 სფერული სახსარი
 ელიფსური სახსარი
 ვალისებრი სახსარი

УЧЕНИЕ О СОЕДИНЕНИЯХ КОСТЕЙ. ИЛИ СИНДЕСМОЛОГИЯ

(ОБЩАЯ ЧАСТЬ)

СУСТАВЫ [СОЕДИНЕНИЯ КОСТЕЙ]

Волокнистое соединение
 Синдесмоз, или соединительно-тканное соединение костей
 Шов
 Зубчатый шов
 Чешуйчатый шов
 Плоский шов
 Вколачивание
 Хрящевое соединение
 Синхондроз, или собственно хрящевое соединение костей
 Симфиз, или сращение
 Синовиальное соединение [сустав]
 Простой сустав
 Сложный сустав
 Плоский сустав
 Шаровидный сустав
 Эллипсоидный сустав
 Блоковидный сустав



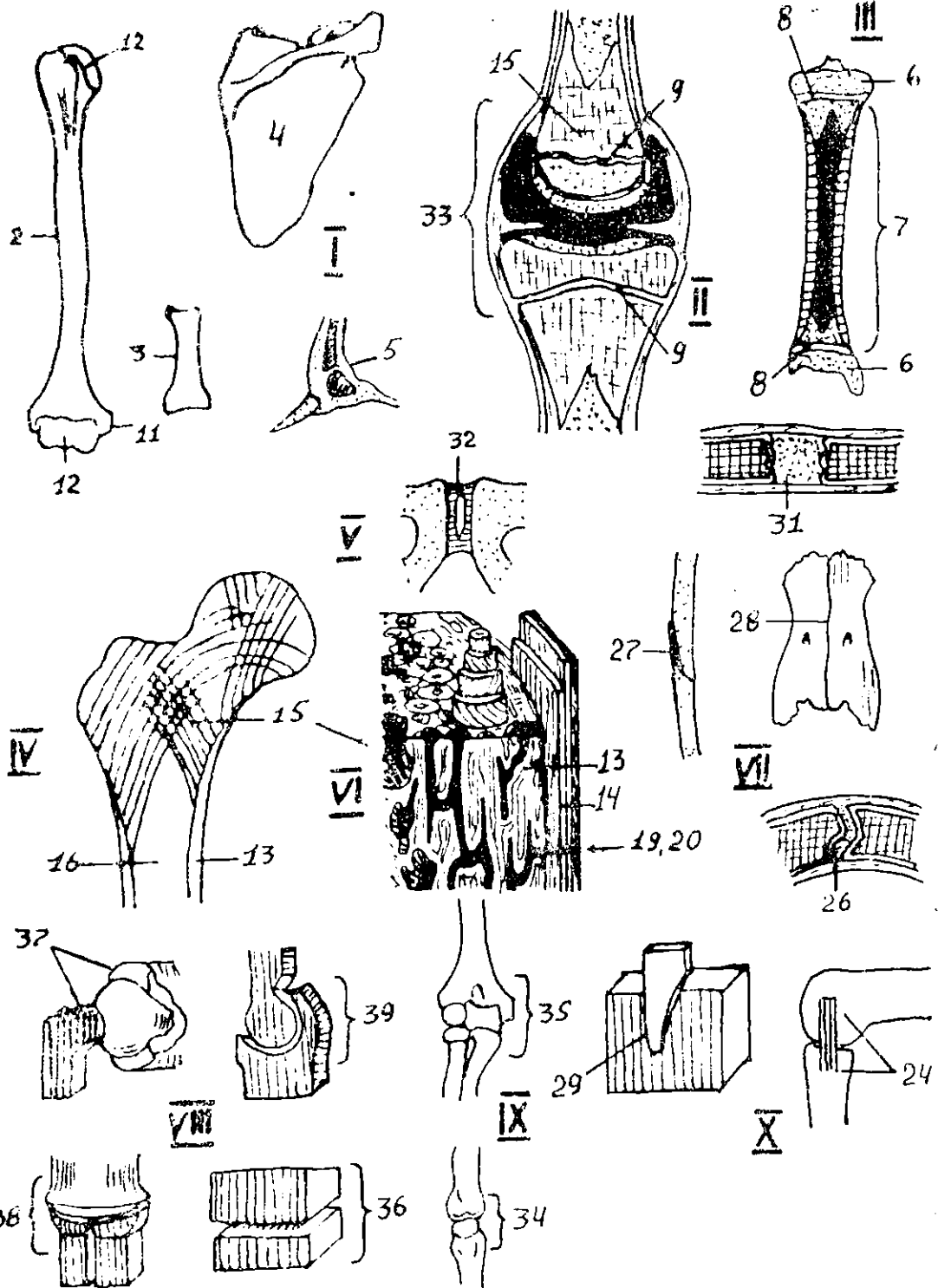

1. Articulatio condylaris I
2. Articulatio trochoidea II
3. Articulatio sellaris II
4. Cartilago articularis III
5. Cavum articulare III
6. Discus articularis IV
7. Meniscus articularis V
8. Capsula articularis III
9. Membrana fibrosa III
10. Membrana synovialis III
11. Plica synovialis III
12. Villi synoviales
13. Synovia
14. Ligamenta
15. Ligg. extracapsularia I, VI
16. Ligg. intracapsularia I, VI

როცისებრი სახსარი .
 ცილინდრული სახსარი
 უნაგირა სახსარ
 სახსარზე ხრტილი
 სახსრის ღრუ
 სახსარზე დისკო
 სახსარზე მენისკო
 სახსარზე ჩანთა
 ფიბროზული აპკი
 სინოვიური აპკი
 სინოვიური ნაოჭი
 სინოვიური ხაოები
 სინოვია, სინოვიური სიხე
 რთები
 ჩანთის გარეაა იოგები
 ჩანთის შინათა იოგები

Мыщелковий сустав
 Цилиндрический сустав
 Седловидный сустав
 Суставной хрящ
 Суставная полость
 Суставной диск
 Суставной мениск
 Суставная капсула
 Волокнистая перелонка
 Синовиальная перелонка
 Синовиальная складка
 Синовиальные ворсинки
 Синовиальная жидкость
 Связки
 Внекапсульные связки
 Внутрикапсульные связки

17. MYOLOGIA

18. Musculus VII, XI
19. Caput VII
20. Venter VII
21. Musculus fusiformis VII
22. Musculus unipennatus VIII
23. Musculus bipennatus IX
24. Musculus sphincter XII
25. Musculus orbicularis XI
26. Musculus articularis
27. Musculus skeleti
28. Musculus cutaneus
29. Tendo VII, XIV, XV, XVI
30. Peritendineum

მიოლოგია, სწავლება კუნთებზე (ზოგადი ნაწილი)

კუნთი
 თავი
 ნუჯელი
 თითისტარა კუნთი
 ერთფრთიანი კუნთი
 ორფრთიანი კუნთი
 სფინქტერი, მოშვერი კუნთი
 ირგვლევი კუნთი
 სახსრის კუნთი
 ჩონჩხის კუნთი
 კანის კუნთი
 მეცხი
 პერიტენდინეუმი, ანუ მეცხის შემავრ-
 თებელქსოვილოვანი საერთო გარსი

31. Aponeurosis
32. Perimysium
33. Fascia
34. Intersectio tendinea X
35. Arcus tendineus
36. Vagina fibrosa tendinis
37. Vagina synovialis tendinis XIII, XIV
38. Mesotendineum XIII, XIV
39. Trochlea muscularis XV
40. Bursa synovialis XVI

აპონევროზი, ანუ მეცხოვანი ფირფიტა
 პერამიზიუმი, ანუ კუნთის შემავრთე-
 ბელქსოვილოვანი გარსი
 ფასცია
 მეცხოვანი ძვილი
 მეცხოვანი რკალი
 მეცხის ფიბროზული ბუდე
 მეცხის სინოვიური ბუდე
 მეზოტენდინეუმი, მეცხის ქორჯალი
 კუნთის კალი
 სინოვიური აბეა

УЧЕНИЕ О МЫШЦАХ, ИЛИ МИОЛОГИЯ (ОБЩАЯ ЧАСТЬ)

Мышца
 Головка
 Брюшко
 Веретенообразная мышца
 Одиноперистая мышца
 Двушерстная мышца
 Мышца-сжиматель
 Круговая мышца
 Суставная мышца
 Скелетная мышца
 Кожная мышца
 Сухожилие
 Перитендиний, или общая соедини-
 тельнотканная оболочка
 сухожилия
 Апоневроз, или сухожильное
 растяжение
 Перимизий, или соединительноткан-
 ная оболочка мышцы
 Фасция
 Сухожильная перемычка
 Сухожильная дуга
 Волокнистое влагалище сухожилия
 Синовиальное влагалище сухожилия
 Мезотендиний, или брыжейка
 сухожилия
 Мышечный блок
 Синовиальная сумка



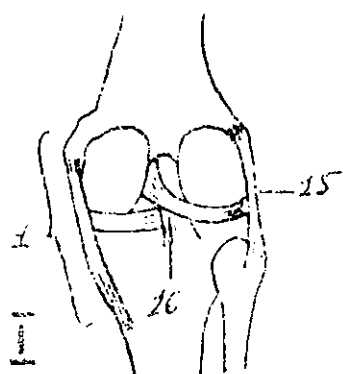

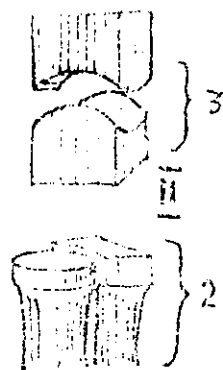

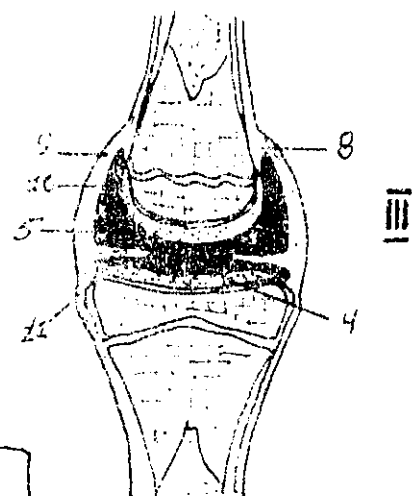

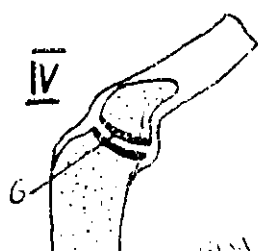

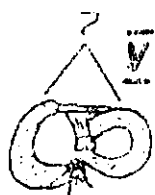

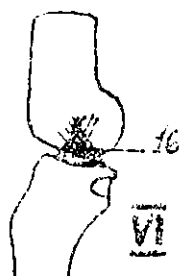

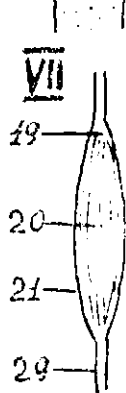

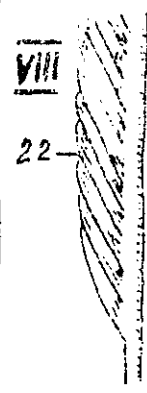

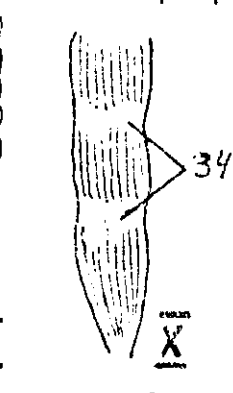

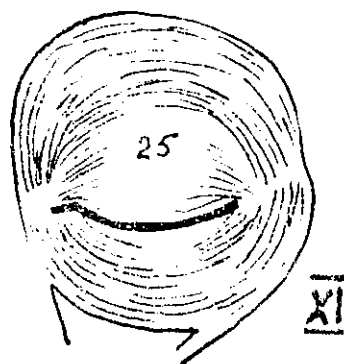

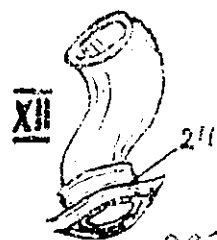

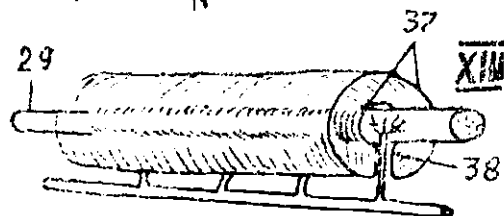

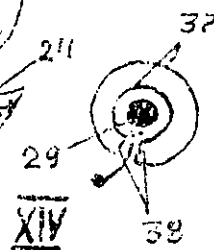

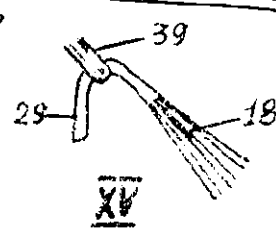

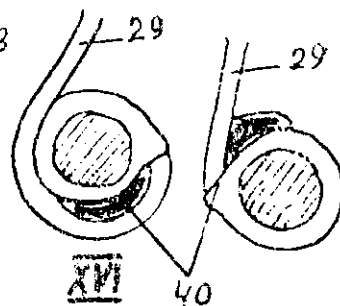

OSTEOLOGIA

ოსტეოლოგია

ОСТЕОЛОГИЯ

1. COLUMNA VERTEBRALIS I, II

ხერხემალი, მაღლა სვეტი

ПОЗВОНОЧНЫЙ СТОЛБ

2. Vertebrae cervicales I
3. Vertebra prominens III
4. Vertebrae thoracicae I
5. Vertebrae lumbales I
6. Vertebrae sacrales I
7. Vertebrae coccygeae I
8. Corpus vertebrae III, IV, V
9. Fovea costalis superior III
10. Fovea costalis inferior III
11. Canalis vertebralis II
12. Foramen vertebrale IV, V
13. Arcus vertebrae IV
14. Pediculus arcus vertebrae III, V
15. Lamina arcus vertebrae IV
16. Incisura vertebralis superior III
17. Incisura vertebralis inferior III
18. Foramen intervertebrale II
19. Sulcus n. spinalis IV

- კისრის მალეები
წარმოადგენს მაღალ
გულმკერდის მალეები
წელის მალეები
გავის მალეები
კუდუხსუნის მალეები
მალის სხეული
ზემო სანეკნე ღრმული
ქვემო სანეკნე ღრმული
ხერხემლის არხი
მალის ხერხელი
მალის რკალი
მალის რკალის ფეხი
მალის რკალის ფარფარი
მალის ზემო ნაჭდევი
მალის ქვემო ნაჭდევი
მალთაშუა ხერხელი
სპინალური [ხერხემალის ტერმინი] ნერვის
ლარი

- Шейные позвонки
Выступающий позвонок
Грудные позвонки
Поясничные позвонки
Крестцовые позвонки
Копчиковые позвонки
Тело позвонка
Верхняя реберная ямочка
Нижняя реберная ямочка
Позвоночный канал
Позвоночное отверстие
Дуга позвонка
Ножка дуги позвонка
Пластика дуги позвонка
Верхняя позвоночная вырезка
Нижняя позвоночная вырезка
Межпозвоночное отверстие
Борозда спинномозгового нерва

20. Processus spinosus III, IV, V
21. Processus transversus III, IV
22. Fovea costalis transversalis III
23. Tuberculum anterius [vertebrarum cervicalium] IV
24. Tuberculum caroticum [vertebrae cervicalis VI]
25. Foramen transversarium IV
26. Tuberculum posterius [vertebrarum cervicalium] IV
27. Processus articularis superior [zygapophysis] III, IV, V
28. Processus articularis inferior [zygapophysis] III, IV, V
29. Processus costarius V
30. Processus accessorius [vertebrarum lumbalium] V
31. Processus mamillaris V

- წვეტიანი მორჩი
განვი მორჩი
განვი სანეკნე ფოსო
წინა ბორცვი [კისრის მალეების]
საძილე ბორცვი [კისრის VI მალის]
განვი ხერხელი
უკანა ბორცვი [კისრის მალეების]
ზემო სასახსრე მორჩი [რკალმორჩი]
ქვემო სასახსრე მორჩი [რკალმორჩი]
ნეკნეოანი მორჩი
დამატებითი მორჩი [წელის მალეების]
დერბილისებრი მორჩი

- Остистый отросток
Поперечный отросток
Поперечная реберная ямка
Передний бугорок [шейных позвонков]
Сонный бугорок [VI шейного позвонка]
Поперечное отверстие
Задний бугорок [шейных позвонков]
Верхний суставной [дугоотростчатый] отросток
Нижний суставной [дугоотростчатый] отросток
Реберный отросток
Добавочный отросток [поясничных позвонков]
Сосцевидный отросток

32. ATLAS VI

ატლანტი

АТЛАНТ

33. Massa lateralis VI
34. Fovea articularis superior VI
35. Fovea articularis inferior VI
36. Arcus anterior VI
37. Fovea dentis VI
38. Tuberculum anterius VI
39. Arcus posterior VI
40. Sulcus arteriae vertebralis VI
41. Tuberculum posterius VI

- ლატერალური მასა
ზემო სასახსრე ღრმული
ქვემო სასახსრე ღრმული
წინა რკალი
კბილის ღრმული
წინა ბორცვი
უკანა რკალი
ხერხემლის არტერიის ღარი
უკანა ბორცვი

- Боковая масса
Верхняя суставная ямка
Нижняя суставная ямка
Передняя дуга
Ямка зуба
Передний бугорок
Задняя дуга
Борозда позвоночной артерии
Задний бугорок

42. AXIS VII

აქსისი, ღერძმალი

ОСЕВОЙ ПОЗВОНОК

43. Dens VII
44. Facies articularis anterior VII
45. Facies articularis posterior VII

- კბილი
წინა სასახსრე ზედაპირი
უკანა სასახსრე ზედაპირი

- Зуб
Передняя суставная поверхность
Задняя суставная поверхность



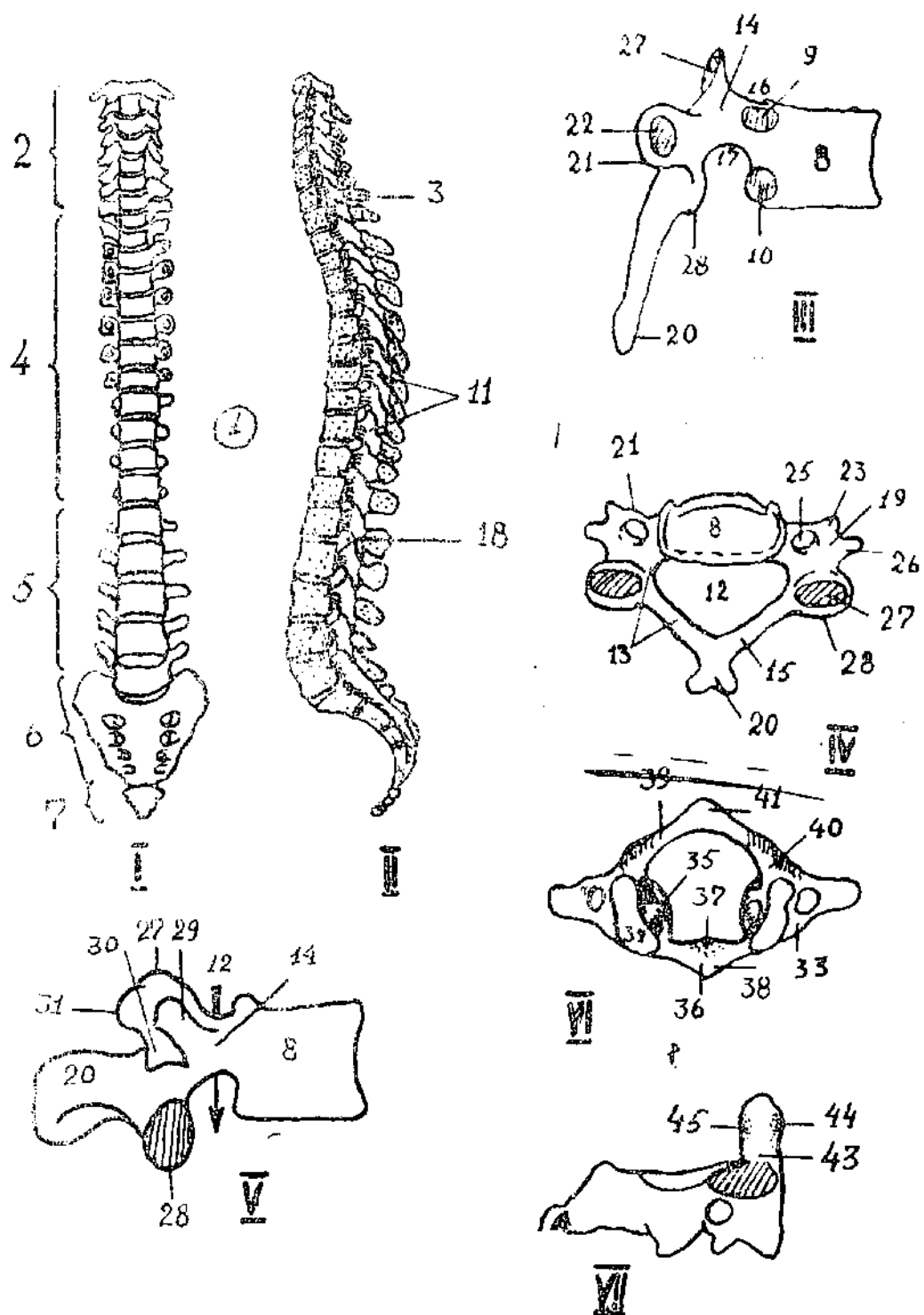

1. OS SACRUM I, III

2. Facies dorsalis III -
3. Facies pelvina I
4. Basis ossis sacri I
5. Processus articularis superior I, III
6. Promontorium I
7. Pars lateralis I, III
8. Facies auricularis III
9. Tuberositas sacralis III
10. Foramina intervertebralia
11. Foramina sacralia pelvina I
12. Lineae transversae I
13. Foramina sacralia dorsalia III
14. Crista sacralis mediana III
15. Crista sacralis lateralis III
16. Crista sacralis intermedia III
17. Cornu sacrale III
18. Canalis sacralis III
19. Hiatus sacralis III
20. Apex ossis sacri I

ბავის ძვალი

- დორსალური ზედაპირი
მენჯისმხრივი ზედაპირი
გავის ძვლის ფუძე
ზემო სასახსრე მორჩი
- კონცეი
ლატერალური ნაწილი
ყურისებრი ზედაპირი
გავის ზორკლი
მალთაშუა ხერელები
გავის მენჯისმხრივი ხერელები
განვი ხაზები
გავის დორსალური ხერელები
გავის შუა ქედი
გავის ლატერალური ქედი
გავის შუამდებარე ქედი
გავის რქა
გავის არხი
გავის შესავალი
გავის ძვლის მწვერვალი

КРЕСТЦОВАЯ КОСТЬ, ИЛИ КРЕСТЕЦ

- Спинальная поверхность
Тазовая поверхность
Основание крестцовой кости
Верхний суставной отросток
- Мыс
Боковая часть
Ушковидная поверхность
Крестцовая бугристость
Межпозвоночные отверстия
Тазовые крестцовые отверстия
Поперечные линии
Спинные крестцовые отверстия
Срединный крестцовый гребень
Боковой крестцовый гребень
Промежуточный крестцовый гребень
Крестцовый рог
Крестцовый канал
Крестцовое отверстие
Верхушка крестцовой кости

21. OS COCCYGIS IV

22. Cornu coccygeum IV

კუდოსუნის ძვალი, ანუ კუდოსუნი

კუდოსუნის რქა

КОПЧИКОВАЯ КОСТЬ ИЛИ КОПЧИК

Копчиковый рог

23. THORAX II

24. COSTAE

24. Costae verae II
26. Costae spuriae II
27. Cartilago costalis II
28. Os costale II
29. Caput costae V
30. Facies articularis capitis costae V
31. Crista capitis costae V
32. Collum costae V
33. Crista colli costae V
34. Corpus costae V
35. Tuberculum costae V
36. Facies articularis tuberculi costae V
37. Angulus costae V
38. Tuberculum m. scaleni anterioris V
39. Sulcus a. subclaviae V
40. Sulcus v. subclaviae V
41. Tuberositas m. serrati anterioris V
42. Sulcus costae V

გულმკერდი

ნაკნები

- ნამდვილი ნეკნები
ცრუ ნეკნები
ნეკნის ხრტილი
ნეკნის ძვალი
ნეკნის თავი
ნეკნის თავის სასახსრე ზედაპირი
- ნეკნის თავის ქედი
ნეკნის ყელი
ნეკნის ყელის ქედი
ნეკნის სხეული
ნეკნის ბორცვი
ნეკნის ბორცვის სასახსრე ზედაპირი
- ნეკნის კუთხე
წინა კიბისებრი კუნთის ბორცვი
- ლაიწქეშა არტერიის ღარი
ლაიწქეშა ვენის ღარი
წინა დაბმული კუნთის ზორკლი
ნეკნის ღარი

ГРУДНАЯ КЛЕТКА

РЕБРА

- Истинные ребра
Ложные ребра
Реберный хрящ
Реберная кость
Головка ребра
Суставная поверхность головки ребра
Гребешок головки ребра
Шейка ребра
Гребень шейки ребра
Тело ребра
Бугорок ребра
Суставная поверхность бугорка ребра
Угол ребра
Бугорок передней лестничной мышцы
Борозда подключичной артерии
Борозда подключичной вены
Бугристость передней зубчатой мышцы
Борозда ребра



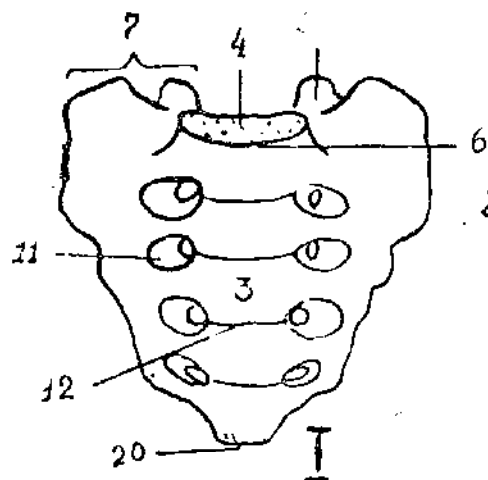

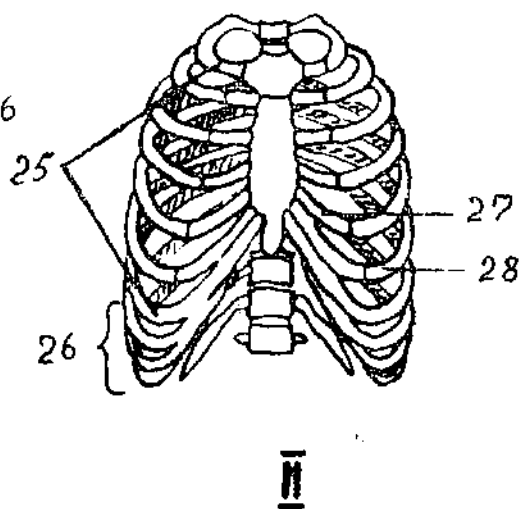

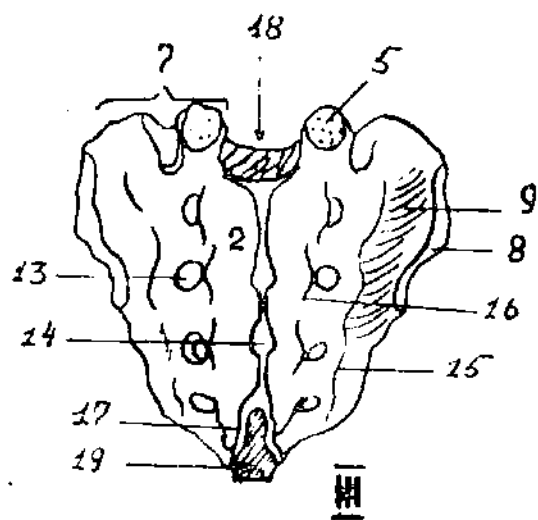

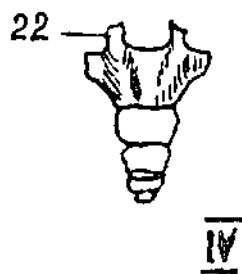

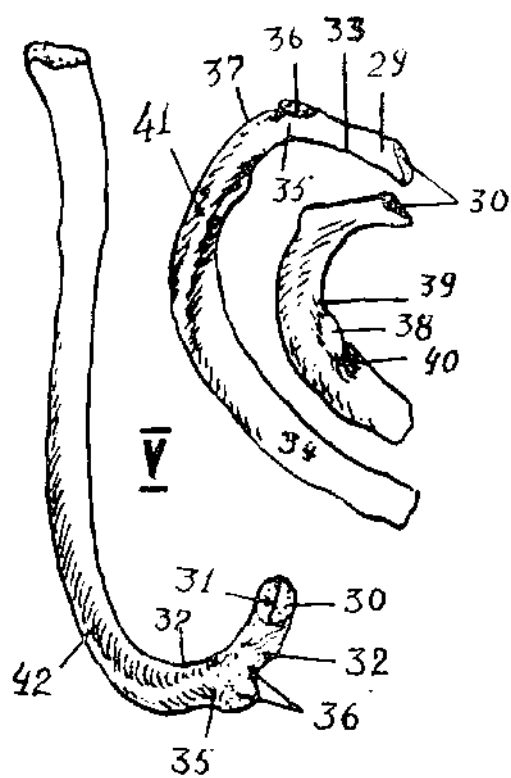

1. STERNUM I, IV

2. Manubrium sterni I, IV
3. Incisura claviculæ I, IV
4. Incisura jugularis I
5. Angulus sterni I, IV
6. Synchondrosis sternalis I, IV
7. Corpus sterni I, IV
8. Processus xiphoides I, IV
9. Incisurae costales I, IV
10. (Ossa suprasternalia)

11. CAVUM THORACIS I

12. Apertura thoracis superior I
13. Apertura thoracis inferior I
14. Sulcus pulmonalis I
15. Arcus costalis I
16. Spatium intercostale I
17. Angulus infrasternalis I

18. CRANIUM II, VI

19. Calvaria II, III
20. Pericranium V
21. Lamina externa V
22. Diploe V
23. Canales diploici V
24. Lamina interna V
25. Vertex II
26. Frons II
27. Occiput II
28. Tempora II
29. Basis cranii externa
30. Basis cranii interna VI
31. Fossa cranii anterior VI
32. Fossa cranii media VI
33. Fossa cranii posterior VI
34. Clivus VI
35. Impressiones digitatae VI
36. Sulci venosi III
37. Sulci arteriosi VI
38. Foveolæ granulares III
39. (Ossa suturarum) II
40. Fossa temporalis II
41. Arcus zygomaticus II
42. Fossa infratemporalis II
43. Fossa pterygopalatina II
44. Fissura pterygomaxillaris II
45. Canalis palatinus major
46. Foramen jugulare VI
47. Fissura sphenopetrosa VI
48. Fissura petrooccipitalis VI
49. Foramen lacerum VI

მკერდი, მკერდის ძვალი

- მკერდის ტარი
ლაგისებელი ნაკდები
საულლე ნაკდები
მკერდის კუთხე
მკერდის სტრილოვანი შეერთება
(სინჰონდროზი)
მკერდის სხეული
მახვილისებრი მორჩი
სანეკნე ნაკდებები
(მკერდზედა ძვლები)

გულმკერდის ღრუ

- გულმკერდის ზემო შესავალი
გულმკერდის ქვემო შესავალი
ფილტვისებრი ღარი
ნეკნა რკალი
ნეკნაშუა სივრცე
მკერდქვედა კუთხე

ძვალი

- ქალასარქველი
ქალასარქვლის ძვლისაზრდელა
გარეთა ფირფიტა
ქალასარქვლის ძვლების ღრუბლებისებრი
ნივთიერება, დიპლოე
დიპლოეს არხები
შიგნითა ფირფიტა
წვერი, თხემი
შუბლი
კეფა
საფეთქელი
ქალას გარეთა ფუძე
ქალას შიგნითა ფუძე
ქალას წინა ფოსო
ქალას შუა ფოსო
ქალას უკანა ფოსო
თაქვე
თითისებრი ჩანაჭდეები
ვენების ღარები
არტერიების ღარები
მარცვლოვანი ორბოები
(ნაკერების ძვლები)
საფეთქლის ფოსო
ყვრიმალის რკალი
საფეთქელქვედა ფოსო
ფრთა-სასის ფოსო
ფრთა-ზედაყბის ნაპრალი
სასის დიდი არხი
საულლე ზვრელი
სოლისებრი-კლდოვანი ნაპრალი
კეფა-კლდოვანი ნაპრალი
დაფლუთილი ზვრელი

ГРУДИНА

- Рукоятка грудины
Ключичная вырезка
Яремная вырезка
Угол грудины
Грудинное хрящевое соединение
Тело грудины
Мечевидный отросток
Реберные вырезки
(Надгрудничные кости)

ПОЛОСТЬ ГРУДНОЙ КЛЕТКИ

- Верхнее отверстие грудной клетки
Нижнее отверстие грудной клетки
Легочная борозда
Реберная дуга
Межреберное пространство
Подгрудничный угол

ЧЕРЕП

- Крыша черепа
Надкостница крыши черепа
Наружная пластинка
Губчатое вещество костей крыши
черепа, или диплоэ
Каналы губчатого вещества костей
крыши черепа
Внутренняя пластинка
Темя
Лоб
Затылок
Висок
Наружное основание черепа
Внутреннее основание черепа
Передняя ямка черепа
Средняя ямка черепа
Задняя ямка черепа
Скат
Пальцевидные вдавления
Венозные борозды
Артериальные борозды
Зернистые ямочки
(Кости шва)
Височная ямка
Скуловая дуга
Подвисочная ямка
Крыло-небная ямка
Крыло-верхнечелюстная щель
Большой небный канал
Яремное отверстие
Каменидно-каменнстая щель
Каменисто-затылочная щель
Рваное отверстие



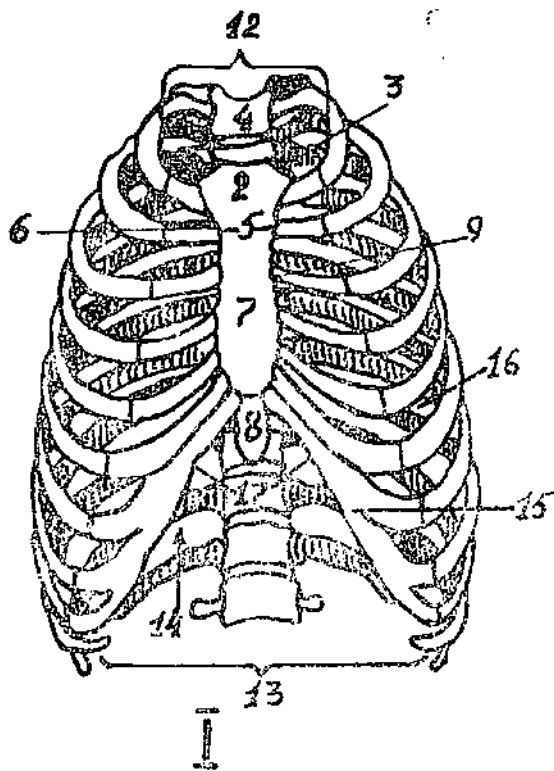

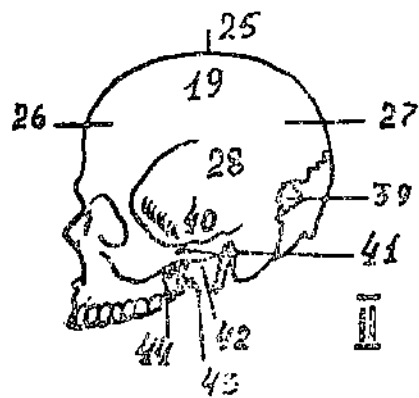

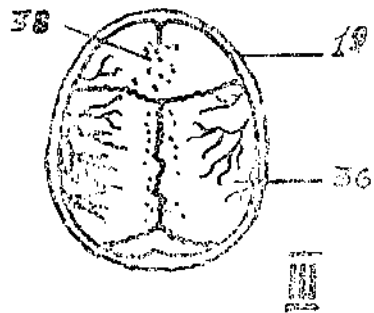

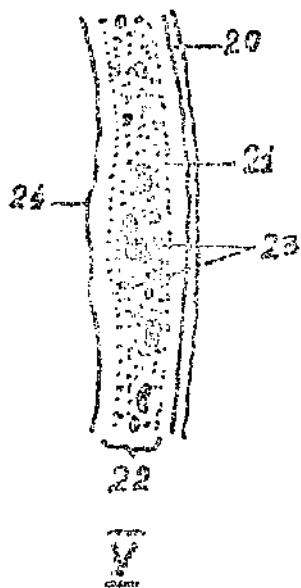

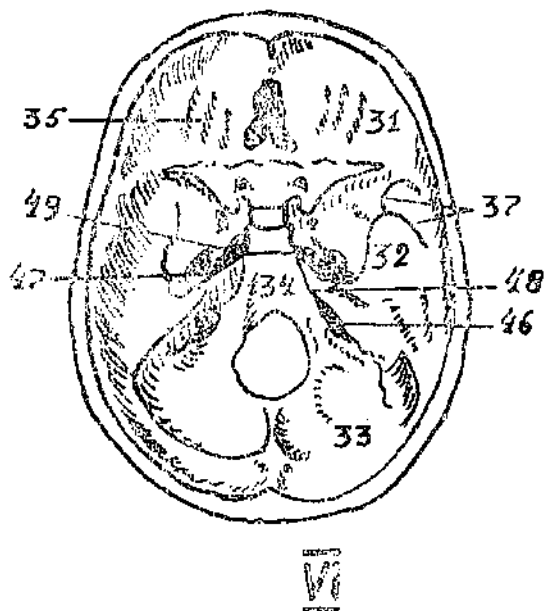

1. Palatum osseum I
2. Foramen palatinum majus I
3. Fossa incisiva I
4. Canalis incisivus I
5. Foramina incisiva I
6. (Torus palatinus) I
7. Canalis palatovaginalis
8. Canalis vomerovaginalis

ძელოვანი სასა
სასის დიდი ხერელი
საჭრელი ფოსო
საჭრელი არხი
საჭრელი ხერელები
(სასის ზორვეი)
სასა-სამბუდე არხი
ხახის-სამბუდე არხი

Костное небо
Большое небное отверстие
Резцовая ямка
Резцовый канал
Резцовые отверстия
(Небный валик)
Небно-влагалищный канал
Сопликово-влагалищный канал

9. CAVUM NASI II. III

ცხვირის ღრუ

ПОЛОСТЬ НОСА

10. Septum nasi osseum II
11. Apertura piriformis II
12. Meatus nasi superior III
13. Meatus nasi medius III
14. Meatus nasi inferior III
15. Canalis nasolacrimalis II
16. Recessus sphenoidalis III
17. Meatus nasopharyngeus III
18. Choanae III
19. Foramen sphenopalatinum III

ცხვირის ძელოვანი ძეღვე
მსხლისებრი შესავალი
ცხვირის ზემო გასავალი
ცხვირის შუა გასავალი
ცხვირის ქვემო გასავალი
ცხვირ-ტრემლის არხი
სოლისებრ-ცხვირის ყიბე
ცხვირ-ხახის გასავალი
ქთანები
სოლისებრ-სასის ხერელი

Костная перегородка носа
Грушевидное отверстие
Верхний ход носа
Средний ход носа
Нижний ход носа
Носослезный канал
Клиновидно-решетчатый карман
Носоглоточный проход
Задние отверстия носа, или хоаны
клиновидно-небное отверстие

20. ORBITA II

თვალებზე

ГЛАЗНИЦА

21. Aditus orbitae II
22. Margo supraorbitalis II
23. Margo infraorbitalis II
24. Paries superior II
25. Paries inferior II
26. Paries lateralis II
27. Paries medialis II
28. Foramen ethmoidale anterius II
29. Foramen ethmoidale posterius II
30. Fossa sacci lacrimalis.
31. Fissura orbitalis superior II
32. Fissura orbitalis inferior II

თვალებზედის შესავალი
თვალებზედის ზედა კიდე
თვალებზედის ქვედა კიდე
ზემო კედელი
ქვემო კედელი
ლატერალური კედელი
მედიალური კედელი
ცხვირის წინა ხერელი
ცხვირის უკანა ხერელი
საცრემლე პარკის ფოსო
თვალებზედის ზემო ნაპრალი
თვალებზედის ქვემო ნაპრალი

Вход в глазницу
Надглазничный край
Нижнеглазничный край
Верхняя стенка
Нижняя стенка
Боковая стенка
Медиальная стенка
Переднее решетчатое отверстие
Заднее решетчатое отверстие
Ямка слезного мешка
Верхняя глазничная щель
Нижняя глазничная щель

33. FONTICULI CRANII IV

კალას ყიფლიბანდები

РОДНИЧКИ ЧЕРЕПА

34. Fonticulus anterior IV
35. Fonticulus posterior IV
36. Fonticulus sphenoidalis IV
37. Fonticulus mastoideus IV

წინა ყიფლიბანდი
უკანა ყიფლიბანდი
სოლისებრი ყიფლიბანდი
ღერისებრი ყიფლიბანდი

Передний родничок
Задний родничок
Клиновидный родничок
Сосцевидный родничок

38. OSSA CRAN II

კალას ძვლები

КОСТИ ЧЕРЕПА

39. OS OCCIPITALE V

კეფის ძვალი

ЗАТЫЛОЧНАЯ КОСТЬ

40. Foramen magnum V
41. Pars basilaris V
42. Sulcus sinus petrosi inferioris V
43. Tuberculum pharyngeum V
44. Pars lateralis V
45. Squama occipitalis V
46. Margo mastoideus V
47. Margo lambdoideus V
48. (Os interparietale)

დიდი ხერელი
ბირითადი ნაწილი
ქვემო კლდოვანი სინუსის ღარი
ხახის ბორცვი
ლატერალური ნაწილი
კეფის ქიკეი
ღერისებრი კიდე
ლამბდისებრი კიდე
(თხემთაშუა ძვალი)

Большое [затылочное] отверстие
Основная часть
Борозда нижней каменной пазухи
Глоточный бугорок
Боковая часть
Затылочная чешуя
Сосцевидный край
Ламбдовидный край
(Межтеменная кость)



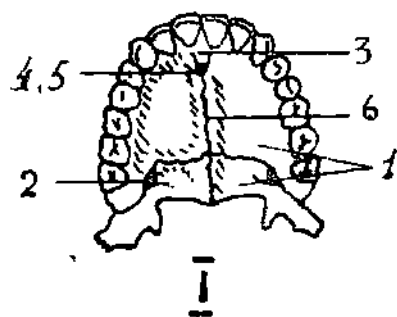

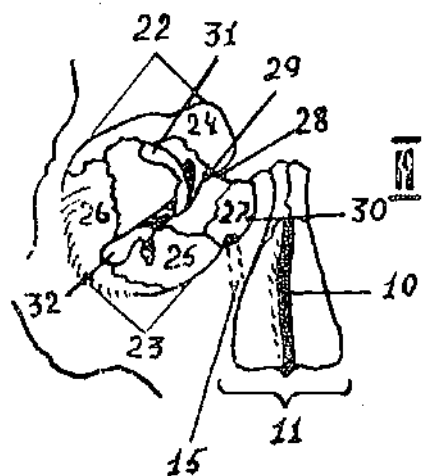

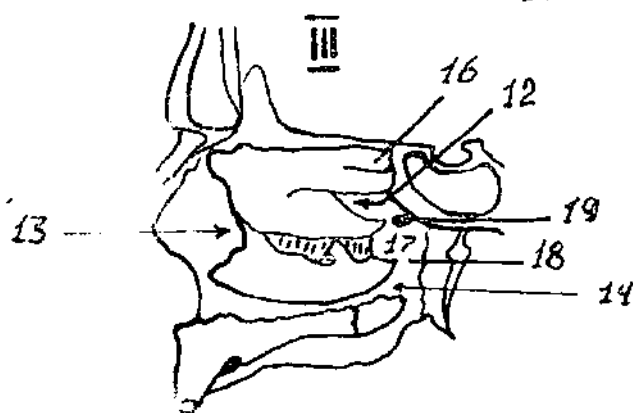

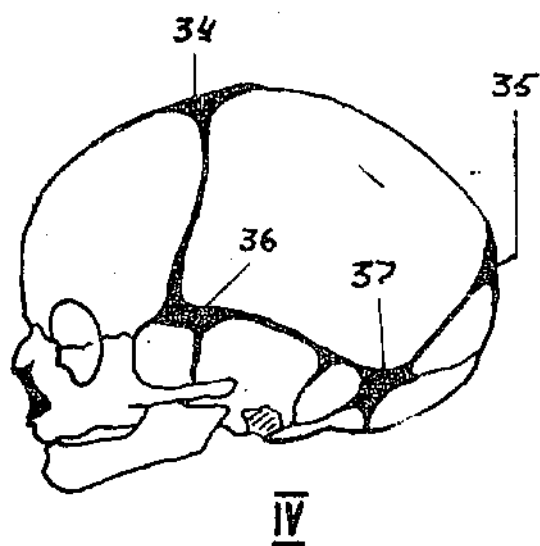

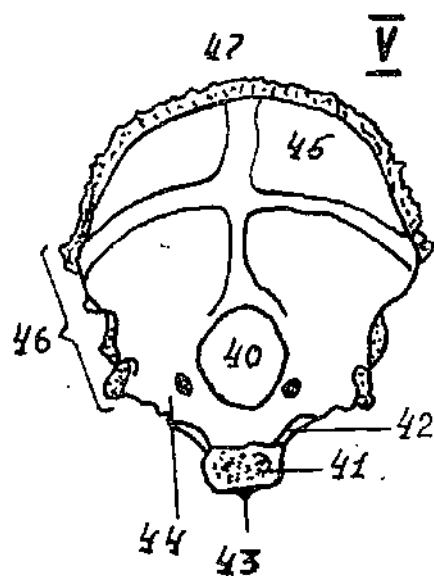

1. Condylus occipitalis I
2. Canalis condylaris I, II
3. Canalis hypoglossi I, II
4. Fossa condylaris I
5. Tuberculum jugulare II
6. Incisura jugularis II
7. Processus jugularis II
8. Processus intrajugularis I
9. Protuberantia occipitalis externa I
10. Inion I

კედის როკი
როკის არხი
ენისქვეშა არხი
როკის ფოსა
საუღლე ბორცვი
საუღლე ნაჭდევი
საუღლე მორჩი
შეგასაუღლე მორჩი
კედის გარეთა შემადგენლობა
ინიონი, კედის გარეთა შემადგენლობის
შუგერვალი

11. (Crista occipitalis externa) I
12. Linea nuchae suprema I
13. Linea nuchae superior I
14. Linea nuchae inferior I
15. Eminentia cruciformis II
16. Protuberantia occipitalis interna II
17. (Var. Crista occipitalis interna) II
18. Sulcus sinus sagittalis superioris II
19. Sulcus sinus transversi II
20. Sulcus sinus sigmoides II
21. (Processus paramastoideus)

(კედის გარეთა ქედი)
ქედის ზედადებარე ხაზი
ქედის ზემო ხაზი
ქედის ქვემო ხაზი
ქვარედიანა მალღობა
კედის შიგნითა შემადგენლობა
(კედის შიგნითა ქედი)
ზემო საგიტალური სინუსის ღარი
განივი სინუსის ღარი
სიგმოიდური სინუსის ღარი
(პარამასტოიდური მორჩი)

22. OS SPHENOIDALE III, IV

სოლისებრი ძვალი

23. Corpus V

სხეული

24. Jugum sphenoidale IV
25. Sulcus chiasmatis IV
26. Sella turcica
27. Tuberculum sellae IV
28. (Processus clinoides medius)
29. Fossa hypophysialis IV
30. Processus clinoides posterior IV
31. Dorsum sellae IV
32. Sulcus caroticus IV
33. Lingula sphenoidalis IV
34. Crista sphenoidalis III
35. Rostrum sphenoidale III
36. Sinus sphenoidalis III
37. Septum sinuum sphenoidallium
38. Apertura sinus sphenoidalis III
39. Concha sphenoidalis III

სოლისებრი შემადგენლობა
ქვარედიანის ღარი
თურქული კეხი
კეხის ბორცვი
(შუა დახრილი მორჩი)
ტენის დახრილი ფოსა
უკანა დახრილი მორჩი
კეხის ზურგი
საძილე ღარი
სოლისებრი ძვლის ნაჭი
სოლისებრი ძვლის ქედი
სოლისებრი ძვლის ნისკარტი
სოლისებრი წიაღი
სოლისებრი წიაღების ძვილე
სოლისებრი წიაღის ზერელი
სოლისებრი ნიჟარა

40. Ala minor III, IV

მცირე ფრთა

41. Canalis opticus IV
42. Processus clinoides anterior IV
43. Fissura orbitalis superior III, IV

მხედველობის არხი
წინა დახრილი მორჩი
თვალბუდის ზემო ნაბრალი

Затылочный мышцелок
Мышцелковый канал
Подъязычный канал
Мышцелковая ямка
Яремный бугорок
Яремная вырезка
Яремный отросток
Внутрияремный отросток
Наружный затылочный выступ
Нинион, или верхушка наружного
затылочного бугра

(Наружный затылочный гребень)
Наивысшая выйная линия
Верхняя выйная линия
Нижняя выйная линия
Крестовидное возвышение
Внутренний затылочный выступ

(Внутренний затылочный гребень)
Борозда верхней сагитальной пазухи

Борозда поперечной пазухи
Борозда сигмовидной пазухи
(Околососцевидный отросток)

КЛИНОВИДНАЯ КОСТЬ

Тело

Клиновидное возвышение
Бороздка перекреста
Турецкое седло
Бугорок седла
(Средний клиновидный отросток)
Гипофизарная ямка
Задний клиновидный отросток
Спинка седла

Сонная борозда
Клиновидный язычок
Клиновидный гребень
Клиновидный клюв
Клиновидная пазуха
Перегородка клиновидных пазух
Отверстие клиновидной пазухи
Клиновидная раковина

Малое крыло

Зрительный канал
Передний клиновидный отросток
Верхняя глазничная щель



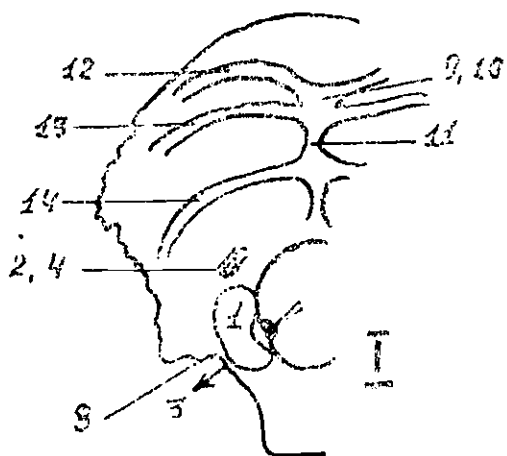

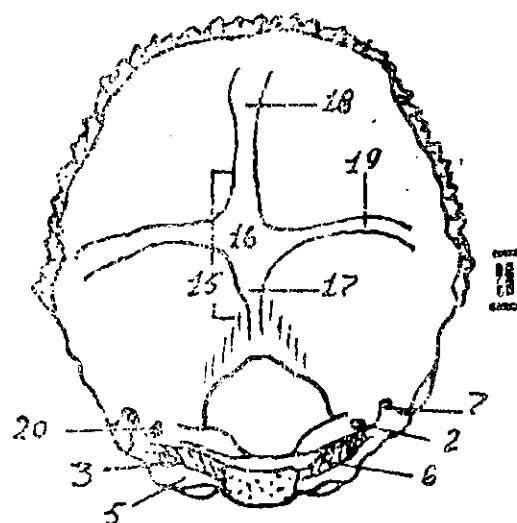

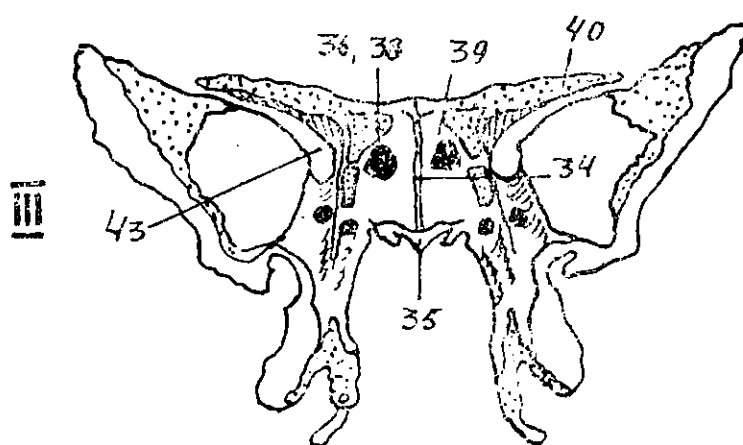

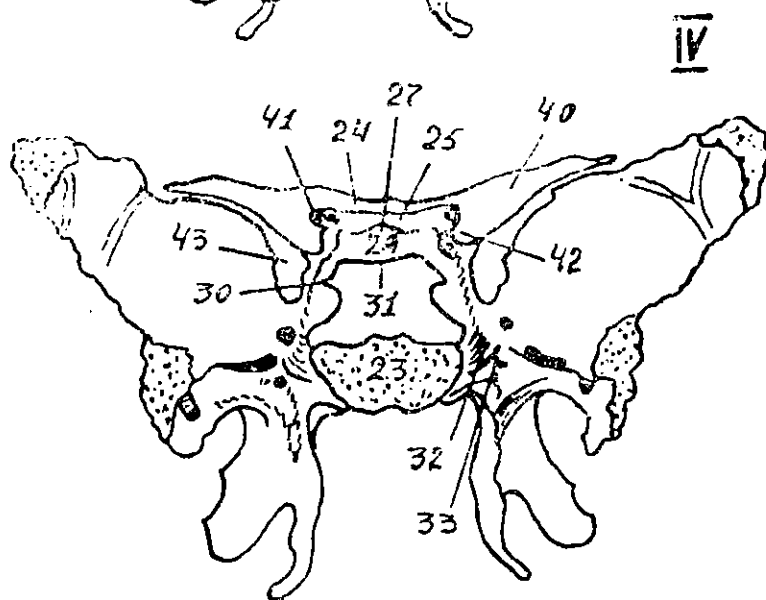

1. Ala major I, II	დიდი ფრთა	Большое крыло
2. Facies cerebralis II	სატემე ზედაპირი	мозговая поверхность
3. Facies temporalis I	საფეთქლისმხრივი ზედაპირი	Височная поверхность
4. Facies maxillaris I	ზედაყბისმხრივი ზედაპირი	Верхнечелюстная поверхность
5. Facies orbitalis I	თვალბუდისმხრივი ზედაპირი	Глазничная поверхность
6. Margo zygomaticus I	ყურბალისებური კიდე	Скулловый край
7. Margo frontalis II	შუბლისებური კიდე	Лобный край
8. Margo parietalis I	თხემისებური კიდე	Теменной край
9. Margo squamosus II	ქიქვისებური კიდე	Чешуйчатый край
10. Crista infratemporalis I	საფეთქელქვედა ქედი	Подвисочный гребешок
11. Foramen rotundum I	მრგვალი ხვრელი	Круглое отверстие
12. Foramen ovale II	ოვალური ხვრელი	Овальное отверстие
13. Foramen spinosum II	წვეტიანი ხვრელი	Остистое отверстие
14. Spina ossis sphenoidalis II	სოლისებრი ძვლის წვეტი	Ость клиновидной кости
15. Sulcus tubae auditivae II	სახმენი ღულის ღარი	Борода слуховой трубы
16. Processus pterygoideus I, II	ფრთისებრი მორჩი	Крыловидный отросток
17. Lamina lateralis processus pterygoidei II	ფრთისებრი მორჩის ლატერალური ფარფიტა	Боковая пластинка крыловидного отростка
18. Lamina medialis processus pterygoidei II	ფრთისებრი მორჩის მედიალური ფარფიტა	Медиальная пластинка крыловидного отростка
19. Incisura pterygoidea I	ფრთისებრი ნაკვეთი	Крыловидная вырезка
20. Fossa pterygoidea II	ფრთისებრი ფოსო	Крыловидная ямка
21. Fossa scaphoidea II	ნავისებრი ფოსო	Ладьевидная ямка
22. Processus vaginalis I	საბუდე მორჩი	Влагалищный отросток
23. Sulcus palatovaginalis I	სასა-საბუდე ღარი	Небно-влагалищная борозда
24. Sulcus vomerovaginalis I	სახნის-საბუდე ღარი	Сосновково-влагалищная борозда
25. Hamulus pterygoideus I	ფრთისებრი კავი	Крыловидный крючок
26. Sulcus hamuli pterygoidei	ფრთისებრი კავის ღარი	Борозда крыловидного крючка
27. Canalis pterygoideus I	ფრთისებრი არხი	Крыловидный канал
28. Processus pterygospinosus II	ფრთა-წვეტიანი მორჩი	Крылоостистый отросток
29. OS TEMPORALE III, V, VI	საფეთქლის ძვალი	ВИСОЧНАЯ КОСТЬ
30. Pars petrosa III	კლდოვანი ნაწილი	Каменистая часть
31. Margo occipitalis III	კეფისებური კიდე	Затылочный край
32. Processus mastoideus V	ღვრილისებრი მორჩი	Сосцевидный отросток
33. Incisura mastoidea VI	ღვრილისებრი ნაკვეთი	Сосцевидная вырезка
34. Sulcus sinus sigmoidei III	სიგმოიდური სინუსის ღარი	Борозда сигмовидной пазухи
35. Sulcus a. occipitalis VI	კედის არტერიის ღარი	Борозда затылочной артерии
36. Foramen mastoideum III	ღვრილისებრი ხვრელი	Сосцевидное отверстие
37. Canalis facialis IV, V	სახის არხი	Лицевой канал
38. Geniculum canalis facialis IV	სახის არხის მუხლი	Колено лицевого канала
39. Canaliculus chordae tympani IV	დაფის სიმის მილაკი	Каналец барабанной струны
40. Apex partis petrosae III	კლდოვანი ნაწილის მწვერვალი	Верхушка каменистой части
41. Canalis caroticus VI	საძირე არხი	Сонный канал
42. Canaliculi caroticotympanici VI	დაფ-საძირე მილაკები	Сонно-барабанные канальцы
43. Canalis musculotubarius V	კუნთ-ღულის არხი	Мышечно-трубный канал
44. Semicanalis m. tensoris tympani V	დაფის გამჭიმავი კუნთის ნახევარ-არხი	Полуканал мышцы, напрягающей барабанную перепонку
45. Semicanalis tubae auditivae V	სახმენი ღულის ნახევარარხი	Полуканал слуховой трубы
46. Septum canalis musculotubarii V	კუნთ-ღულის არხის ძვდე	Перегородка мышечно-трубного канала



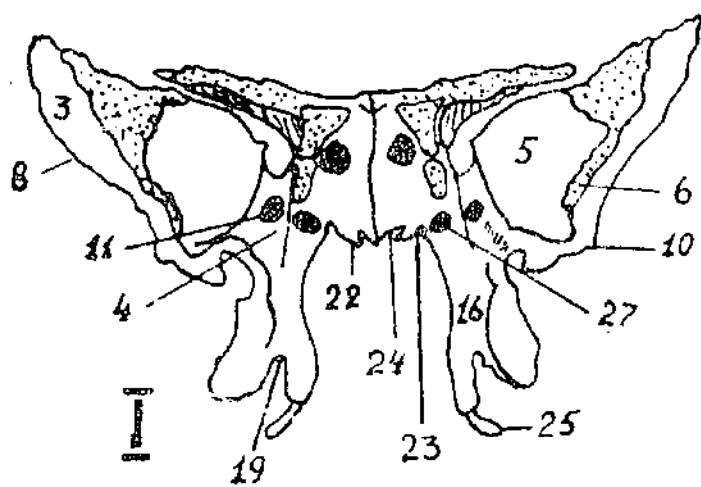

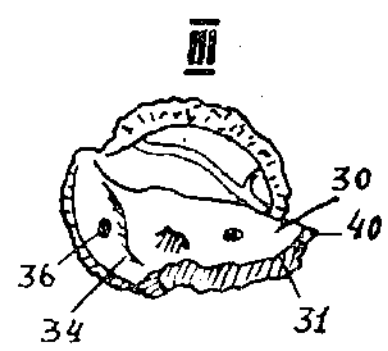

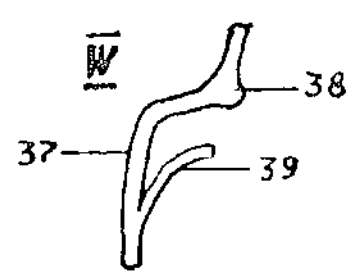

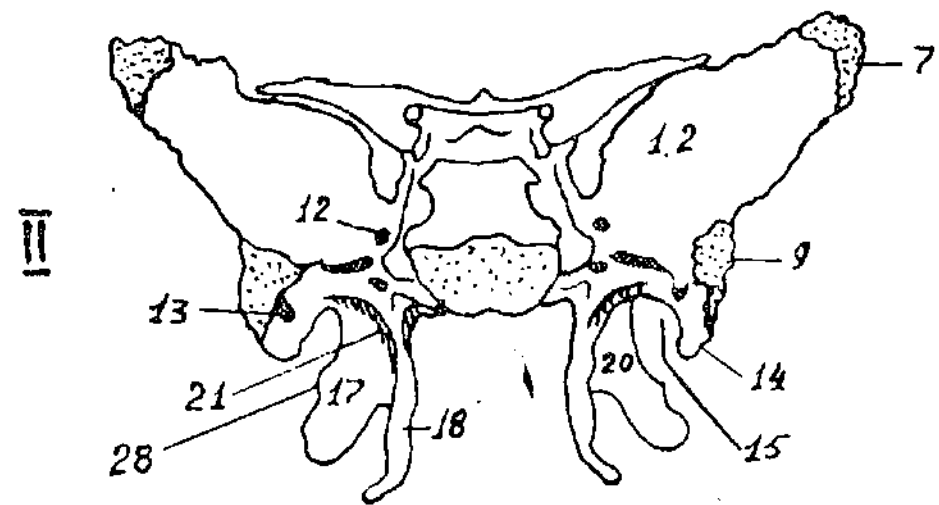

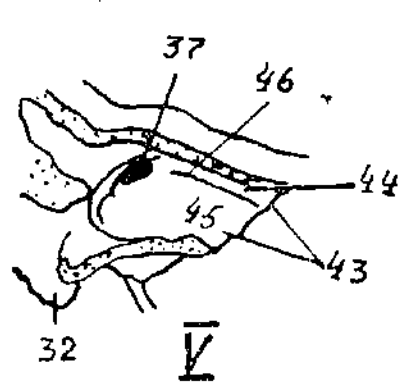

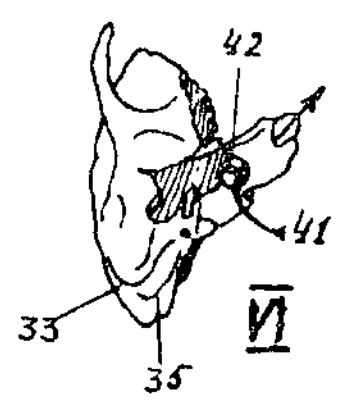

1. Facies anterior partis petrosae I	კლდოვანი ნაწილის წინა ზედაპირი	Передняя поверхность каменной части
2. Tegmen tympani I	დაფის სარტყელი	Барабанная крыша
3. Eminentia arcuata I	რკალოვანი შემაღლება	Дугообразное возвышение
4. Hiatus canalis n. petrosi majoris I	დიდი კლდოვანი ნერვის არხის ნაპრალი	Расщелина канала большого каменного нерва
5. Hiatus canalis n. petrosi minoris I	სუსტი კლდოვანი ნერვის არხის ნაპრალი	Расщелина канала малого каменного нерва
6. Sulcus n. petrosi majoris I	დიდი კლდოვანი ნერვის ღარი	Борода большого каменного нерва
7. Sulcus n. petrosi minoris I	მცირე კლდოვანი ნერვის ღარი	Борода малого каменного нерва
8. Impressio trigemini I	სამწვერა ნაჭედი	Тройничное вдавление
9. Margo superior partis petrosae I	კლდოვანი ნაწილის ზემო კიდე	Верхний край каменной части
10. Sulcus sinus petrosi superioris I	ზემო კლდოვანი სინუსის ღარი	Борода верхней каменной пазухи
11. Facies posterior partis petrosae I	კლდოვანი ნაწილის უკანა ზედაპირი	Задняя поверхность каменной части
12. Porus acusticus internus I	შეგნითა სასმენი სვრელი	Внутреннее слуховое отверстие
13. Meatus acusticus internus I	შეგნითა სასმენი შესავალი, შილი	Внутренний слуховой проход
14. Fossa subarcuata I	რკალქვეშა ღრსო	Поддуговая ямка
15. Aqueductus vestibuli I	კარიბჭის წყალსადენი	Водопровод преддверия
16. Apertura externa aq. vestibuli I	კარიბჭის წყალსადენის გარეთა ნაწერტი	Наружное отверстие водопровода преддверия
17. Margo posterior partis petrosae I	კლდოვანი ნაწილის უკანა კიდე	Задний край каменной части
18. Sulcus sinus petrosi inferioris I	ქვემო კლდოვანი სინუსის ღარი	Борода нижней каменной пазухи
19. Incisura jugularis I	საღელე ნაჭლევი	Яремная вырезка
20. Processus intrajugularis I	შეგასაღელე შორჩი	Внутрияремный отросток
21. Canaliculus cochleae	ლოკოკინას მილაკი	Каналец улитки
22. Apertura externa canal. coch. IV	ლოკოკინას მილაკის გარეთა ნაწერტი	Наружное отверстие канала улитки
23. Facies inferior partis petrosae IV	კლდოვანი ნაწილის ქვემო ზედაპირი	Нижняя поверхность каменной части
24. Fossa jugularis IV	საღელე ღრსო	Яремная ямка
25. Canaliculus mastoideus IV	ღვრილისებრი მილაკი	Сосцевидный каналец
26. Processus styloideus III, IV	საღვისისებრი შორჩი	Шиловидный отросток
27. Foramen stylo mastoideum IV	საღვის-ღვრილისებრი ხვრელი	Шило-сосцевидное отверстие
28. Canaliculus tympanicus IV	დაფის მილაკი	Барабанный каналец
29. Fossula petrosa IV	კლდოვანი ფოსტეი	Каменная ямочка
30. Cavum tympani 246, 1	დაფის ღრუ	Барабанная полость
31. Fissura petrotympanica III, IV	ღაფ-კლდოვანი ნაპრალი	Каменно-барабанная щель
32. Fissura petrosquamosa III, IV	ქცე-კლდოვანი ნაპრალი	Каменно-чешуйчатая щель
33. Fissura tympanomastoidea III	ღაფ-ღვრილისებრი ნაპრალი	Барабанно-сосцевидная щель
34. Fissura tympanosquamosa III	ღაფ-ქიცვის ნაპრალი	Барабанно-чешуйчатая щель
35. Pars tympanica IV	დაფისებული ნაწილი	Барабанная часть
36. Anulus tympanicus II	დაფის რგოლი	Барабанное кольцо
37. Meatus acusticus externus III	გარეთა სასმენი შესავალი, შილი	Наружный слуховой проход
38. Porus acusticus externus III	გარეთა სასმენი ხვრელი	Наружное слуховое отверстие
39. (Spina suprameatum) III	(ყურის შესავლის ზედა წვეტი)	(надпроходная ость)
40. Spina tympanica major II	დაფის დიდი წვეტი	Большая барабанная ость
41. Spina tympanica minor II	დაფის მცირე წვეტი	Малая барабанная ость
42. Sulcus tympanicus II	დაფის ღარი	Барабанная борозда
43. Incisura tympanica II	დაფის ნაჭდევი	Барабанная вырезка
44. Vagina processus styloidei II	საღვისისებრი შორჩის ბუდე	Влагалище шиловидного отростка



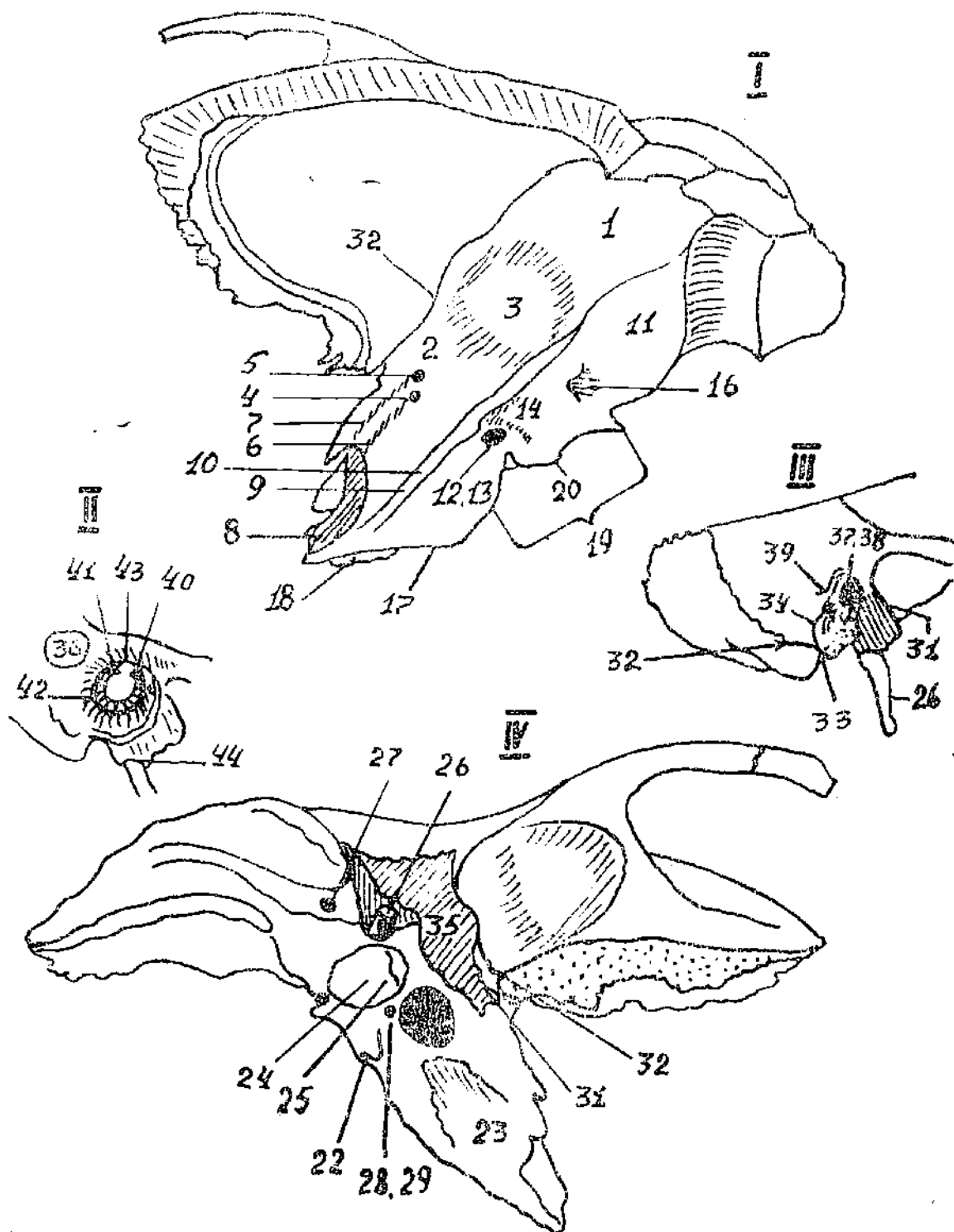

1. Pars squamosa I	ქიცვისებული ნაწილი	Чешуйчатая часть
2. Margo parietalis I	თხემისებელი კიდე	Теменной край
3. Incisura parietalis I	თხემისებელი ნაკვეთი	Теменная вырезка
4. Margo sphenoidalis I	სოლისებრი კიდე	Клиновидный край
5. Facies temporalis I	საფეთქლისმსაბრავი ზედაპირი	Височная поверхность
6. Sulcus a. temporalis mediae I	საფეთქლის შუა არტერიის ღარა	Борозда средней височной артерии
7. Processus zygomaticus I	ყვრიშალისებელი მორჩი	Скуловой отросток
8. Fossa mandibularis I	ქვედაყბის ფოსა	Нижнечелюстная ямка
9. Facies articularis I	სასახსრე ზედაპირი	Суставная поверхность
10. Tuberculum articulare I	სასახსრე ბორცვი	Суставной бугорок
11. Facies cerebralis I	სატვინე ზედაპირი	Мозговая поверхность
12. OS PARIETALE II, III	თხემის ძვალი	ТЕМЕННАЯ КОСТЬ
13. Facies interna II	შიგნითა ზედაპირი	Внутренняя поверхность
14. Facies externa III	გარეთა ზედაპირი	Наружная поверхность
15. Margo occipitalis II, III	კეფისებელი კიდე	Затылочный край
16. Margo squamosus II, III	ქიცვისებული კიდე	Чешуйчатый край
17. Margo sagittalis II, III	საგიტალური კიდე	Сагиттальный край
18. Margo frontalis II, III	შუბლისებელი კიდე	Лобный край
19. Angulus frontalis III	შუბლისებელი კუთხე	Лобный угол
20. Angulus occipitalis II, III	კეფისებელი კუთხე	Затылочный угол
21. Angulus sphenoidalis II, III	სოლისებრი კუთხე	Клиновидный угол
22. Angulus mastoideus II, III	დვრილისებრი კუთხე	Сосцевидный угол
23. Foramen parietale II, III	თხემის ხვრელი	Теменное отверстие
24. Tuber parietale III	თხემის ბორცვი	Теменной бугор
25. Linea temporalis superior III	საფეთქლის ზემო ხაზი	Верхняя височная линия
26. Linea temporalis inferior III	საფეთქლის ქვემო ხაზი	Нижняя височная линия
27. Sulcus sinus sagittalis superioris II	ზემო საგიტალური სინუსის ღარი	Борозда верхней сагиттальной пазухи
28. Sulcus sinus sigmoidei II	სიგმოიდური სინუსის ღარი	Борозда сигмовидной пазухи
29. OS FRONTALE IV, V	შუბლის ძვალი	ЛОБНАЯ КОСТЬ
30. Squama frontalis IV	შუბლის ქიცვი	Лобная чешуя
31. Facies externa IV	გარეთა ზედაპირი	Наружная поверхность
32. Tuber frontale IV	შუბლის ბორცვი	Лобный бугор
33. Glabella IV	გლაბელა	Надпереносье
34. Arcus superciliaris IV	წარბზედა რკალი	Надбровная дуга
35. Margo supraorbitalis IV	თვალბუდის ზედა კიდე	Надглазничный край
36. Foramen sive incisura supraorbitalis IV	თვალბუდის ზედა ხვრელი	Надглазничное отверстие или вырезка
37. Incisura sive foramen frontale IV	შუბლის ნაკვეთი ან ხვრელი	Лобная вырезка или отверстие
38. Pars orbitalis V	თვალბუდისებელი ნაწილი	Глазничная часть
39. Incisura ethmoidalis V	ცხვირისებელი ნაკვეთი	Решетчатая вырезка
40. Pars nasalis V	ცხვირისებელი ნაწილი	Носовая часть
41. Spina nasalis IV, V	ცხვირისებელი წვეტი	Носовая ость
42. Margo nasalis V	ცხვირისებელი კიდე	Носовой край
43. Margo parietalis V	თხემისებელი კიდე	Теменной край
44. Processus zygomaticus IV	ყვრიშალისებელი მორჩი	скуловой отросток



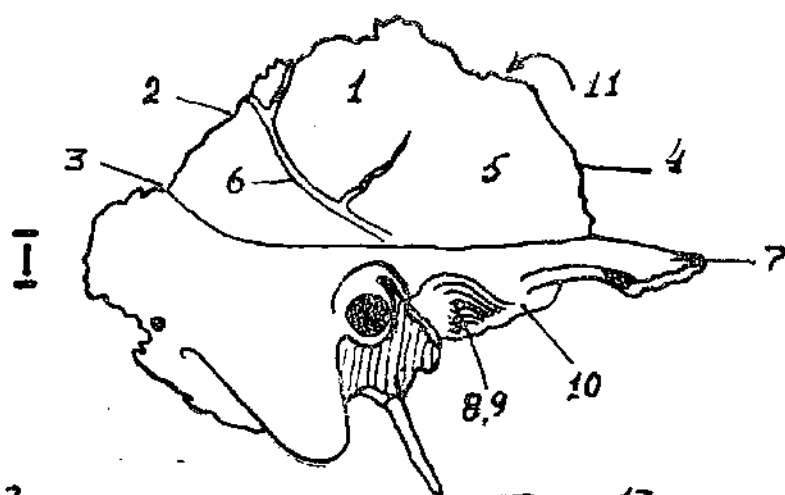

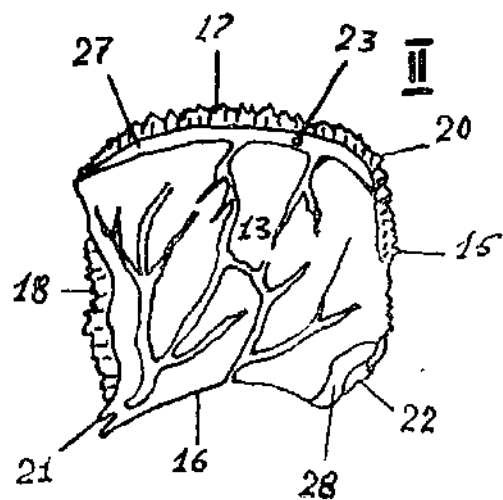

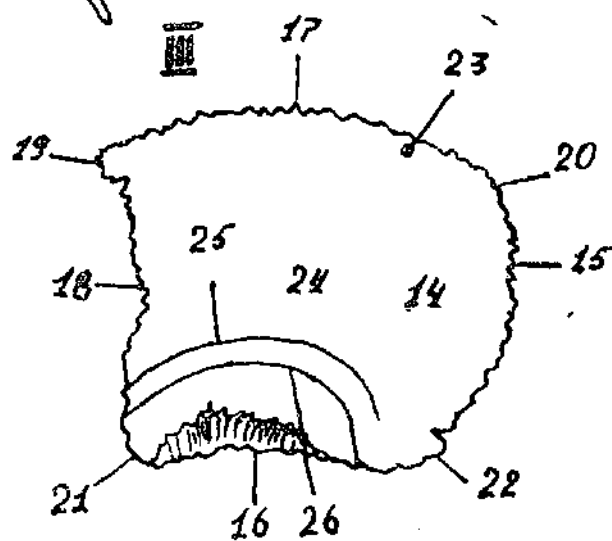

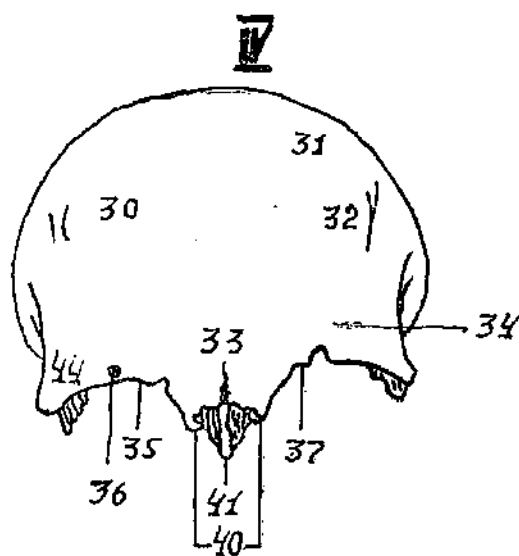

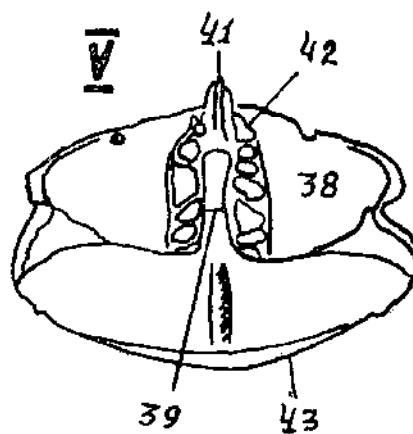

1. Facies temporalis I	საფეთქისძირზე ზედაპირი	Височная поверхность
2. Linea temporalis I	საფეთქის სხა	Височная линия
3. Facies orbitalis III	თვალბუცისძირზე ზედაპირი	Орбитальная поверхность
4. (Spina trochlearis)	(ტალის წერტილი)	(Блоковая ость)
5. Fovea trochlearis III	ტალის ღრმული	Блоковая ямка
6. Foramen ethmoidale anterius III	ცხვირის წინა ხვრელი	Переднее решетчатое отверстие
7. Foramen ethmoidale posterius III	ცხვირის უკანა ხვრელი	Заднее решетчатое отверстие
8. Fossa glandulae lacrimalis III	სლევძლის ღრვითი	Ямка слезной железы
9. Facies interna II	შინთა ზედაპირი	Внутренняя поверхность
10. Crista frontalis II	შუბლის ქვედა	Лобный гребень
11. Sulcus sinus sagittalis superioris II	ზემო სავარტალური სინუსის ღარი	Борода верхней сагиттальной пазухи
12. Foramen cecum II	ბრძა ხვრელი	Слепое углубление
13. Sinus frontalis	შუბლის წიაღი	Лобная пазуха
14. Apertura sinus frontalis III	შუბლის წიაღის ხვრელი	Отверстие лобной пазухи
15. Septum sinuum frontaliun	შუბლის წიაღებს შორე	Перегородка лобных пазух
16. (Sutura frontalis) [Sutura metopica] I	(შუბლის წყვილი) [მეტოპიური წყვილი]	(Лобный шов) [Метопический шов]
17. OS ETHMOIDALE IV—VI		
18. Lamina cribrosa	დაცხრილული ფირფიტა	Решетчатая пластинка
19. Crista galli V, VI	მამლის ბიბილი	Петуший гребень
20. Ala cristae galli IV	მამლის ბიბილის ფრთა	Крыло петушьего гребня
21. Lamina perpendicularis IV	პერპენდიკულარული ფირფიტა	Перпендикулярная пластинка
22. Labyrinthus ethmoidalis V		
23. Cellulae ethmoidales V	ცხვირის უჯრედები	Решетчатые ячейки
24. Infundibulum ethmoidale IV, V	ცხვირის ძაბრი	Решетчатая воронка
25. Hiatus semilunaris V	ნახევლისებრი ნახაღი	Полулунная расщелина
26. Bulla ethmoidalis IV	ცხვირის ბუზტული	Большой решетчатый пузырь
27. Lamina orbitalis V	თვალბუცისძეული ფირფიტა	Глазничная пластинка
28. Foramina ethmoidalia V	ცხვირის ხვრედები	Решетчатые отверстия
29. (Concha nasalis suprema) VI	(ცხვირის ზემდებარე ნიჟარა)	(Наивысшая носовая раковина)
30. Concha nasalis superior VI	ცხვირის ზემო ნიჟარა	Верхняя носовая раковина
31. Concha nasalis media VI	ცხვირის შუა ნიჟარა	Средняя носовая раковина
32. Processus uncinatus IV, V	კავისებრი შორჩი	Крючкообразный отросток
33. CONCHA NASALIS INFERIOR VII		
34. Processus lacrimalis VII	საღრემლე შორჩი	Слезный отросток
35. Processus maxillaris VII	ზედაყბისძეული შორჩი	Верхнечелюстной отросток
36. Processus ethmoidalis VII	ცხვირისძეული შორჩი	Решетчатый отросток
37. OS LACRIMALE IX		
38. Crista lacrimalis posterior IX	უკანა საღრემლე ქვედა	Задний слезный гребень
39. Sulcus lacrimalis IX	საღრემლე ღარი	Слезная борозда
40. Hamulus lacrimalis IX	საღრემლე კედი	Слезный крючок
41. OS NASALE X, XI		
42. Sulcus ethmoidalis XI	ცხვირის ღარი	Решетчатая борозда
43. VOMER VIII		
44. Ala vomeris VIII	სახნისის ფრთა	Крыло сошника



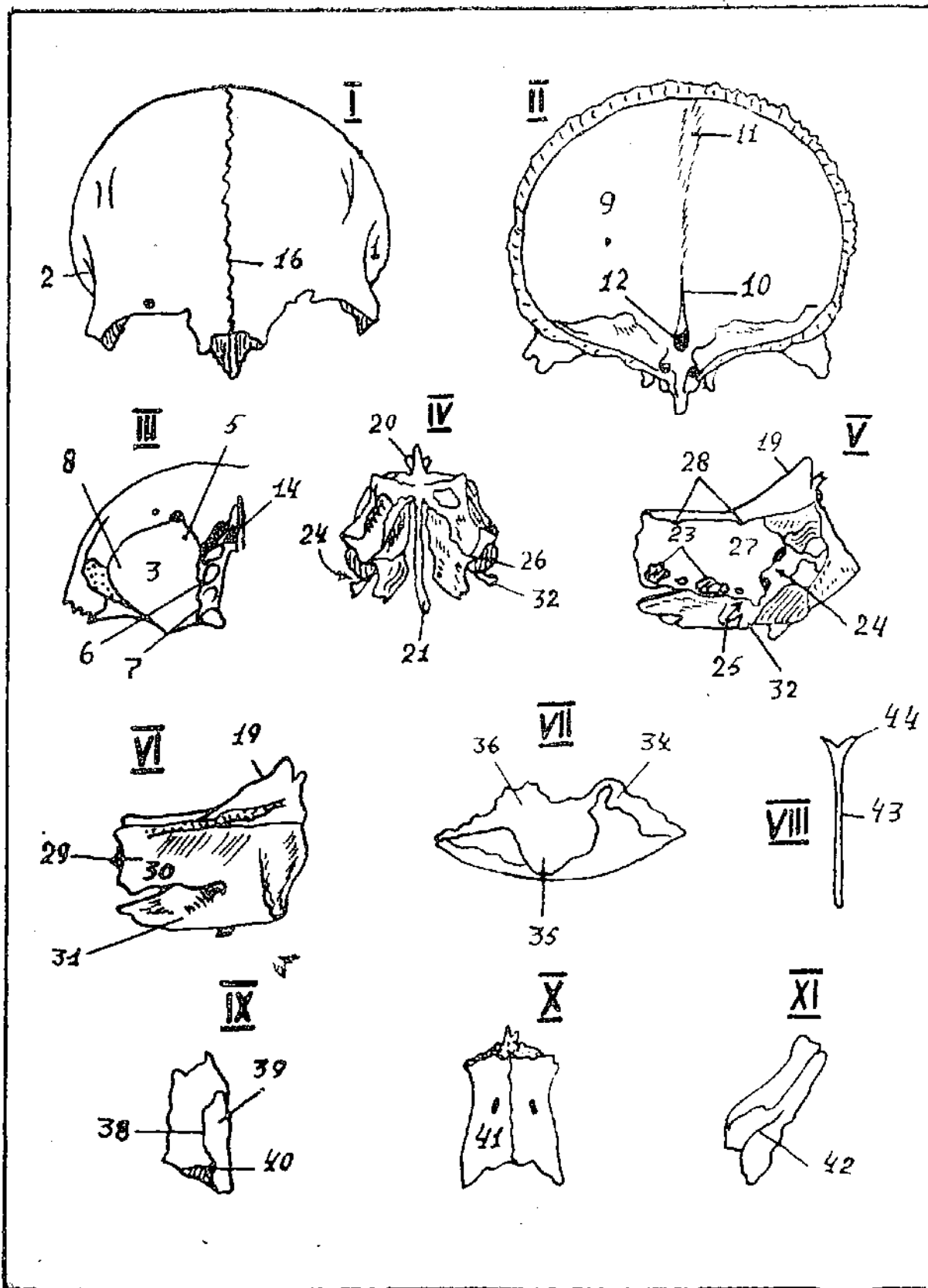

1. OSSA FACIEI

2. MAXILLA I- III

3. Corpus maxillae
4. Facies orbitalis I
5. Canalis infraorbitalis I
6. Sulcus infraorbitalis I
7. Margo infraorbitalis I
8. Facies anterior I
9. Foramen infraorbitale I
10. Fossa canina I
11. Incisura nasalis I
12. Spina nasalis anterior I
13. Sutura infraorbitalis I
14. Facies infratemporalis I
15. Foramina alveolaria I
16. Canales alveolares I
17. Tuber maxillae I
18. Facies nasalis III
19. Sulcus lacrimalis III
20. Crista conchalis III
21. Margo lacrimalis III
22. Hiatus maxillaris III
23. Sulcus palatinus major III
24. Sinus maxillaris III

25. Processus frontalis I, III
26. Crista lacrimalis anterior I
27. Incisura lacrimalis III
28. Crista ethmoidalis III

29. Processus zygomaticus I
30. Processus palatinus II
31. Crista nasalis III
32. OS incisivum II
33. Canalis incisivus II
34. Sutura incisiva II
35. Spinae palatinae II
36. Sulci palatini II

37. Processus alveolaris II
38. Arcus alveolaris II
39. Alveoli dentales II
40. Septa interalveolaria II
41. Septa interradicularia II
42. Juxta alveolaria I
43. Foramen incisivum II

44. OS PALATINUM II, IV, V

45. Lamina perpendicularis IV, V
46. Facies nasalis V
47. Facies maxillaris IV
48. Incisura sphenopalatina IV, V
49. Sulcus palatinus major IV
50. Processus pyramidalis V
51. Canales palatini minores II
52. Crista conchalis V
53. Crista ethmoidalis IV, V
54. Processus orbitalis IV, V
55. Processus sphenoidalis IV, V

სახის ძვლები

ზედა ყბა

ზედაუბის სხეული

თვალბუდისმხრივი ზედაპირი
თვალბუდის ქვედა არხი
თვალბუდის ქვედა ღარი
თვალბუდის ქვედა კიდე
წინა ზედაპირი
თვალბუდის ქვედა ხერხელო
ეშვის ფოსო
ცხვირისებრი ნაწილი
ცხვირისებრი წინა წვეტი
თვალბუდის ქვედა ნაკერი
საფეთქელქვედა ზედაპირი
კბილბუდეოა ხერხელები
კბილბუდეოა არხები
ზედაყბის ბორცვი
ცხვირისმხრივი ზედაპირი
საცრემლე ღარი
ნიჟარისებრი ქედი
საცრემლე კიდე
ზედაყბის ნაპრალი
სასის დიდი ღარი
ზედაყბის წიაღი

შუბლისებრი მორჩი

წინა საცრემლე ქედი
საცრემლე ნაწილი
ცხვირისებრი ქედი

ყვრიშალისებრი მორჩი

სახისებრი მორჩი

ცხვირისებრი ქედი
საჭრელი ძვალი
საჭრელი არხი
საჭრელი ნაკერი
სასის წვეტები
სასის ღარები

კბილბუდეოა [საკბილე] მორჩი

კბილბუდეოა რკალი
კბილბუდეები
კბილბუდეოა ძვლები
ფესვთაშორისი ძვლები
კბილბუდეოა შემადგენელი
საჭრელი ხერხელო

სახის ძვალი

პერპენდიკულარული ფირფიტა
ცხვირისმხრივი ზედაპირი
ზედაყბისმხრივი ზედაპირი
სოლისებრ-სასის ნაწილი
სასის დიდი ღარი
პირამიდული მორჩი
სასის შვირე არხები
ნიჟარისებრი ქედი
ცხვირისებრი ქედი
თვალბუდისებრი მორჩი
სოლისებრი მორჩი

КОСТИ ЛИЦА ВЕРХНЯЯ ЧЕЛЮСТЬ

Тело верхней челюсти

Глазничная поверхность
Подглазничный канал
Подглазничная борозда
Нижнеглазничный край
Передняя поверхность
Подглазничное отверстие
Собачья ямка
Носовая вырезка
Передняя носовая ость
Подглазничный шов
Подвисочная поверхность
Альвеолярные отверстия
Альвеолярные каналы
Бугор верхней челюсти
Носовая поверхность
Слезная борозда
Раковинный гребешок
Слезный край
Верхнечелюстная расщелина
Большая небная борозда
Верхнечелюстная пазуха

Лобный отросток

Передний слезный гребень
Слезная вырезка
Решетчатый гребень

Скуловой отросток

Небный отросток

Носовой гребешок
Резцовая кость
Резцовый канал
Резцовый шов
Небные ости
Небные борозды

Альвеолярный отросток

Альвеолярная дуга
Зубные альвеолы, или луночки
Межальвеолярные перегородки
Межкорневые перегородки
Альвеолярные возвышения
Резцовое отверстие

НЕБНАЯ КОСТЬ

Перпендикулярная пластинка
Носовая поверхность
Верхнечелюстная поверхность
Клиновидно-лобная вырезка
Большая небная борозда
Пирамидальный отросток
Малые небные каналы
Раковинный гребень
Решетчатый гребень
Глазничный отросток
Клиновидный отросток



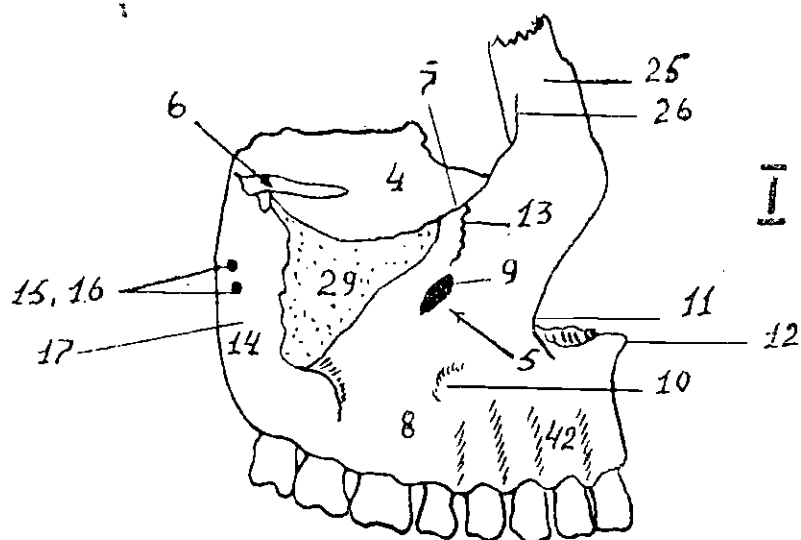

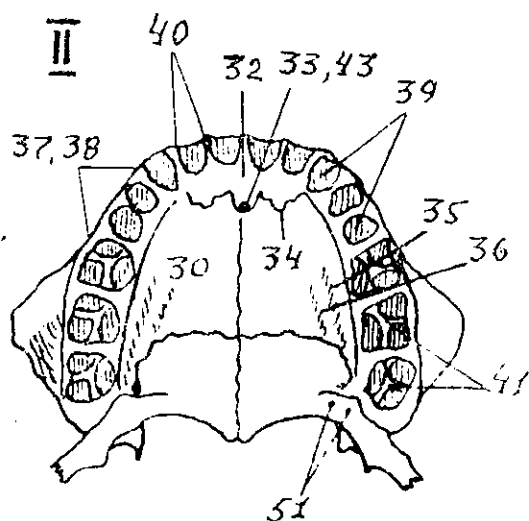

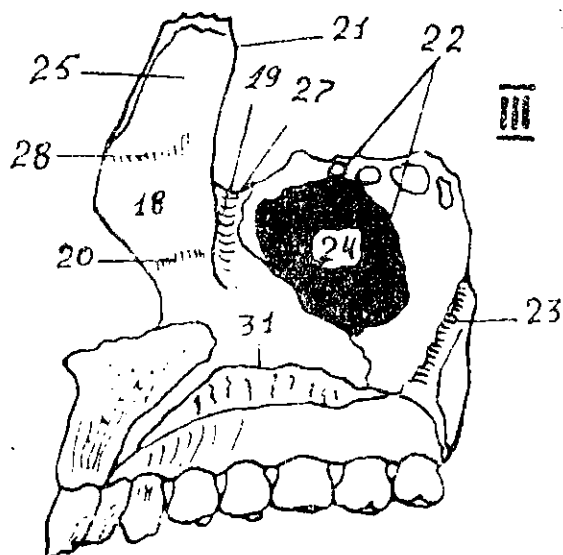

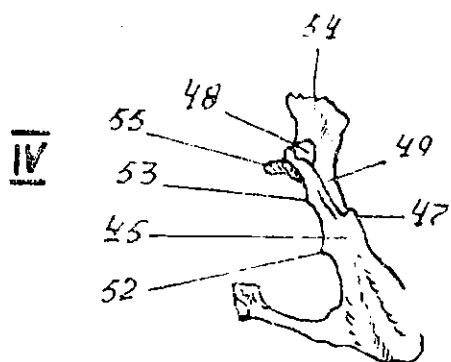

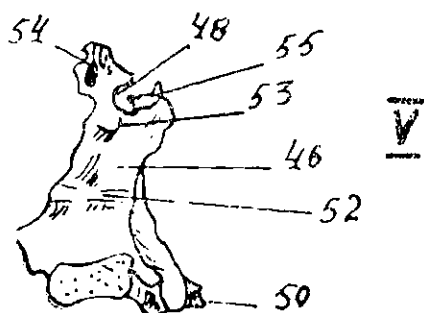

1. Lamina horizontalis I, II	პორიზონტალური ფირფიტა	Горизонтальная пластинка
2. Facies nasalis I	ცხვირისმხრივი ზედაპირი	Носовая поверхность
3. Facies palatina II	სასისმხრივი ზედაპირი	Небная поверхность
4. Foramina palatina minora II	სასის მცირე ხვრელები	Малые небные отверстия
5. Spina nasalis posterior II	ცხვირისეული უკანა წვეტი	Задняя носовая ость
6. Crista nasalis I	ცხვირისეული ქედი	Носовой гребень
7. Crista palatina II	სასის ქედი	Небный гребень
8. OS ZYGOMATICUM V, VII	ყვრიმალის ძვალი	СКУЛОВАЯ КОСТЬ
9. Facies lateralis V	ლატერალური ზედაპირი	Боковая поверхность
10. Facies temporalis VII	საფეთქლისმხრივი ზედაპირი	Височная поверхность
11. Facies orbitalis VII	თვალბუდისმხრივი ზედაპირი	Глазничная поверхность
12. Processus temporalis V	საფეთქლისეული მორჩი	Височный отросток
13. Processus frontalis V	შუბლისეული მორჩი	Лобный отросток
14. (Tuberculum marginale) V	(საწიპირო მორცევი)	(Краевой бугорок)
15. Foramen zygomaticoorbitale VII	ყვრიმალ-თვალბუდის ხვრელი	Скуло-глазничное отверстие
16. Foramen zygomaticofaciale V, VII	ყვრიმალ-სასის ხვრელი	Скуло-лицевое отверстие
17. Foramen zygomaticotemporale	ყვრიმალ-საფეთქლის ხვრელი	Скуло-височное отверстие
18. MANDIBULA III, IV	ჰედა ჰეა	НИЖНЯЯ ЧЕЛЮСТЬ, ИЛИ НИЖНЕЧЕЛЮСТНАЯ КОСТЬ
19. Corpus mandibulae III	ჰედაუბის სხეული	Тело нижней челюсти
20. Basis mandibulae III	ჰედაუბის ფუძე	Основание нижней челюсти
21. Protuberantia mentalis III	ნიკაპის შეშაღლება	Подбородочный выступ
22. Tuberculum mentale III	ნიკაპის მორცევი	Подбородочный бугорок
23. Spina mentalis IV	ნიკაპის წვეტი	Подбородочная ость
24. Foramen mentale III	ნიკაპის ხვრელი	Подбородочное отверстие
25. Linea obliqua III	ირიბი ხაზი	Косая линия
26. Fossa digastrica IV	ორმუცელა ფოსო	Двубрюшная ямка
27. Linea mylohyoidea IV	ჰედაუბა-ინის ხაზი	Челюстно-подъязычная линия
28. Fovea sublingualis IV	ენისქვეშა ღრმული	Подъязычная ямка
29. Fovea submandibularis IV	ჰედაუბისქვეშა ღრმული	Подчелюстная ямка
30. Pars alveolaris III	კბილბუდეთა ნაწილი	Альвеолярная часть
31. Arcus alveolaris III	კბილბუდეთა რკალი	Альвеолярная дуга
32. Alveoli dentales	კბილბუდეები	Зубные альвеолы, или луночки
33. Septa interalveolaria	კბილბუდეთა ძვიდეები	Межалвеолярные перегородки
34. Septa interradicularia	ფესეთაშორისი ძვიდეები	Межкорневые перегородки
35. Juxta alveolaria III	კბილბუდეთა შეშაღლებანი	Альвеолярные возвышения
36. Ramus mandibulae III, IV	ჰედაუბის ტოტი	Ветвь нижней челюсти
37. Angulus mandibulae III	ჰედაუბის კუთხე	Угол нижней челюсти
38. (Tuberositas masseterica) III	(საღეკი ზორკლი)	(Жевательная бугристость)
39. (Tuberositas pterygoidea) IV	(ფრთისებრი ზორკლი)	(Крыловидная бугристость)
40. Processus condylaris III	რთქისებრი მორჩი	Мыщелковый отросток
41. Caput mandibulae IV	ჰედაუბის თავი	Головка нижней челюсти
42. Collum mandibulae IV	ჰედაუბის ყელ	Шейка нижней челюсти
43. Fovea pterygoidea III	ფრთისებრი ღრმული	Крыловидная ямка
44. Processus coronoides IV	ვეირვეინისებრი მორჩი	Вепечный отросток
45. Incisura mandibulae IV	ჰედაუბის ნაწევი	Вырезка нижней челюсти
46. Foramen mandibulae IV	ჰედაუბის ხვრელი	Отверстие нижней челюсти
47. Lingula mandibulae IV	ჰედაუბის ნაქი	Язычок нижней челюсти
48. Canalis mandibulae IV	ჰედაუბის არხი	Канал нижней челюсти
49. Sulcus mylohyoideus IV	ჰედაუბა-ინის ღარი	Челюстно-подъязычная борозда
50. OS HYOIDEUM VI	ინის, ანუ ენისძვეშა ძვალი	ПОДЪЯЗЫЧНАЯ КОСТЬ
51. Corpus VI	სხეული	Тело
52. Cornu minus VI	მცირე რქა	Малый рог
53. Cornu majus VI	დიდი რქა	Большой рог



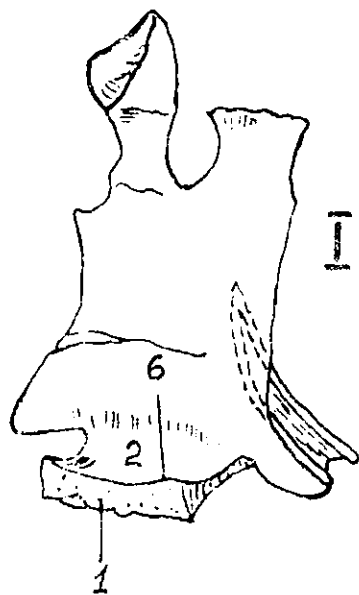

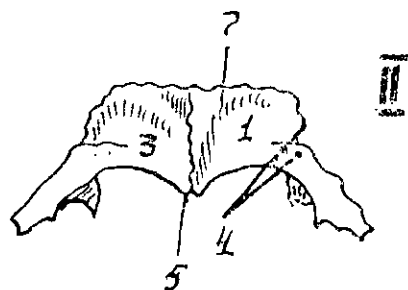

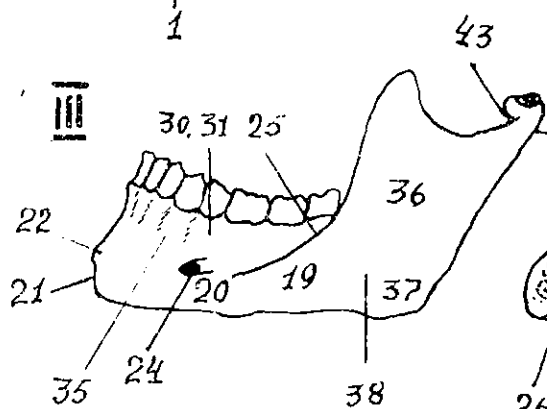

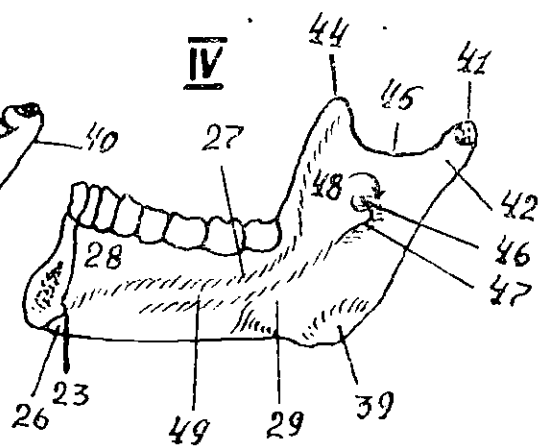

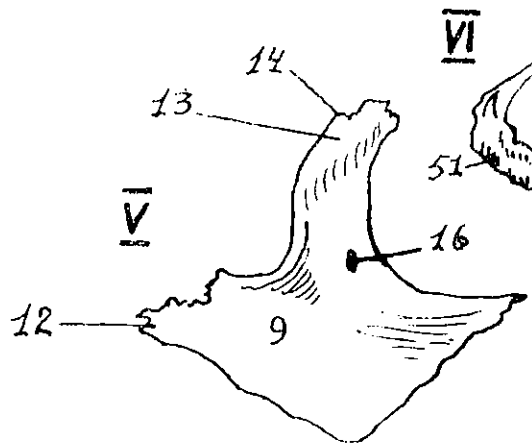

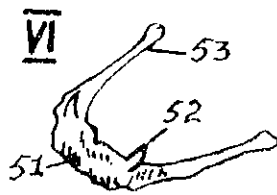

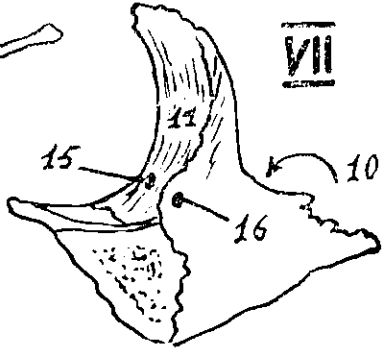

1. OSSA MEMBRI SUPERIORIS	ზემო კიდურის ძვლები	КОСТИ ВЕРХНЕЙ КОНЕЧНОСТИ
2. CINGULUM MEMBRI SUPERIORIS	ზემო კიდურის სარტყელი	ПОЯС ВЕРХНЕЙ КОНЕЧНОСТИ
3. SCAPULA I, II	ბეჭი	ЛОПАТКА
4. Facies costalis I	სანეკნე ზედაპირი	Реберная поверхность
5. Fossa subscapularis I	ბეჭქვეშა ფოსო	Подлопаточная ямка
6. Facies dorsalis II	ღორსალური ზედაპირი	Спинная поверхность
7. Spina scapulae II	ბეჭის ქედი	Ость лопатки
8. Fossa supraspinata II	ქედზედა ფოსო	Надостная ямка
9. Fossa infraspinata II	ქედქვედა ფოსო	Подостная ямка
10. Acromion II	აკრომიონი, სამხრე მორჩი	Плечевой отросток, или акромиион
11. Facies articularis acromii I	აკრომიონის სასახსრე ზედაპირი	Суставная поверхность плечевого отростка
12. Angulus acromialis II	აკრომიალური კუთხე	Угол плечевого отростка
13. Margo medialis I, II	მედიალური კიდე	Медиальный край
14. Margo lateralis I, II	ლატერალური კიდე	Боковой край
15. Margo superior I, II	ზემო კიდე	Верхний край
16. Incisura scapulae I, II	ბეჭის ნაკვეთი	Вырезка лопатки
17. Angulus inferior I, II	ქვემო კუთხე	Нижний угол
18. Angulus lateralis I	ლატერალური კუთხე	Боковой угол
19. Angulus superior I, II	ზემო კუთხე	Верхний угол
20. Cavitas glenoidalis I, II	სასახსრე ფოსო	Суставная впадина
21. Collum scapulae II	ბეჭის ყელი	Шейка лопатки
22. Tuberculum infraglenoidale I	ქვედასახსრე ბორცვი	Подсуставной бугорок
23. Tuberculum supraglenoidale I	ზედასახსრე ბორცვი	Надсуставной бугорок
24. Processus coracoideus I, II	ნისკარტისებრი მორჩი	Клиновидный отросток
25. CLAVICULA IV	ლაჰვიწი	КЛЮЧИЦА
26. Extremitas sternalis IV	სამკერდე ბოლო	Грудный конец
27. Facies articularis sternalis IV	სამკერდე სასახსრე ზედაპირი	Грудная суставная поверхность
28. Impressio lig. costoclavicularis IV	ნეკნ-ლაჰვიწის ოვგის ჩანაჭდევი	Впадение реберно-ключичной связи
29. Extremitas acromialis IV	სამხრე ბოლო	Плечевой конец
30. Facies articularis acromialis IV	აკრომიალური სასახსრე ზედაპირი	Суставная поверхность плечевого отростка
31. Tuberculum conoideum IV	კონუსისებრი ბორცვი	Конический бугорок
32. Linea trapezoidea IV	ტრაპეცოეული ხაზი	Трапецевидная линия
33. SKELETON MEMBRI SUPERIORIS LIBERI	ზემო კიდურის თავისუფალი ნაწილის ჩონჩხი	СКЕЛЕТ СВОБОДНОЙ ВЕРХНЕЙ КОНЕЧНОСТИ
34. HUMERUS III	მხრის ძვალი	ПЛЕЧЕВАЯ КОСТЬ
35. Caput humeri III	მხრის თავი	Головка плечевой кости
36. Collum anatomicum III	ანატომიური ყელი	Анатомическая шейка
37. Collum chirurgicum III	ქირურგიული ყელი	Хирургическая шейка
38. Tuberculum majus III	დიდი ბორცვი	Большой бугорок
39. Tuberculum minus III	მცირე ბორცვი	Малый бугорок
40. Sulcus intertubercularis III	ბორცვთაშუა ღარი	Межбугорковая борозда
41. Crista tuberculi majoris III	დიდი ბორცვის ქედი	Гребень большого бугорка
42. Crista tuberculi minoris III	მცირე ბორცვის ქედი	Гребень малого бугорка



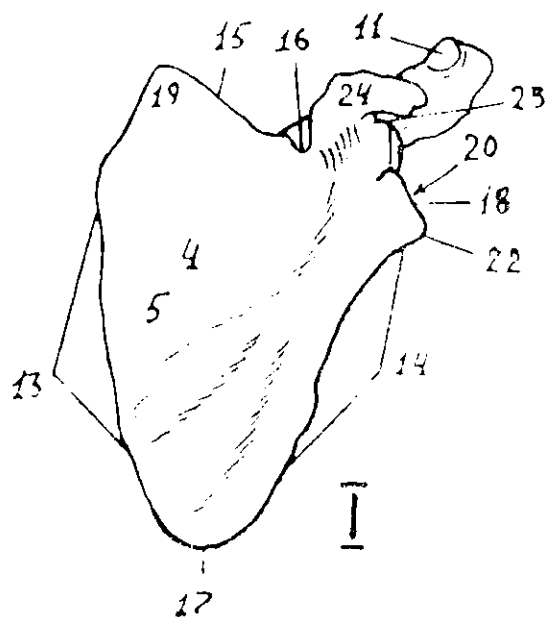

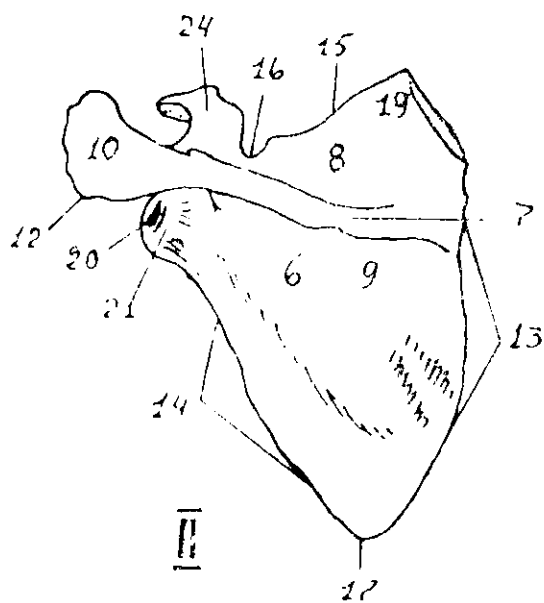

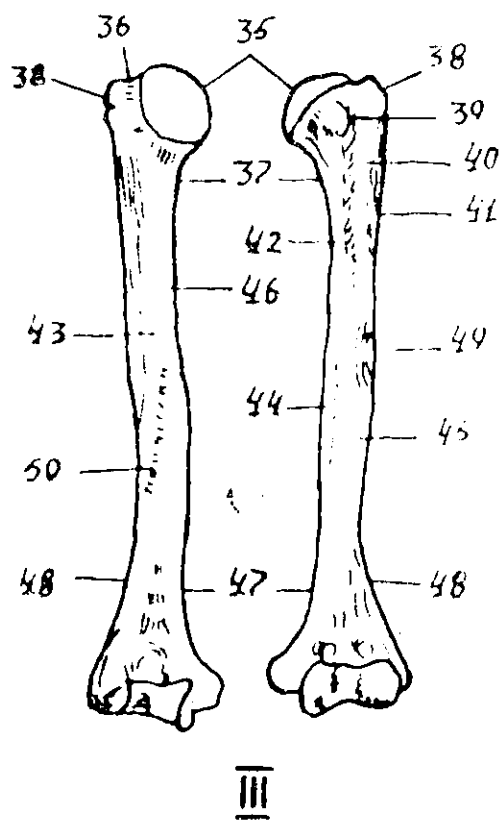

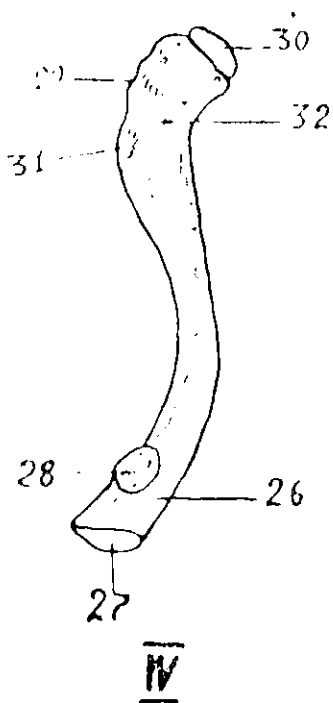

43. Corpus humeri III	მხრის ძეგლის სხეული	Тело плечевой кости
44. Facies anterior medialis III	წინა მედიალური ზედაპირი	Передняя медиальная поверхность
45. Facies anterior lateralis III	წინა ლატერალური ზედაპირი	Передняя боковая поверхность
46. Facies posterior III	უკანა ზედაპირი	Задняя поверхность
47. Margo medialis III	მედიალური კიდე	Медиальный край
48. Margo lateralis III	ლატერალური კიდე	Боковой край
49. Tuberositas deltoidea III	დელტოიდური ხორცეული	Дельтовидная бугристость
50. Sulcus n. radialis III	სხივის ნერვის ღარი	Борозда лучевого нерва*

1. Condylus humeri I	მხრის ძეგლის რიგი	Мышелок плечевой кости
2. Capitulum humeri I	მხრის ძეგლის მცირე თავი	Головка плечевой кости
3. Trochlea humeri I	მხრის ძეგლის ქალი	Блок плечевой кости
4. Fossa olecrani I	ოდაყვის ფოსო	Ямка локтевого отростка
5. Fossa coronoidea I	გვირგვინოვანი ფოსო	Венечная ямка
6. Fossa radialis I	სხივის ფოსო	Лучевая ямка
7. Epicondylus medialis I	მედიალური ზედაპირი	Медиальный надмышелок
8. Sulcus n. ulnaris I	ოდაყვის ნერვის ღარი	Борозда локтевого нерва
9. Epicondylus lateralis I	ლატერალური ზედაპირი	Боковой надмышелок
10. (Processus supracondylaris) I	(როკზედა მორჩი)	(Надмышелковый отросток)

11. RADIUS II. III	სხივის ძვალი, სხივი	ЛУЧЕВАЯ КОСТЬ
12. Caput radii II, III	სხივის თავი	Головка лучевой кости
13. Circumferentia articularis II	საბრუნებელი სასახსრე ზედაპირი	Суставная окружность
14. Collum radii II	სხივის ყელი	Шейка лучевой кости
15. Corpus radii II	სხივის სხეული	Тело лучевой кости
16. Tuberositas radii II	სხივის ხორცეული	Бугристость лучевой кости
17. Margo interosseus II	ძვალთაშუა კიდე	Межкостный край
18. Facies posterior II	უკანა ზედაპირი	Задняя поверхность
19. Facies anterior II	წინა ზედაპირი	Передняя поверхность
20. Facies lateralis II	ლატერალური ზედაპირი	Боковая поверхность
21. Margo posterior III	უკანა კიდე	Задний край
22. Margo anterior II	წინა კიდე	Передний край
23. Processus styloideus II. III	სადგისისებრი მორჩი	Шиловидный отросток
24. Incisura ulnaris II. III	ოდაყვისებური ნაკვეთი	Локтевая вырезка
25. Facies articularis carpea II	ბაჭისებელი სასახსრე ზედაპირი	Запястная суставная поверхность

26. ULNA II. III	ოდაყვის ძვალი	ЛОКТЕВАЯ КОСТЬ
27. Olecranon III	ოდაყვის მორჩი	Локтевой отросток
28. Processus coronoideus II	გვირგვინოვანი მორჩი	Венечный отросток
29. Tuberositas ulnae II	ოდაყვის ხორცეული	Бугристость локтевой кости
30. Incisura trochlearis II	ქალისებრი ნაკვეთი	Блоковидная вырезка
31. Incisura radialis II	სხივისებური ნაკვეთი	Лучевая вырезка
32. Corpus ulnae II, III	ოდაყვის სხეული	Тело локтевой кости
33. Facies posterior III	უკანა ზედაპირი	Задняя поверхность
34. Facies anterior II	წინა ზედაპირი	Передняя поверхность
35. Facies medialis III	მედიალური ზედაპირი	Медиальная поверхность
36. Margo interosseus III	ძვალთაშუა კიდე	Межкостный край
37. Margo posterior III	უკანა კიდე	Задний край
38. Margo anterior II	წინა კიდე	Передний край
39. Crista m. supinatoris III	სუპინატორის ქედი	Гребень мышцы супинатора
40. Caput ulnae III	ოდაყვის თავი	Головка локтевой кости
41. Circumferentia articularis II	საბრუნებელი სასახსრე ზედაპირი	Суставная окружность
42. Processus styloideus II. III	სადგისისებრი მორჩი	Шиловидный отросток

* შესატყვისი დასტურდება იხ. 39 გვერდზე



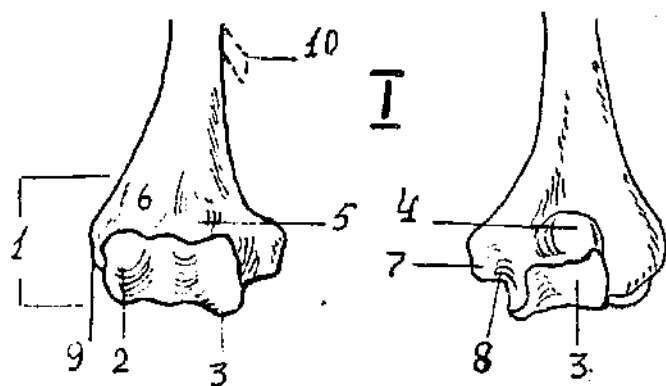

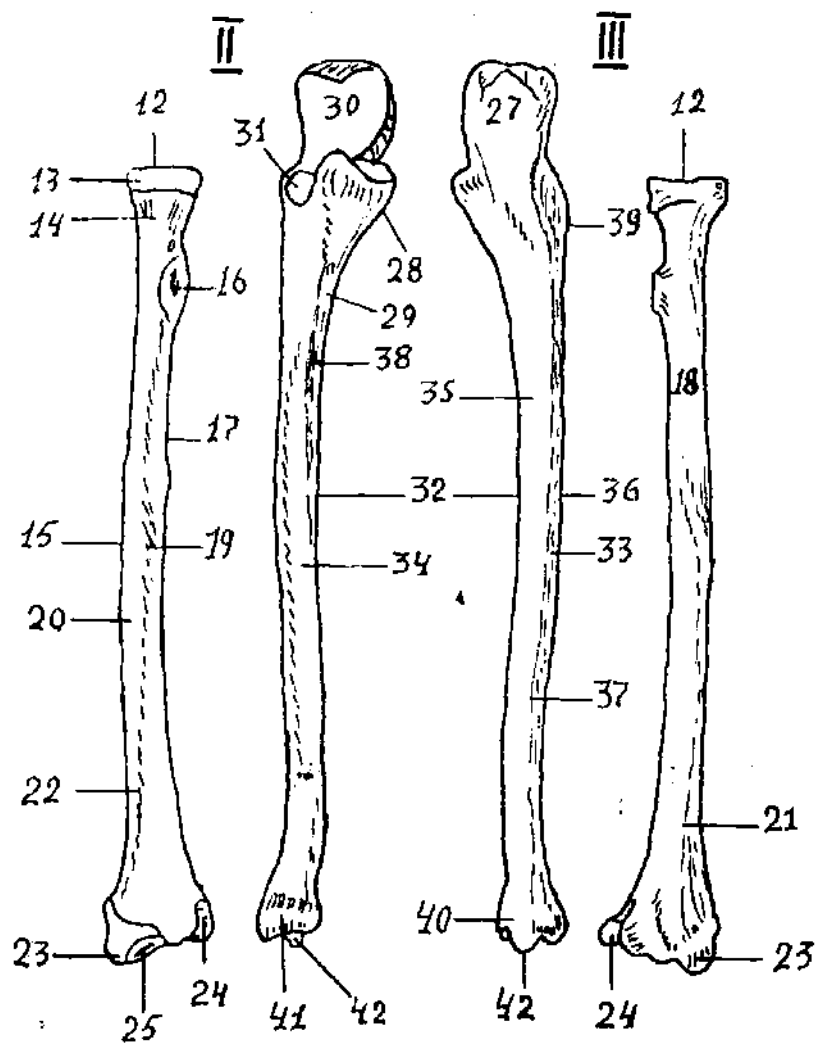

1- CARPUS I, III

2. Ossa carpi I, III

3. (Os centrale) III
4. Os scaphoideum I, II
5. Tuberculum oss. scaphoidei I
6. Os lunatum I, II
7. Os triquetrum I, II
8. Os pisiforme I, II
9. Os trapezium I
10. Tuberculum oss. trapezii I
11. Os trapezoideum I
12. Os capitatum I, II
13. Os hamatum I
14. Hamulus oss. hamati I
15. Sulcus carpi I

16. METACARPUS I, II

17. Ossa metacarpalia I—V. II
18. Basis II
19. Corpus II
20. Caput II
21. Os metacarpale III. II
22. Processus styloideus II

23. OSSA DIGITORUM MANUS I, II

24. Phalanx proximalis I
25. Phalanx media I
26. Phalanx distalis I
27. Tuberositas phalangis distalis I
28. Basis phalangis II
29. Corpus phalangis II
30. Caput phalangis II
31. Ossa sesamoidea II

32. OSSA MEMBRI INFERIORIS

33. CINGULUM MEMBRI INFERIORIS

34. OS COXAE IV

35. Foramen obturatum IV
36. Acetabulum IV
37. Fossa acetabuli IV
38. Incisura acetabuli IV
39. Facies lunata IV

მავა

მავის ძვლები

- (ცენტრალური ძვალი)
ნავისებრი ძვალი
ნავისებრი ძვლის ბორცვი
მთვარისებრი ძვალი
სამწახნაგის ძვალი
ცერცისებრი ძვალი
ტრაპეციული ძვალი
ტრაპეციული ძვლის ბორცვი
ტრაპეციოიდული ძვალი
თაღიდა ძვალი
კავიანი ძვალი
კავიანი ძვლის კავი
მავის ღარი

მეზი

- ნების I—V ძვლები
ფუძე
სხეული
თავი
ნების III ძვალი
სადგისებრი მორჩი

მეზონის თითების ძვლები

- პროქსიმალური ფალანგი
შუა ფალანგი
დისტალური ფალანგი
დისტალური ფალანგის სორცე
ფალანგის ფუძე
ფალანგის სხეული
ფალანგის თავი
სესამოიდური ძვლები

მეზო კიდურის ძვლები

მეზო კიდურის სარტყელი

მენჯის ძვალი

- დახურული ზვრელი
ტაბუხის ზუდე, სტაბუხე
ტაბუხის ზუდის ფოსო
ტაბუხის ზუდის ნაკვეთი
მთვარისებრი ზედაპირი

ЗАПЯСТЬЕ

Кости запястья

- (Центральная кость)
Ладьевидная кость
Бугорок ладьевидной кости
Полулунная кость
Трехгранная кость
Горховидная кость
Кость-трапеция
Бугорок кости-трапеции
Трапециевидная кость
Головчатая кость
Крючковатая кость
Крючок крючковатой кости
Борода запястья

ПЯСТЬ

- I—V пястные кости
Основание
Тело
Головка
III пястная кость
Шиловидный отросток

КОСТИ ПАЛЬЦЕВ КИСТИ

- Проксимальная фаланга
Средняя фаланга
Дистальная фаланга
Бугристость дистальной фаланги
Основание фаланги
Тело фаланги
Головка фаланги
Сесамовидные кости

КОСТИ НИЖНЕЙ КОНЕЧНОСТИ

ПОЯС НИЖНЕЙ КОНЕЧНОСТИ

ТАЗОВАЯ КОСТЬ

- Запирательное отверстие
Вертлужная впадина
Ямка вертлужной впадины
Вырезка вертлужной впадины
Полулунная поверхность



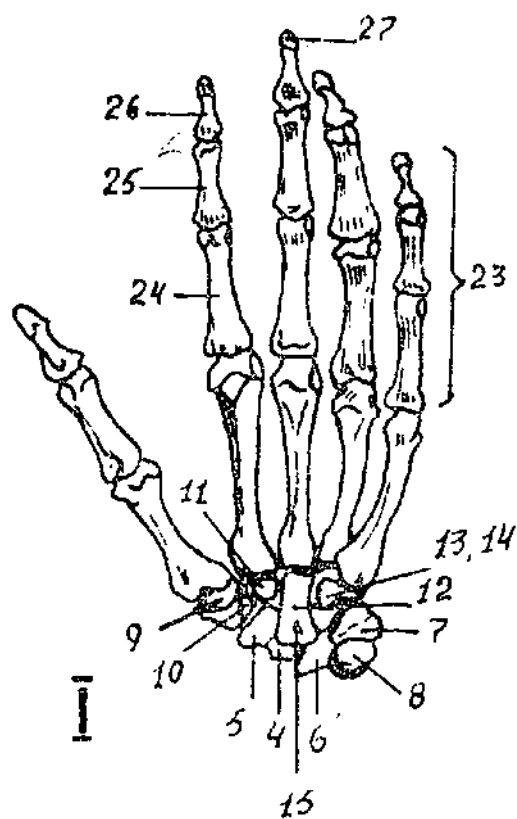

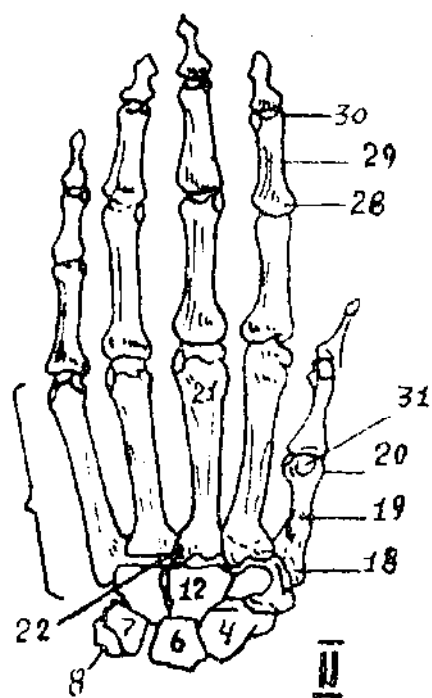

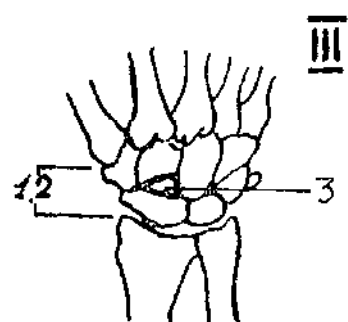

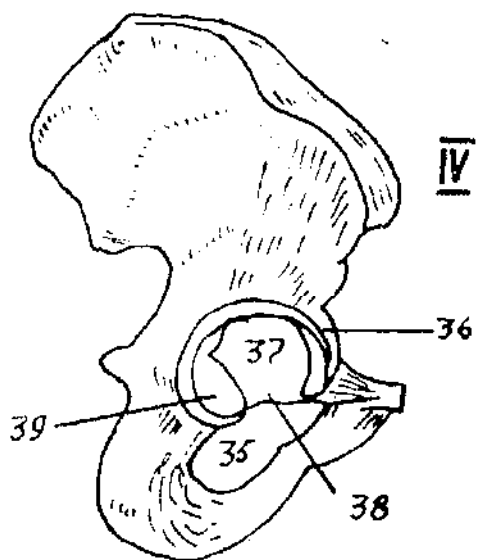

1. OS ILIUM I, II

2. Corpus ossis ilii II
3. Ala ossis ilii II
4. Linea arcuata II
5. Crista iliaca II
6. Labium externum I
7. Linea intermedia I
8. Labium internum I
9. Spina iliaca anterior superior I

10. Spina iliaca anterior inferior I

11. Spina iliaca posterior superior I
12. Spina iliaca posterior inferior I
13. Fossa iliaca II
14. Facies glutea I
15. Linea glutea anterior I
16. Linea glutea posterior I
17. Linea glutea inferior I
18. Facies sacropelvina II
19. Facies auricularis II
20. Tuberositas iliaca II

21. OS ISCHII I, II

22. Corpus ossis ischii II
23. Ramus ossis ischii II
24. Tuber ischiadicum I
25. Spina ischiadica I
26. Incisura ischiadica major I
27. Incisura ischiadica minor I

28. OS PUBIS I, II

29. Corpus ossis pubis II
30. Facies symphysialis II
31. Crista pubica II
32. Pecten ossis pubis II
33. Tuberculum pubicum II
34. Eminentia iliopubica II
35. Ramus inferior ossis pubis I
36. Ramus superior ossis pubis I
37. Crista obturatoria I
38. Sulcus obturatorius II
39. Tuberculum obturatorium anterius II
40. (Tuberculum obturatorium posterius) II

41. PELVIS III—VI

42. Arcus pubis IV
43. Angulus subpubicus III
44. Pelvis major III
45. Pelvis minor III
46. Linea terminalis III
47. Apertura pelvis superior IV
48. Apertura pelvis inferior IV
49. Axis pelvis VI
50. Conjugata V
51. Diameter transversa V
52. Diameter obliqua V
53. Inclination pelvis VI

თეძოს ძვალი

თეძოს ძვლის სხეული
თეძოს ძვლის ფრთა
რკალოვანი ხაზი
თეძოს ქედი
გარეთა ბავე
შუამდებარე ხაზი
შიგნითა ბავე
თეძოს წინა ზემო წვეტი

თეძოს წინა ქვემო წვეტი

თეძოს უკანა ზემო წვეტი
თეძოს უკანა ქვემო წვეტი
თეძოს ფოსო
სადუნდულო ზედაპირი
წინა დუნდულოვანი ხაზი
უკანა დუნდულოვანი ხაზი
ქვემო დუნდულოვანი ხაზი
გავა-მენჯისმხრივი ზედაპირი
ყურისებრი ზედაპირი
თეძოს ხორკლი

საჯდომი ძვალი

საჯდომი ძვლის სხეული
საჯდომი ძვლის ტოტი
საჯდომი ბორცვი, კუეუზო
საჯდომი წვეტი
დიდი საჯდომი ნაჭდევი
მცირე საჯდომი ნაჭდევი

ბოქვენის ძვალი

ბოქვენის ძვლის სხეული
სიმფიზის ზედაპირი
ბოქვენის თხემი
ბოქვენის ძვლის ქედი
ბოქვენის ბორცვი
თეძო-ბოქვენის მალღობი
ბოქვენის ძვლის ქვემო ტოტი
ბოქვენის ძვლის ზემო ტოტი
დამხურავი ქედი
დამხურავი ღარი
წინა დამხურავი ბორცვი
(უკანა დამხურავი ბორცვი)

მენჯი

ბოქვენის რკალი
ბოქვენქვეშა კუთხე
დიდი მენჯი
მცირე მენჯი
სასაზღვრო ხაზი
მენჯის ზემო შესავალი
მენჯის ქვემო შესავალი
მენჯის ღერძი
კონიუგატა
ვანივი დიამეტრი
ირიბი დიამეტრი
მენჯის დახრილობა

ПОДВЗДОШНАЯ КОСТЬ

Тело подвздошной кости
Крыло подвздошной кости
Дугообразная линия
Подвздошный гребень
Наружная губа
Промежуточная линия
Внутренняя губа
Верхняя передняя подвздошная
ость

Нижняя передняя подвздошная ость

Верхняя задняя подвздошная
ость
Нижняя задняя подвздошная
ость
Подвздошная яма
Ягодичная поверхность
Передняя ягодичная линия
Задняя ягодичная линия
Нижняя ягодичная линия
Крестцово-тазовая поверхность
Ушковидная поверхность
Подвздошная бугристость

СЕДАЛИШНАЯ КОСТЬ

Тело седалишной кости
Ветвь седалишной кости
Седалишный бугор
Седалишная ость
Большая седалишная вырезка
Малая седалишная вырезка

ЛОБКОВАЯ КОСТЬ

Тело лобковой кости
Поверхность сращения
Лобковый гребень
Гребешок лобковой кости
Лобковый бугорок
Подвздошно-лобковое возвышение
Нижняя ветвь лобковой кости
Верхняя ветвь лобковой кости
Запирательный гребешок
Запирательная борозда
Передний запирательный бугорок
(Задний запирательный
бугорок)

ТАЗ

Лобковая дуга
Подлобковый угол
Большой таз
Малый таз
Пограничная линия
Верхнее отверстие таза
Нижнее отверстие таза
Ось таза
Конъюгата
Поперечный диаметр
Косой диаметр
Наклон таза



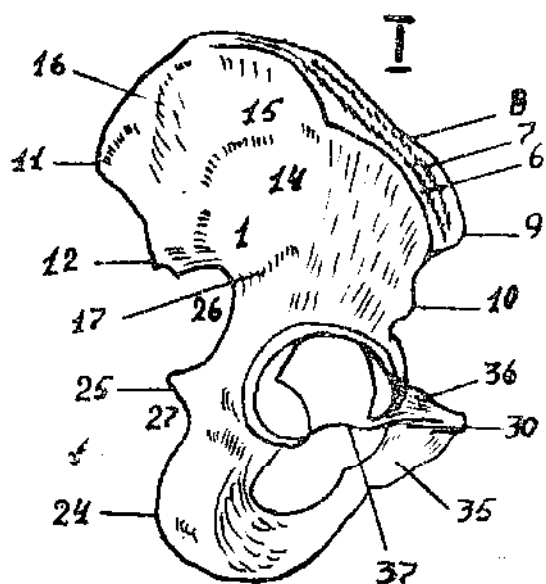

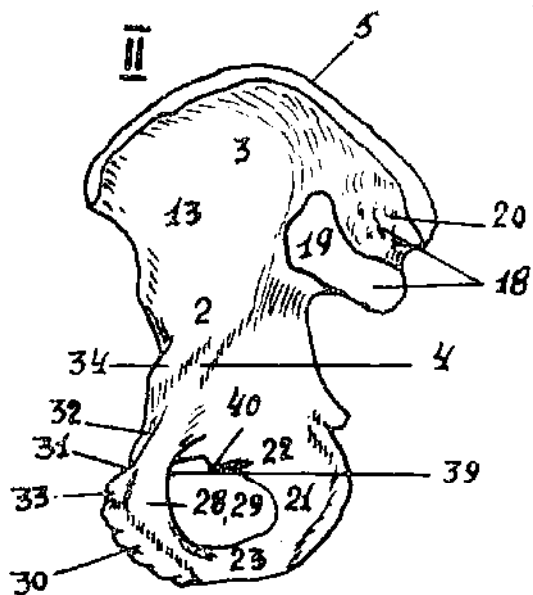

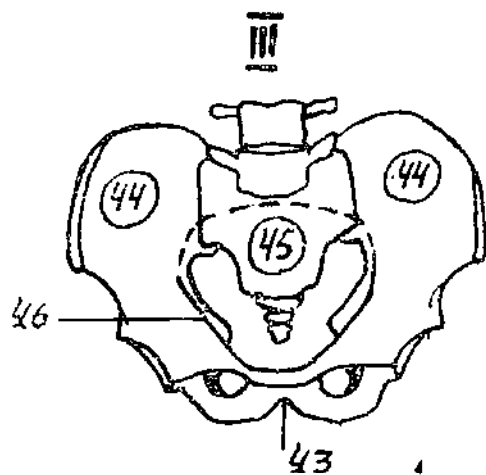

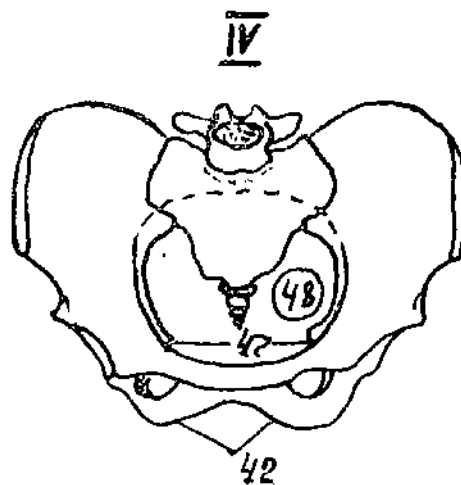

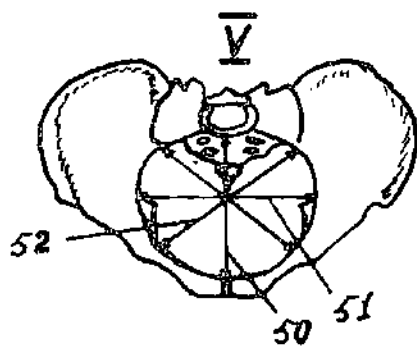

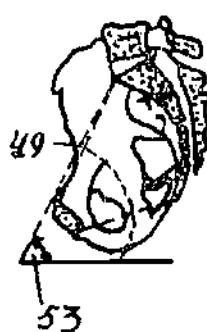

1. SKELETON MEMBRI INFERIORIS LIBERI

2. FEMUR I, III

3. Caput femoris I, III
4. Fovea capitis femoris I
5. Collum femoris I
6. Trochanter major I
7. Fossa trochanterica III
8. Trochanter minor III
9. (Trochanter tertius) III
10. Linea intertrochanterica III
11. Crista intertrochanterica III
12. Corpus femoris III
13. Linea aspera III
14. Labium laterale III
15. Labium mediale III
16. Linea pectinea III
17. Tuberositas glutea III
18. Fossa intercondylaris III
19. Linea intercondylaris III
20. Facies poplitea III
21. Condylus medialis III
22. Epicondylus medialis I
23. Tuberculum adductorium I
24. Condylus lateralis III
25. Epicondylus lateralis I
26. Facies patellaris I

გვერდითი კიდურის თავისუფალი ნაწილის ჩონჩხი

ბადრძაწი

- ბარძაყის თავი
ბარძაყის თავის ღრმული
ბარძაყის ყელი
დიდი ციბრუტი
ციბრუტის ფოსო
მცირე ციბრუტი
(მესამე ციბრუტი)
ციბრუტთაშუა ხაზი
ციბრუტთაშუა ქედი
ბარძაყის სხეული
ხორკლიანი ხაზი
ლატერალური ბაგე
მედიალური ბაგე
ქედის ხაზი
ღუნდულოვანი ზოგელი
როტაშუა ფოსო
როტაშუა ხაზი
მუხლქვეშა ზედაპირი
მედიალური როკი
მედიალური ზედაროკი
მომხიდეელი ბორცვი
ლატერალური როკი
ლატერალური ზედაროკი
კვირისტავისმხრივი ზედაპირი

СКЕЛЕТ СВОБОДНОЙ НИЖНЕЙ КОНЕЧНОСТИ

БЕДРЕННАЯ КОСТЬ

- Головка бедренной кости
Ямка головки бедренной кости
Шейка бедренной кости
Большой вертел
Вертельная ямка
Малый вертел
(Третий вертел)
Межвертельная линия
Межвертельный гребень
Тело бедренной кости
Шероховатая линия
Боковая губа
Медиальная губа
Гребенчатая линия
Ягодичная бугристость
Межмышечковая яма
Межмышечковая линия
Подколенная поверхность
Медиальный мыщелок
Медиальный надмыщелок
Приводящий бугорок
Боковой мыщелок
Боковой надмыщелок
Надколенная поверхность

27. TIBIA II, IV

28. Facies articularis superior II
29. Condylus medialis IV
30. Condylus lateralis IV
31. Facies articularis fibularis IV
32. Area intercondylaris anterior II
33. Area intercondylaris posterior II
34. Eminentia intercondylaris II
35. Tuberculum intercondylare mediale II, IV
36. Tuberculum intercondylare laterale II, IV
37. Corpus tibiae IV
38. Tuberositas tibiae IV
39. Facies medialis IV
40. Facies posterior IV
41. Linea m. solei IV
42. Facies lateralis IV
43. Margo medialis IV
44. Margo anterior IV
45. Margo interosseus IV
46. Malleolus medialis IV
47. Incisura fibularis IV
48. Sulcus malleolaris IV
49. Facies articularis inferior IV
50. Facies articularis malleoli IV

ღიდი წვივბი

- ზემო სასახსრე ზედაპირი
მედიალური როკი
ლატერალური როკი
მცირე წვივის სასახსრე ზედაპირი
როტაშუა წინა არე
როტაშუა უკანა არე
როტაშუა შემადგენელი
როტაშუა მედიალური ბორცვი
როტაშუა ლატერალური ბორცვი
ღიდი წვივის სხეული
დიდი წვივის ზოგელი
მედიალური ზედაპირი
უკანა ზედაპირი
ქუსლის კუნთის ხაზი
ლატერალური ზედაპირი
მედიალური კიდე
წინა კიდე
ბეალთაშუა კიდე
მედიალური გოჯი
მცირე წვივის ნაჭდევი
გოჯის ღარი
ქვემო სასახსრე ზედაპირი
გოჯის სასახსრე ზედაპირი

БОЛЬШЕБЕРЦОВАЯ КОСТЬ

- Верхняя суставная поверхность
Медиальный мыщелок
Боковой мыщелок
Малоберцовая суставная поверхность
Переднее межмышечковое поле
Заднее межмышечковое поле
Межмышечковое возвышение
Медиальный межмышечковый бугорок
Боковой межмышечковый бугорок
Тело большеберцовой кости
Бугристость большеберцовой кости
Медиальная поверхность
Задняя поверхность
Линия камбаловидной мышцы
Боковая поверхность
Медиальный край
Передний край
Межкостный край
Медиальная лодыжка
Малоберцовая вырезка
Лодыжковая борозда
Нижняя суставная поверхность
Суставная поверхность лодыжки



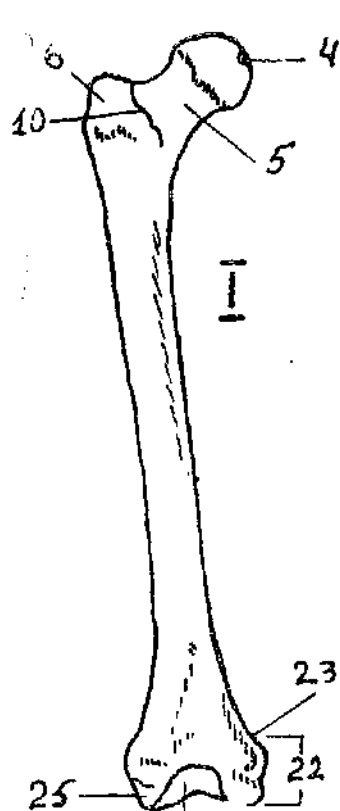

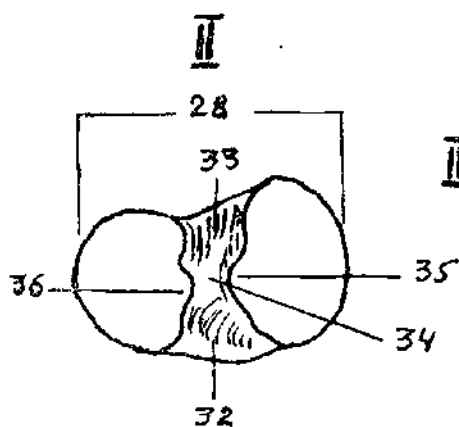

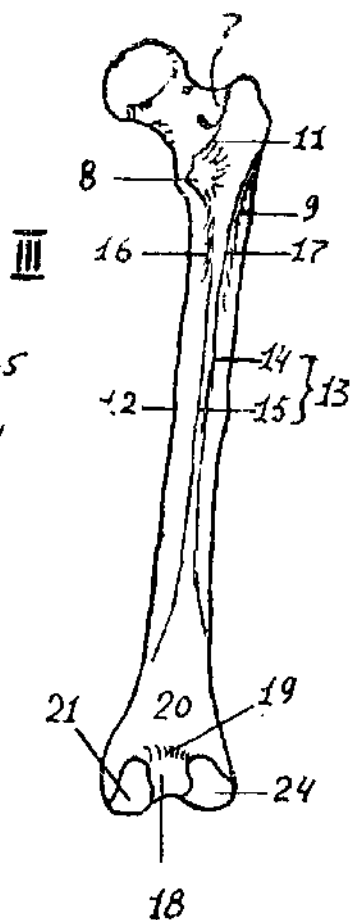

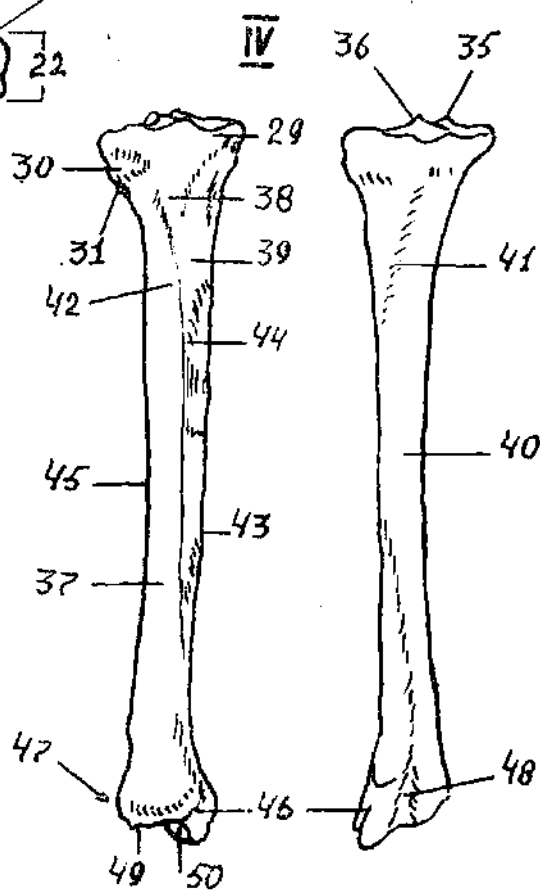

1. FIBULA I, II	მცირე წვივი	МАЛОБЕРЦОВАЯ КОСТЬ
2. Caput fibulae I	მცირე წვივის თავი	Головка малоберцовой кости
3. Facies articularis capitis fibulae I	მცირე წვივის თავის სასახსრე ზედაპირი	Суставная поверхность головки малоберцовой кости
4. Apex capitis fibulae I	მცირე წვივის თავის მწვერვალი	Верхушка головки малоберцовой кости
5. Corpus fibulae I	მცირე წვივის სხეული	Тело малоберцовой кости
6. Margo interosseus I, II	ძვალთაშუა კიდე	Межкостный край
7. Margo anterior II	წინა კიდე	Передний край
8. Margo posterior II	უკანა კიდე	Задний край
9. Facies medialis II	მედიალური ზედაპირი	Медиальная поверхность
10. Crista medialis II	მედიალური კედი	Медиальный гребень
11. Facies lateralis II	ლატერალური ზედაპირი	Боковая поверхность
12. Facies posterior II	უკანა ზედაპირი	Задняя поверхность
13. Malleolus lateralis I	ლატერალური გოჭი	Боковая лодыжка
14. Facies articularis malleoli I	გოჭის სასახსრე ზედაპირი	Суставная поверхность лодыжки
15. Fossa malleoli lateralis I	ლატერალური გოჭის ფოსა	Ямка боковой лодыжки
16. PATELLA IV	კვირისტავი	НАДКОЛЕННАЯ ЧАШКА, ИЛИ НАДКОЛЕННИК
17. Basis patellae IV	კვირისტავის ფუძე	Основание надколенной чашки
18. Apex patellae IV	კვირისტავის მწვერვალი	Верхушка надколенной чашки
19. Facies articularis IV	სასახსრე ზედაპირი	Суставная поверхность
20. Facies anterior IV	წინა ზედაპირი	Передняя поверхность
21. TARSUS III	შუბანა ტარფი	ПРЕДПЛЮСНА
22. OSSA TARSII III	შუბანა ტარფის ძვლები	КОСТИ ПРЕДПЛЮСНЫ
23. Talus V—VII	კოჭი	Таранная кость
24. Caput tali V—VII	კოჭის თავი	Головка таранной кости
25. Collum tali V—VII	კოჭის ყელი	Шейка таранной кости
26. Corpus tali V—VII	კოჭის სხეული	Тело таранной кости
27. Trochlea tali V—VII	კოჭის ჭავი	Блок таранной кости
28. Facies superior V, VII	ზემო ზედაპირი	Верхняя поверхность
29. Facies malleolaris medialis V	მედიალური გოჭისმხრივი ზედაპირი	Медиальная лодыжковая поверхность
30. Facies malleolaris lateralis V, VII	ლატერალური გოჭისმხრივი ზედაპირი	Боковая лодыжковая поверхность
31. Processus lateralis tali V, VII	კოჭის ლატერალური მორჩი	Боковой отросток таранной кости
32. Facies articularis calcanea posterior VI	ქუსლისეული უკანა სასახსრე ზედაპირი	Задняя пяточная суставная поверхность
33. Sulcus tali VI	კოჭის ღარი	Борозда таранной кости
34. Facies articularis calcanea medialis VI	ქუსლისეული შუა სასახსრე ზედაპირი	Средняя пяточная суставная поверхность
35. Facies articularis calcanea anterior VI	ქუსლისეული წინა სასახსრე ზედაპირი	Передняя пяточная суставная поверхность
36. Facies articularis navicularis V, VI	ნავისებრი სასახსრე ზედაპირი	Ладьевидная суставная поверхность
37. Processus posterior tali V	კოჭის უკანა მორჩი	Задний отросток таранной кости
38. Sulcus tend. m. flex. hall. longi V, VI	ფეხის ცერის გრძელი მომხრელი კუნთის შეესის ღარი	Борозда сухожилья мышцы — длинного сгибателя большого пальца стопы
39. Tuberculum mediale V, VI	მედიალური ბორცვი	Медиальный бугорок
40. Tuberculum laterale V	ლატერალური ბორცვი	Боковой бугорок
41. (Os trigonum) VII	(სამკუთხედი ძვალი)	(Треугольная кость)



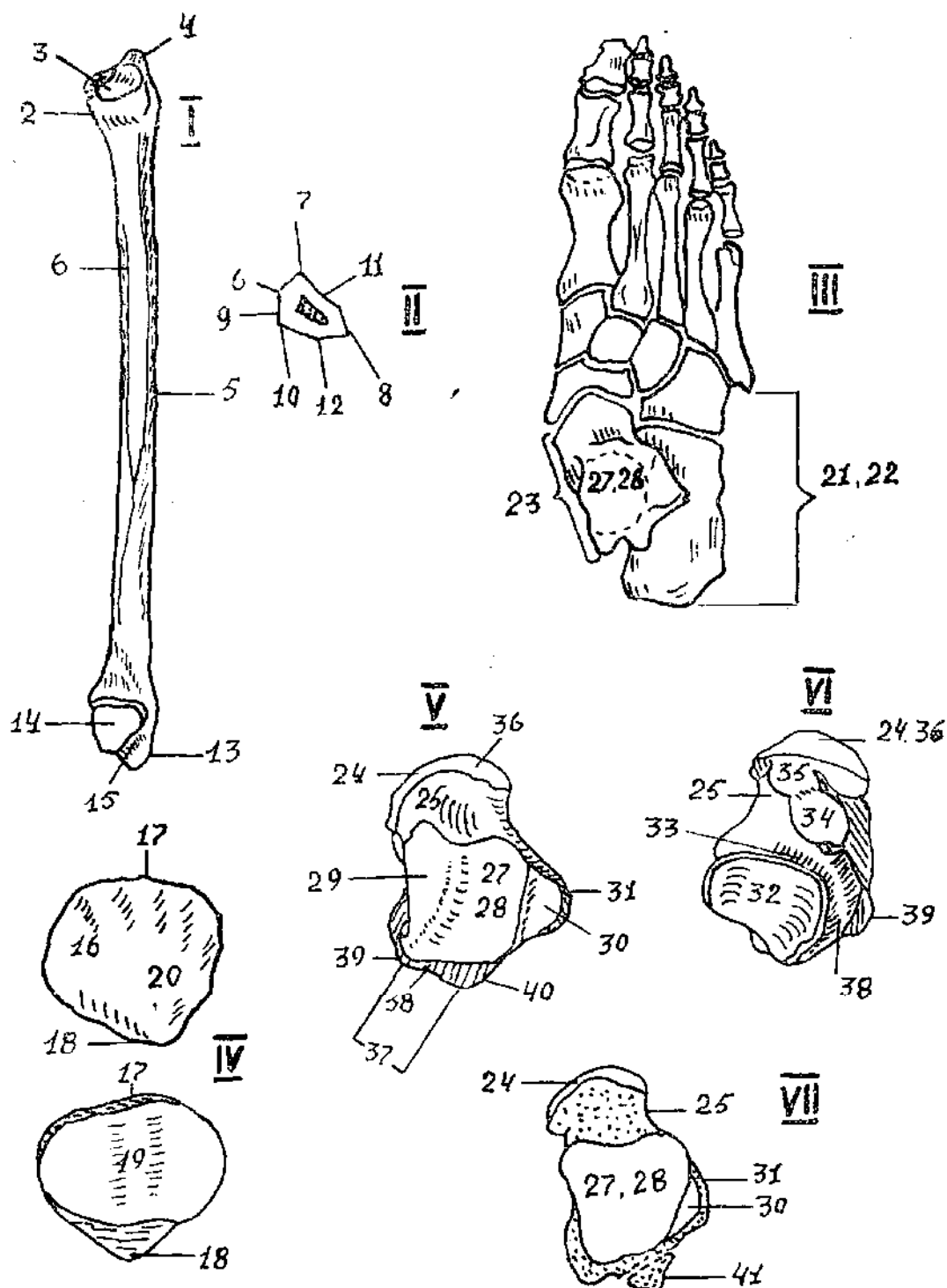

1. Calcaneus [Os calcis] I, III	ქუსლი [ქუსლის ძვალი]	Пяточная кость
2. Tuber calcanei I	ქუსლის ბორცვი	Бугор пяточной кости
3. Processus medialis tuberi calcanei I	ქუსლის ბორცვის მედიალური მორჩი	Медиадный отросток бугра пяточной кости
4. Processus lateralis tuberi calcanei II	ქუსლის ბორცვის ლატერალური მორჩი	Боковой отросток бугра пяточной кости
5. Sustentaculum tali I, III	კოჭის საბჯენი	Опора таранной кости
6. Sulcus tend. m. flex. hall. longi I	ფეხის ცერის გრძელი მომხრელი კუნთის მყესის ღარი	Борозда сухожилия мышцы— длинного сгибателя большого пальца стопы
7. Sulcus calcanei II, III	ქუსლის ღარი	Борозда пяточной кости
8. Sinus tarsi II	უკანა ტერფის წიაღი	Пазуха предплюсны
9. Facies articularis talaris anterior I—III	კოჭისეული წინა სასახსრე ზედაპირი	Передняя таранная суставная поверхность
10. Facies articularis talaris media I—III	კოჭისეული შუა სასახსრე ზედაპირი	Средняя таранная суставная поверхность
11. Facies articularis talaris posterior I—III	კოჭისეული უკანა სასახსრე ზედაპირი	Задняя таранная суставная поверхность
12. Sulcus tend. m. peronci [fibularis] longi II	მცირე წვივის გრძელი კუნთის მყესის ღარი	Борозда сухожилия длинной малоберцовой мышцы
13. Trochlea peronealis [fibularis] II	მცირე წვივის ქალი	Малоберцовый блок
14. Facies articularis cuboidea II	კუბური სასახსრე ზედაპირი	Кубовидная суставная поверхность
15. Os naviculare IV	ნავისებრი ძვალი	Ладьевидная кость
16. Tuberositas oss. navicularis IV	ნავისებრი ძვლის ხორკლი	Бугристость ладьевидной кости
17. Os cuneiforme mediale IV	მედიალური სოლისებრი ძვალი	Медиальная клиновидная кость
18. Os cuneiforme intermedium IV	შუამდებარე სოლისებრი ძვალი	Промежуточная клиновидная кость
19. Os cuneiforme laterale IV	ლატერალური სოლისებრი ძვალი	Боковая клиновидная кость
20. Os cuboideum IV	კუბური ძვალი	Кубовидная кость
21. Sulcus tend. m. peronei longi IV	მცირე წვივის გრძელი კუნთის მყესის ღარი	Борозда сухожилия длинной малоберцовой мышцы
22. Tuberositas oss. cuboidei	კუბური ძვლის ხორკლი	Бугристость кубовидной кости
23. METATARSUS, IV	წინა ტარფი	ПЛЮСНА
24. Ossa metatarsalia I—V. IV	წინა ტერფის I—V ძვლები	I—V плюсовые кости
25. Basis IV	ფუძე	Основание
26. Corpus IV	სხეული	Тело
27. Caput IV	თავე	Головка
28. Tuberositas oss. metatarsalis I, IV	წინა ტერფის I ძვლის ხორკლი	Бугристость I плюсовой кости
29. Tuberositas oss. metatarsalis V. IV	წინა ტერფის V ძვლის ხორკლი	Бугристость V плюсовой кости
30. OSSA DIGITORUM PEDIS IV	ტარფის თითების ძვლები	КОСТИ ПАЛЬЦЕВ СТОПЫ
31. Phalanx proximalis IV	პროქსიმალური ფალანგი	Проксимальная фаланга
32. Phalanx media IV	შუა ფალანგი	Средняя фаланга
33. Phalanx distalis IV	დისტალური ფალანგი	Дистальная фаланга
34. Tuberositas phalangis distalis IV	დისტალური ფალანგის ხორკლი	Бугорок дистальной фаланги
35. Basis phalangis IV	ფალანგის ფუძე	Основание фаланги
36. Corpus phalangis IV	ფალანგის სხეული	Тело фаланги
37. Caput phalangis IV	ფალანგის თავე	Головка фаланги
38. Ossa sesamoides IV	სესამოიდური ძვლები	Сесамовидные кости



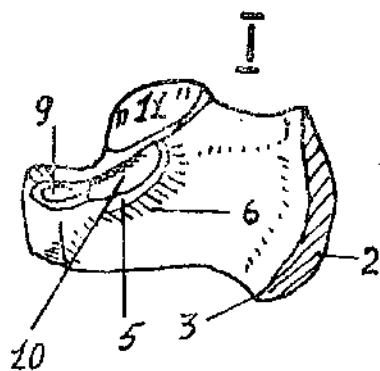

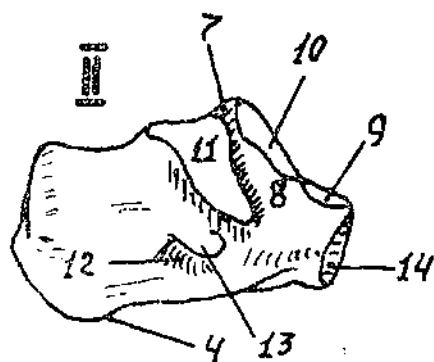

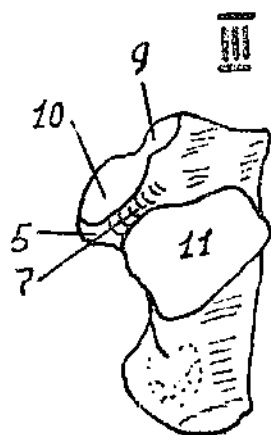

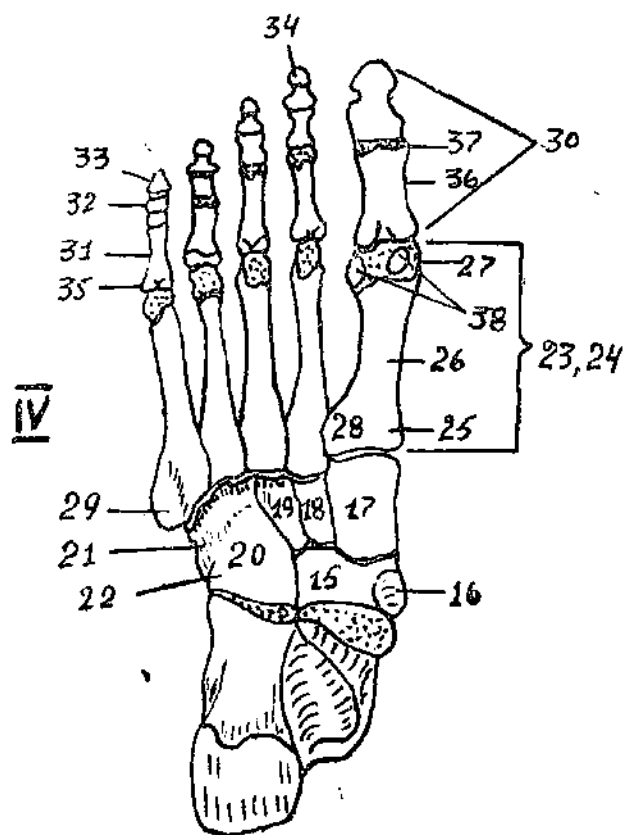

SYNDESMOLOGIA

1. SUTURAE CRANII I—VI

2. Sutura coronalis I, II, V
3. Sutura sagittalis II
4. Sutura lambdoidea I, V
5. Sutura occipitomastoidea I, V
6. Sutura sphenofrontalis I, III, V
7. Sutura sphenothmoidalis V
8. Sutura sphenosquamosa I, V
9. Sutura sphenoparietalis I
10. Sutura squamosa I, V
11. (Sutura frontalis) [Sutura metopica] II
12. Sutura parietomastoidea I
13. (Sutura squamosomastoidea) I
14. (Sutura frontonasalis II
15. Sutura frontoethmoidalis III
16. Sutura frontomaxillaris III
17. Sutura frontolacrimalis III
18. Sutura frontozygomatica I—III
19. Sutura zygomaticomaxillaris II, III
20. Sutura ethmoideomaxillaris III
21. Sutura sphenozygomatica III
22. Sutura sphenomaxillaris I
23. Sutura temporozygomatica I
24. Sutura internasalis II
25. Sutura nasomaxillaris II, III
26. Sutura lacrimomaxillaris III
27. Sutura lacrimoconchalis
28. Sutura intermaxillaris II
29. Sutura palatomaxillaris III
30. Sutura palatocihmoidalis III
31. Sutura palatina mediana IV
32. Sutura palatina transversa IV

33. SYNCHONDROSES CRANII VI

34. Synchondrosis sphenoccipitalis VI
35. Synchondrosis sphenopetrosa VI
36. Synchondrosis petrooccipitalis VI
37. Synchondrosis intraoccipitalis posterior VI
38. Synchondrosis intraoccipitalis anterior VI

სინდესმოლოგია

ქალას ნაპერძები

- გვირგვინოვანი ნაკერი
საგიტალური ნაკერი
ლამბდისებრი ნაკერი
კეფა-დვრილისებრი ნაკერი
სოლისებრ-შუბლის ნაკერი
სოლისებრ-ცხვირის ნაკერი
სოლისებრ-ქვედაბის ნაკერი
სოლისებრ-თხემის ნაკერი
ქიკვისებრი ნაკერი
(შუბლის ნაკერი) [მეტოპიური] ნაკერი
თხემ-დვრილისებრი ნაკერი
(ქიკვი-დვრილისებრი ნაკერი)
შუბლ-ცხვირის ნაკერი
შუბლ-ცხვირის ნაკერი
შუბლ-ზედაბის ნაკერი
შუბლ-ცხვირის ნაკერი
შუბლ-ყვრიმალის ნაკერი
ყვრიმალ-ზედაბის ნაკერი
ცხვირ-ზედაბის ნაკერი
სოლისებრ-ყვრიმალის ნაკერი
სოლისებრ-ზედაბის ნაკერი
ყვრიმალ-საფეთქლის ნაკერი
ცხვირის ძვალთაშუა ნაკერი
ცხვირ-ზედაბის ნაკერი
ცხვირ-ზედაბის ნაკერი
ცხვირ-ნეკარის ნაკერი
ზედაბის ძვალთაშუა ნაკერი
სასა-ზედაბის ნაკერი
სასა-ცხვირის ნაკერი
სასის შუა ნაკერი
სასის განივი ნაკერი

ქალას სინქონდროზები, ანუ ქალას ხრტილოვანი შეერთებანი

- სოლისებრ-კეფის სინქონდროზი
სოლისებრ-კლდოვანი სინქონდროზი
კეფ-კლდოვანი სინქონდროზი
კეფისშიგა უკანა სინქონდროზი
კეფისშიგა წინა სინქონდროზი

СИНДЕСМОЛОГИЯ

ШВЫ ЧЕРЕПА

- Венечный шов
Стреловидный шов
Ламбдовидный шов
Затылочно-сосцевидный шов
Клиновидно-лобный шов
Клиновидно-решетчатый шов
Клиновидно-чешуйчатый шов
Клиновидно-теменной шов
Чешуйчатый шов
(Лобный шов) [Метопический шов]
Теменно-сосцевидный шов
(Чешуйчато-сосцевидный шов)
Лобно-носовой шов
Лобно-решетчатый шов
Лобно-верхнечелюстной шов
Лобно-слезный шов
Лобно-скуловой шов
Скуло-верхнечелюстной шов
Решетчато-верхнечелюстной шов
Клиновидно-скуловой шов
Клиновидно-верхнечелюстной шов
Височно-скуловой шов
Меж носовой шов
Носо-верхнечелюстной шов
Слезно-верхнечелюстной шов
Слезно-раковинный шов
Меж верхнечелюстной шов
Небно-верхнечелюстной шов
Небно-решетчатый шов
Срединный небный шов
Поперечный небный шов

ХРЯЩЕВЫЕ СОЕДИНЕНИЯ ЧЕРЕПА

- Клиновидно-затылочное хрящевое соединение
Клиновидно-каменное хрящевое соединение
Каменно-затылочное хрящевое соединение
Заднее внутризатылочное хрящевое соединение
Переднее внутризатылочное хрящевое соединение



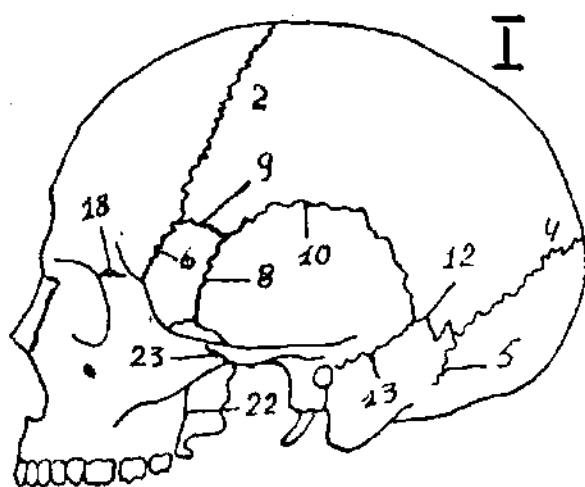

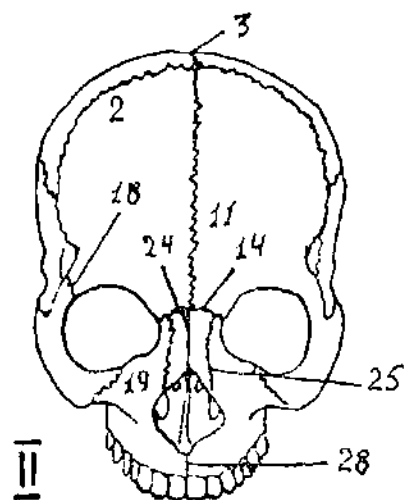

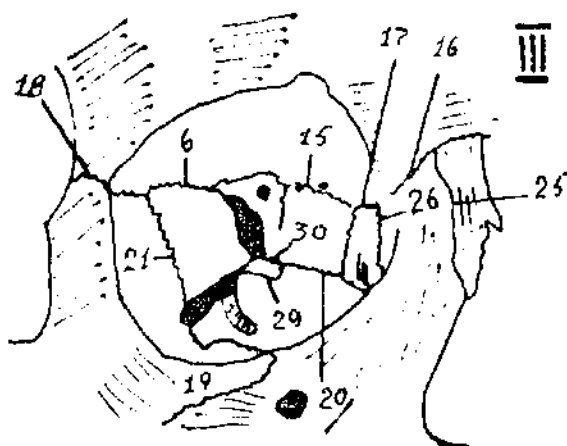

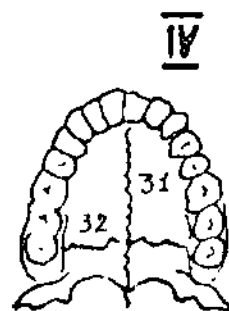

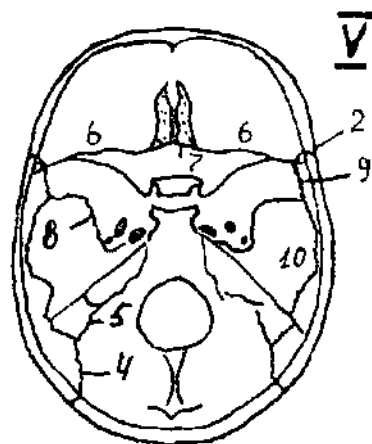

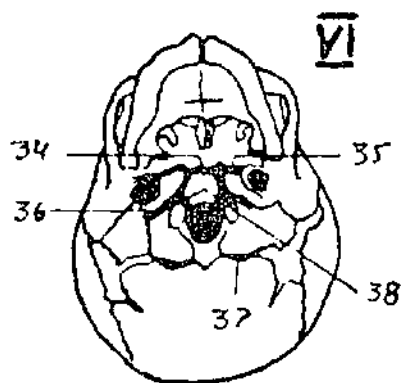

1. Lig. pterygospinale I	ფრთა-წყვეტიანი იოგი	Крыло-остистая связка
2. Lig. stylohyoideum	საღვას-ინის იოგი	Шило-подъязычная связка
3. Articulatio temporomandibularis II—IV	საფეთქელ-ჭედაუბის სახსარი	Височно-нижнечелюстной сустав
4. Capsula articularis II, III	სასახსრე ჩანთა	Суставная капсула
5. Discus articularis III	სასახსრე დისკო	Суставной диск
6. Lig. laterale III	ლატერალური იოგი	Боковая связка
7. Lig. sphenomandibulare IV	სოლისებრ-ჭედაუბის იოგი	Клиновидно-нижнечелюстная связка
8. Lig. styliomandibulare IV	სადგის-ჭედაუბის იოგი	Шило-нижнечелюстная связка
9. JUNCTURAE COLUMNAE VERTEBRALIS, THORACIS ET CRANII	ხერხემლის, გულმკერდისა და ქალას შეერთებანი	СОЕДИНЕНИЯ ПОЗВОНОЧНОГО СТОЛБА, ГРУДНОЙ КЛЕТКИ И ЧЕРЕПА
10. Disci intervertebrales VI, IX	მალთაშუა დისკოები	Межпозвоночные диски
11. Anulus fibrosus V	ფიბროზული რგოლი	Волокнистое кольцо
12. Nucleus pulposus V	რბილი ბირთვი	Студенистое ядро
13. Lig. flavum V	ყვითელი იოგი	Желтая связка
14. Juncturae zygapophyseales VI	რკალმორჩებლის შეერთებანი	Дугоотростчатые соединения
15. Capsula articularis VI	სასახსრე ჩანთა	Суставная капсула
14. Lig. intertransversarium VI	განივ მორჩთაშუა იოგი	Межпоперечная связка
17. Lig. interspinale V	წყვეტთაშუა იოგი	Межостистая связка
18. Lig. supraspinale VI	წყვეტზედა იოგი	Надостистая связка
19. Lig. nuchae V	ქედის იოგი	Выйная связка
20. Lig. longitudinale anterius V, IX	წინა გასწვრივი იოგი	Передняя продольная связка
21. Lig. longitudinale posterius V	უკანა გასწვრივი იოგი	Задняя продольная связка
22. Juntura lumbosacralis	გავა-წელის შეერთება	Пояснично-крестцовое соединение
23. Lig. iliolumbale	თავბო-წელის იოგი	Подвздошно-поясничная связка
24. Juntura sacrococcygea	გავა-კუდუღსუნის შეერთება	Крестцово-копчиковое соединение
25. Lig. sacrococcygeum dorsale superficiale VII	გავა-კუდუღსუნის დორსალური ზედა-პირული იოგი	Поверхностная спинная крестцово-копчиковая связка
26. Lig. sacrococcygeum dorsale profundum VII	გავა-კუდუღსუნის დორსალური ღრმა იოგი	Глубокая спинная крестцово-копчиковая связка
27. Lig. sacrococcygeum ventrale	გავა-კუდუღსუნის ვენტრალური იოგი	Вентральная крестцово-копчиковая связка
28. Lig. sacrococcygeum laterale VII	გავა-კუდუღსუნის ლატერალური იოგი	Боковая крестцово-копчиковая связка
29. Articulatio atlantooccipitalis VIII	ატლას-კეფის სახსარი	Атлanto-затылочный сустав
30. Capsula articularis VIII	სასახსრე ჩანთა	Суставная капсула
31. Membrana atlantooccipitalis anterior V	ატლას-კეფის წინა აპკი	Передняя атлanto-затылочная перепонка
32. Membrana atlantooccipitalis posterior V	ატლას-კეფის უკანა აპკი	Задняя атлanto-затылочная перепонка
33. Articulatio atlantoaxialis mediana V	ატლას-აქსისის შუა სახსარი	Срединный атлanto-осевой сустав
34. Articulatio atlantoaxialis lateralis VIII	ატლას-აქსისის ლატერალური სახსარი	Боковой атлanto-осевой сустав
35. Capsula articularis VIII	სასახსრე ჩანთა	Суставная капсула
36. Ligg. alaria VIII	ფრთისებრი იოგები	Крыльные связки
37. Lig. apicis dentis V	კბილის მწვერვალის იოგი	Связка верхушки зуба
38. Lig. cruciforme atlantis	ატლასის ჭვარტიანი იოგი	Крестообразная связка атланта
39. Fasciculi longitudinales VIII	გასწვრივი კონები	Продольные пучки
40. Lig. transversum atlantis VIII	ატლასის განივი იოგი	Поперечная связка атланта
41. Membrana tectoria V	მფარავი აპკი	покровная перепонка
42. Articulationes costovertebrales IX	ნეკნ-შალის სახსრები	Реберно-позвоночные суставы
43. Articulatio capitis costae IX	ნეკნის თავის სახსარი	Сустав головки ребра
44. Capsula articularis IX	სასახსრე ჩანთა	Суставная капсула
45. Lig. capitis costae radium IX	ნეკნის თავის სხვივებრი იოგი	Лучистая связка головки ребра
46. Lig. capitis costae intraarticulare IX	ნეკნის თავის სახსარშიგა იოგი	Внутрисуставная связка головки ребра



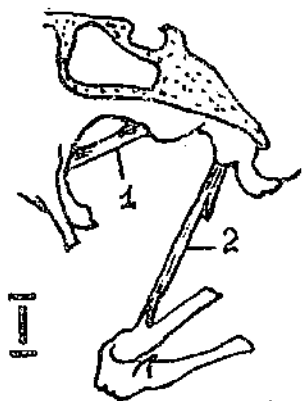

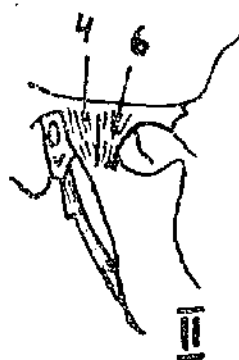

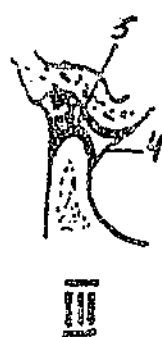

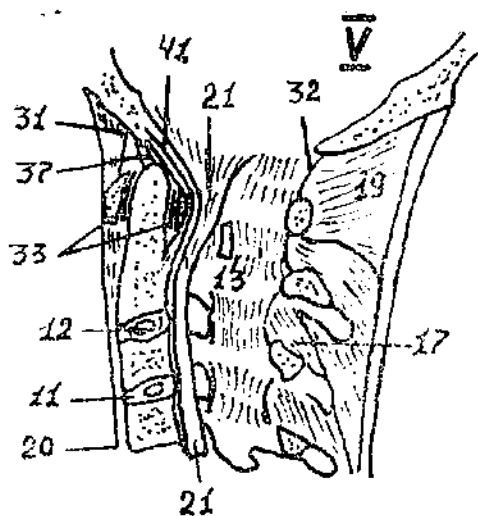

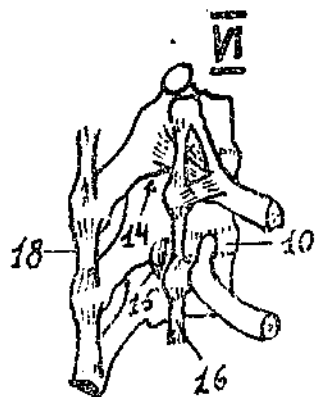

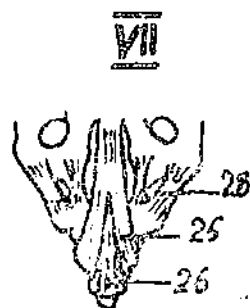

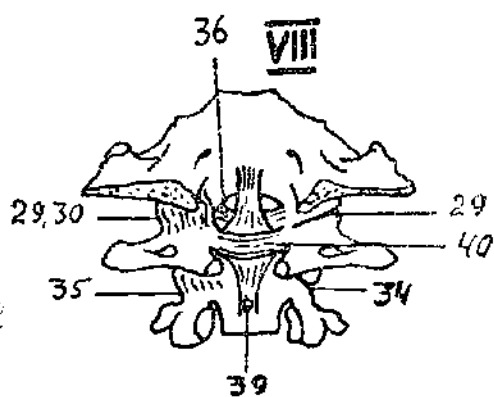

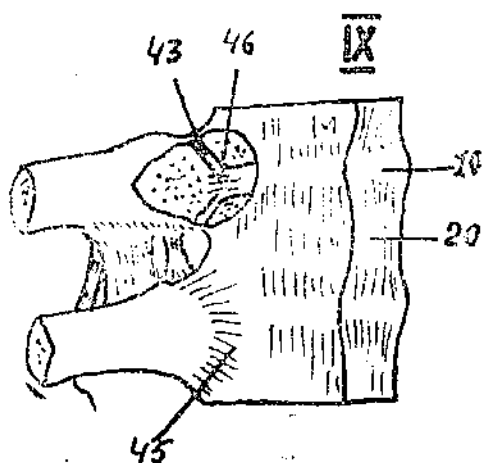

1. *Articulatio costotransversaria I, II* ნეკნ-განვი სახსარი
2. *Capsula articularis II* სასახსრე ჩანთა
3. *Lig. costotransversarium II* ნეკნ-განვი ოვგი
4. *Lig. costotransversarium superius I* ნეკნ-განვი ზემო ოვგი
5. *Lig. costotransversarium laterale II* ნეკნ-განვი ლატერალური ოვგი
6. *Lig. lumbocostale* წელ-ნეკნის ოვგი
7. *Foramen costotransversarium I* ნეკნ-განვი ხერხელო
8. *Articulaciones sternocostales III* მკერდ-ნეკნის სახსრები
9. *Capsula articularis III* სასახსრე ჩანთა
10. *Lig. sternocostale intraarticulare III* მკერდ-ნეკნის სახსარშია ოვგი
11. *Ligg. sternocostalia radiaia III* მკერდ-ნეკნის სხივისებრი ოვგები
12. *Membrana sterni III* მკერდის აკი
13. *Ligg. costoxiphoides IV* ნეკნ-მასელისებრი ოვგები
14. *Membrana intercostalis externa III* ნეკნთაშუა გარეთა აკი
15. *Membrana intercostalis interna* ნეკნთაშუა შიგნითა აკი
16. *Synchondroses sternales V* მკერდის სინქონდროზები
17. *Synch. manubriosternalis V* ტარ-მკერდის სინქონდროზი
18. *Synch. xiphosternalis V* მკერდ-მხევილისებრი სინქონდროზი
19. *Articulaciones costochondrales IV* ხრტილ-ნეკნის სახსრები
20. *Articulaciones interchondrales IV* ხრტილთაშუა სახსრები
21. **JUNCTURAE CINGULI MEMBRI SUPERIORIS** ზემო კიდურის სარტყლის შეერთებანი
22. *Lig. coracoacromiale VI* ნისკარტ-აკრომიონის ოვგი
23. *Lig. transversum scapulae superius VI* ბეჭის ზემო განვი ოვგი
24. *(Lig. transversum scapulae inferius), VIII* (ბეჭის ქვემო განვი ოვგი)
25. *Articulatio acromioclavicularis VI* ლავიწ-აკრომიონის სახსარი
26. *Capsula articularis VI* სასახსრე ჩანთა
27. *Lig. acromioclaviculare VI* ლავიწ-აკრომიონის ოვგი
28. *Discus articularis VI* სასახსრე დისკო
29. *Lig. coracoclaviculare VI* ნისკარტ-ლავიწის ოვგი
30. *Lig. trapezoidum VI* ტრაპეზოიდული ოვგი
31. *Lig. conoideum VI* კონუსისებრი ოვგი
32. *Articulatio sternoclavicularis III* მკერდ-ლავიწის სახსარი
33. *Capsula articularis* სასახსრე ჩანთა
34. *Discus articularis III* სასახსრე დისკო
35. *Lig. sternoclaviculare anterius III* მკერდ-ლავიწის წინა ოვგი
36. *Lig. sternoclaviculare posterius* მკერდ-ლავიწის უკანა ოვგი
37. *Lig. costoclaviculare III* ნეკნ-ლავიწის ოვგი
38. *Lig. interclavicular III* ლავიწთაშორისი ოვგი
39. **JUNCTURAE MEMBRI SUPERIORIS LIBERI** ზემო კიდურის თავისუფალი ნაწილის შეერთებანი
40. *Articulatio humeri IX* მხრის სახსარი
41. *Capsula articularis VIII, IX* სასახსრე ჩანთა
42. *Labrum glenoidale VII* სასახსრე ბაგე
43. *Ligg. glenohumeralia VII* სასახსრ-მხრის ოვგები
44. *Lig. coracohumerale VII* ნისკარტ-მხრის ოვგი

Реберно-поперечный сустав

Суставная капсула
Реберно-поперечная связка
Верхняя реберно-поперечная связка
Боковая реберно-поперечная связка
Пояснично-реберная связка
Реберно-поперечное отверстие

Грудно-реберные суставы

Суставная капсула
Внутрисуставная груднореберная связка
Лучистые грудно-реберные связки
Перепонка грудины
Реберно-мечевидные связки
Наружная межреберная перепонка
Внутренняя межреберная перепонка

Хрящевые соединения грудины

Рукоятко-грудинное хрящевое соединение
Мечевидно-грудинное хрящевое соединение

Реберно-хрящевые суставы

Межхрящевые суставы

СОЕДИНЕНИЯ ПОЯСА ВЕРХНЕЙ КОНЕЧНОСТИ

Клюво-акромная связка
Верхняя поперечная связка лопатки
(Нижняя поперечная связка лопатки)

Акримально-ключичный сустав

Суставная капсула
Акримально-ключичная связка
Суставной диск
Клюво-ключичная связка
Трапециевидная связка
Копическая связка

Грудно-ключичный сустав

Суставная сумка
Суставной диск
Передняя грудно-ключичная связка
Задняя грудно-ключичная связка
Реберно-ключичная связка
Межключичная связка

СОЕДИНЕНИЯ СВОБОДНОЙ ВЕРХНЕЙ КОНЕЧНОСТИ

Плечевой сустав

Суставная капсула
Суставная губа
Суставно-плечевые связки
Клюво-плечевая связка



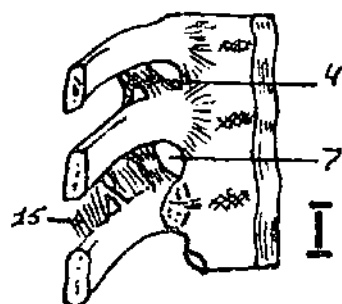

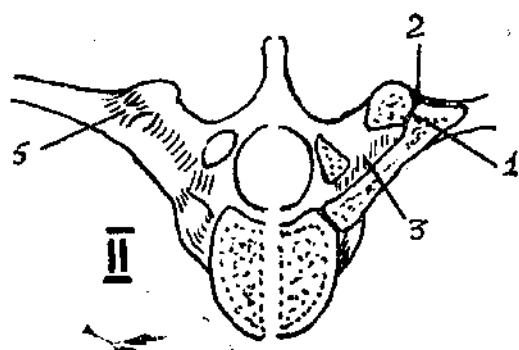

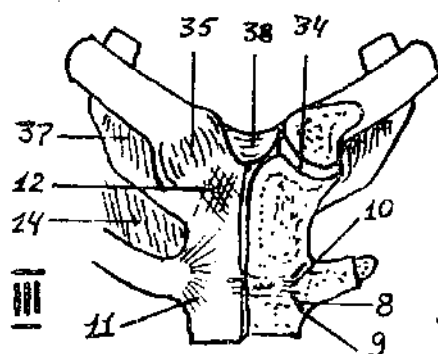

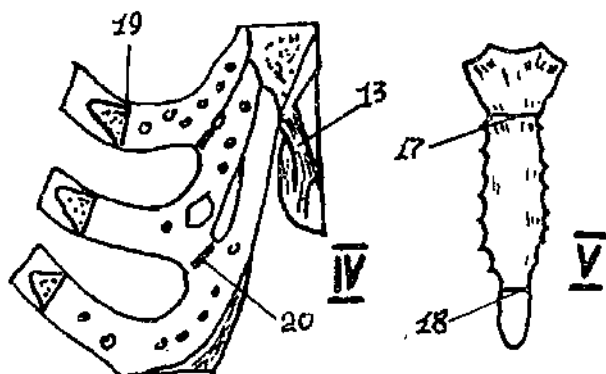

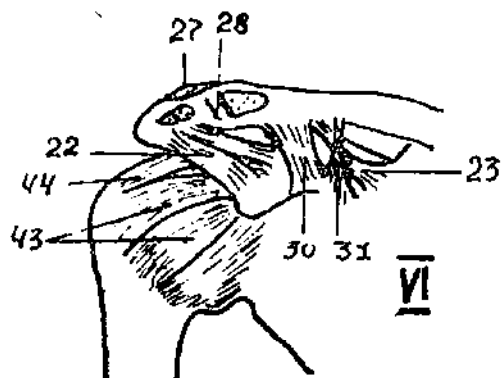

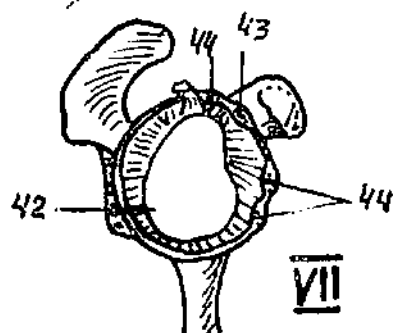

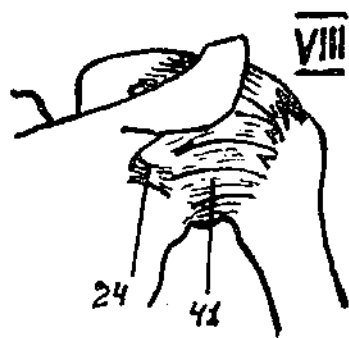

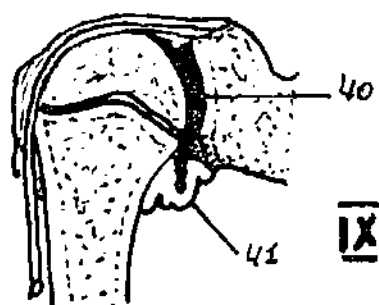

1. Articulatio cubiti I—III	იდაყვის სახსარი	Локтевой сустав
2. Articulatio humeroulnaris II	მხარ-იდაყვის სახსარი	Плече-локтевой сустав
3. Articulatio humeroradialis II	მხარ-სხივის სახსარი	Плече-лучевой сустав
4. Articulatio radioulnaris proximalis II	სხივ-იდაყვის პროქსიმალური სახსარი	Проксимальный луче-локтевой сустав
5. Capsula articularis I, II	სასახსრე ჩანთა	Суставная капсула
6. Lig. collaterale ulnare I	იდაყვის გვერდითი იოგი	Локтевая околная связка
7. Lig. collaterale radiale I	სხივის გვერდითი იოგი	Лучевая околная связка
8. Lig. anulare radii I, III	სხივის რგოლისებრი იოგი	Кольцевая связка лучевой кости
9. Lig. quadratum III	კვადრატული იოგი	Квадратная связка
10. Membrana interossea antebrachii I	წინამხრის ძვალთაშუა აპკი	Межкостная перепонка предплечья
11. Chorda obliqua I	ირიბი სიმბი	Косая струна
12. Articulatio radioulnaris distalis IV—VII	სხივ-იდაყვის დისტალური სახსარი	Дистальный луче-локтевой сустав
13. Capsula articularis V, VI	სასახსრე ჩანთა	Суставная капсула
14. Discus articularis IV	სასახსრე დისკო	Суставной диск
15. Recessus sacciformis IV	პარკისებრი ჯიბე	Мешкообразное углубление
16. Articulationes manus IV	ხელის მტევნის სახსრები	Суставы кисти
17. Articulatio radiocarpea IV	სხივ-მაჯის სახსარი	Луче-запястный сустав
18. Articulationes intercarpeae IV	მაჯის ძვალთა სახსრები	Межзапястные суставы
19. Articulatio medicarpea IV	მაჯის შუა სახსარი	Среднезапястный сустав
20. Capsula articularis V	სასახსრე ჩანთა	Суставная капсула
21. Lig. radiocarpeum dorsale V	სხივ მაჯის დორსალური იოგი	Дорсальная луче-запястная связка
22. Lig. radiocarpeum palmare VI	სხივ-მაჯის პალმარული იოგი	Ладонная луче-запястная связка
23. Lig. ulnocarpeum palmare VI	იდაყვ-მაჯის პალმარული იოგი	Ладонная локте-запястная связка
24. Lig. carpi radiatum VI	მაჯის სხივისებრი იოგი	Лучистая связка запястья
25. Lig. collaterale carpi ulnare V, VI	მაჯის იდაყვისმხრივი გვერდითი იოგი	Локтевая околная связка запястья
26. Lig. collaterale carpi radiale V, VI	მაჯის სხივისმხრივი გვერდითი იოგი	Лучевая околная связка запястья
27. Ligg. intercarpea dorsalia	მაჯის ძვალთა დორსალური იოგები	Дорсальные межзапястные связки
28. Ligg. intercarpea palmaria VI	მაჯის ძვალთა პალმარული იოგები	Ладонные межзапястные связки
29. Ligg. intercarpea interossea IV	მაჯის ძვალთაშუა იოგები	Межкостные межзапястные связки
30. Articulatio ossis pisiformis IV	ცერცვისებრი ძვლის სახსარი	Сустав гороховидной кости
31. Capsula articularis	სასახსრე ჩანთა	Суставная капсула
32. Lig. pisohamatum VII	ცერცვ-კეცის იოგი	Горохо-крючковатая связка
33. Lig. pisometacarpeum VII	ცერცვ-ნების იოგი	Горохо-пястная связка
34. Canalis carpi VII	მაჯის არხი	Канал запястья
35. Articulationes carpometacarpeae IV—VII	მაჯა-ნების სახსრები	Запястно-пальные суставы
36. Capsulae articulares	სასახსრე ჩანთები	Суставные капсулы
37. Ligg. carpometacarpea dorsalia V	მაჯა-ნების დორსალური იოგები	Дорсальные запястно-пальные связки
38. Ligg. carpometacarpea palmaria VI	მაჯა-ნების პალმარული იოგები	Ладонные запястно-пальные связки
39. Articulatio carpometacarpea pollicis IV—VII	ხელის ცერის მაჯა-ნების სახსარი	Запястно-пальный сустав большого пальца кисти
40. Capsula articularis VII	სასახსრე ჩანთა	Суставная капсула
41. Articulationes intermetacarpeae IV—VI	ნების ძვალთა სახსრები	Межпальные суставы
42. Capsulae articulares	სასახსრე ჩანთები	Суставные капсулы
43. Ligg. metacarpea dorsalia V	ნების დორსალური იოგები	Дорсальные пальные связки
44. Ligg. metacarpea palmaria VI	ნების პალმარული იოგები	Ладонные пальные связки
45. Ligg. metacarpea interossea IV	ნების ძვალთაშუა იოგები	Межкостные пальные связки
46. Spatia interossea metacarpi IV	ნების ძვალთაშუა სვრცეები	Межкостные промежутки пястья



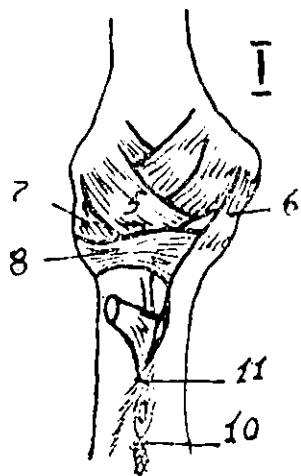

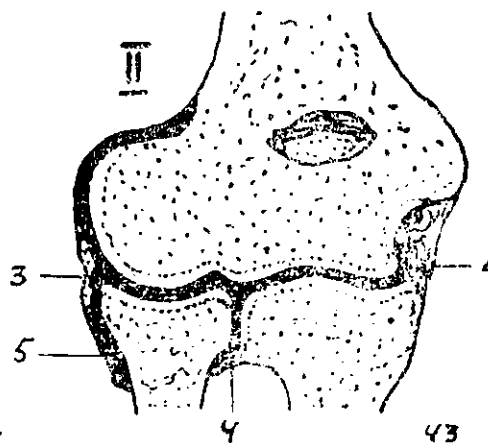

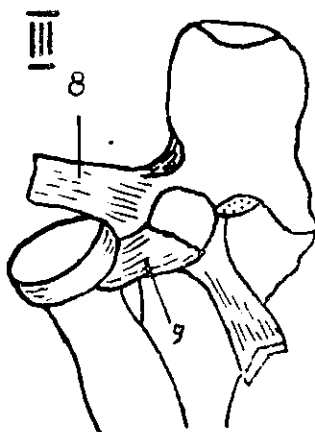

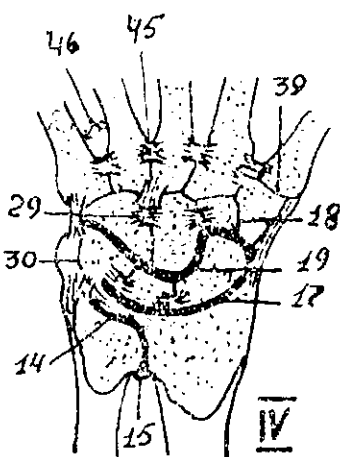

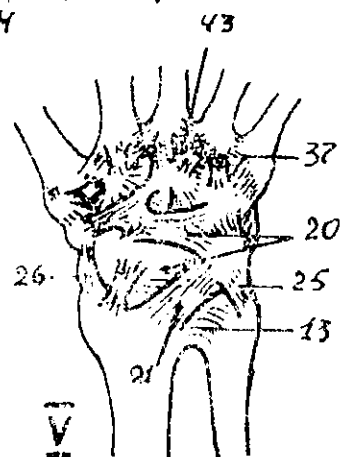

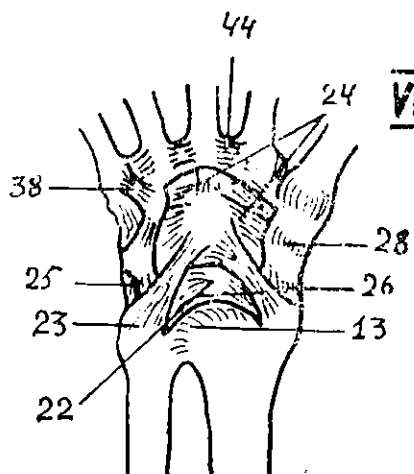

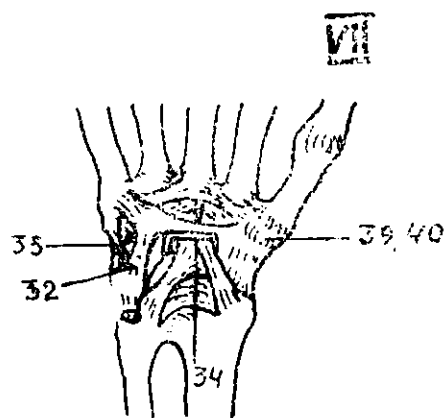

1. Articulationes metacarpophalangeae I	ნეზ-ფალანგის სახსრები	Пястно-фаланговые суставы
2. Capsulae articulares	სასახსრე ჩანთები	Суставные капсулы
3. Ligg. collateralia I	გვერდითი იოგები	Окольные связки
4. Ligg. palmaria I	ხელგულის იოგები	Ладонные связки
5. Lig. metacarpeum transversum profundum I	ნეზის ღრმა განვი იოგი	Глубокая поперечная пястная связка
6. Articulationes interfalangeae manus I	ხელის ფალანგთაშუა სახსრები	Межфаланговые суставы кисти
7. Capsulae articulares I	სასახსრე ჩანთები	Суставные капсулы
8. Ligg. collateralia I	გვერდითი იოგები	Окольные связки
9. Ligg. palmaria I	ხელგულის იოგები	Ладонные связки
10. JUNCTURAE CINGULI MEMBRI INFERIORIS	კეფემო კიდურის სარტყლის შეერთებაანი	СОЕДИНЕНИЯ ПОЯСА НИЖНЕЙ КОНЕЧНОСТИ
11. Membrana obturatoria II, V	დამხურავი აბკი	Запирательная перепонка
12. Canalis obturatorius V	დამხურავი არხი	Запирательный канал
13. Lig. sacrotuberale IV	გავა-ტუტუხოს იოგი	Крестцово-бугорная связка
14. Processus falciformis IV	ნამგლისებრი მორჩი	Серповидный отросток
15. Lig. sacrospinale IV	გავა-წვეტთან იოგი	Крестцово-остистая связка
16. Foramen ischiadicum majus IV	დიდი საჯდომი ხერხელი	Большое седалищное отверстие
17. Foramen ischiadicum minus IV	მცირე საჯდომი ხერხელი	Малое седалищное отверстие
18. Articulatio sacroiliaca III	გავა-თეძოს სახსარი	Крестцово-подвздошный сустав
19. Ligg. sacroiliaca ventralia II	გავა-თეძოს ვენტრალური იოგები	Вентральные крестцово-подвздошные связки
20. Ligg. sacroiliaca interossea III	გავა-თეძოს ძვალთაშუა იოგები	Межкостные крестцово-подвздошные связки
21. Ligg. sacroiliaca dorsalia IV	გავა-თეძოს დორსალური იოგები	Спинные крестцово-подвздошные связки
22. Symphysis pubica II	ბოქვენის სიმფიზი	Лобковое сращение
23. Lig. pubicum superius II	ბოქვენის ზემო იოგი	Верхняя лобковая связка
24. Lig. arcuatum pubis II	ბოქვენის რკალოვანი იოგი	Дугообразная связка лобка
25. Discus interpubicus II	ბოქვენის ძვალთაშუა დისკო	Межлобковый диск
26. JUNCTURAE MEMBRI INFERIORIS LIBERI	კეფემო კიდურის თავისუფალი ნაწილის შეერთებაანი	СОЕДИНЕНИЯ СВОБОДНОЙ НИЖНЕЙ КОНЕЧНОСТИ
27. Articulatio coxae II, IV, V	შენჯ-ბარძაყის სახსარი	Тазобедренный сустав
28. Capsula articularis II	სასახსრე ჩანთა	Суставная капсула
29. Zona orbicularis IV	ყალბა იოგი	Круговая зона
30. Lig. iliofemorale II	თეძო-ბარძაყის იოგი	Подвздошно-бедренная связка
31. Lig. ischiofemorale IV	საჯდომ-ბარძაყის იოგი	Седалищно-бедренная связка
32. Lig. pubofemorale II	ბოქვენ-ბარძაყის იოგი	Лобково-бедренная связка
33. Labrum acetabulare V	ტაბუხის ბუდის ზაგე	Вертлужная губа
34. Lig. transversum acetabuli V	ტაბუხის ბუდის განივი იოგი	Поперечная связка вертлужной впадины
35. Lig. capitis femoris V	ბარძაყის თავის იოგი	Связка головки бедра



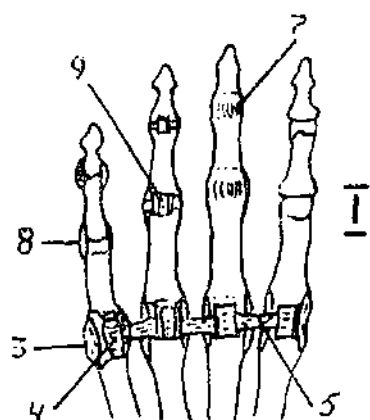

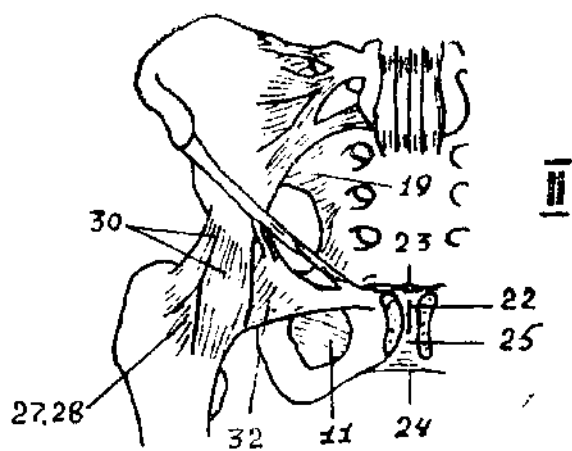

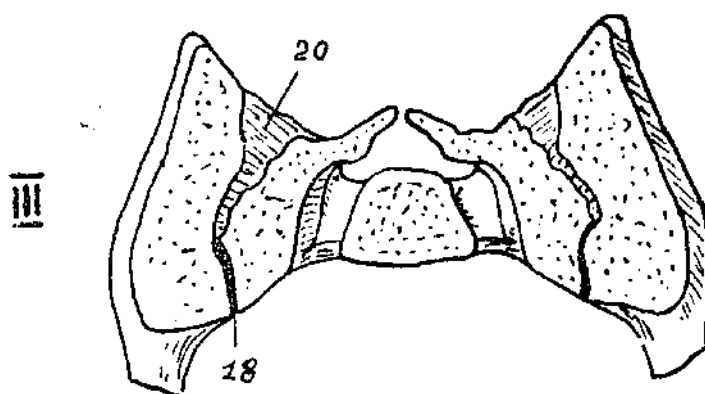

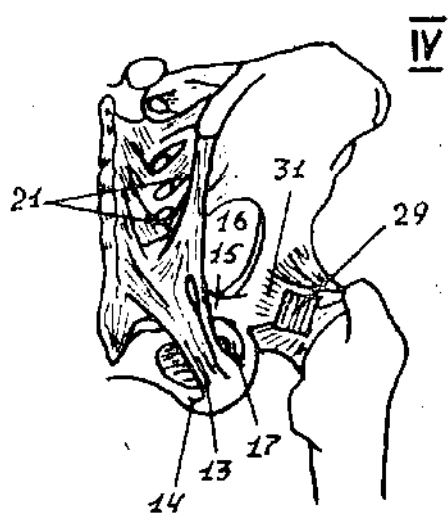

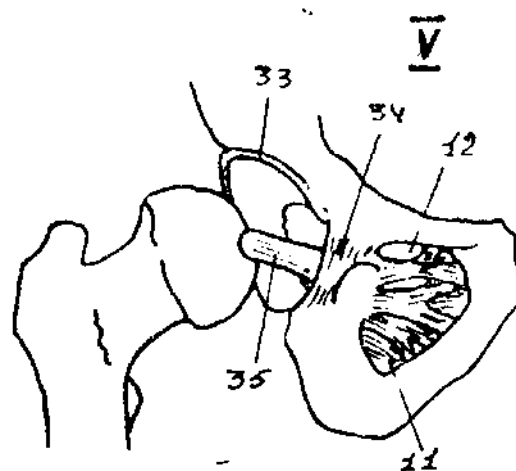

1. Articulatio genus I—IV	მუხლის სახსარი	Сустав колена
2. Capsula articularis	სასახსრე ჩანთა	Суставная капсула
3. Meniscus lateralis II, IV	ლატერალური მენისკი	Боковой мениск
4. Lig. meniscofemorale anterius IV	მენისკ-ბარძაყის წინა იოგი	Передняя мениско-бедренная связка
5. Lig. meniscofemorale posterius IV	მენისკ-ბარძაყის უკანა იოგი	Задняя мениско-бедренная связка
6. Meniscus medialis II, IV	მედიალური მენისკი	Медиальный мениск
7. Lig. transversum genus II	მუხლის განივი იოგი	Поперечная связка колена
8. Ligg. cruciata genus	მუხლის ჯვარედინა იოგები	Крестообразные связки колена
9. Lig. cruciatum anterius II	წინა ჯვარედინა იოგი	Передняя крестообразная связка
10. Lig. cruciatum posterius II	უკანა ჯვარედინა იოგი	Задняя крестообразная связка
11. Plica synovialis infrapatellaris II	კეირისტაქევედა სინოვიური ნაოკი	Поднадколенниковая синовиальная складка
12. Plicae alares II	ფრთხისებრი ნაოკები	Крыльевые складки
13. Lig. collaterale fibulare I—IV	მცირე წვივის გვერდითი იოგი	Малоберцовая окольная связка
14. Lig. collaterale tibiale I—IV	დიდი წვივის გვერდითი იოგი	Большеберцовая окольная связка
15. Lig. popliteum obliquum III	მუხლქვეშა ირიბი იოგი	Косая подколенная связка
16. Lig. popliteum arcuatum III	მუხლქვეშა რკალოვანი იოგი	Дугообразная подколенная связка
17. Lig. patellae I	კეირისტაყის იოგი	Связка надколенника
18. Retinaculum patellae mediale I	კეირისტაყის მედიალური საბმელი	Медиальная поддерживающая связка надколенника
19. Retinaculum patellae laterale I	კეირისტაყის ლატერალური საბმელი	Боковая поддерживающая связка надколенника
20. Corpus adiposum infrapatellare I	კეირისტაქევედა ცხიმოვანი სხეული	Поднадколенниковое жировое тело
21. Articulatio tibiofibularis I, III, IV	წვივთა სახსარი	Большеберцово-малоберцовый сустав
22. Capsula articularis III	სასახსრე ჩანთა	Суставная капсула
23. Lig. capitis fibulae anterius I	მცირე წვივის თავის წინა იოგი	Передняя связка головки малоберцовой кости
24. Lig. capitis fibulae posterius IV	მცირე წვივის თავის უკანა იოგი	Задняя связка головки малоберцовой кости
25. Membrana interossea cruris V, VI	კანკის ძვალთშუა აკი	Межкостная перепонка голени
26. Syndesmosis (Articulatio) tibiofibularis V, VI	წვივთა სინდესმოზი (სახსარი)	Большеберцово-малоберцовый синдесмоз
27. Lig. tibiofibulare anterius V	წვივთა წინა იოგი	Передняя большеберцово-малоберцовая связка
28. Lig. tibiofibulare posterius VI	წვივთა უკანა იოგი	Задняя большеберцово-малоберцовая связка
29. Articulationes pedis VII—IX	ტერფის სახსრები	Суставы стопы
30. Articulatio talocruralis VII—IX	კოკ-წვივის სახსარი	Голеностопный сустав
31. Capsula articularis	სასახსრე ჩანთა	Суставная капсула
32. Lig. mediale [deltoideum] VII—VIII	მედიალური [დელტისებრი] იოგი	Медиальная [дельтовидная] связка
33. Pars tibionavicularis VIII	დიდწვივ-ნავისებრი ნაწილი	Большеберцово-ладьевидная часть
34. Pars tibiocalcaria VII—VIII	დიდწვივ-ქუსლის ნაწილი	Большеберцово-пяточная часть
35. Pars tibiotalaris anterior VIII	დიდწვივ-კოჭის წინა ნაწილი	Передняя большеберцово-таранная часть
36. Pars tibiotalaris posterior VII—VIII	დიდწვივ-კოჭის უკანა ნაწილი	Задняя большеберцово-таранная часть
37. Lig. talofibulare anterius IX	კოკ-მცირე წვივის წინა იოგი	Передняя таранно-малоберцовая связка
38. Lig. talofibulare posterius VII, IX	კოკ-მცირე წვივის უკანა იოგი	Задняя таранно-малоберцовая связка
39. Lig. calcaneofibulare VII, IX	ქუსლ-მცირე წვივის იოგი	Пяточно-малоберцовая связка



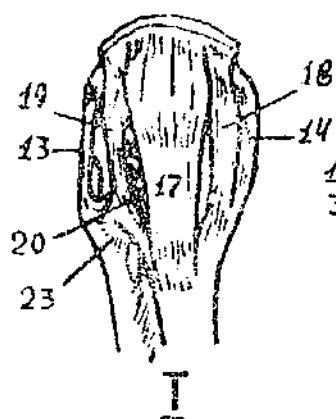

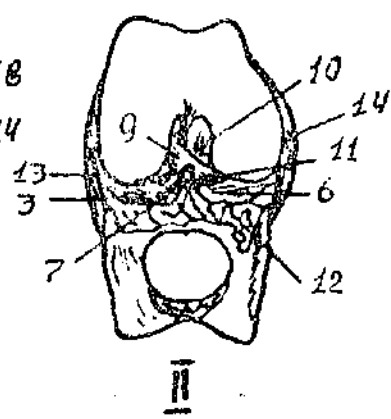

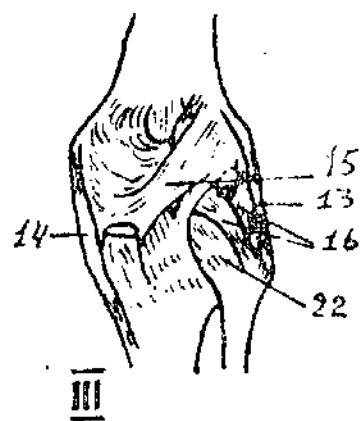

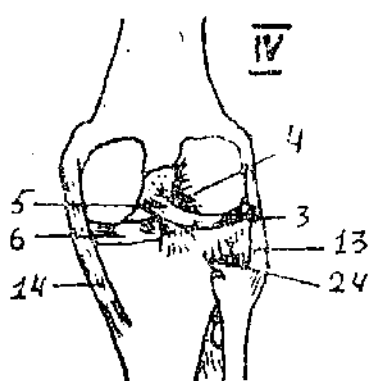

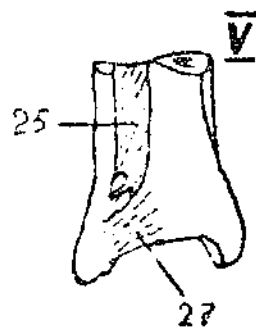

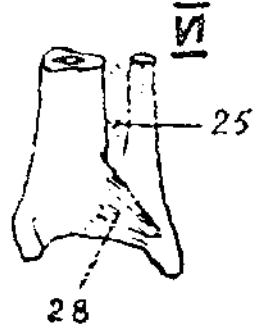

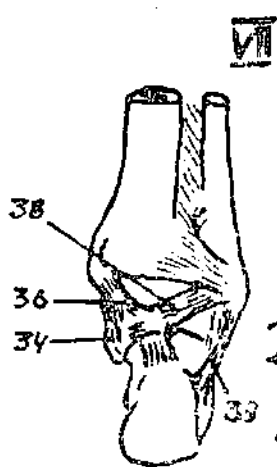

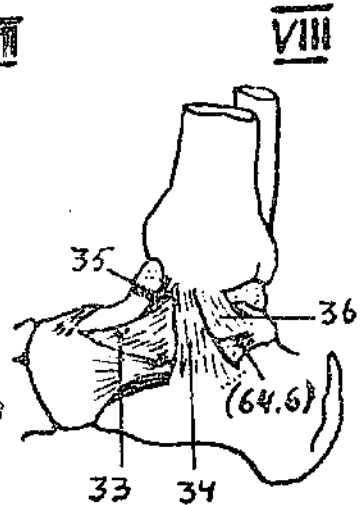

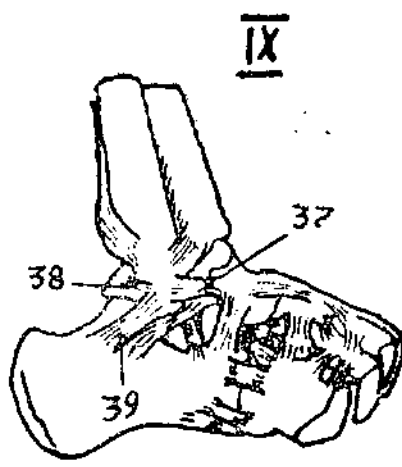

1. Articulationes intertarseae	უკანა ტერფის ძვალთა სახსრები	Межпредплюсневые суставы
2. Articulatio talocalcaneonavicularis III	კოჭ-ქუსლ-ნავისებრი სახსარი	Таранно-пяточно-ладьевидный сустав
3. Articulatio subtalaris I	კოჭქვეშა სახსარი	Подтаранный сустав
4. Capsula articularis	სახსრე ჩანთა	Суставная капсула
5. Lig. talocalcaneum laterale I	კოჭ-ქუსლის ლატერალური იოგი	Боковая таранно-пяточная связка
6. Lig. talocalcaneum mediale 63, VIII	კოჭ-ქუსლის მედიალური იოგი	Медиальная таранно-пяточная связка
7. Articulatio tarsi transversa III	უკანა ტერფის განივი სახსარი	Поперечный сустав предплюсны
8. Capsula articularis	სახსრე ჩანთა	Суставная капсула
9. Articulatio calcaneocuboidea I	ქუსლ-კუბური სახსარი	Пяточно-кубовидный сустав
10. Capsula articularis	სახსრე ჩანთა	Суставная капсула
11. Articulatio cuneonavicularis III	სოლისებრ-ნავისებრი სახსარი	Клино-ладьевидный сустав
12. Ligg. tarsi interossea I, III	უკანა ტერფის ძვალთაშუა იოგები	Межкостные связки предплюсны
13. Lig. talocalcaneum interosseum III	კოჭ-ქუსლის ძვალთაშუა იოგი	Межкостная таранно-пяточная связка
14. Lig. cuneocuboideum interosseum I, III	სოლისებრ-კუბური ძვალთაშუა იოგი	Межкостная клино-кубовидная связка
15. Ligg. intercuneiformia interossea III	სოლისებრ ძვალთაშუა იოგები	Межкостные межклиновидные связки
16. Ligg. tarsi dorsalia I	უკანა ტერფის დორსალური იოგები	Дорсальные связки предплюсны
17. Lig. talonavicularis I	კოჭ-ნავისებრი იოგი	Таранно-ладьевидная связка
18. Ligg. intercuneiformia dorsalia I	სოლისებრ ძვალთა დორსალური იოგები	Дорсальные межклиновидные связки
19. Lig. cuneocuboideum dorsale I	სოლისებრ-კუბური დორსალური იოგი	Дорсальная клино-кубовидная связка
20. Lig. cuboideonaviculare dorsale I	კუბურ-ნავისებრი დორსალური იოგი	Дорсальная кубо-ладьевидная связка
21. Lig. bifurcatum I	ორკაბი იოგი	Раздвоенная связка
22. Lig. calcaneonavicularis I	ქუსლ-ნავისებრი იოგი	Пяточно-ладьевидная связка
23. Lig. calcaneocuboideum I	ქუსლ-კუბური იოგი	Пяточно-кубовидная связка
24. Ligg. cuneonavicularia dorsalia I	სოლისებრ-ნავისებრი დორსალური იოგები	Дорсальные клино-ладьевидные связки
25. Ligg. tarsi plantaria II	უკანა ტერფის პლანტარული იოგები	Подоперенные связки предплюсны
26. Lig. plantare longum II	ტერფძირის გრძელი იოგი	Длинная подошвенная связка
27. Lig. calcaneocuboideum plantare II	ქუსლ-კუბური პლანტარული იოგი	Подоперенная пяточно-кубовидная связка
28. Lig. calcaneonavicularis plantare II	ქუსლ-ნავისებრი პლანტარული იოგი	Подоперенная пяточно-ладьевидная связка
29. Ligg. cuneonavicularia plantaria II	სოლისებრ-ნავისებრი პლანტარული იოგები	Подоперенные клино-ладьевидные связки
30. Lig. cuboideonaviculare plantare II	კუბურ-ნავისებრი პლანტარული იოგი	Подоперенная кубо-ладьевидная связка
31. Ligg. intercuneiformia plantaria II	სოლისებრ ძვალთა პლანტარული იოგები	Подоперенные межклиновидные связки
32. Lig. cuneocuboideum plantare II	სოლისებრ-კუბური პლანტარული იოგი	Подоперенная клино-кубовидная связка
33. Articulationes tarsometatarseae II, IV, V	ტერფშორისი სახსრები	Предплюсневые суставы
34. Capsulae articulares]	სახსრე ჩანთები	Суставные капсулы
35. Ligg. tarsometatarsea dorsalia IV	ტერფშორისი დორსალური იოგები	Дорсальные предплюсневые связки
36. Ligg. tarsometatarsea plantaria II	ტერფშორისი პლანტარული იოგები	Подоперенные предплюсневые связки
37. Ligg. cuneometatarsea interossea V	სოლისებრ-წინატერფის ძვალთაშუა იოგები	Межкостные клино-плюсневые связки



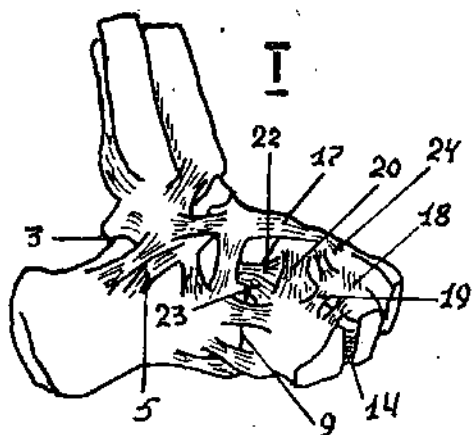

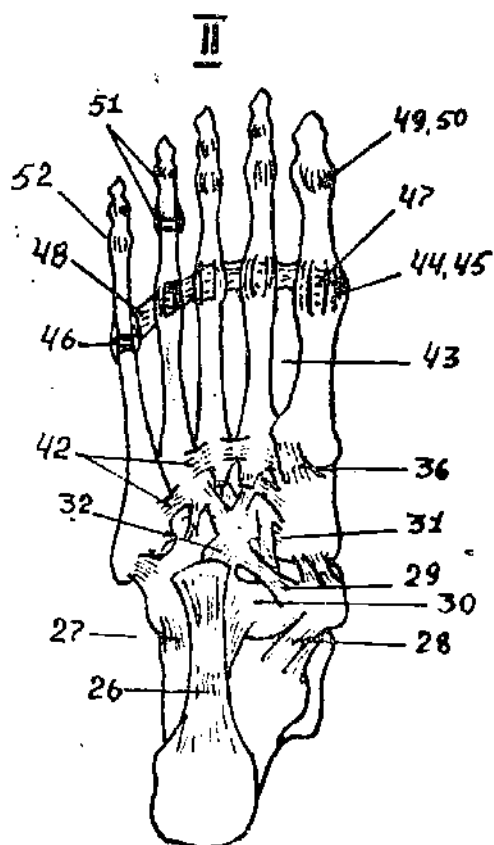

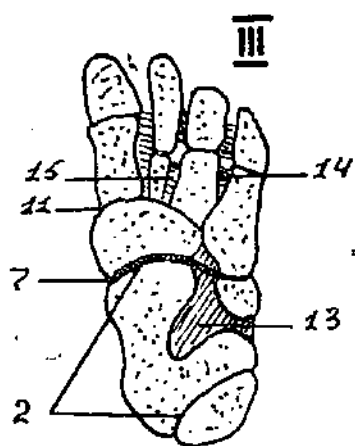

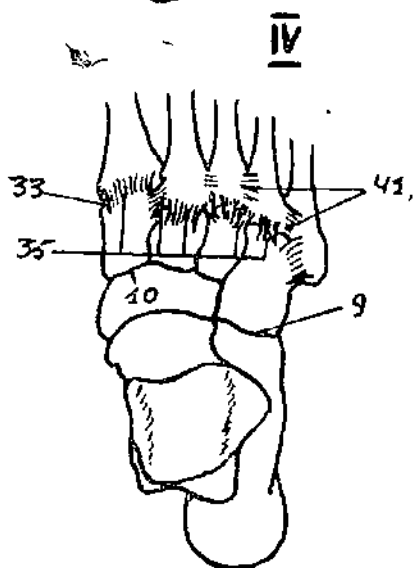

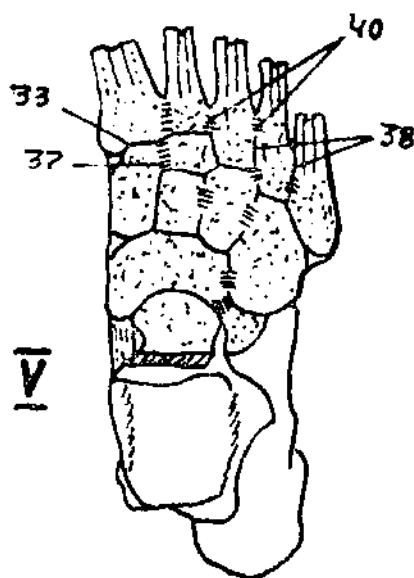

88. Articulationes Intermetatarsae II, IV, V

39. Capsulae articulares
40. Ligg. metatarsae interossea V
41. Ligg. metatarsae dorsalia IV
42. Ligg. metatarsae plantaria II
43. Spatia interossea metatarsi II
44. Articulationes metatarsophalangeae II
45. Capsulae articulares II
46. Ligg. collateralia II
47. Ligg. plantaria II
48. Lig. metatarsae transversum profundum II
49. Articulationes interphalangeae pedis II
50. Capsulae articulares II
51. Ligg. collateralia II
52. Ligg. plantaria II

წინა ტერფის ძვალთა ხახსრები

- სასახსრე ჩანთები
წინა ტერფის ძვალთაშუა იოგები
წინა ტერფის დორსალური იოგები
წინა ტერფის პლანტარული იოგები
წინა ტერფის ძვალთაშუა სივრცეები
წინატერფ-ფალანგთა ხახსრები
სასახსრე ჩანთები
გვერდითი იოგები
ტერფძირის იოგები
წინა ტერფის ღრმა განივი იოგი
ტერფის ფალანგთაშუა ხახსრები
სასახსრე ჩანთები
გვერდითი იოგები
ტერფძირის იოგები

Межплюсневые суставы

- Суставные капсулы
Межкостные плюсневые связки
Дорсальные плюсневые связки
Подоперенные плюсневые связки
Межкостные промежуточные плюсны

Плюсне-фаланговые суставы

- Суставные капсулы
Окольные связки
Подоперенные связки
Глубокая поперечная плюсневая
связка

Межфаланговые суставы стопы

- Суставные капсулы
Окольные связки
Подоперенные связки*

MYOLOGIA

1. MUSCULI CAPITIS

2. M. rectus capitis anterior II
3. M. rectus capitis posterior major III
4. M. rectus capitis posterior minor III
5. M. rectus capitis lateralis II
6. M. obliquus capitis superior III
7. M. obliquus capitis inferior III
8. M. splenius capitis V
9. M. longus capitis II
10. M. epicranius IV
11. M. occipitofrontalis IV
12. Venter frontalis I, IV
13. Venter occipitalis IV
14. M. temporoparietalis IV
15. Galea aponeurotica [Aponeurosis epicranialis] IV
16. M. procerus I
17. M. nasalis I
18. Pars transversa I
19. Pars alaris I
20. M. depressor septi
21. M. orbicularis oculi I *
22. Pars palpebralis I
23. Pars orbitalis I
24. Pars lacrimalis
25. M. corrugator supercilii I
26. M. depressor supercilii I
27. M. auricularis anterior IV
28. M. auricularis superior IV
29. M. auricularis posterior IV
30. M. orbicularis oris I
31. Pars marginalis I
32. Pars labialis I
33. M. depressor anguli oris I
34. M. transversus menti I

მიოლოგია

თავის კუნთები

- თავის წინა სწორი კუნთი
თავის დიდი უკანა სწორი კუნთი
თავის მცირე უკანა სწორი კუნთი
თავის ლატერალური სწორი კუნთი
თავის ზემო ირიბი კუნთი
თავის ქვემო ირიბი კუნთი
თავის საღმუნის კუნთი
თავის გრძელი კუნთი
ქალასარქველის კუნთი
კეფა-შუბლის კუნთი
შუბლისეული მუცელი
კეფისეული მუცელი
საფეთქელ-თხემის კუნთი
მეფსოვანი აბჯარი [ქალასარქველის აპონევროზი]
სიამაყის კუნთი
ცხვირის კუნთი
განივი ნაწილი
ფრთხის ნაწილი
[ცხვირის] ძვლის დამწვევი კუნთი
თვალის ირგვლივი კუნთი
კეთუთათისეული ნაწილი
თვალბუდისეული ნაწილი
სატრემლე ნაწილი
წარბის შემკუმბუნავი კუნთი
წარბის დამწვევი კუნთი
უფრის წინა კუნთი
უფრის ზემო კუნთი
უფრის უკანა კუნთი
ბირის ირგვლივი კუნთი
სანაბრო ნაწილი
ტუჩისეული ნაწილი
პირის კუთხის დამწვევი კუნთი
ბიკაბის განივი კუნთი

МИОЛОГИЯ

МЫШЦЫ ГОЛОВЫ

- Передняя прямая мышца головы
Большая прямая задняя мышца
головы
Малая прямая задняя мышца головы
Боковая прямая мышца головы
Верхняя косая мышца головы
Нижняя косая мышца головы
Ремешная мышца головы
Длинная мышца головы
Надчерепная мышца
Затылочно-лобная мышца
Лобное брюшко
Затылочное брюшко
Исочно-теменная мышца
Сухожильный шлем [Надчерепной апоневроз]
Мышца гордецов
Носовая мышца
Поперечная часть
Крыльчатая часть
Мышца, опускающая перегородку носа
Круговая мышца глаза
Вековая часть
Глазничная часть
Слезная часть
Мышца, сморщивающая бровь
Мышца, опускающая бровь
Передняя ушная мышца
Верхняя ушная мышца
Задняя ушная мышца
Круговая мышца рта
Краевая часть
Губная часть
Мышца, опускающая угол рта
Поперечная мышца подбородка

* შესატყვისი დასურათება იხ. 65 გვერდზე



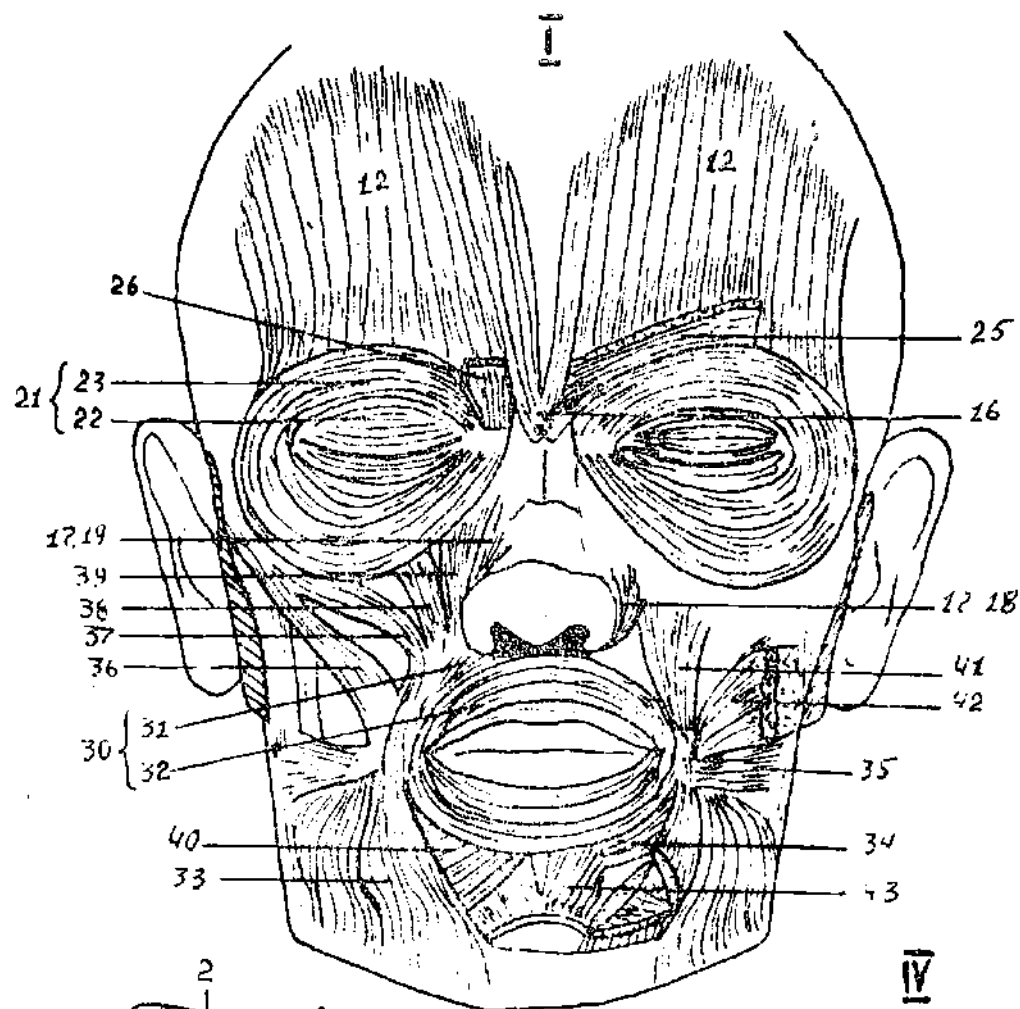

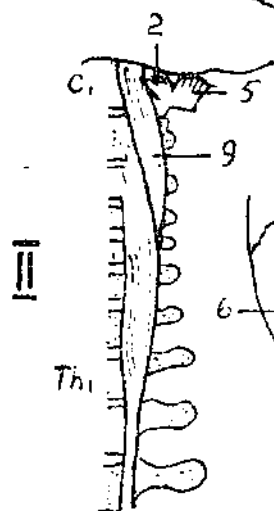

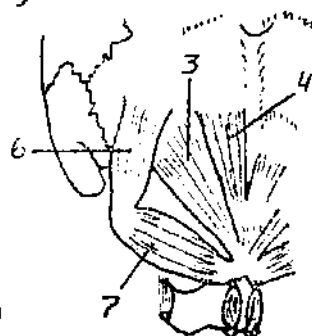

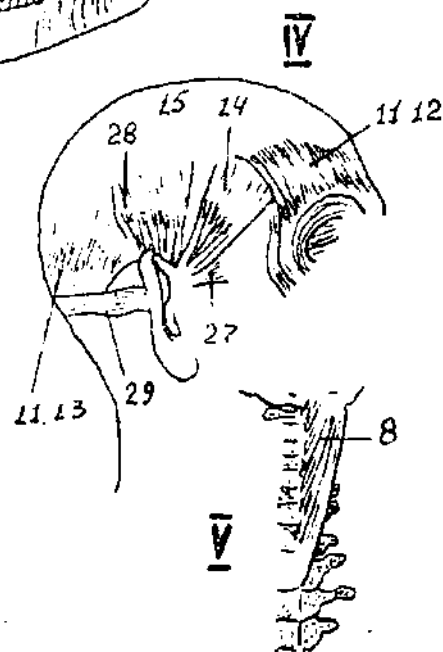

35. M. risorius I	ღიმღლის კუნთი	Мышца смеха
36. M. zygomaticus major I	ვერტიკალის დიდი კუნთი	Большая скуловая мышца
38. M. zygomaticus minor I	ვერტიკალის მცირე კუნთი	Малая скуловая мышца
38. M. levator labii superioris I	ზემო ტუჩის ამაწვევი კუნთი	Мышца, поднимающая верхнюю губу
39. M. levator labii superioris alaeque nasi I	ზემო ტუჩის და ცხვირის ფრთის ამაწვევი კუნთი	Мышца, поднимающая верхнюю губу и крыло носа
40. M. depressor labii inferioris I	ქვემო ტუჩის დაწვევი კუნთი	Мышца, опускающая нижнюю губу
41. M. levator anguli oris I	პირის კუთხის ამაწვევი კუნთი	Мышца, поднимающая угол рта
42. M. buccinator I	ლოყის კუნთი	Щечная мышца
43. M. mentalis I	ნოკანის კუნთი	Подбородочная мышца*

1. masseter III	საღეჭი კუნთი	Жевательная мышца
2. Pars superficialis III	ზედაპირული ნაწილი	Поверхностная часть
3. Pars profunda III	ღრმა ნაწილი	Глубокая часть
4. M. temporalis	საფეთქლის კუნთი	Височная мышца
5. M. pterygoideus lateralis I	ფრთისებრი ლატერალური კუნთი	Боковая крыловидная мышца
6. M. pterygoideus medialis I	ფრთისებრი მედიალური კუნთი	Медиальная крыловидная мышца
7. Fascia buccopharyngea III	ლოყა-ბახის ფასცია	Щечно-глоточная фасция
8. Fascia masseterica II	საღეჭი ფასცია	Жевательная фасция
9. Fascia parotidea II	ცხა-ყურის ჯირკვლის ფასცია	Фасция околоушной железы
10. Fascia temporalis II	საფეთქლის ფასცია	Височная фасция
11. Lamina superficialis II	ზედაპირული ფირფიტა	Поверхностная пластинка
12. Lamina profunda II	ღრმა ფირფიტა	Глубокая пластинка

MUSCULI COLLI II—VI

14. Platysma II	პლატიზმა, კანქვეშა კუნთი	Широкая подкожная мышца шеи
15. M. splenius cervicis	კისრის საღმუნის კუნთი	Ременная мышца шеи
16. M. sternocleidomastoideus III, V	მკერდ-ლაგვი-ღვრილისებრი კუნთი	Грудно-ключично-сосцевидная мышца
17. M. longus colli VI	კისრის გრძელი კუნთი	Длинная мышца шеи
18. M. scalenus anterior IV, VI	წინა კიბისებრი კუნთი	Передняя лестничная мышца
19. M. scalenus medius IV, VI	შუა კიბისებრი კუნთი	Средняя лестничная мышца
20. M. scalenus posterior IV, VI	უკანა კიბისებრი კუნთი	Задняя лестничная мышца
21. (M. scalenus minimus)	(უმცირესი კიბისებრი კუნთი)	(Наименьшая лестничная мышца)
22. MM. SUPRAHYOIDEI IV, VII	ინის ძვლის ზემოთ მდებარე კუნთები	НАДПОДЪЯЗЫЧНЫЕ МЫШЦЫ
23. M. digastricus IV	ორმუცელი კუნთი	Двубрюшная мышца
24. Venter anterior IV	წინა მუცელი	Переднее брюшко
25. Venter posterior IV	უკანა მუცელი	Заднее брюшко
26. M. stylohyoideus IV	სადგის-ინის კუნთი	Шило-подъязычная мышца
27. M. mylohyoideus IV, VII	ცხა-ინის კუნთი	Челюстно-подъязычная мышца
28. M. geniohyoideus VII	ნოკან-ინის კუნთი	Подбородочно-подъязычная мышца

29. MM. INFRAHYOIDEI IV	ინის ძვლის ქვემოთ მდებარე კუნთები	ПОДПОДЪЯЗЫЧНЫЕ МЫШЦЫ
30. M. sternohyoideus IV	მკერდ-ინის კუნთი	Грудно-подъязычная мышца
31. M. omohyoideus IV, V	ბეჭ-ინის კუნთი	Лопаточно-подъязычная мышца
32. Venter superior IV	ზემო მუცელი	Верхнее брюшко
33. Venter inferior IV	ქვემო მუცელი	Нижнее брюшко
34. M. sternothyroideus IV	მკერდ-ფარისებრი კუნთი	Грудно-щитовидная мышца
35. M. thyrohyoideus IV	ფარ-ინის კუნთი	Щито-подъязычная мышца
36. (M. levator glandulae thyroideae)	(ფარისებრი ჯირკვლის ამაწვევი კუნთი)	(Мышца, поднимающая щитовидную железу)

37. FASCIA CERVICALIS III, V	კისრის ფასცია	ШЕЙНАЯ ФАСЦИЯ
38. Lamina superficialis V, III	ზედაპირული ფირფიტა	Поверхностная пластинка
39. Lamina pretrachealis V	სასულესწინა ფირფიტა	Предтрахеальная пластинка
40. Lamina prevertebralis V	ხერხემლისწინა ფირფიტა	Предвозвопная пластинка
41. Vagina carotica V	საბოლგ მუცელი	Соединяющее влагалище

* შესატყვისი დასურათება იხ. 67 გვერდზე



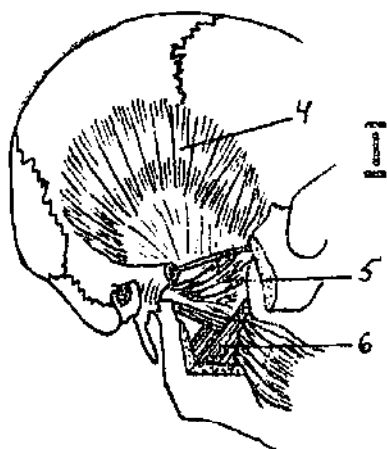

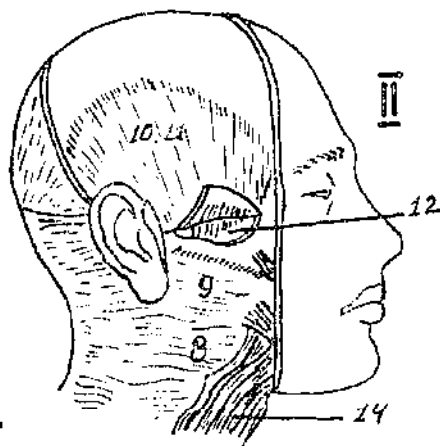

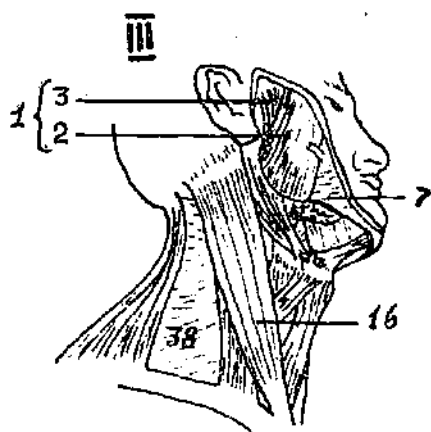

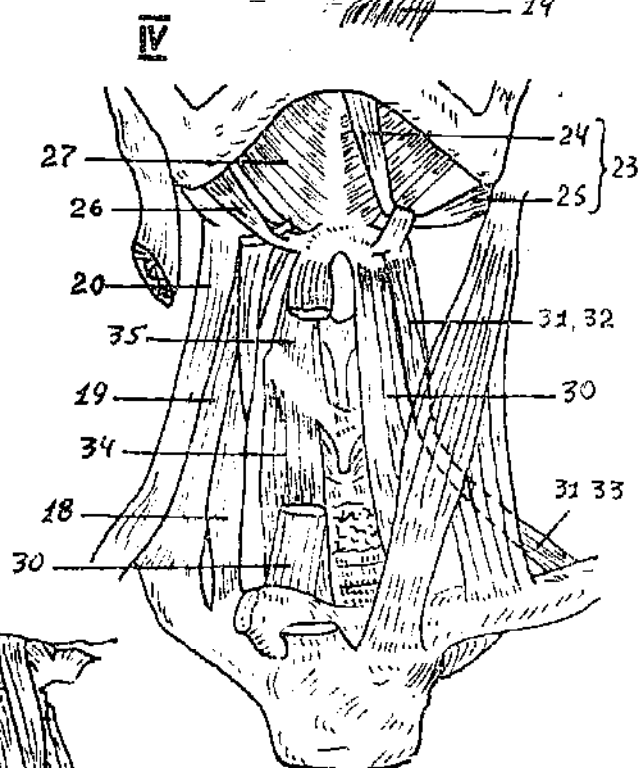

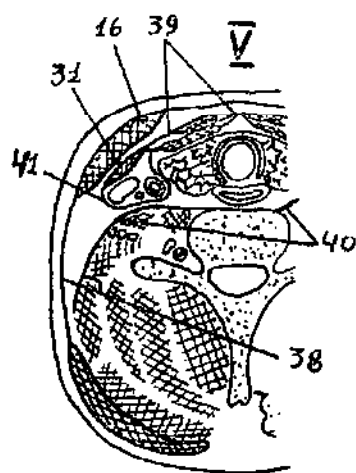

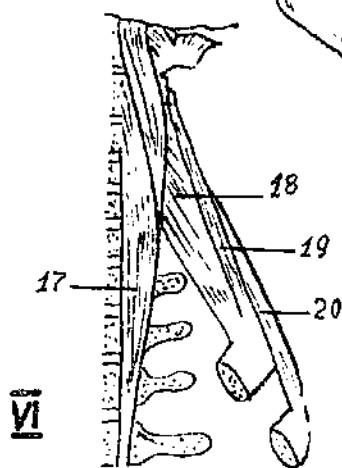

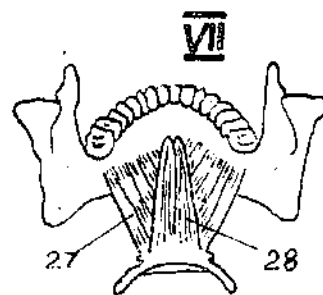

1. MUSCULI DORSI

2. M. trapezius I
3. (M. transversus nuchae) I
4. M. latissimus dorsi I
5. M. rhomboideus major I
6. M. rhomboideus minor I
7. M. levator scapulae I
8. M. serratus posterior inferior I
9. M. serratus posterior superior II

ზურგის კუნთები

ტრაპეციული კუნთი
(ჭეღის განივი კუნთი)
ზურგის უგანგერესი კუნთი
დიდი რომბისებრი კუნთი
მცირე რომბისებრი კუნთი
ბეჭის აწეველი კუნთი
უკანა ქვემო დაბოლული კუნთი
უკანა ზემო დაბოლული კუნთი

МЫШЦЫ СПИНЫ

Трапециевидная мышца
(Поперечная шейная мышца)
Широчайшая мышца спины
Большая ромбовидная мышца
Малая ромбовидная мышца
Мышца, поднимающая лопатку
Нижняя задняя зубчатая мышца
Верхняя задняя зубчатая мышца

10. M. ERECTOR SPINAE

11. M. iliocostalis
12. M. iliocostalis lumborum II, III
13. M. iliocostalis thoracis II, III
14. M. iliocostalis cervicis III
15. M. longissimus II
16. M. longissimus thoracis II
17. M. longissimus cervicis III
18. M. longissimus capitis III
19. M. spinalis II
20. M. spinalis thoracis III
21. M. spinalis cervicis III
22. M. spinalis capitis

ზურგის გამამართებელი კუნთი

თეძო-ნეკნების კუნთი
წელის თეძო-ნეკნების კუნთი
გულმკერდის თეძო-ნეკნების კუნთი
კისრის თეძო-ნეკნების კუნთი
უგრძესი კუნთი
გულმკერდის უგრძესი კუნთი
კისრის უგრძესი კუნთი
თავის უგრძესი კუნთი
წვეტიანი კუნთი
გულმკერდის წვეტიანი კუნთი
კისრის წვეტიანი კუნთი
თავის წვეტიანი კუნთი

МЫШЦА—РАЗГИБАТЕЛЬ ПОЗВОНОЧНИКА

Подвздошно-реберная мышца
Подвздошно-реберная мышца поясницы
Подвздошно-реберная мышца грудной клетки
Подвздошно-реберная мышца шеи
Длиннейшая мышца
Длиннейшая мышца грудной клетки
Длиннейшая мышца шеи
Длиннейшая мышца головы
Остистая мышца
Остистая мышца грудной клетки
Остистая мышца шеи
Остистая мышца головы

23. M. TRANSVERSOSPINALIS IV—VI

24. M. semispinalis V
25. M. semispinalis thoracis IV
26. M. semispinalis cervicis IV
27. M. semispinalis capitis IV
28. Mm. multifidi V
29. Mm. rotatores V
30. Mm. rotatores cervicis IV
31. Mm. rotatores thoracis IV, VI
32. Mm. rotatores lumborum IV, VI

განვი-წვეტიანი კუნთი

ნახევრად წვეტიანი კუნთი
გულმკერდის ნახევრად წვეტიანი კუნთი
კისრის ნახევრად წვეტიანი კუნთი
თავის ნახევრად წვეტიანი კუნთი
მრავალწილოვანი კუნთები
მბრუნველი კუნთები
კისრის მბრუნველი კუნთები
გულმკერდის მბრუნველი კუნთები
წელის მბრუნველი კუნთები

ПОПЕРЕЧНО-ОСТИСТАЯ МЫШЦА

Полуостистая мышца
Полуостистая мышца грудной клетки
Полуостистая мышца шеи
Полуостистая мышца головы
Многораздельные мышцы
Мышцы-вращатели
Мышцы — вращатели шеи
Мышцы — вращатели грудной клетки
Мышцы — вращатели поясницы

33. MM. INTERSPINALES VI

34. Mm. interspinales cervicis
35. Mm. interspinales thoracis VI
36. Mm. interspinales lumborum VI

წვეტიანთა კუნთები

კისრის წვეტიანთა კუნთები
გულმკერდის წვეტიანთა კუნთები
წელის წვეტიანთა კუნთები

МЕЖОСТИСТЫЕ МЫШЦЫ

Межостистые мышцы шеи
Межостистые мышцы грудной клетки
Межостистые мышцы поясницы

37. MM. INTERTRANSVERSarii

38. Mm. intertransversarii laterales lumborum VI
39. Mm. intertransversarii mediales lumborum VI
40. Mm. intertransversarii thoracis VI

განივმოვრჩითა კუნთები

წელის ლატერალური განივმოვრჩითა კუნთები
წელის მედიალური განივმოვრჩითა კუნთები
გულმკერდის განივმოვრჩითა კუნთები

МЕЖПОПЕРЕЧНЫЕ МЫШЦЫ

Боковые межпоперечные мышцы поясницы
Медиальные межпоперечные мышцы поясницы
Межпоперечные мышцы грудной клетки



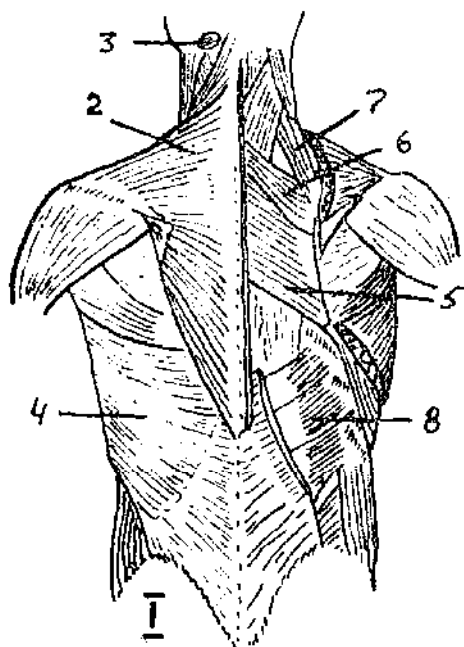

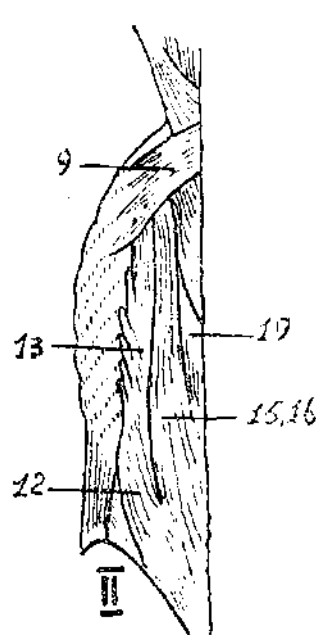

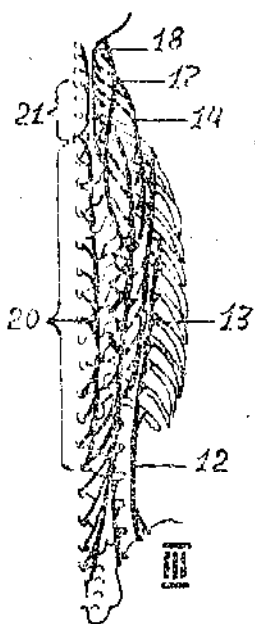

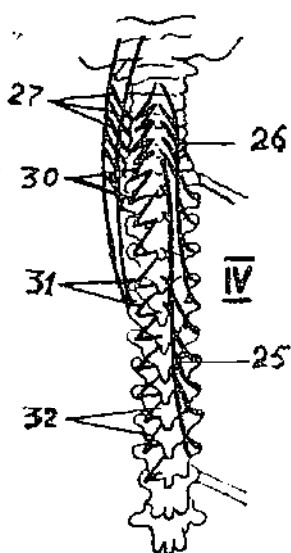

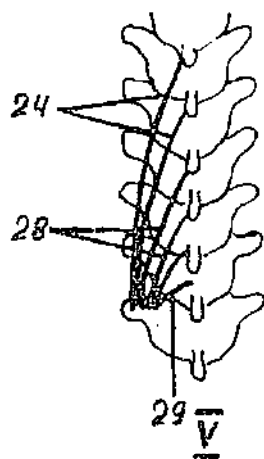

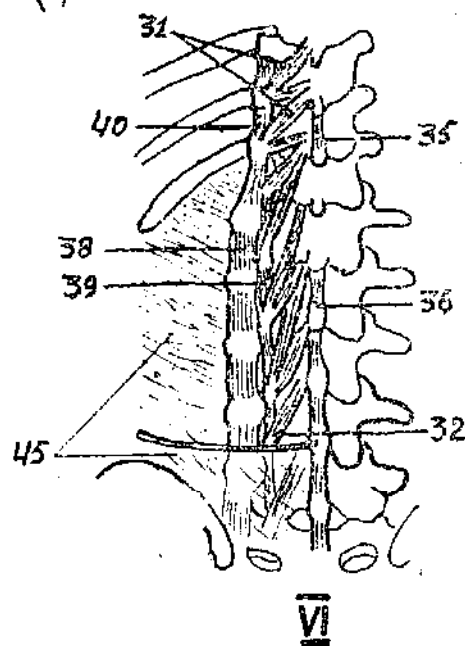

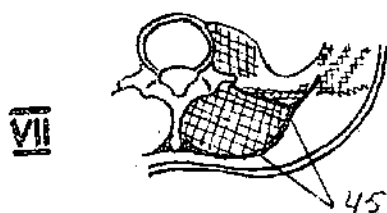

41. Mm. intertransversarii posteriores cervicis	კისრის უკანა განივმორჩთაშუა კუნთები	Задние межпоперечные мышцы шеи
42. Pars medialis	მედიალური ნაწილი	Медиальная часть
43. Pars lateralis	ლატერალური ნაწილი	Боковая часть
44. Mm. intertransversarii anteriores cervicis	კისრის წინა განივმორჩთაშუა კუნთები	Передние межпоперечные мышцы шеи
45. Fascia thoracolumbalis VI, VII	გულმკერდ-წელის ფასცია	Грудно-поясничная фасция
46. Fascia nuchae	ჭედის ფასცია	Выйная фасция*

1. MUSCULI THORACIS

გულმკერდის კუნთები

МЫШЦЫ ГРУДНОЙ КЛЕТКИ

2. (M. sternalis) I	(მკერდის კუნთი)	(Грудная мышца)
3. M. pectoralis major I	მკერდის დიდი კუნთი	Большая грудная мышца
4. Pars claviculalis I	ლავერსეული ნაწილი	Ключичная часть
5. Pars sternocostalis I	მკერდ-ნეკნებისეული ნაწილი	Грудно-реберная часть
6. Pars abdominalis I	ნუტისეული ნაწილი	Брюшная часть
7. M. pectoralis minor I	მკერდის მცირე კუნთი	Малая грудная мышца
8. M. subclavius I	ლავერსეულ კუნთი	Подключичная мышца
9. Fascia pectoralis	მკერდის ფასცია	Грудная фасция
10. Fascia clavipectoralis I	მკერდ-ლავერსის ფასცია	Ключично-грудная фасция
11. M. serratus anterior I	წინა დაკბილული კუნთი	Передняя зубчатая мышца
12. Mm. levatores costarum	ნეკნების ამწევი კუნთები	Мышцы поднимающие ребра
13. Mm. levatores costarum longi II	ნეკნების გრძელი ამწევი კუნთები	Длинные мышцы, поднимающие ребра
14. Mm. levatores costarum breves II	ნეკნების მოკლე ამწევი კუნთები	Короткие мышцы, поднимающие ребра
15. Mm. intercostales externi I, V	ნეკნთაშუა გარეთა კუნთები	Наружные межреберные мышцы
16. Membrana intercostalis externa I	ნეკნთაშუა გარეთა აკი	Наружная межреберная перепонка
17. Mm. intercostales interni III, V	ნეკნთაშუა შიგნითა კუნთები	Внутренние межреберные мышцы
18. Membrana intercostalis interna III	ნეკნთაშუა შიგნითა აკი	Внутренняя межреберная перепонка
19. Mm. intercostales intimi V	ნეკნთაშუა ყველაზე შიგნითა კუნთები	Самые внутренние межреберные мышцы
20. Mm. subcostales III	ნეკნებსა კუნთები	Подреберные мышцы
21. M. transversus thoracis IV	გულმკერდის განივი კუნთი	Поперечная мышца грудной клетки

22. DIAPHRAGMA VI

დიფრაგმა, ანუ შუასაბიძგი

ГРУДОБРЮШНАЯ ПРЕГРАДА, ИЛИ ДИАФРАГМА

23. Pars lumbalis VI	წელისეული ნაწილი	Поясничная часть
24. Crus dextrum VI	მარჯვენა ფეხი	Правая ножка
25. Crus sinistrum VI	მარცხენა ფეხი	Левая ножка
26. Pars costalis VI	ნეკნებისეული ნაწილი	Реберная часть
27. Pars sternalis VI, IV	მკერდისეული ნაწილი	Грудинная часть
28. Hiatus aorticus VI	აორტული ხვრელი	Аортное отверстие
29. Hiatus esophageus VI	საყლაპვისეული ხვრელი	Пищеводное отверстие
30. Centrum tendineum VI	მეცხოვანი ცენტრი	Сухожильный центр
31. Foramen venae cavae VI	ღრუ ვენისეული ხვრელი	Отверстие поллой вены
32. Lig. arcuatum mediale VI	მედიალური რკალოვანი იოგი	Медпальная дуговая связка
33. Lig. arcuatum laterale VI	ლატერალური რკალოვანი იოგი	Боковая дуговая связка
34. Lig. arcuatum medianum VI	შუა რკალოვანი იოგი	Срединная дуговая связка

* შესატყვისი დასურათება იხ. 71 გვერდზე.



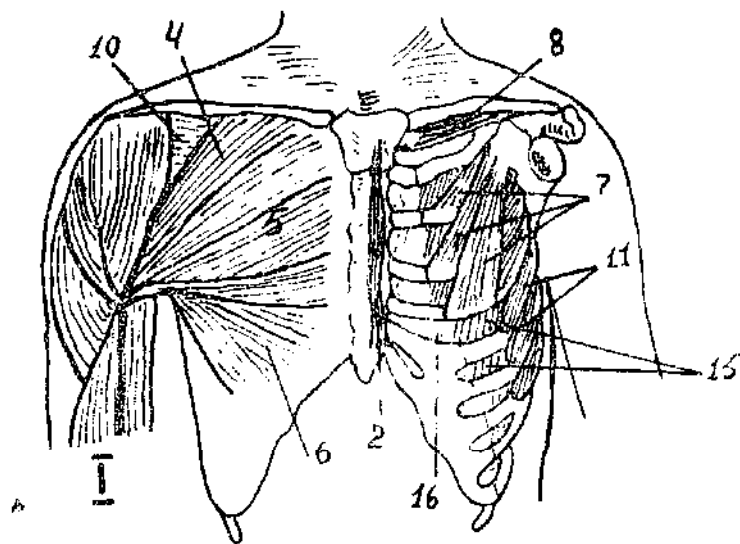

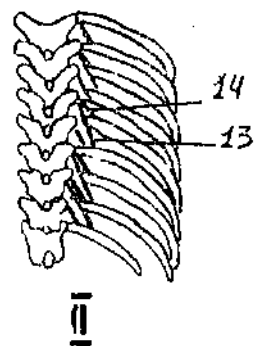

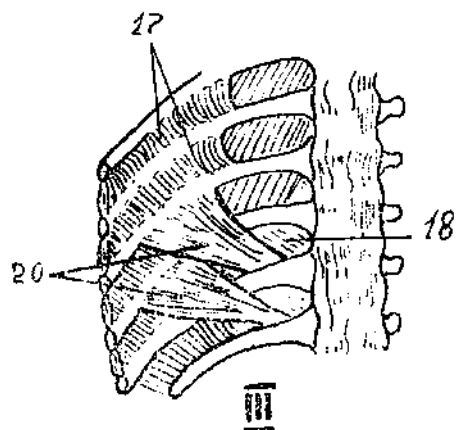

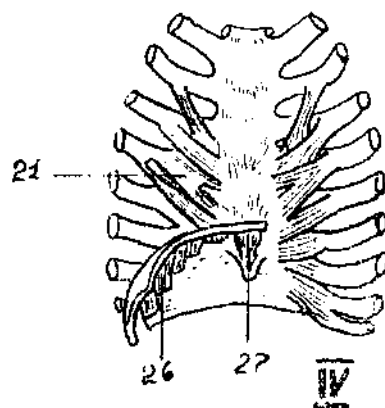

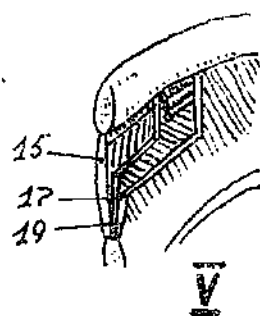

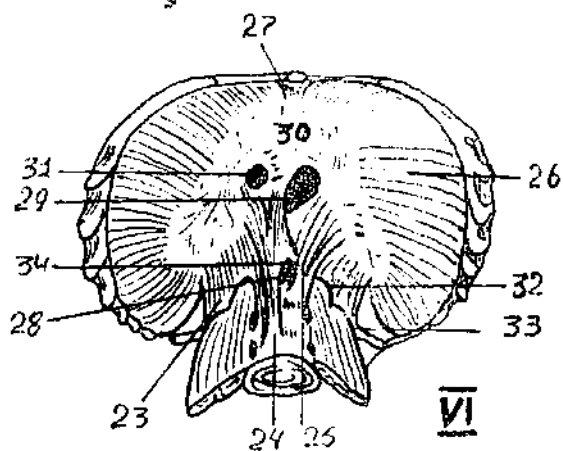

1. MUSCULI ABDOMINIS I—V

მუცლის კუნთები

МЫШЦЫ ЖИВОТА

2. M. rectus abdominis I
3. Intersectiones tendineae I
4. Vagina m. recti abdominis I
5. Lamina anterior I
6. Lamina posterior I
7. Linea arcuata I
8. M. pyramidalis I
9. M. obliquus externus abdominis I, II
10. Lig. inguinale III
11. Lig. lacunare III
12. Lig. pectinale III
13. Lig. reflexum III
14. Anulus inguinalis superficialis III
15. Crus mediale III
16. Crus laterale III
17. Fibrae intercutaneales III
18. M. obliquus internus abdominis I, II
19. M. cremaster I
20. M. transversus abdominis I
21. Falx inguinalis [Tendo conjunctivus] I, V
22. Linea alba I
23. Anulus umbilicalis I
24. Adminiculum lineae albae V
25. Lig. suspensorium penis s. clitoridis I
26. Lig. fundiforme penis I
27. Trigonum lumbale II
28. Fascia transversalis V
29. Anulus inguinalis profundus V
30. Canalis inguinalis V
31. Lig. interfoveolare V
32. M. quadratus lumborum IV

- მუცლის სწორი კუნთი
მუცლის სწორი კუნთის ბლდე
წინა ფირფიტა
უკანა ფირფიტა
რკალის საზო
პირამიდული კუნთი
მუცლის გარეთა ირიბი კუნთი
- საზარდულის იოგი
შუალედის იოგი
ქელის იოგი
შებრუნებული იოგი
საზარდულის ზედაპირული რგოლი
მედიალური ფეხი
ლატერალური ფეხი
ფეხთაშუა ძაფები
მუცლის შიგნითა ირიბი კუნთი
სათესლეს ამწევი კუნთი
მუცლის განივი კუნთი
საზარდულის ნამგალი [შემაერთებელი მუცის]
- თეთრი ხაზი
კიბის რგოლი
თეთრი ხაზის საყრდენი
ასოს ან საენებოს საყიდი იოგი
ასოს შვეილდისებრი იოგი
- წელის სამკუთხედი
განივი ფასცია
საზარდულის ღრმა რგოლი
საზარდულის მილი
ორმოთაშორისი იოგი
წელის კვადრატული კუნთი

- Прямая мышца живота
Сухожильные перемычки
Благалище прямой мышцы живота
Передняя пластинка
Задняя пластинка
Дугообразная линия
Пирамидальная мышца
Паружная косая мышца живота
- Паховая связка
Лакунарная связка
Гребенчатая связка
Возвратная связка
Поверхностное паховое кольцо
Медпальная ножка
Боковая ножка
Межпояжковые волокна
Внутренняя косая мышца живота
Мышца, подвешивающая яичко
Поперечная мышца живота
Паховый серп [Соединительное сухожилие]
- Белая линия
Пупочное кольцо
Подпора белой линии
Связка, подвешивающая мужской половой член или клитор
Пращевидная связка мужского полового члена
Поясничная треугольная
Поперечная фасция
Глубокое паховое кольцо
Паховый канал
Межъямочковая связка
Квадратная мышца поясницы

33. MUSCULI COCCYGEI VI

კუდოსუნის კუნთები

МЫШЦЫ КОПЧИКА

34. M. coccygeus VI
35. (M. sacrococcygeus ventralis) VI
36. (M. sacrococcygeus dorsalis) VI

- კუდოსუნის კუნთი
(გავა-კუდოსუნის ვენტრალური კუნთი)
(გავა-კუდოსუნის დორსალური კუნთი)

- Копчиковая мышца
(Вентральная крестцово-копчиковая мышца)
(Спинальная крестцово-копчиковая мышца)

1. MUSCULI MEMBRI SUPERIORIS

ზემო კიდურის კუნთები

МЫШЦЫ ВЕРХНЕЙ* КОНЕЧНОСТИ

2. M. deltoideus III
3. M. supraspinatus III
4. M. infraspinatus III
5. M. teres minor III
6. M. teres major III, I

- დელტისებრი კუნთი
ქედზედა კუნთი
ქედქვედა კუნთი
მცირე მრგვალი კუნთი
დიდი მრგვალი კუნთი

- Дельтовидная мышца
Надостная мышца
Подостная мышца
Малая круглая мышца
Большая круглая мышца

* შესატყვისი დასურათება იხ. 77 გვერდზე



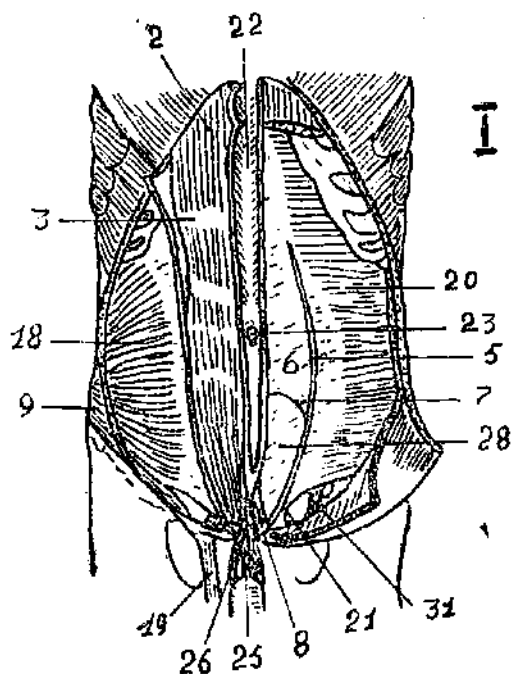

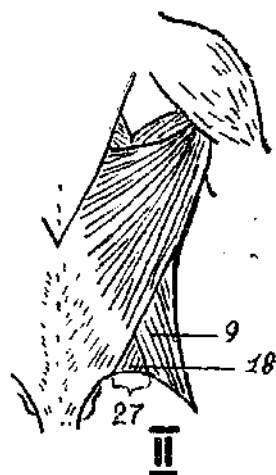

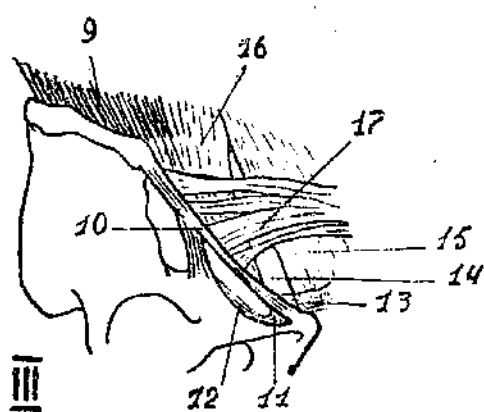

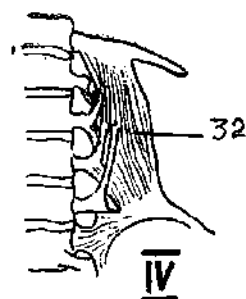

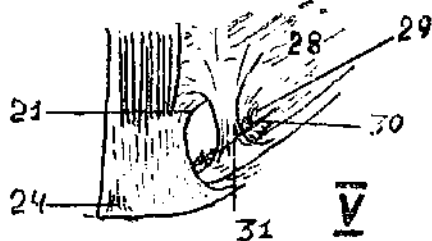

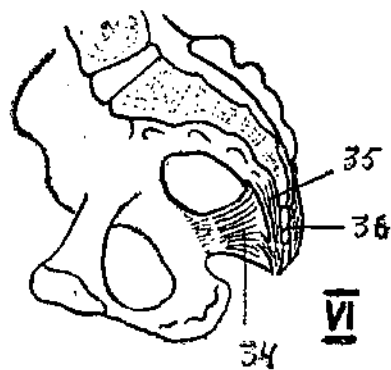

7. M. subscapularis I	ბეჭკვეშა კუნთი	Подлопаточная мышца
8. M. biceps brachii I	მხრის ორთავა კუნთი	Двуглавая мышца плеча
9. Caput longum I	გრძელი თავი	Длинная головка
10. Vagina sinovialis intertubercularis I	ბორცვთაშუა სინოვლური ბუდე	Межбугорковое синовиальное влагалище
11. Caput breve I	მოკლე თავი	Короткая головка
12. Aponeurosis m. bicipitis brachii I	მხრის ორთავა კუნთის აპონევროზი	Апоневроз двуглавой мышцы плеча
13. M. coracobrachialis II	ჩრსკარტ-მხრის კუნთი	Клюво-плечевая мышца
14. M. brachialis II	მხრის კუნთი	Плечевая мышца
15. M. triceps brachii III, IV	მხრის სამთავა კუნთი	Трехглавая мышца плеча
16. Caput longum III, IV	გრძელი თავი	Длинная головка
17. Caput laterale III, IV	ლატერალური თავი	Боковая головка
18. Caput mediale III, IV	მედიალურა თავი	Медиальная головка
19. M. anconeus III	იდაყვის კუნთი	Локтевая мышца
20. M. articularis cubiti	იდაყვის სახსრის კუნთი	Суставная мышца локтя
21. M. pronator teres I, V	მრგვალი პრონატორი	Мышца — круглый пронатор
22. Caput humerale I	მხრისეული თავი	Плечевая головка
23. Caput ulnare I	იდაყვისეული თავი	Локтевая головка
24. M. flexor carpi radialis V	მაჯის სხევისაგან მომხრელი კუნთი	Мышца — лучевой сгибатель запястья
25. M. palmaris longus V	ნების გრძელი კუნთი	Длинная ладонная мышца
26. M. flexor carpi ulnaris V	მაჯის იდაყვისაგან მომხრელი კუნთი	Мышца — локтевой сгибатель запястья
27. Caput humerale	მხრისეული თავი	Плечевая головка
28. Caput ulnare	იდაყვისეული თავი	Локтевая головка
29. M. flexor digitorum superficialis V	თითების ზედაპირული მომხრელი კუნთი	Мышца — поверхностный сгибатель пальцев
30. Caput humeroulnare V	მხარ-იდაყვისეული თავი	Плече-локтевая головка
31. Caput radiale V	სხევისეული თავი	Лучевая головка
32. M. flexor digitorum profundus VI	თითების ღრმა მომხრელი კუნთი	Мышца — глубокий сгибатель
33. M. flexor pollicis longus VI	ხელის ცერის გრძელი მომხრელი კუნთი	Мышца — длинный сгибатель большого пальца кисти
34. M. pronator quadratus VI	კვადრატული პრონატორი	Мышца — квадратный пронатор
35. M. brachioradialis VII	მხარ-სხევის კუნთი	Плече-лучевая мышца
36. M. extensor carpi radialis longus VII	მაჯის სხევისაგან გრძელი გამშლელი კუნთი	Мышца — длинный лучевой разгибатель запястья
37. M. extensor carpi radialis brevis VII	მაჯის სხევისაგან მოკლე გამშლელი კუნთი	Мышца — короткий лучевой разгибатель запястья
38. M. extensor digitorum VII	თითების გამშლელი კუნთი	Мышца — разгибатель пальцев
39. Conexus intertendineus VII	მუცლთაშუა შეერთებანი	Межсухожильные соединения
40. M. extensor digiti minimi VII	ნაკის გამშლელი კუნთი	Мышца — разгибатель наименьшего пальца
41. M. extensor carpi ulnaris VII	მაჯის იდაყვისაგან გამშლელი კუნთი	Мышца — локтевой разгибатель запястья
42. Caput humerale	მხრისეული თავი	Плечевая головка
43. Caput ulnare	იდაყვისეული თავი	Локтевая головка
44. M. supinator VIII	სუპინატორი	Мышца — супинатор
45. M. abductor pollicis longus VII, VIII	ხელის ცერის გრძელი განწილველი კუნთი	Длинная мышца, отводящая большой палец кисти
46. M. extensor pollicis brevis VII, VIII	ხელის ცერის გრძელი გამშლელი კუნთი	Мышца — короткий разгибатель большого пальца кисти
47. M. extensor pollicis longus VIII	ხელის ცერის მოკლე გამშლელი კუნთი	Мышца — длинный разгибатель большого пальца кисти
48. M. extensor indicis VIII	მჩვენებელი თითის გამშლელი კუნთი	Мышца — разгибатель указательного пальца
49. M. palmaris brevis V	ნების მოკლე კუნთი	Короткая ладонная мышца



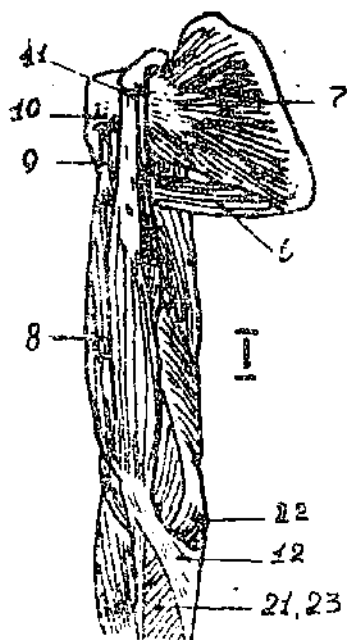

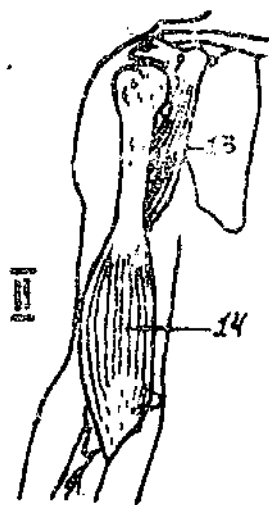

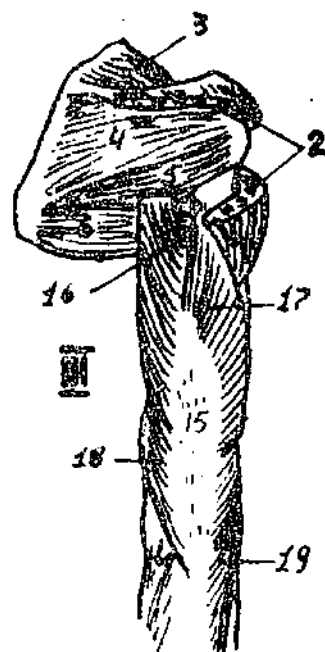

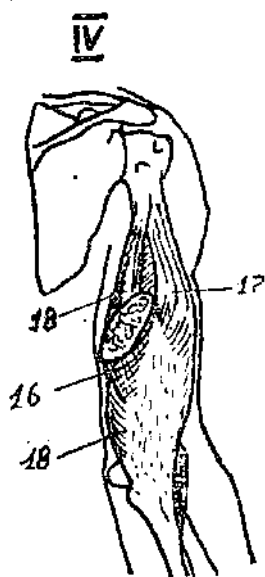

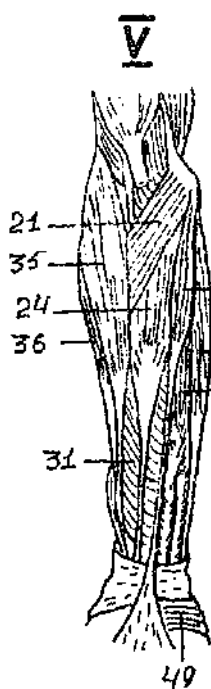

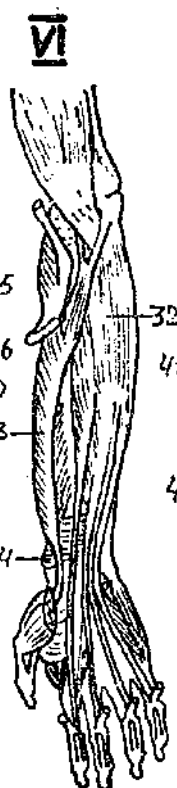

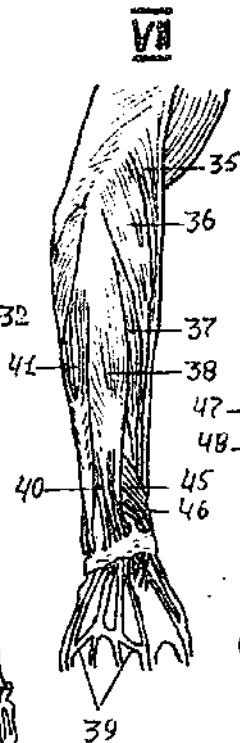

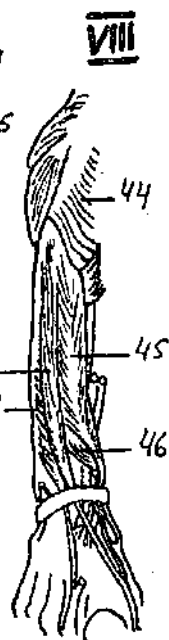

1. M. abductor pollicis brevis III	ხელის ცერის მოკლე განშიდველი კუნთი	Короткая мышца, отводящая большой палец кисти
2. M. flexor pollicis brevis III	ხელის ცერის მოკლე მომხრელი კუნთი	Мышца — короткий сгибатель большого пальца кисти
3. Caput superficiale III	ზედაპირული თავი	Поверхностная головка
4. Caput profundum III	ღრმა თავი	Глубокая головка
5. M. opponens pollicis III	ხელის ცერის პირისპირ დამყენებელი კუნთი	Мышца — противопоставляющая большой палец кисти
6. M. adductor pollicis III	ხელის ცერის მომზიდველი კუნთი	Мышца, приводящая большой палец кисти
7. Caput obliquum III	ირიბი თავი	Косая головка
8. Caput transversum III	განვი თავი	Поперечная головка
9. M. abductor digiti minimi III	ნეკის განშიდველი კუნთი	Мышца, отводящая наименьший палец
10. M. flexor digiti minimi brevis III	ნეკის მოკლე მომხრელი კუნთი	Мышца — короткий сгибатель наименьшего пальца
11. M. opponens digiti minimi III	ნეკის პირისპირ დამყენებელი კუნთი	Мышца, противопоставляющая наименьший палец
12. Mm. lumbricales III, VI	პიაყულა კუნთები	Червеобразные мышцы
13. Mm. interossei dorsales VI, IX	ქვალთაშუა ღორსაღური კუნთები	Дорсальные межкостные мышцы
14. Mm. interossei palmares III, IX	ქვალთაშუა პალმარული კუნთები	Ладонные межкостные мышцы
15. Fascia axillaris	ღლიის ფასცია	Подкрыльцовая фасция
16. Fascia brachii VII	მბრის ფასცია	Фасция плеча
17. Septum intermusculare brachii mediale VII	მბრის კუნთთაშუა მედიალური ძგიდე	Медиальная межмышечная перегородка плеча
18. Septum intermusculare brachii laterale VII	მბრის კუნთთაშუა ლატერალური ძგიდე	Боковая межмышечная перегородка плеча
19. Fascia antebrachii I	წინამბრის ფასცია	Фасция предплечья
20. Fascia dorsalis manus VIII	მტევნის ღორსაღური ფასცია	Дорсальная фасция кисти
21. Retinaculum extensorum VIII	გამშლელების საბმელი	Удерживатель разгибателей
22. Lig. metacarpeum transversum superficiale I	ნების ზედაპირული განვი იოვი	Поверхностная поперечная связка ладонной кисти
23. Aponeurosis palmaris I	ხელგულის აპონევროზი	Ладонный апоневроз
24. Fasciculi transversi I	განვი კონები	Поперечные пучки
25. Retinaculum flexorum I, III	მომხრელების საბმელი	Удерживатель сгибателей
26. Vaginae fibrosae digitorum manus III	ხელის თითების ფიბროზული ბუდეები	Волокнистые влагалища пальцев кисти
27. Pars annularis vaginae fibrosae III	ფიბროზული ბუდის რგოლისებრი ნაწილი	Кольцевая часть волокнистого влагалища
28. Pars cruciformis vaginae fibrosae III	ფიბროზული ბუდის ჯვარედინი ნაწილი	Крестообразная часть волокнистого влагалища
29. Vaginae synoviales digitorum manus	ხელის თითების სინოვიური ბუდეები	Синовиальные влагалища пальцев кисти
30. Vincula tendinum	მეხის თასმები	Перевязки сухожилий
31. Vinculum longum VI	გრძელი თასმა	Длинная перевязка
32. Vinculum breve VI	მოკლე თასმა	Короткая перевязка
33. Clasma tendinum VI	მეხსთა ჯვარედინი	Перекрест сухожилий

84. MUSCULI MEMBRI INFERIORIS II, IV, V

35. M. iliopsoas II	თეძო-სუტის კუნთი	Подвздошно-поясничная мышца
36. M. iliacus II	თეძოს კუნთი	Подвздошная мышца
37. M. psoas major II	სუტის დიდი კუნთი	Большая поясничная мышца
38. (M. psoas minor) II	(სუტის მცირე კუნთი)	(Малая поясничная мышца)
39. M. gluteus maximus V	დიდი ღუნდულა კუნთი	Большая ягодичная мышца
40. M. gluteus medius IV	შუა ღუნდულა კუნთი	Средняя ягодичная мышца
41. M. gluteus minimus IV	მცირე ღუნდულა კუნთი	Малая ягодичная мышца

МЫШЦЫ НИЖНЕЙ КОНЕЧНОСТИ

Подвздошно-поясничная мышца
Подвздошная мышца
Большая поясничная мышца
(Малая поясничная мышца)
Большая ягодичная мышца
Средняя ягодичная мышца
Малая ягодичная мышца

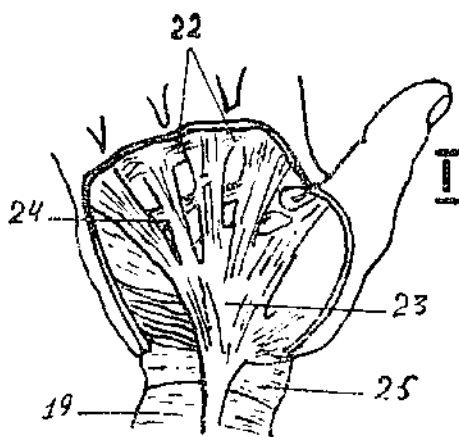

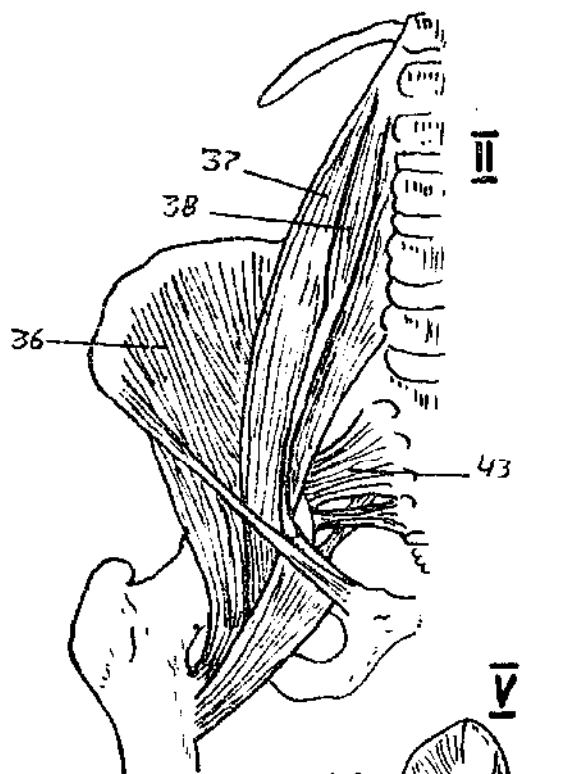

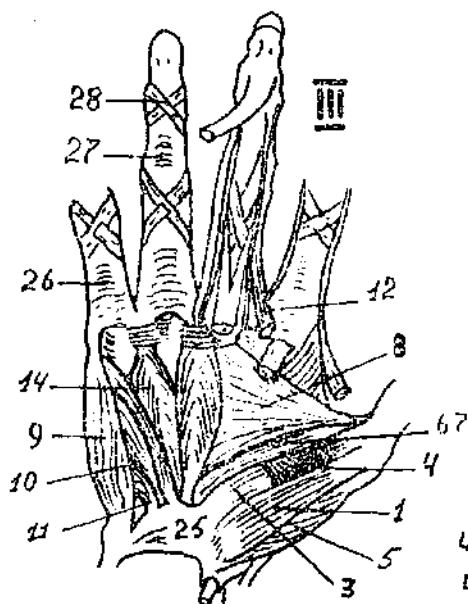

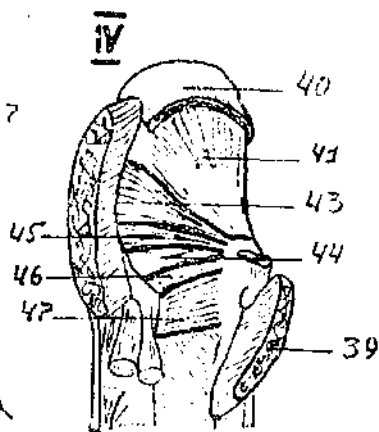

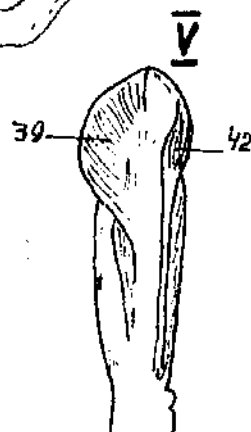

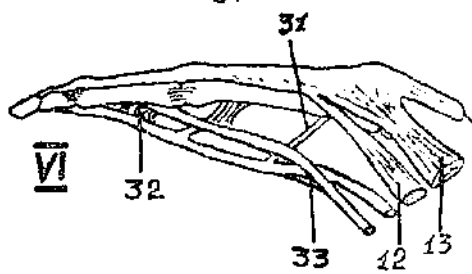

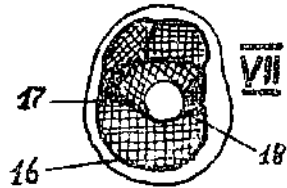

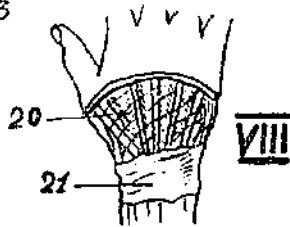

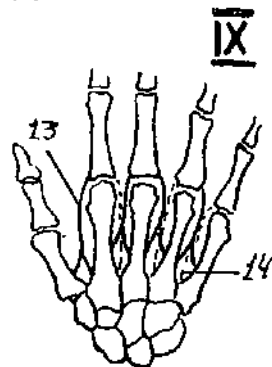

42. M. tensor fasciae latae V	განიერი ფასციის გამჭიმავი კუნთი	Мышца, натягивающая широкую фасцию
43. M. piriformis II, IV	მსხლისებრი კუნთი	Грушевидная мышца
44. M. obturatorius internus IV	შიგნითი დამხურავი კუნთი	Внутренняя запирающая мышца
45. M. gemellus superior IV	ზემო ტუევი კუნთი	Верхняя близнецовая мышца
46. M. gemellus inferior IV	ქვემო ტუევი კუნთი	Нижняя близнецовая мышца
47. M. quadratus femoris IV	ბარძაყის კვადრატული კუნთი	Квадратная мышца бедра*
1. M. sartorius II	ოერძის კუნთი	Портняжная мышца
2. M. quadriceps femoris I, II	ბარძაყის ოთხთავი კუნთი	Четырехглавая мышца бедра
3. M. rectus femoris II	ბარძაყის სწორი კუნთი	Прямая мышца бедра
4. M. vastus lateralis I, II	ბარძაყის ლატერალური განიერი კუნთი	Боковая широкая мышца бедра
5. M. vastus intermedius I	ბარძაყის შუამდებარე განიერი კუნთი	Промежуточная широкая мышца бедра
6. M. vastus medialis II	ბარძაყის მედიალური განიერი კუნთი	Медиальная широкая мышца бедра
7. M. articularis genus	მუხლის სახსრის კუნთი	Суставная мышца колена
8. M. pectineus I, II	ქედის კუნთი	Гребенчатая мышца
9. M. adductor longus I, II	გრძელი მოშვიდველი კუნთი	Длинная приводящая мышца
10. M. adductor brevis I	მოკლე მოშვიდველი კუნთი	Короткая приводящая мышца
11. M. adductor magnus I, II	დიდი მოშვიდველი კუნთი	Большая приводящая мышца
12. M. gracilis II	ნაზი კუნთი	Тонкая мышца
13. M. obturatorius externus III	გარეთა დამხურავი კუნთი	Наружная запирающая мышца
14. M. biceps femoris III	ბარძაყის ორთავი კუნთი	Двуглавая мышца бедра
15. Caput longum III	გრძელი თავი	Длинная головка
16. Caput breve III	მოკლე თავი	Короткая головка
17. M. semitendinosus III	ნახევრად მეცხოვანი კუნთი	Полусухожильная мышца
18. M. semimembranosus III	თითისტარა კუნთი	Полуперепончатая мышца
19. M. tibialis anterior VI	დიდი წვივის წინა კუნთი	Передняя большеберцовая мышца
20. M. extensor digitorum longus VI	თითების გრძელი გამშლელი კუნთი	Мышца — длинный разгибатель пальцев
21. M. peroneus tertius [M. fibularis tertius] VI	მცირე წვივის მესამე კუნთი	Третья малоберцовая мышца
22. M. extensor hallucis longus VI	ფეხის ცერის გრძელი გამშლელი კუნთი	Мышца — длинный разгибатель большого пальца стопы
23. M. peroneus longus [M. fibularis longus] V, VI	მცირე წვივის გრძელი კუნთი	Длинная малоберцовая мышца
24. M. peroneus brevis [M. fibularis brevis] VI	მცირე წვივის მოკლე კუნთი	Короткая малоберцовая мышца
25. M. triceps surae III, IV	კანკის სამთავი კუნთი	Трехглавая мышца голени
26. M. gastrocnemius III	კანკის ტუევი კუნთი	Икроножная мышца
27. Caput laterale IV	ლატერალური თავი	Боковая головка
28. Caput mediale IV	მედიალური თავი	Медиальная головка
29. M. soleus IV	ქუსლის კუნთი	Камбаловидная мышца
30. Arcus tendineus m. solei IV	ქუსლის კუნთის მეცხოვანი რკალი	Сухожильная дуга камбаловидной мышцы
31. Tendo calcaneus [Achillis] IV	ქუსლის [აქილევსის] მყესი	Пяточное [ахиллово] сухожилие
32. M. plantaris IV	ტერფძობის კუნთი	Подопышная мышца
33. M. popliteus IV, V	მუხლსაშუა კუნთი	Подколенная мышца
34. M. tibialis posterior V	დიდი წვივის უკანა კუნთი	Задняя большеберцовая мышца
35. M. flexor digitorum longus V	თითების გრძელი მომხრელი კუნთი	Мышца — длинный сгибатель пальцев
36. M. flexor hallucis longus V	ფეხის ცერის გრძელი მომხრელი კუნთი	Мышца — длинный сгибатель большого пальца стопы
37. M. extensor hallucis brevis VI	ფეხის ცერის მოკლე გამშლელი კუნთი	Мышца — короткий разгибатель большого пальца стопы
38. M. extensor digitorum brevis VI	თითების მოკლე გამშლელი კუნთი	Мышца — короткий разгибатель стопы

* შესატყვისი დახურათება იხ. 79 გვერდზე



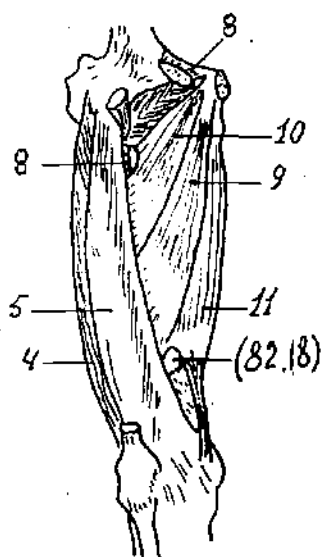

I



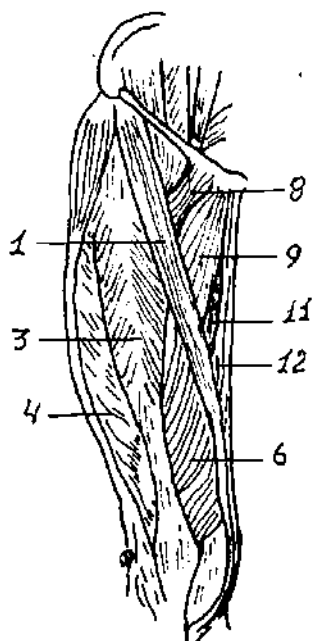

II



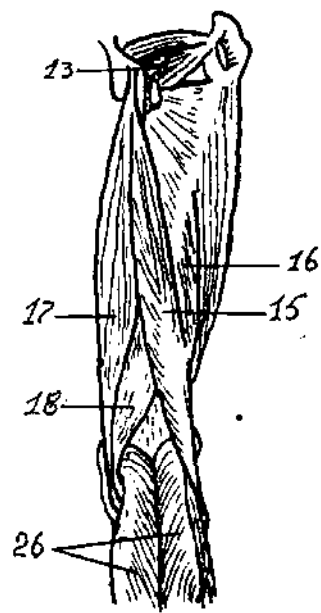

III



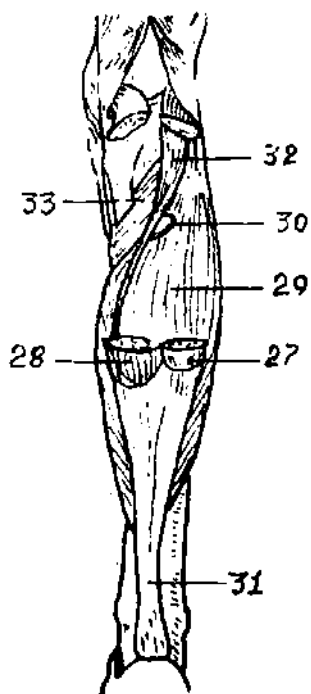

IV

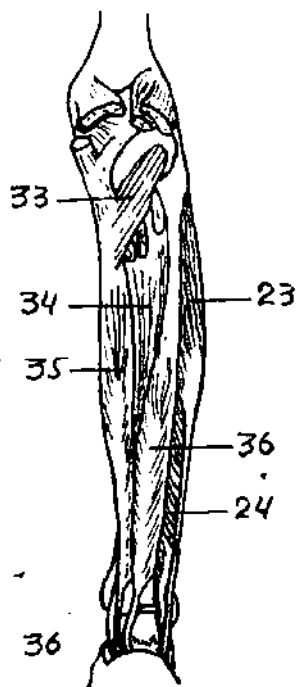

V



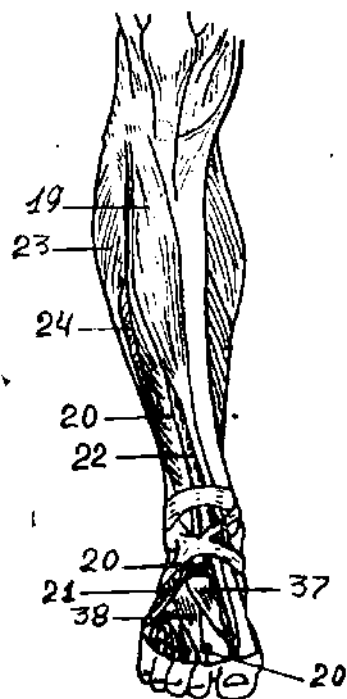

VI

1. M. abductor hallucis I	ფეხის ცერის განშლიდელი კუნთი	Мышца — отводящая большой палец стопы
2. M. flexor hallucis brevis I	ფეხის ცერის მოკლე მომხრელი კუნთი	Мышца — короткий сгибатель большого пальца стопы
3. M. adductor hallucis I	ფეხის ცერის მომხრელი კუნთი	Мышца, приводящая большой палец стопы
4. Caput obliquum I	ირიბი თავი	Косая головка
5. Caput transversum I	განრივი თავი	Поперечная головка
6. M. abductor digiti minimi I	ფეხის წეის განშლიდელი კუნთი	Мышца, отводящая наименьший палец
7. M. flexor digiti minimi brevis I	ფეხის წეის მოკლე მომხრელი კუნთი	Мышца — короткий сгибатель наименьшего пальца стопы
8. M. flexor digitorum brevis I	თითების მოკლე მომხრელი კუნთი	Мышца — короткий сгибатель пальцев
9. M. quadratus plantae [M. flexor-accessorius] I	ტერფიარას კვადრატული კუნთი [დამატებითი მომხრელი კუნთი]	Квадратная мышца подошвы [Мышца — добавочный сгибатель]
10. Mm. lumbricales I	კიბეული კუნთები	Червеобразные мышцы
11. Mm. interossei dorsales IV	ძვალთაშუა დორსალური კუნთები	Дорсальные межкостные мышцы
12. Mm. interossei plantares IV	ძვალთაშუა პლანტარული კუნთები	Подошвенные межкостные мышцы
13. Fascia lata II	განიერი ფასცია	Широкая фасция
14. Tractus iliotibialis II	თეძო-წვივის ტრაქტი	Подвздошно-большеберцовый тракт
15. Septum intermusculare [femoris] laterale	ბარძაყის კუნთთაშუა ლატერალური ძვიდე	Боковая межмышечная перегородка бедра
16. Septum intermusculare [femoris] mediale	ბარძაყის კუნთთაშუა მედიალური ძვიდე	Медialная межмышечная перегородка бедра
17. Canalis adductorius III	მომხრელი არხი	Приводящий канал
18. Hiatus tendineus [adductorius], 81, I	მეესოვანი შესავალი [მომხრელი არხის შესავალი]	Сухожильное отверстие [приводящих мышц]
19. Fascia iliaca III	თეძოს ფასცია	Подвздошная фасция
20. Lacuna musculorum V	კუნთოვანი შუალედი	Мышечная впадина
21. Arcus iliopectineus V	თეძო-ქედის რკალი	Подвздошно-гребешковая дуга
22. Lacuna vasorum V	სისხლძარღვოვანი შუალედი	Сосудистая впадина
23. Trigonum femorale III	ბარძაყის სამკუთხედი	Бедренный треугольник
24. Canalis femoralis V	ბარძაყის არხი	Бедренный канал
25. Anulus femoralis VI	ბარძაყის რგოლი	Бедренное кольцо
26. Septum femorale VI	ბარძაყის ძვიდე	Бедренная перегородка
27. Hiatus saphenus VII	საინო ვენის შესავალი	Отверстие скрытой вены
28. Margo falciformis VII	ნამგლისებრი კიდე	Серповидный край
29. Cornu superius VII	ზემო რქა	Верхний рог
30. Cornu inferius VII	ქვემო რქა	Нижний рог
31. Fascia cribrosa VII	დაცხრილული ფასცია	Решетчатая фасция
32. Fascia cruris X, XI	კანკის ფასცია	Фасция голени
33. Septum intermusculare anterius cruris XI	კანკის კუნთთაშუა წინა ძვიდე	Передняя межмышечная перегородка голени
34. Septum intermusculare posterius cruris XI	კანკის კუნთთაშუა უკანა ძვიდე	Задняя межмышечная перегородка голени
35. Retinaculum mm. extensorum superius IX	გამშლელი კუნთების ზემო საბმელი	Верхний удерживатель мышц-разгибателей
36. Retinaculum mm. flexorum X	მომხრელი კუნთების საბმელი	Удерживатель мышц-сгибателей
37. Retinaculum mm. extensorum inferius IX, X	გამშლელი კუნთების ქვემო საბმელი	Нижний удерживатель мышц-разгибателей
38. Retinaculum mm. peroneorum [fibularium] sup. IX	მცირე წვივის კუნთების ზემო საბმელი	Верхний удерживатель малоберцовых мышц
39. Retinaculum mm. peroneorum [fibularium] inferius IX	მცირე წვივის კუნთების ქვემო საბმელი	Нижний удерживатель малоберцовых мышц
40. Fascia dorsalis pedis IX	ტერფის დორსალური ფასცია	Дорсальная фасция стопы
41. Aponeurosis plantaris VIII	ტერფიარის აპონევიოზი	Подошвенный апоневроз
42. Fasciculi transversi VIII	განიერი კონები	Поперечные пучки



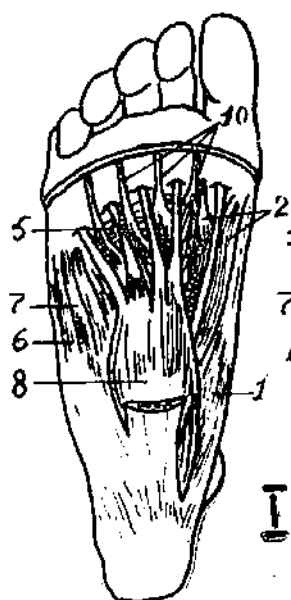

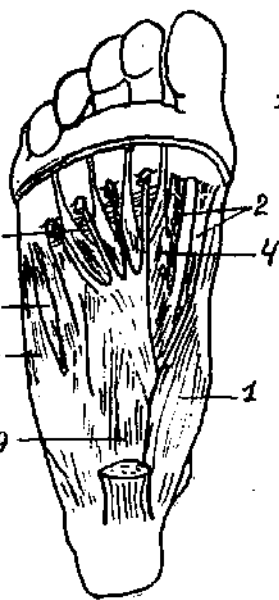

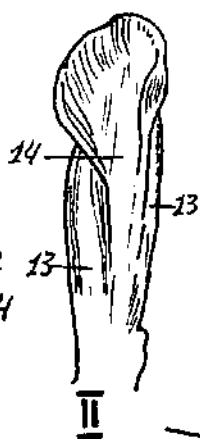

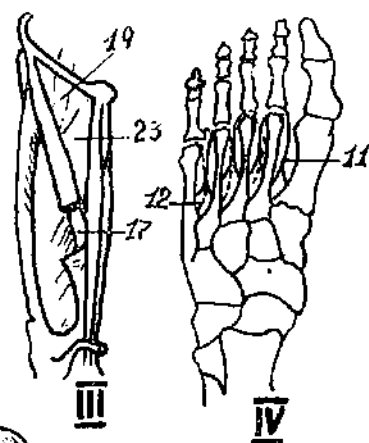

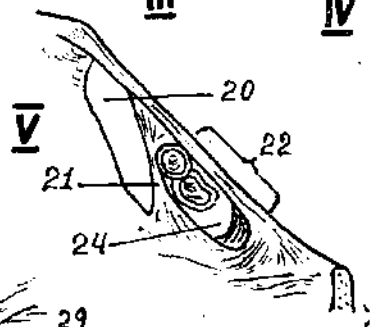

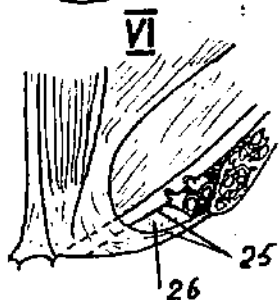

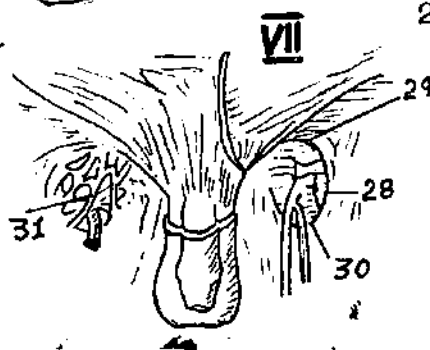

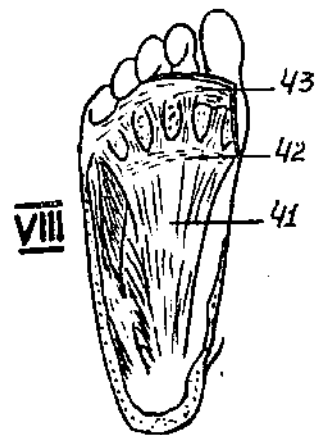

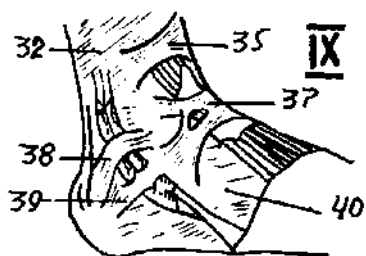

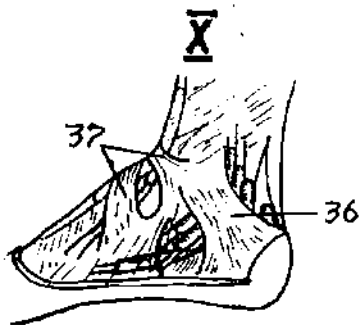

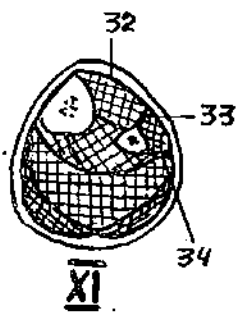

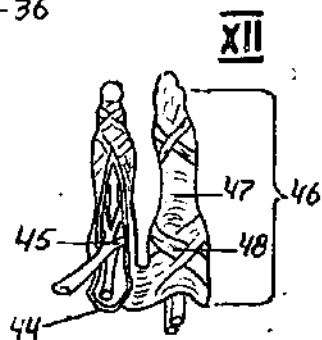

43. Lig. metatarses transversum superficiale VIII	წინა ტერფის ზედაპირული განივი იოგი	Поверхностная поперечная связка плюсны
44. Vaginae synoviales digitorum pedis XII	ფეხის თითების სინოვიური ბუდეები	Синовиальные влагалища пальцев стопы
45. Vincula tendinum XII	მეუსთა თასებში	Перевязки сухожилий
46. Vaginae fibrosae digitorum pedis XII	ფეხის თითების ფიბროზული ბუდეები	Волокнистые влагалища пальцев стопы
47. Pars annularis vaginae fibrosae XII	ფიბროზული ბუდის რგოლისებრი ნაწილი	Кольцевая часть волокнистого влагалища
48. Pars cruciformis vaginae fibrosae XII	ფიბროზული ბუდის ჯვარედინი ნაწილი	Крестообразная часть волокнистого влагалища*

BURSAE ET VAGINAE SYNOVIALES

1. Vagina synovialis m. obliqui superioris 238, 12
2. B. m. tensoris veli palatini
3. B. subcutanea prominentiae laryngeae I
4. B. retrohyoidea I
5. B. infrahyoidea I, II
6. B. subtendinea m. trapezii III
7. (B. subcutanea acromialis) IV
8. B. subacromialis IV
9. B. subdeltoidea IV
10. (B. m. coracobrachialis) IV
11. B. subtendinea m. infraspinati V
12. B. subtendinea m. subscapularis IV
13. B. subtendinea m. teretis majoris IV
14. B. subtendinea m. latissimi dorsi IV
15. B. subcutanea olecrani VI
16. (B. intratendinea olecrani) VI
17. B. subtendinea m. tricipitis brachii VI
18. B. bicipitoradialis VI
19. (B. cubitalis interossea) VI
20. Vag. tendinum mm. abductoris longi et extensoris brevis pollicis VIII
21. Vag. tendinum mm. extensorum carpi radialis VIII
22. Vag. tendinis mm. extensoris pollicis longi VIII
23. Vag. tendinum mm. extensoris digitorum et extensoris indicis VIII
24. Vag. tendinis m. extensoris digiti minimi VIII

სინოვიური აბჯები და ბუდეები

- ზემო ირბი კუნთის სინოვიური ბუდე
- სასის ფარდის გამჭიმავი კუნთის აბჯა
- ხორხის შემადღების კანქვეშა აბჯა
- ინის უკანა აბჯა
ინისქვედა აბჯა
ტრაპეციური კუნთის მუესქვეშა აბჯა
- (აკრომიონის კანქვეშა აბჯა)
- აკრომიონისქვეშა აბჯა
დელტისებრი კუნთქვეშა აბჯა
(ნისკარტ-მხრის კუნთის აბჯა)
ქედქვედა კუნთის მუესქვეშა აბჯა
- ბეჭქვეშა კუნთის მუესქვეშა აბჯა
- დიდი მრგვალი კუნთის მუესქვეშა აბჯა
- ზურგის უგანერესი კუნთის მუესქვეშა აბჯა
- იდაყვის მორჩის კანქვეშა აბჯა
(იდაყვის მორჩის მუესქვეშა აბჯა)
- მხრის სამთავა კუნთის მუესქვეშა აბჯა
- ორთავა-სხვიის აბჯა
(იდაყვის ძვალთაშუა აბჯა)
- ხელის ცერის გრძელი განშლადელი და ზოგლე გამშლელი კუნთების მუესქების ბუდე
- მეხის სხვიისაგან გამშლელი კუნთების მუესქების ბუდე
- ხელის ცერის გრძელი გამშლელი კუნთის მუესქის ბუდე
- თითებისა და მაჩვენებელი თითის გამშლელი კუნთების მუესქების ბუდე
- ნეკის განშლელი კუნთის მუესქის ბუდე

СИНОВИАЛЬНЫЕ СУМКИ И ВЛАГАЛИЩА

- Синовиальное влагалище верхней косой мышцы
- Сумка мышцы, натягивающей небную занавеску
- Подкожная сумка выступа гортани
- Позадидоподъязычная сумка
- Нижнеподъязычная сумка
- Подсухожильная сумка трапециевидной мышцы
- (Подкожная сумка плечевого отростка)
- Сумка под плечевым отростком
- Поддельтовидная сумка
- (Сумка клюво-плечевой мышцы)
- Подсухожильная сумка подостной мышцы
- Подсухожильная сумка подлопаточной мышцы
- Подсухожильная сумка большой круглой мышцы
- Подсухожильная сумка, широчайшей мышцы спины
- Подкожная сумка локтевого отростка
- (Внутрисухожильная сумка локтевого отростка)
- Подсухожильная сумка трехглавой мышцы плеча
- Двуглаволучевая сумка
- (Межкостная локтевая сумка)
- Влагалище сухожилий длинной отводящей мышцы и короткого разгибателя большого пальца кисти
- Влагалище сухожилий мышц — лучевых разгибателей запястья
- Влагалище сухожилий мышц — длинного разгибателя большого пальца кисти
- Влагалище сухожилий мышц — разгибателей пальцев и указательного пальца
- Влагалище сухожилия мышцы — разгибателя наименьшего пальца

* შესატყვისი დასურათება იხ. 83 გვერდზე



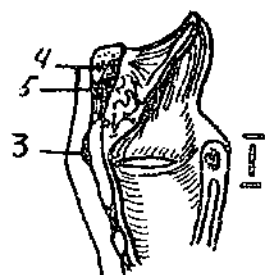

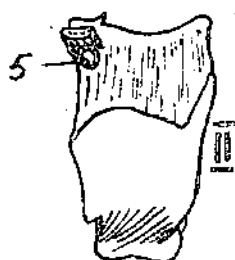

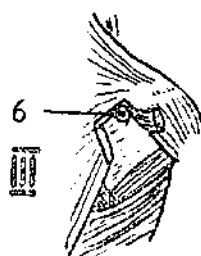

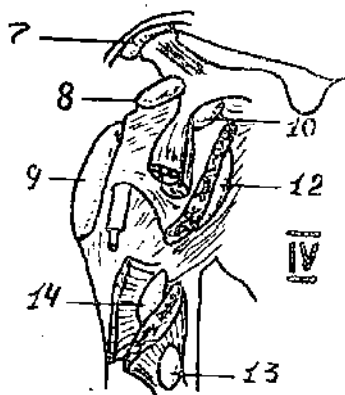

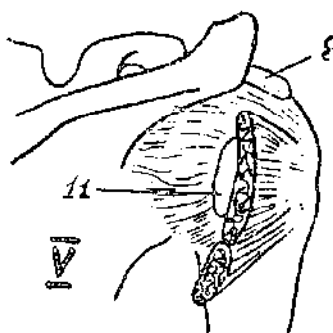

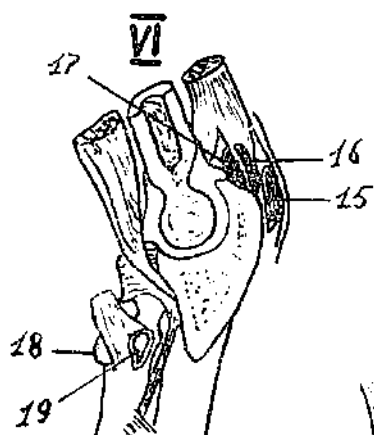

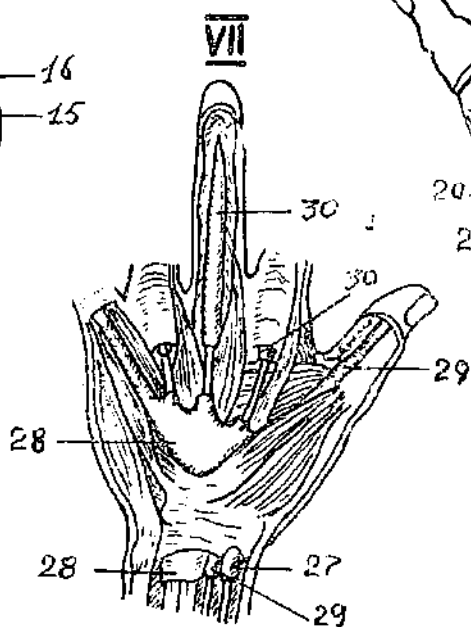

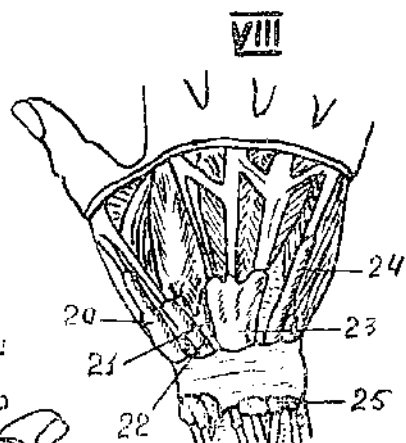

25. Vag. tendinis m. extensoris carpi ulnaris VIII	მაჯის იდაყვისაკენ გაშლელი კუნთის მეყის ბუდე	Влагалище сухожилия мышцы — локтевого разгибателя запястья
26. B. m. extensoris carpi radialis brevis	მაჯის სხივისაკენ მოკლე გაშლელი კუნთის აბგა	Сумка мышцы — короткого лучевого разгибателя запястья
27. Vag. synovialis tendinis m. flexoris carpi radialis VII	მაჯის სხივისაკენ მომხრელი კუნთის მეყის სინოვიური ბუდე	Синовиальное влагалище сухожилия мышцы — лучевого сгибателя запястья
28. Vag. synovialis communis mm. flexorum VII	მომხრელი კუნთების საერთო სინოვიური ბუდე	Общее синовиальное влагалище мышц — сгибателей
29. Vag. tendinis m. flexoris pollicis longi VII	ხელის ცერის გრძელი მომხრელი კუნთის მეყის ბუდე	Влагалище сухожилия мышцы — длинного сгибателя большого пальца кисти
30. Vag. synoviales tendinum digitorum manus VII	ხელის თითების მეყის სინოვიური ბუდეები	Синовиальные влагалища сухожилий пальцев кисти*
1. B. subcutanea trochanterica I	ციბრუტის კანქვეშა აბგა	Подкожная вертельная сумка
2. B. trochanterica m. glutei maximi I	დიდი ღუნდულა კუნთის ციბრუტისეული აბგა	Вертельная сумка большой ягодичной мышцы
3. Bb. trochantericae m. glutei medii I, II	შუა ღუნდულა კუნთის ციბრუტისეული აბგები	Вертельные сумки средней ягодичной мышцы
4. B. trochanterica m. glutei minimi I, II	მცირე ღუნდულა კუნთის ციბრუტისეული აბგა	Вертельная сумка малой ягодичной мышцы
5. B. m. piriformis I	მსხლისებრი კუნთის აბგა	Сумка грушевидной мышцы
6. B. ischiadica m. obturatorii interni I	შიგნითა დამხურავი კუნთის საყდომი აბგა	Седящая сумка внутренней запирающей мышцы
7. B. subtendinea musculli obturatorii interni	შიგნითა დამხურავი კუნთის მეყსქვეშა აბგა	Подсухожильная сумка внутренней запирающей мышцы
8. Bb. intermusculares mm. gluteorum I	ღუნდულა კუნთების კუნთთაშუა აბგები	Межмышечные сумки ягодичных мышц
9. B. ischiadica m. glutei maximi I	დიდი ღუნდულა კუნთის საყდომი აბგა	Седящая сумка большой ягодичной мышцы
10. (B. iliopectinea) II	(თეძო-ქედის აბგა)	(Подвздошно-гребешковая сумка)
11. B. subtendinea iliaca II	თეძოს მეყსქვეშა აბგა	Подсухожильная подвздошная сумка
12. B. m. bicipitis femoris superior I	ბარძაყის ორთავა კუნთის ზემო აბგა	Верхняя сумка двуглавой мышцы бедра
13. B. subcutanea prepatellaris IV	კერისტავწინა კანქვეშა აბგა	Преднадколенниковая подкожная сумка
14. (B. subfascialis prepatellaris) IV	(კერისტავწინა ფასციისქვეშა აბგა)	(Подфасциальная преднадколенниковая сумка)
15. (B. subtendinea prepatellaris) IV	(კერისტავწინა მეყსქვეშა აბგა)	(Преднадколенниковая подсухожильная сумка)
16. B. suprapatellaris IV	კერისტავზედა აბგა	Надколенниковая сумка
17. B. subcutanea infrapatellaris IV	კერისტავქვედა კანქვეშა აბგა	Поднадколенниковая подкожная сумка
18. B. infrapatellaris profunda IV	კერისტავქვედა ღრმა აბგა	Глубокая поднадколенниковая сумка
19. B. subcutanea tuberositatis tibiae IV	ღიდი წვივის ბორკლის კანქვეშა აბგა	Подкожная сумка бугристости большеберцовой кости
20. Bb. subtendineae m. sartorii III	თერძის კუნთის მეყსქვეშა აბგები	Подсухожильные сумки портняжной мышцы
21. B. anserina V	ბატის ფეხის აბგა	Гусиная сумка
22. B. subtendinea m. bicipitis femoris inferior VI	ბარძაყის ორთავა კუნთის მეყსქვეშა აბგა	Нижняя подсухожильная сумка двуглавой мышцы бедра
23. Recessus subpopliteus VI	მუხლქვეშა ჩიბე	Подколенное углубление
24. B. subtendinea m. gastrocnemii lateralis VI	კანკის ტუფი კუნთის კანქვეშა ლატერალური აბგა	Боковая подсухожильная сумка икроножной мышцы
25. B. subtendinea m. gastrocnemii medialis V, VI	კანკის ტუფი კუნთის კანქვეშა მედიალური აბგა	Медialная подсухожильная сумка икроножной мышцы
26. B. m. semimembranosi V	თითისტარა კუნთის აბგა	Сумка полуперепончатой мышцы
27. B. subcutanea malleoli lateralis VII	ლატერალური გოჯის კანქვეშა აბგა	Подкожная сумка боковой лодыжки
28. B. subcutanea malleoli medialis VIII	მედიალური გოჯის კანქვეშა აბგა	Подкожная сумка медиальной лодыжки
29. Vag. tendinis m. tibialis anterioris VIII	ღიდი წვივის წინა კუნთის მეყის ბუდე	Влагалище сухожилия передней большеберцовой мышцы

* შესატყვისი დასურათება იხ. 85 გვერდზე



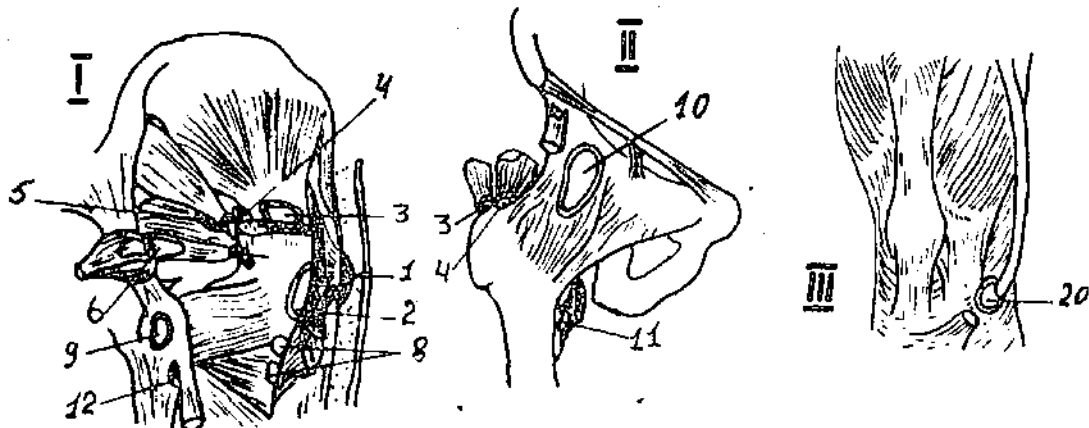

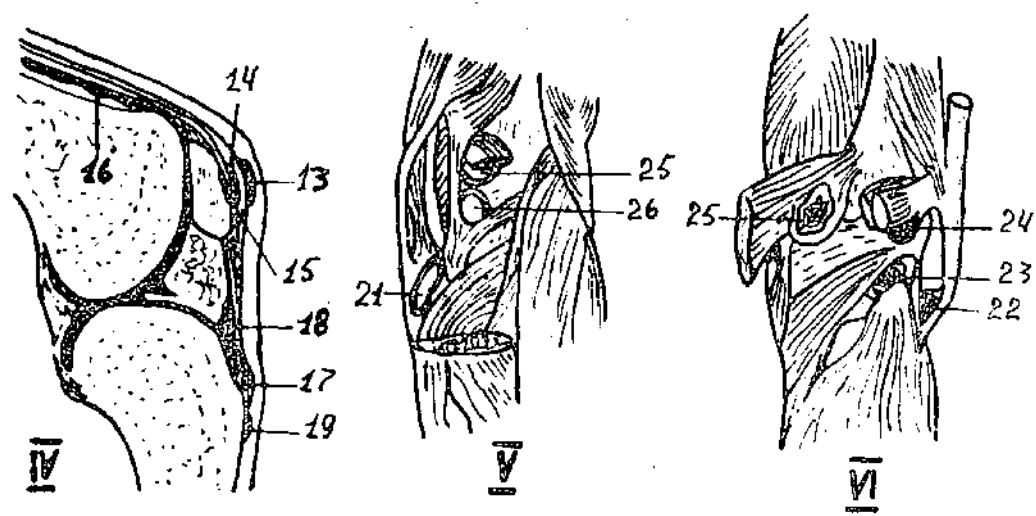

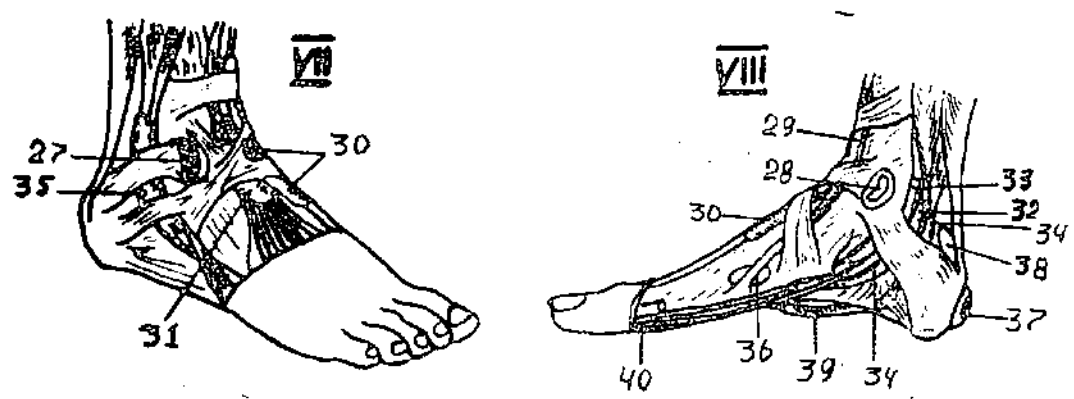

30. Vag. tendinis m. extensoris hallucis longi VII, VIII	ფეხის ცერის გრძელი გამწვლევი კუნთის მყესის ბუდე	Влагалище сухожилья мышцы — длинного разгибателя большого пальца стопы
31. Vag. tendinum m. extensoris digitorum pedis longi VII	ფეხის თითების გრძელი გამწვლევი კუნთის მყესების ბუდე	Влагалище сухожильяй мышцы — длинного разгибателя пальцев стопы
32. Vag. tendinum m. flexoris digitorum pedis longi VIII	ფეხის თითების გრძელი მომხრელი კუნთის მყესების ბუდე	Влагалище сухожильяй мышцы — длинного сгибателя пальцев стопы
33. Vag. synovialis tendinis m. tibialis posterioris VIII	დიდი წვივის უკანა კუნთის მყესის სინოვიური ბუდე	Синовиальное влагалище сухожилья задней большеберцовой мышцы
34. Vag. synovialis tendinis m. flexoris hallucis longi VIII	ფეხის ცერის გრძელი მომხრელი კუნთის სინოვიური ბუდე	Синовиальное влагалище сухожильяй мышцы — длинного сгибателя большого пальца стопы
35. Vag. synovialis mm. peroneorum [fibularium] communis VII	მცირე წვივის კუნთების საერთო სინოვიური ბუდე	Общее синовиальное влагалище малоберцовых мышц
36. B. subtendinea m. tibialis anterior VIII	დიდი წვივის წინა კუნთის მყესქვეშა აბგა	Подсухожильная сумка передней большеберцовой мышцы
37. B. subcutanea calcanea VIII	ქუსლის კანქვეშა აბგა	Подкожная пяточная сумка
38. B. tendinis calcanei [Achillis] VIII	ქუსლის [აქილევის] მყესის აბგა	Сумка пяточного [ахиллова] сухожилья
39. Vag. tendinis m. peronei [fibularis] longi plantaris VIII	მცირე წვივის გრძელი კუნთის მყესის პლანტარული ბუდე	Подошвенное влагалище сухожильяй длинной малоберцовой мышцы
40. Vag. synoviales tendinum digitorum pedis VIII	ფეხის თითების მყესების სინოვიური ბუდეები	Синовиальные влагалища сухожильяй пальцев стопы *

1. APPARATUS DIGESTORIUS [SYSTEMA DIGESTORIUM]

2. CAVUM ORIS II

3. Bucca

4. Corpus adiposum buccae I, VI
5. Vestibulum oris II
6. Cavum oris proprium II
7. Rima oris I
8. Labia oris II
9. Labium superius II
10. Philtrum I
11. Tuberculum I
12. Labium inferius II
13. Commissura labiorum I
14. Angulus oris I
15. Palatum IV
16. Palatum durum IV
17. Palatum molle [Velum palatinum] IV
18. Raphe palati IV

19. Tunica mucosa oris III, IV
20. Frenulum labii superioris III
21. Frenulum labii inferioris III

საჭალოს ნოჯნელაგალი [დიგესტიური] აპარატი [საჭალოს მოგნელაგალი [დიგესტიური] სისტემა]

პირის ღრუ

ლოყა

- ლოყის ცხიმოვანი სხეული
პირის კარიბჭე
საკუთრივ პირის ღრუ
პირის ნაპრალი
პირის ტუჩები
ზემო ტუჩი
ზემო ტუჩის ღარი (ფილტრი)
ბორცვი
ქვემო ტუჩი
ტუჩების შესართავი
პირის კუთხე
სასა
მაგარი სასა
რბილი სასა [სასის ფარდა]
სასის ნაკერი

- პირის ლორწოვანი გარსი
ზემო ტუჩის ლაგამი
ქვემო ტუჩის ლაგამი

ПИЩЕВАРИТЕЛЬНЫЙ АППАРАТ [ПИЩЕВАРИТЕЛЬНАЯ СИСТЕМА]

ПОЛОСТЬ РТА

Щека

- Жировое тело щеки
Преддверие рта
Собственно полость рта
Щель рта
Губы рта
Верхняя губа
Подносовый желобок
Бугорок
Нижняя губа
Спайка губ
Угол рта
Небо
Твердое небо
Мягкое небо [Небная занавеска]
Шов неба

Слизистая оболочка рта

- Уздечка верхней губы
Уздечка нижней губы

* შესატყვისი დასტრალიზა იპ. 87 გვერდზე



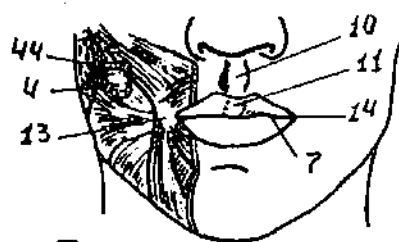

I



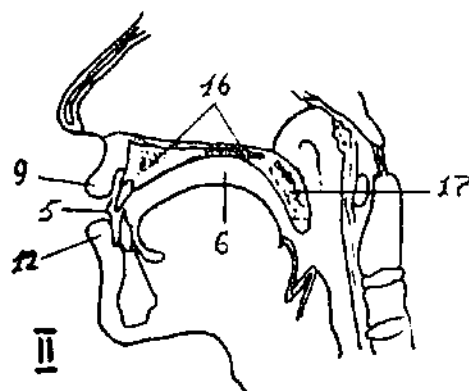

II



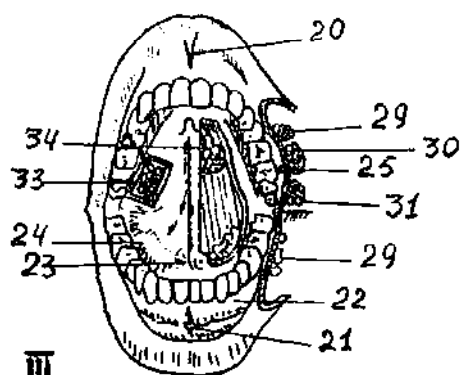

III



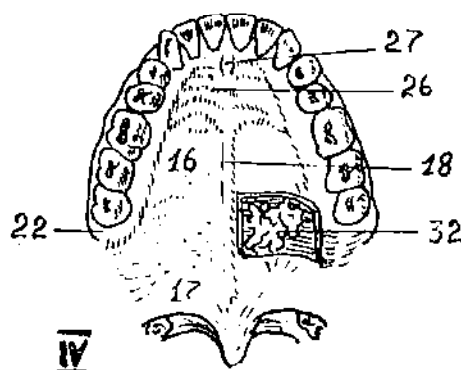

IV



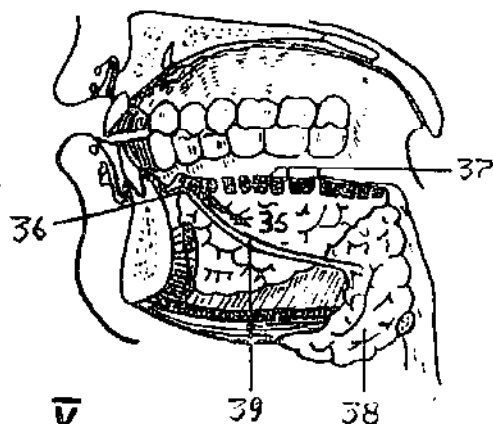

V



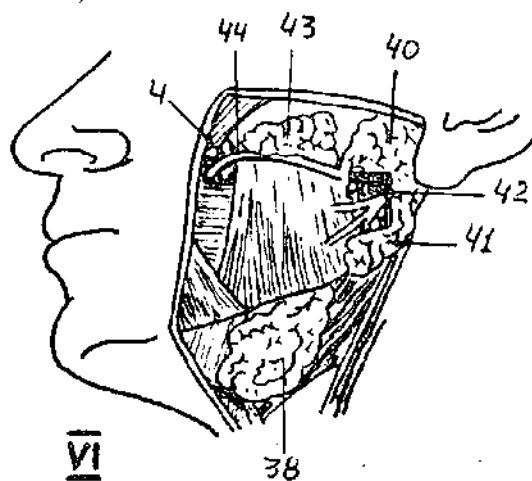

VI

22. Gingivae III	ერძილები	Десны
23. Caruncula sublingualis III	ენისქვეშა კორძი	Подъязычное место
24. Plica sublingualis III	ენისქვეშა ნაოჭი	Подъязычная складка
25. Papilla parotidea III	ყბა-ყურის ჭირკვლის ღვრილი	Сосочек околоушной железы
26. Plicae palatinae transversae IV	სასის განივი ნაოჭები	Поперечные небные складки
27. Papilla incisiva IV	საჭრელი ღვრილი	Резцовый сосочек
28. Glandulae oris III, IV	პირის ჭირკვლები	Железы рта
29. Gl. labiales III	ღუპების ჭირკვლები	Губные железы
30. Gl. buccales III	ლოყის ჭირკვლები	Щечные железы
31. Gl. molares III	ჭირითადი ჭირკვლები	Коренные железы
32. Gl. palatinae IV	სასის ჭირკვლები	Небные железы
33. Gl. linguales III	ენის ჭირკვლები	Язычные железы
34. Gl. lingualis anterior III	ენის წინა ჭირკვალი	Передняя язычная железа
35. Gl. sublingualis V	ენისქვეშა ჭირკვალი	Подъязычная железа
36. Ductus sublingualis major V	დიდი ენისქვეშა სადინარი	Большой подъязычный проток
37. Ductus sublinguales minores V	მცირე ენისქვეშა სადინარები	Малые подъязычные протоки
38. Glandula submandibularis V, VI	ქვედაყბისქვეშა ჭირკვალი	Поднижнечелюстная железа
39. Ductus submandibularis V	ქვედაყბისქვეშა სადინარი	Поднижнечелюстной проток
40. Gl. parotis VI	ყბა-ყურის ჭირკვალი	Околоушная железа
41. Pars superficialis VI	ზედაპირული ნაწილი	Поверхностная часть
42. Pars profunda VI	ღრმა ნაწილი	Глубокая часть
43. Glandula parotis accessoria VI	დამატებითი ყბა-ყურის ჭირკვალი	Добавочная околоушная железа
44. Ductus parotideus VI	ყბა-ყურის სადინარი	Околоушной проток *
1. Dent s	კბილები	Зубы
2. Corona dentis V	კბილის გვირგვინი	Коронка зуба
3. Cuspis [coronae] dentis V	კბილის [გვირგვინის] წვეტი	Острые [коронки] зуба
4. Apex cuspidis V	წვეტის მწვერვალი	Верхушка острья
5. Tuberculum [coronae] dentis II	კბილის [გვირგვინის] ბორცვი	Бугорок [коронки] зуба
6. Crista transversalis III	განივი ქედი	Поперечный гребешок
7. Crista triangularis III	სამკუთხა ქედი	Треугольный гребешок
8. Corona clinica IV	კლინიკური გვირგვინი	Клиническая коронка
9. Collum [cervix] dentis V	კბილის ყელი	Шейка зуба
10. Radix dentis V	კბილის ფესვი	Корень зуба
11. Apex radialis dentis V	კბილის ფესვის მწვერვალი	Верхушка корня зуба
12. Radix clinica IV	კლინიკური ფესვი	Клинический корень
13. Facies occlusalis V	დათარული ზედაპირი	Закрытая поверхность
14. Facies vestibularis [facialis] VI	კარიბჭისმხრივი [სახისმხრივი] ზედაპირი	Преддверная [лицевая] поверхность
15. Facies lingualis VI	ენისმხრივი ზედაპირი	Язычная поверхность
16. Facies contactus VI	შეხების ზედაპირი	Поверхность соприкосновения
17. Facies mesialis VI	მეზიალური ზედაპირი	Мезиальная поверхность
18. Facies distalis VI	დისტალური ზედაპირი	Дистальная поверхность
19. Cingulum II	სარტყელი	Пояс
20. Crista marginalis II	სანაპირო ქედი	Крайевой гребешок
21. Margo incisialis II	შეჭრილი კიდე	Врезающийся край
22. Cavum dentis I	კბილის ღრუ	Полость зуба
23. Cavum coronale I	გვირგვინის ღრუ	Полость коронки
24. Canalis radialis dentis I	კბილის ფესვის არხი	Канал корня зуба
25. Foramen apicis dentis I	კბილის მწვერვალის ხვრელი	Отверстие верхушки зуба
26. Pulpa dentis I	კბილის სირბილე, პულპა	Мякоть зуба
27. Pulpa coronale I	გვირგვინის სირბილე	Мякоть коронки
28. Pulpa radicularis I	ფესვის სირბილე	Мякоть корня
29. Papilla dentis VII	კბილის ღვრილი	Сосочек зуба
30. Dentinum I, VIII	დენტინი	Дентин
31. Enamelum I, VIII	მინიჭარი	Эмаль
32. Cementum I	ღულბი	Цемент
33. Canaliculi dentales VIII	კბილის მილაკები	Зубные каналы
34. Spatia interglobularia VIII	ინტერგლობულური სივრცეები	Межшариковые промежутки

* ინტერგლობულური დასურათება იხ. 89-ე გვერდზე



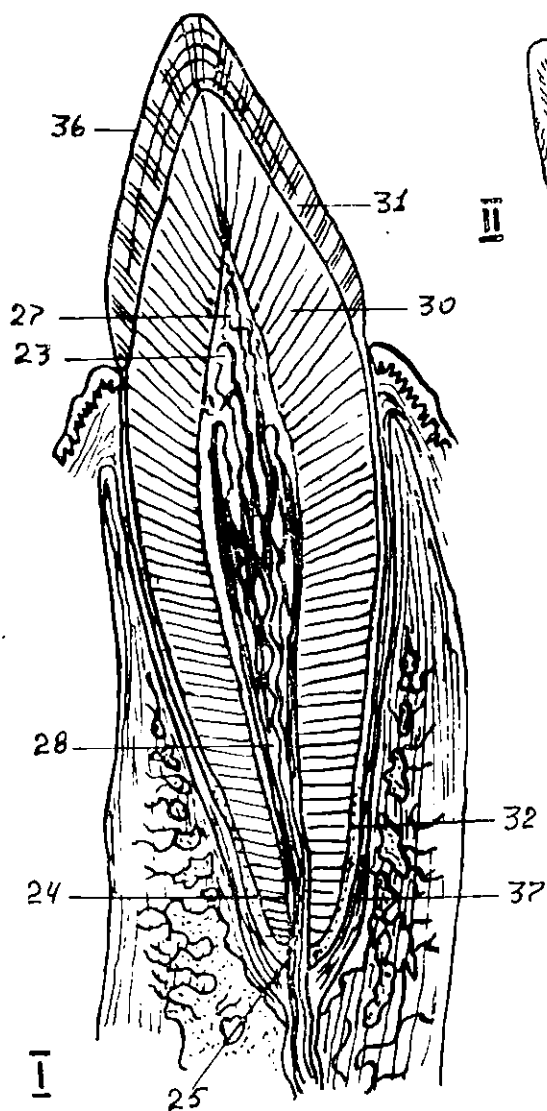

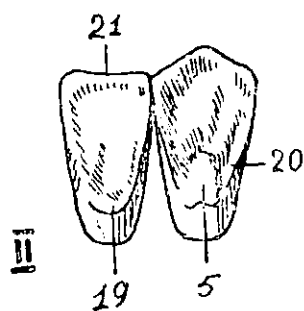

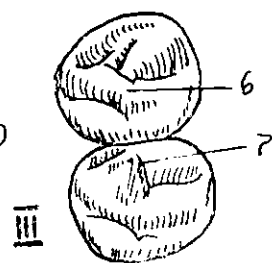

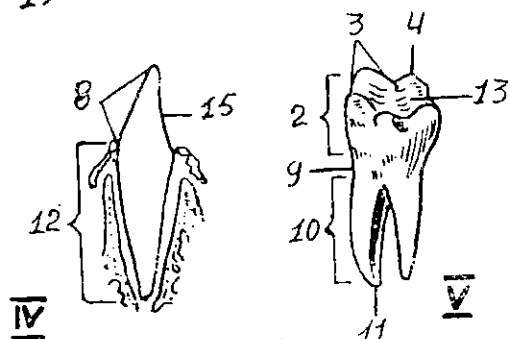

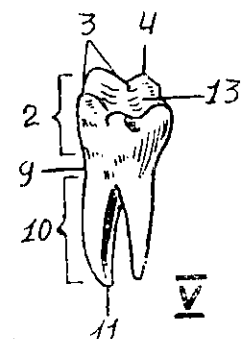

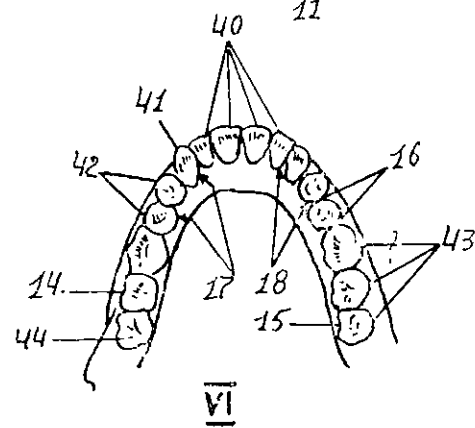

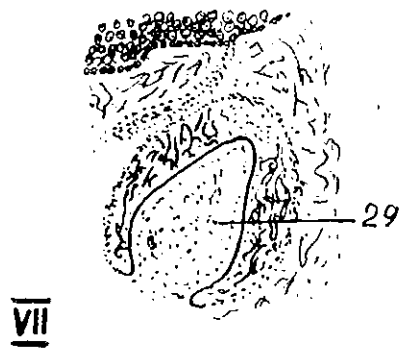

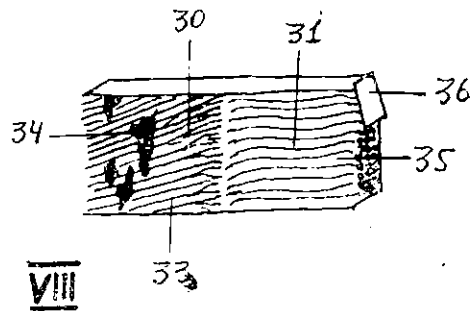

35. <i>Prismata adamantina</i> VIII	მინანქრის პრიზმები	Эмалевые призмы
36. <i>Cuticula dentis</i> I, VIII	კბილის კუტიკულა	Кутикула зуба
37. <i>Periodontium</i> I	კბილის ძვლისაზრდელა	Падкостница зуба
38. <i>Arcus dentalis superior</i>	კბილთა ზემო რკალი	Верхняя зубная дуга
39. <i>Arcus dentalis inferior</i> VI	კბილთა ქვემო რკალი	Нижняя зубная дуга
40. <i>Dentes incisivi</i> VI	საჭრელი კბილები	Резцы
41. <i>Dentes canini</i> VI	ეშვები	Клыки
42. <i>Dentes premolares</i> VI	მცირე ძირითადი კბილები	Малые коренные зубы
43. <i>Dentes molares</i> VI	დიდი ძირითადი კბილები	Большие коренные зубы
44. <i>Dens serotinus</i> VI	სიბრძნის კბილი	Зуб мудрости
45. <i>Dentes decidui</i>	მოსაცვლელი კბილები	Зубы выпадающие
46. <i>Dentes permanentes</i>	მუდმივი კბილები	Постоянные зубы *

1. <i>Lingua</i>	ენა	Язык
2. <i>Dorsum linguae</i> IX	ენის ზურგი	Спинка языка
3. <i>Radix linguae</i> IX	ენის ფესვი	Корень языка
4. <i>Corpus linguae</i> III, IX	ენის სხეული	Тело языка
5. <i>Facies inferior linguae</i> I	ენის ქვემო ზედაპირი	Нижняя поверхность языка
6. <i>Plica fimbriata</i> I	ფოჩისებრი ნაოჭი	Бахромчатая складка
7. <i>Margo linguae</i> I	ენის კიდე	Край языка
8. <i>Apex linguae</i> I	ენის მწვერვალი	Верхушка языка
9. <i>Tunica mucosa linguae</i> III	ენის ლორწოვანი გარსი	Слизистая оболочка языка
10. <i>Frenulum linguae</i> V	ენის ლაგამი	Уздечка языка
11. <i>Papillae linguales</i> IV	ენის ღვრილები	Сосочки языка
12. <i>Papillae filiformes</i> IV	ძაფისებრი ღვრილები	Нитевидные сосочки
13. <i>Papillae conicae</i> IV	კონუსისებრი ღვრილები	Конические сосочки
14. <i>Papillae fungiformes</i> II, IV	სოკოსებრი ღვრილები	Грибовидные сосочки
15. <i>Papillae vallatae</i> II, IV	შემოზღუდული ღვრილები	Сосочки, окруженные валиком
16. <i>Papillae foliatae</i> II	ფოთლისებრი ღვრილები	Листовидные сосочки
17. <i>Sulcus medianus linguae</i> II, III	ენის შუა ღარი	Срединная бороздка языка
18. <i>Sulcus terminalis</i> II	სასაზღვრო ღარი	Пограничная бороздка
19. <i>Foramen cecum linguae</i> II, IX	ენის ბრმა ხვრელი	Слепое отверстие языка
20. <i>Ductus thyroglossus</i> IX	ფარ-ენის საღინარი	Щито-язычный проток
21. <i>Tonsilla lingualis</i> II	ენის ნუში	Язычная миндалина
22. <i>Folliculi lingualis</i> IV	ენის ფოლიკულები	Язычные фолликулы
23. <i>Septum linguae</i> III	ენის ძგიდე	Перегородка языка
24. <i>Aponeurosis linguae</i> III	ენის აპონევროზი	Апоневроз языка
25. <i>Musculi linguae</i> V	ენის კუნთები	Мышцы языка
26. <i>M. genioglossus</i> V	ნიაკა-ენის კუნთი	Подбородочно-язычная мышца
27. <i>M. hyoglossus</i> V	ენა-ინის კუნთი	Подъязычно-язычная мышца
28. <i>M. chondroglossus</i> V	ბრტყილ-ენის კუნთი	Хряще-язычная мышца
29. <i>M. styloglossus</i> V	სადგის-ენის კუნთი	Шило-язычная мышца
30. <i>M. longitudinalis superior</i> III	ზემო გასწვრივი კუნთი	Верхняя продольная мышца
31. <i>M. longitudinalis inferior</i> III	ქვემო გასწვრივი კუნთი	Нижняя продольная мышца
32. <i>M. transversus linguae</i> III	ენის განივი კუნთი	Поперечная мышца языка
33. <i>M. verticalis linguae</i> III	ენის ვერტიკალური კუნთი	Вертикальная мышца языка
34. FAUCES VI	ხახის პირი	ЗЕВ
35. <i>Isthmus faucium</i>	ხახის პირი	Перешеек зева
36. <i>Velum palatinum</i> VI	სასის ფარდა	Небная занавеска
37. <i>Uvula [palatina]</i> VI	ნაჭი [სასის]	Язычок [небный]
38. <i>Arcus palatoglossus</i> VI, VI	სასა-ენის რკალი	Небно-язычная дужка
39. <i>Arcus palatopharyngeus</i> VI, VII	სასა-ხახის რკალი	Небно-глоточная дужка
40. <i>Plica salpingopalatina</i> VI	ლულა-სასის ნაოჭი	Трубо-небная складка
41. <i>Tonsilla palatina</i> VI	სასის ნუში	Небная миндалина
42. <i>Fossulae tonsillares</i> VIII	ნუშის ფოსტულები	Ямочки миндалин
43. <i>Cryptae tonsillares</i> VIII	ნუშის კრიპტები	Крипты миндалин
44. <i>Plica semilunaris</i> VI, VII	ნამგლისებრი ნაოჭი	Полулунная складка
45. <i>Plica triangularis</i> VI, VII	სამკუთხა ნაოჭი	Треугольная складка
46. <i>Fossa tonsillaris</i> VII	ნუშის ფოსო	Ямка миндалин
47. <i>Fossa supratonsillaris</i> VI	ნუშზედა ფოსო	Надминдалиновая ямка

* შესატყვისი დათარაღება იხ. 91-ე გვერდზე



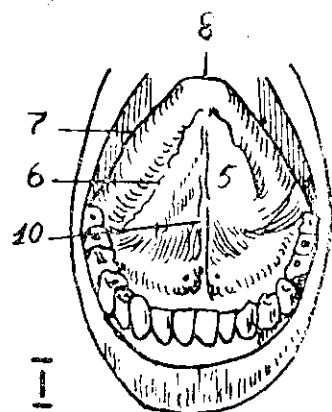

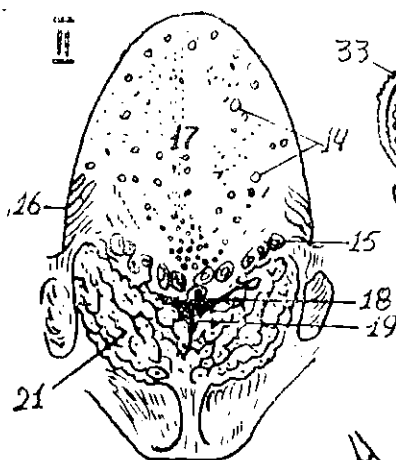

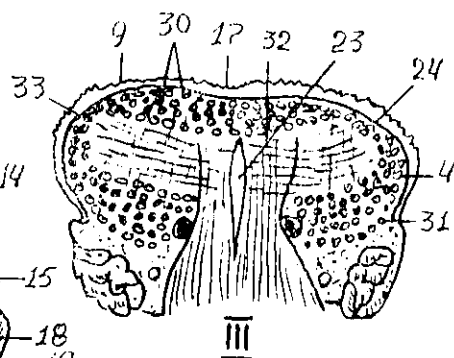

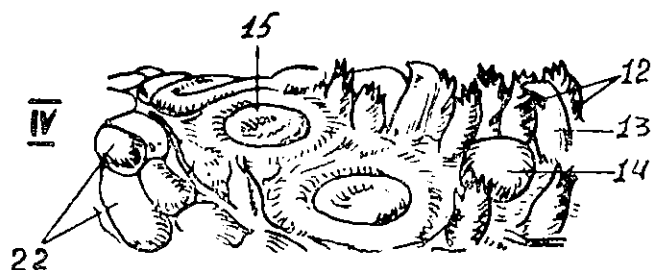

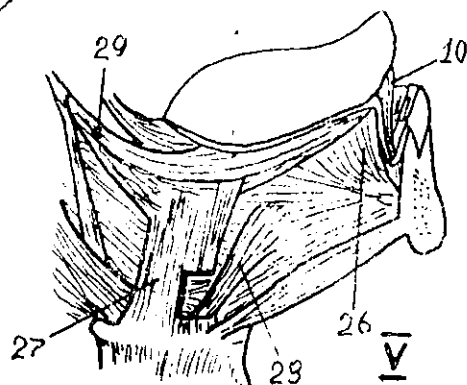

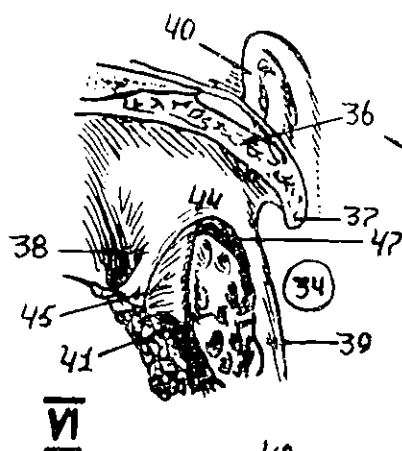

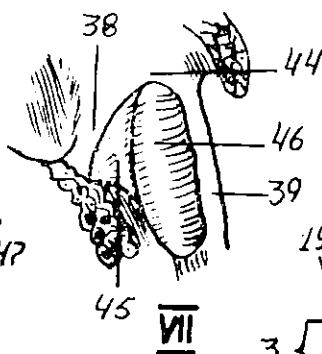

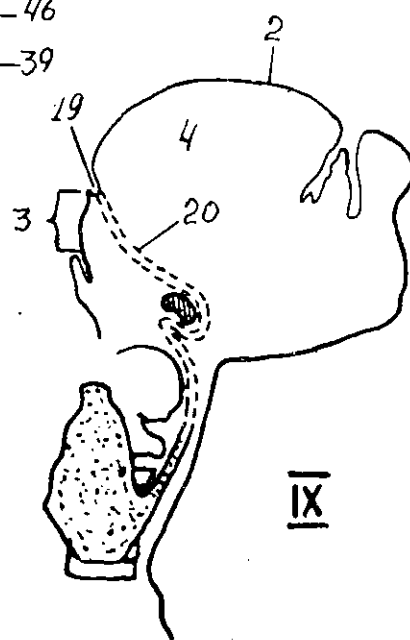

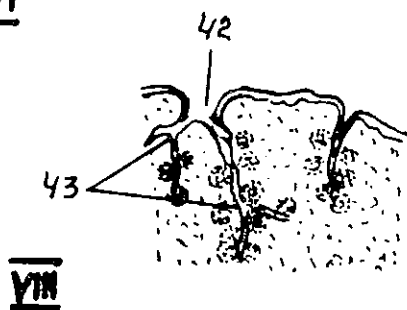

1. Musculi palati et faucium I	ხასიხა და ხაზის პირის კუნთები	Мышцы неба и зева
2. M. levator veli palatini I	ხასის ფარდის ამაწვეი კუნთი	Мышца, поднимающая н-бную занавеску
3. M. tensor veli palatini I	ხასის ფარდის გაშქიმავეი კუნთი	Мышца, натягивающая н-бную занавеску
4. M. uvulae I	ნაქის კუნთი	Мышца язычка
5. M. palatoglossus I	სასა-ენის კუნთი	Небо-язычная мышца
6. M. palatopharyngeus I	სასა-ხაზის კუნთი	Небо-глоточная мышца
7. PHARYNX II	ხახა	ГЛОТКА
8. Cavum pharyngis II	ხახის ღრუ	Полость глотки
9. Fornix pharyngis II	ხახის თაღი	Свод глотки
10. Pars nasalis II	ცხვირისებელი ნაწილი	Носовая часть
11. Pars oralis II	პირისებელი ნაწილი	Ротовая часть
12. Pars laryngea II	ხორხისებელი ნაწილი	Гортанная часть
13. Ostium pharyngeum tubae auditivae III	სასმენი ლულის ხახისკენა სვრელი	Глоточное отверстие [слуховой] трубы
14. Torus tubarius III	ლულის მორგეი	Трубный валик
15. Torus levatorius III	ამწვეი კუნთის მორგეი	Валик поднимающей мышцы
16. Tonsilla tubaria	ლულის ნუში	Трубная миндалина
17. Plica salpingopharyngea III	ლულო-ხახის ნაოქი	Трубо-глоточная складка
18. Recessus pharyngeus III	ხახის ჯიბე	Глоточный карман
19. (bursa pharyngea)-III	(ხახის აბგა)	(Глоточная сумка)
20. Vallecula epiglottica VI	ხორხსარქელის ღელე	Ямка надгортанника
21. Plica glossopiglottica mediana VI	ენა-ხორხსარქელის შუა ნაოქი	Средняя язычно-надгортанная складка
22. Plica glossoepiglottica lateralis VI	ენა-ხორხსარქელის ლატერალური ნაოქი	Боковая язычно-надгортанная складка
23. Recessus piriformis VI	მსლისებრი ჯიბე	Грушевидный карман
24. Plica n. laryngei VI	ხორხის წერვის ნაოქი	Складка гортанного нерва
25. Fascia pharyngobasilaris IV	ხახა-პირითადი ფასცია	Глоточно-основная фасция
26. Tunica mucosa III	ლორწოვანი გარსი	Слизистая оболочка
27. Gl. pharyngeae	ხახის ჯირკვლები	Глоточные железы
28. Tonsilla pharyngea III	ხახის ნუში	Глоточная миндалина
29. Fossulae tonsillares III	ნუშის ფოსტები	Ямки миндалин
30. Cryptae tonsillares	ნუშის კრიპტები	Крипты миндалин
31. Tela submucosa III	ლორწვეშა ქსოვილი (ხანათენი)	Подслизистая основа
32. Tunica muscularis pharyngis III	ხახის კუნთოვანი გარსი	Мышечная оболочка глотки
33. Raphe pharyngis IV	ხახის ნავერი	Шов глотки
34. Raphe pterygomandibularis V	ფრთა-ქვედაცხვირის ნავერი	Крыло-нижнечелюстной шов
35. M. constrictor pharyngis superior IV	ხახის ზემო მომჭერი კუნთი	Мышца — верхний сжиматель глотки
36. Pars pterygopharyngea V	ფრთა-ხახისებელი ნაწილი	Крыло-глоточная часть
37. Pars buccopharyngea V	ლოყა-ხახისებელი ნაწილი	Щечно-глоточная часть
38. Pars mylopharyngea V	ემა-ხახისებელი ნაწილი	Челюстно-глоточная часть
39. Pars glossopharyngea V	ენა-ხახისებელი ნაწილი	Языко-глоточная часть
40. M. stylopharyngeus IV	სადგის-ხახის კუნთი	Шило-глоточная мышца
41. M. salpingopharyngeus III	ლულო-ხახის კუნთი	Трубо-глоточная мышца
42. M. constrictor pharyngis medius IV	ხახის შუა მომჭერი კუნთი	Мышца — средний сжиматель глотки
43. Pars chondropharyngea V	ხრტილ-ხახისებელი ნაწილი	Хряще-глоточная часть
44. Pars ceratopharyngea V	რქო-ხახისებელი ნაწილი	Рожково-глоточная часть
45. M. constrictor pharyngis inferior IV	ხახის ქვემო მომჭერი კუნთი	Мышца-нижний сжиматель глотки
46. Pars thyropharyngea V	სადგის-ხახისებელი ნაწილი	Щило-глоточная часть
47. Pars cricopharyngea V	ბეჭდ-ხახისებელი ნაწილი	Перстне-глоточная часть



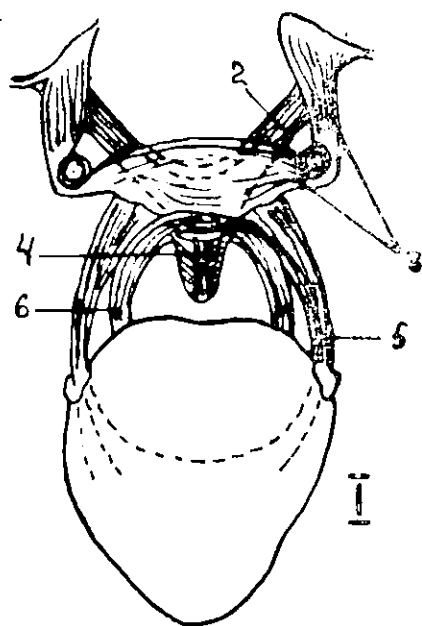

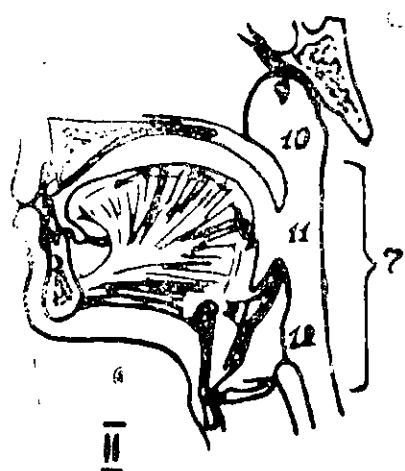

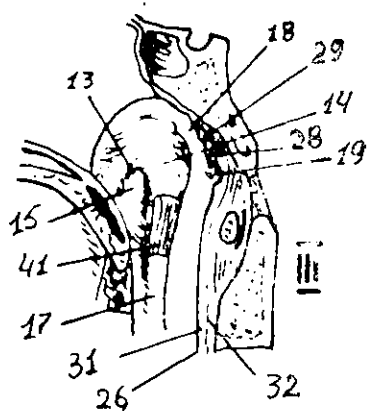

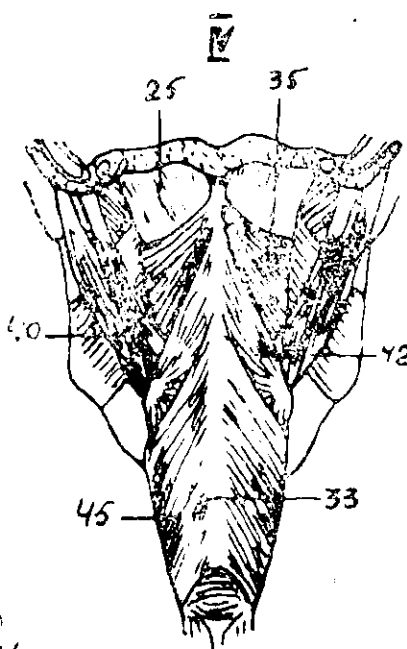

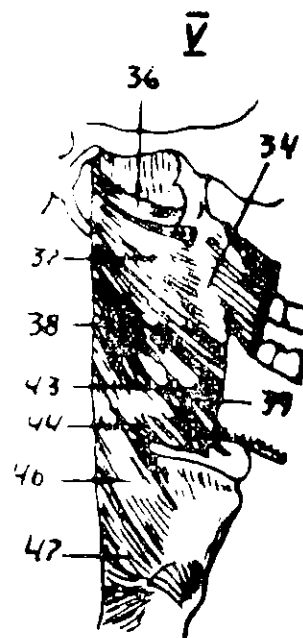

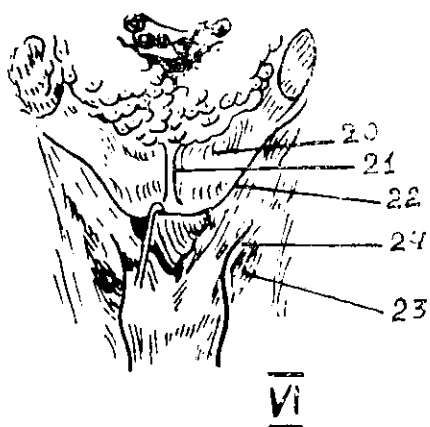

1. CANALIS ALIMENTARIUS	საკვებო არხი	ПИЩЕВОЙ КАНАЛ
2. ESOPHAGUS I, II, V	საყლაკავი მილი	ПИЩЕВОД
3. Pars cervicalis II	კისრის ნაწილი	Шейная часть
4. Pars thoracica II	გულ-ჰერდის ნაწილი	Грудная часть
5. Pars abdominalis II	მუცლის ნაწილი	Брюшная часть
6. Tunica adventitia V	ადვესტიციური [შემაერთებელ-კსოვილო-ვანი] გარსი	Адвентициальная оболочка
7. Tunica muscularis V	კუნთოვანი გარსი	Мышечная оболочка
8. Tendo cricoesophagus I	ბეჭდ-საყლაკავი მილის მყესი	Перстие-пищеводное сухожилие
9. M. bronchoesophagus I	ბრონქ-საყლაკავი მილის კუნთი	Бронхо-пищеводная мышца
10. M. pleuroesophagus I	პლევრა-საყლაკავი მილის კუნთი	Плеуро-пищеводная мышца
11. Tela submucosa V	ლორწვეშა ქსოვილი	Подслизистая основа
12. Tunica mucosa V	ლორწოვანი გარსი	Слизистая оболочка
13. Lamina muscularis mucosae V	ლორწოვანი გარსის კუნთოვანი ფირფიტა	Мышечная пластинка слизистой оболочки
14. Gl. esophageae V	საყლაკავი მილის ჯირკვლები	Пищеводные железы
15. VENTRICULUS [GASTER] II, III, IV, VI	კუჭი, სტომაქი	ЖЕЛУДОК
16. Paries anterior III	წინა კედელი	Передняя стенка
17. Paries posterior	უკანა კედელი	Задняя стенка
18. Curvatura ventriculi major III	კუჭის დიდი სიმრუდე	Большая кривизна желудка
19. Curvatura ventriculi minor III	კუჭის მცირე სიმრუდე	Малая кривизна желудка
20. Incisura angularis III	კუთხის ნაკვეთი	Угловая вырезка
21. Pars cardiaca III	კარდიის ნაწილი	Кардиальная часть
22. Ostium cardiacum III	კარდიის ხვრელი	Кардиальное отверстие
23. Fundus ventriculi III	კუჭის ძირი	Дно желудка
24. Incisura cardiaca III	კარდიის ნაკვეთი	Кардиальная вырезка
25. Corpus ventriculi III	კუჭის სხეული	Тело желудка
26. Canalis ventriculi III	კუჭის არხი	Канал желудка
27. Pars pylorica III	პილორუსის ნაწილი	Пилорическая часть
28. Antrum pyloricum III	პილორუსის მღვიმე	Пилорическая пещера
29. Canalis pyloricus III	პილორუსის არხი	Пилорический канал
30. Pylorus IV	პილორუსი, ანუ კუჭის გასავალი	Привратник
31. Ostium pyloricum IV	პილორუსის ხვრელი	Привратниковое отверстие
32. Tunica serosa VI	სეროზული გარსი	Сerosная оболочка
33. Tela subserosa VI	სუბსეროზული ქსოვილი	Подсерозная основа
34. Tunica muscularis VI	კუნთოვანი გარსი	Мышечная оболочка
35. Stratum longitudinale IV, VI	გასწვრივი შრე	Продольный слой
36. Stratum circulare IV, VI	ირგვლივი შრე	Круговой слой
37. M. sphincter pylori IV	პილორუსის სფინქტერი	Мышца — сжиматель привратника
38. Fibræ obliquæ IV	ირიბი ბოჭკოები	Косые волокна
39. Tela submucosa VI	ლორწვეშა ქსოვილი	Подслизистая основа
40. Tunica mucosa VI	ლორწოვანი გარსი	Слизистая оболочка
41. Plicæ gastricae III	კუჭის ნაოჭები	Желудочные складки
42. Lamina muscularis mucosae VI	ლორწოვანი გარსის კუნთოვანი ფირფიტა	Мышечная пластинка слизистой оболочки
43. Arcae gastricae VI	კუჭის არეები	Желудочные поля
44. Plicæ vilosae VII	ხაოიანი ნაოჭები	Ворсинчатые складки
45. Foveolæ gastricae VI, VII	კუჭის ორბოები	Желудочные ямочки
46. Glandulae gastricae [propriae] VII	კუჭის ჯირკვლები [საკუთარი]	Желудочные железы [собственные]
47. Glandulae pyloricae VII	პილორუსის ჯირკვლები	Привратниковые железы
48. Folliculi lymphatici gastrici VII, VIII	კუჭის ლიმფური ფოლიკულები	Желудочные лимфатические фолликулы



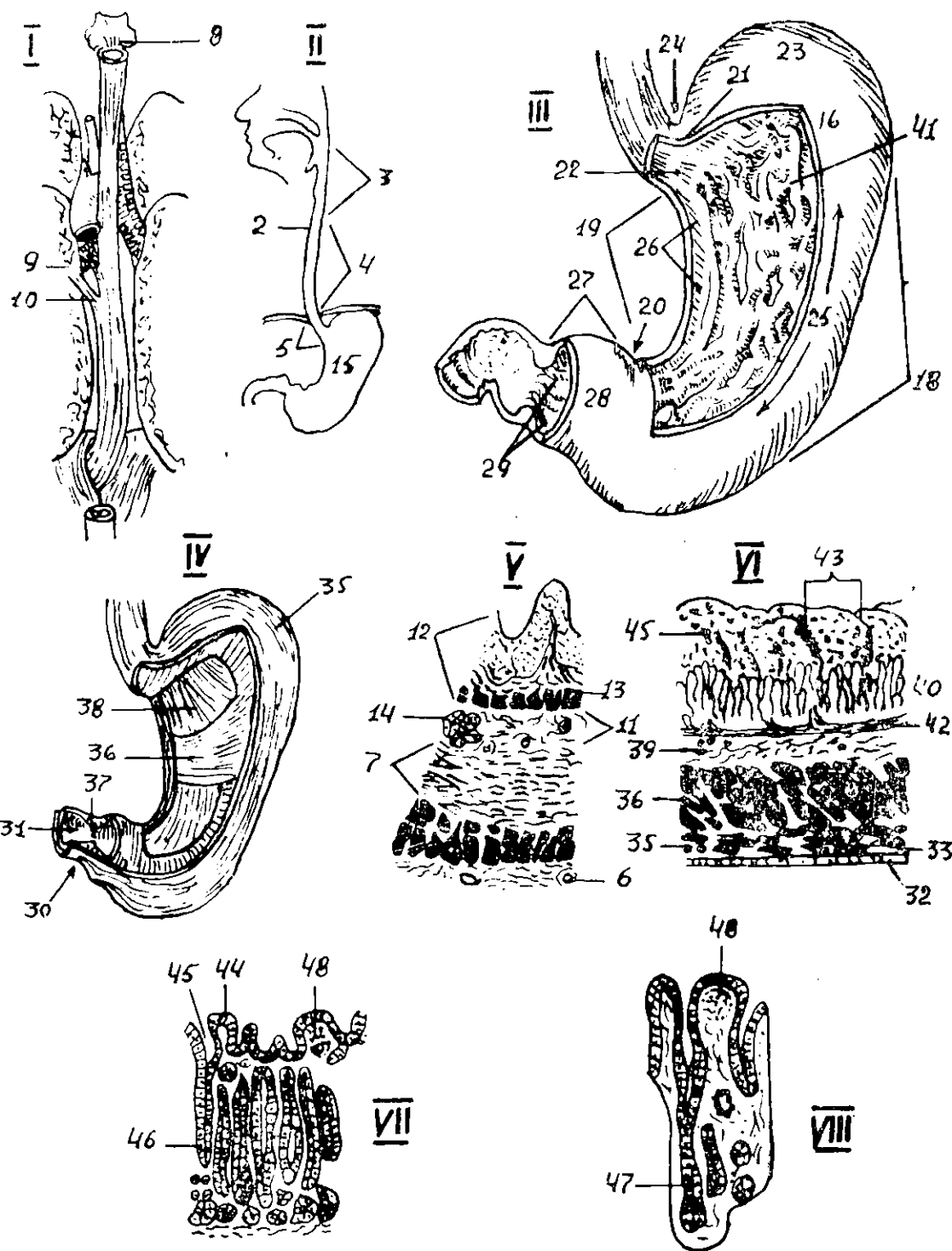

1. INTÉSTINUM TENUE

2. Tunica serosa III
3. Tela subserosa III
4. Tunica muscularis III
5. Stratum longitudinale III
6. Stratum circulare III
7. Tela submucosa III
8. Tunica mucosa
9. Lamina muscularis mucosae III
10. Plicae circulares I, III
11. Villi intestinales III
12. Gl. intestinales III
13. Folliculi lymphatici solitarii II, III
14. Folliculi lymphatici aggregati II
15. Duodenum IV, VI
16. Pars superior IV
17. Pars descendens IV
18. Pars horizontalis [inferior] IV
19. Pars ascendens IV
20. Flexura duodeni superior IV
21. Flexura duodeni inferior IV
22. Flexura duodenojejunalis IV
23. M. suspensorius duodeni IV
24. Plica longitudinalis duodeni IV
25. Papilla duodeni major IV
26. Papilla duodeni minor IV
27. Glandulae duodenales V
28. Jejunum VI
29. Ileum VI
30. INTÉSTINUM CRASSUM VI, VII
31. Cecum VI, VII
32. Valva ileocecalis VII
33. Ostium ileocecale VII
34. Frenulum valvae ileocecalis VII
35. Appendix vermiformis VI, VII
36. Ostium appendicis vermiformis VII
37. Folliculi lymphatici aggregati appendicis vermiformis
38. Colon VI
39. Colon ascendens VI
40. Flexura coli dextra VI
41. Colon transversum VI
42. Flexura coli sinistra VI
43. Colon descendens VI
44. Colon sigmoideum VI
45. Plicae semilunares coli VII
46. Haustra coli VII

წმკრილი ნაწლავი

- სეროზული გარსი
სუბსეროზული ქსოვილი
კუნთოვანი გარსი
გასწვრივი შრე
ირგვლივი შრე
ლორწქემა ქსოვილი
ლორწოვანი გარსი
ლორწოვანი გარსის კუნთოვანი ფირფიტა
- ირგვლივი ნაოჭები
ნაწლავის ხაოები
ნაწლავის ჯირკვლები
განვარდნობილი ლიმფური ფოლიკულები
შეგვუფებული ლიმფური ფოლიკულები
- თორმეტგოჯა ნაწლავი
ზემო ნაწილი
დასწვრივი ნაწილი
ჰორიზონტალური [ქვემო] ნაწილი
ასწვრივი ნაწილი
თორმეტგოჯა ნაწლავის ზემო ნაკეცი
- თორმეტგოჯა ნაწლავის ქვემო ნაკეცი
- თორმეტგოჯა-მღივი ნაკეცი
თორმეტგოჯა ნაწლავის საკილი კუნთი
- თორმეტგოჯა ნაწლავის გასწვრივი ნაოჭი
- თორმეტგოჯა ნაწლავის დიდი ღვრილი
- თორმეტგოჯა ნაწლავის პატარა ღვრილი
- თორმეტგოჯა ნაწლავის ჯირკვლები
მღივი ნაწლავი
თქმის ნაწლავი

მსხვილი ნაწლავი

- ბრმა ნაწლავი
თქმო-ბრმა ნაწლავის სარკველი
თქმო-ბრმა ნაწლავის ხერელი
თქმო-ბრმა ნაწლავის სარკელის ლაგამი
- კიანაწლავი
კიანაწლავის ხერელი
კიანაწლავის შეგუფებული ლიმფური ფოლიკულები
- კოლინჯი
ასწვრივი კოლინჯი
კოლინჯის მარჯვენა ნაკეცი
განვივი კოლინჯი
კოლინჯის მარცხენა ნაკეცი
დასწვრივი კოლინჯი
სიგმოიდური კოლინჯი
კოლინჯის ნაბღისებრი ნაოჭები
კოლინჯის ციციხეები, გამოზერლობანი

ТОНКАЯ КИШКА

- Серозная оболочка
Подсерозная основа
Мышечная оболочка
Продольный слой
Круговой слой
Подслизистая основа
Слизистая оболочка
Мышечная пластинка слизистой оболочки
- Круговые складки
Кишечные ворсинки
Кишечные железы
Одиночные лимфатические фолликулы
- Групповые лимфатические фолликулы
- Двенадцатиперстная кишка
Верхняя часть
Нисходящая часть
Горизонтальная [нижняя] часть
Восходящая часть
Верхний изгиб двенадцатиперстной кишки
Нижний изгиб двенадцатиперстной кишки
Двенадцатиперстно-тощий изгиб
Мышца, подвешивающая двенадцатиперстную кишку
Продольная складка двенадцатиперстной кишки
Большой сосочек двенадцатиперстной кишки
Малый сосочек двенадцатиперстной кишки
Двенадцатиперстно-кишечные железы
Тощая кишка
Подвздошная кишка

ТОЛСТАЯ КИШКА

- Слепая кишка
Подвздошно-слепокнишечная заслонка
Подвздошно-слепокнишечное отверстие
Уздечка подвздошно-слепокнишечной заслонки
Червеобразный отросток
Устье червеобразного отростка
Групповые лимфатические фолликулы червеобразного отростка
- Ободочная кишка
Восходящая ободочная кишка
Правый изгиб ободочной кишки
Поперечная ободочная кишка
Левый изгиб ободочной кишки
Нисходящая ободочная кишка
Сигмовидная ободочная кишка
Полулунные складки ободочной кишки
Вздутия, или гаустры, ободочной кишки



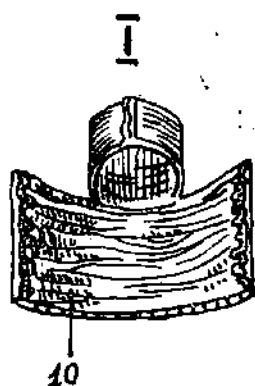

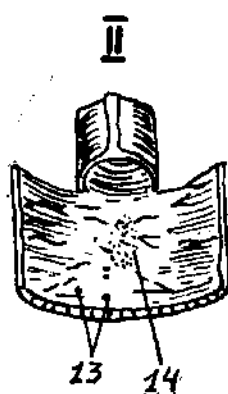

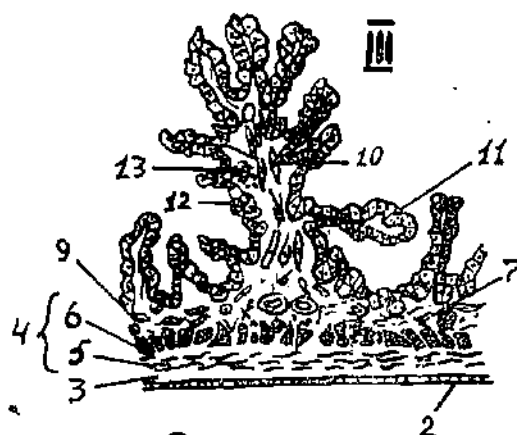

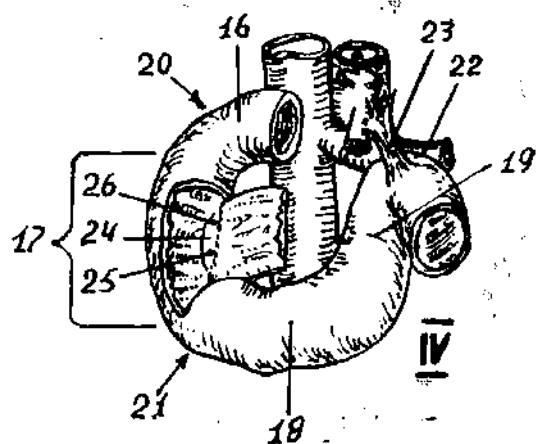

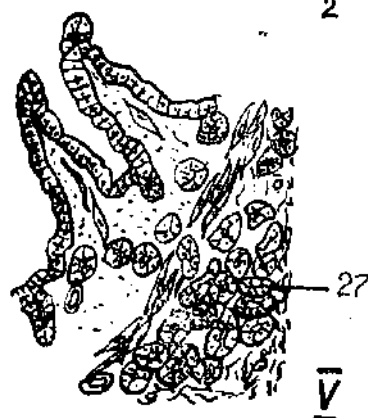

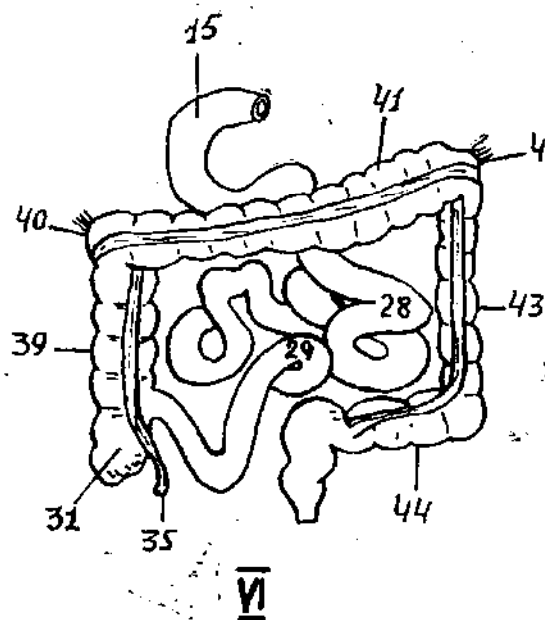

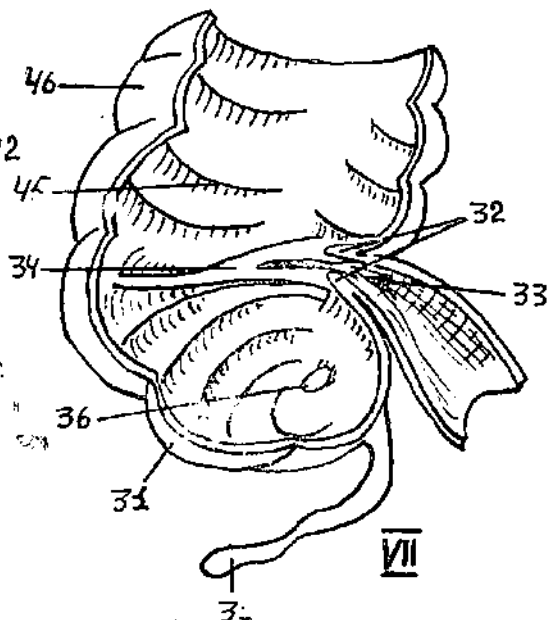

1. Tunica serosa II	სეროზული გარსი	Сerosная оболочка
2. Tela subserosa II	სუბსეროზული ქსოვილი	Подсерозная основа
3. Appendices epiploicae I	ბადექონის დანამატები	Жировые привески
4. Tunica muscularis II	კუნთოვანი გარსი	Мышечная оболочка
5. Stratum longitudinale II	გასწვრივი შრე	Продольный слой
6. Teniae coli I	კოლინჯის ზონარები	Ленты ободочной кишки
7. Tenia mesocolica I	ჯირკალისებელი ზონარი	Брыжеечная лента
8. Tenia omentalis I	ბადექონისებელი ზონარი	Сальниковая лента
9. Tenia libera I	თავისუფალი ზონარი	Свободная лента
10. Stratum circulare I	ირგვლივი შრე	Круговой слой
11. Tela submucosa II	ლორწვევმა ქსოვილი	Подслизистая основа
12. Tunica mucosa II	ლორწოვანი გარსი	Слизистая оболочка
13. Lamina muscularis mucosae II	ლორწოვანი გარსის კუნთოვანი ფირფიტა	Мышечная пластинка слизистой оболочки
14. Glandulae intestinales II	ნაწლავის ჯირკვლები	Кишечные железы
15. Folliculi lymphatici solitarii II	განკერძოებული ლიმფური ფოლიკულები	Одиночные лимфатические фолликулы
16. Rectum III, IV	სწორი ნაწლავი	Прямая кишка
17. Flexura sacralis III	გავისებული ნაკეცი	Крестцовый изгиб
18. Flexura perinealis III	შორისისებელი ნაკეცი	Промежностный изгиб
19. Ampulla recti III	სწორი ნაწლავის ამპულა	Ампула прямой кишки
20. Tunica muscularis III	კუნთოვანი გარსი	Мышечная оболочка
21. Stratum longitudinale III	გასწვრივი შრე	Продольный слой
22. Stratum circulare III	ირგვლივი შრე	Круговой слой
23. M. sphincter ani internus III	უბოთას შიგნითა სფინქტერი	Мышца — внутренний сжиматель заднего прохода
24. M. rectococcygeus III	სწორნაწლავ-კუდისუნის კუნთი	Прямокишечно-копчиковая мышца
25. M. rectourethralis III	სწორნაწლავ-შარდსადენის კუნთი	Прямокишечно-мочеиспускательная мышца
26. M. rectovesicalis	სწორნაწლავ-ბუშტის კუნთი	Прямокишечно-пузырная мышца
27. Tela submucosa IV	ლორწვევმა ქსოვილი	Подслизистая основа
28. Tunica mucosa IV	ლორწოვანი გარსი	Слизистая оболочка
29. Lamina muscularis mucosae IV	ლორწოვანი გარსის კუნთოვანი ფირფიტა	Мышечная пластинка слизистой оболочки
30. Gl. intestinales	ნაწლავის ჯირკვლები	Кишечные железы
31. Folliculi lymphatici	ლიმფური ფოლიკულები	Лимфатические фолликулы
32. Plicae transversales recti III	სწორი ნაწლავის განივი ნაკეცი	Поперечные складки прямой кишки
33. Canalis analis IV	უბოთას არხი	Заднепроходной канал
34. Columnae anales IV	უბოთას სვეტები	Заднепроходные столбы
35. Sinus anales IV	უბოთას სინუსები	Заднепроходные пазухи
36. Valvulae anales IV	უბოთას სარქველები	Заднепроходные заслонки
37. Zona hemorrhoidalis IV	ჰემოროიდული ზონა	Геморроидальная зона
38. M. sphincter ani externus III, IV	უბოთას გარეუბოთას სფინქტერი	Мышца — наружный сжиматель заднего прохода
39. Anus III	უბოთას	Задний проход



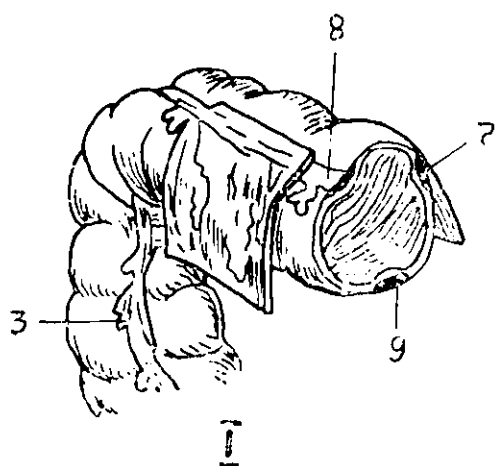

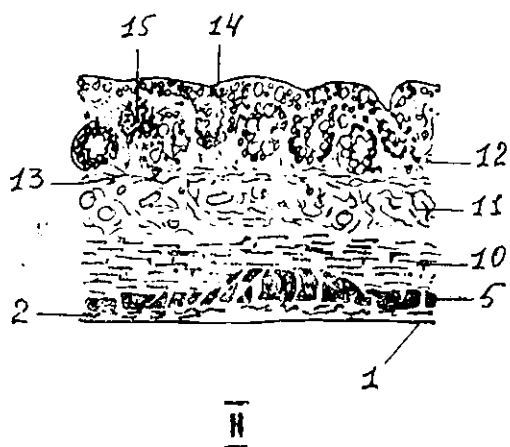

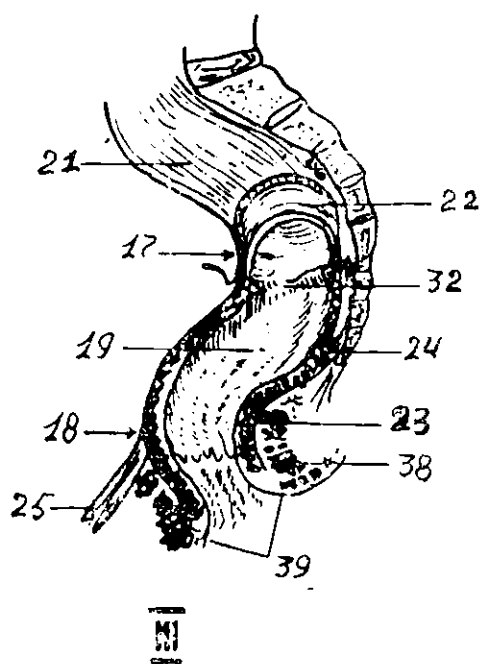

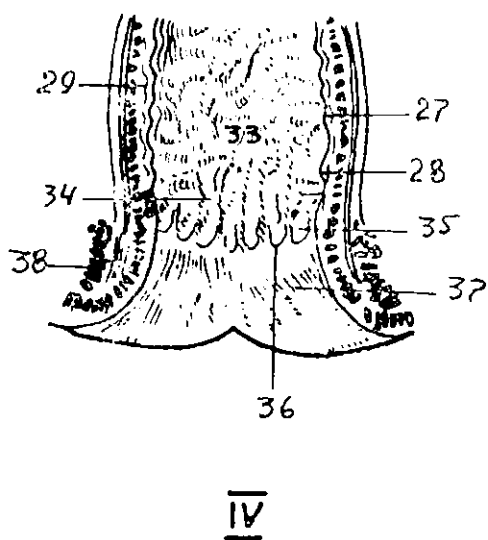

1. PANCREAS I, II

2. Caput pancreatis I
3. Processus uncinatus I, II
4. Incisura pancreatis I, II
5. Corpus pancreatis
6. Facies anterior I
7. Facies posterior II
8. Facies inferior I
9. Margo superior I, II
10. Margo anterior I
11. Margo inferior I
12. Teber omentale II
13. Cauda pancreatis I, II
14. Ductus pancreaticus II
15. Ductus pancreaticus accessorius II

16. (Pancreas accessorium)

17. HEPAR

18. Tunica serosa IV
19. Tela subserosa
20. Tunica fibrosa IV
21. Facies diaphragmatica IV
22. Pars superior IV
23. Impressio cardiaca IV
24. Pars anterior IV
25. Pars dextra IV
26. Pars posterior IV
27. Area nuda IV
28. Sulcus venae cavae IV
29. Fissura lig. venosi IV
30. Facies visceralis III, V, VII
31. Margo inferior III
32. Incisura lig. teretis III
33. Fossa vesicae felleae III
34. Fissura lig. teretis III
35. Sulcus venae umbilicalis III
36. Fossa ductus venosi
37. Lig. teres hepatis V
38. Lig. venosum V
39. Porta hepatis V, III
40. Lobus hepatis dexter III
42. Segmentum anterius VI, VII
43. Segmentum posterius VI, VII
44. Lobus quadratus III, V
45. Lobus caudatus III, V
46. Processus papillaris III, V
47. Processus caudatus III, V
48. Lobus hepatis sinister III
49. Segmentum mediale VI, VII
50. Pars quadrata VII
51. Segmentum laterale VI, VII
52. (Appendix fibrosa hepatis) III

პანკრეასი

- პანკრეასის თავი
კეისებრი შორჩი
პანკრეასის ნაკვეთი
პანკრეასის სხეული
წინა ზედაპირი
უკანა ზედაპირი
ქვემო ზედაპირი
ზემო კიდე
წინა კიდე
ქვემო კიდე
ბადეკონისეული ბორცვი
პანკრეასის კული
პანკრეასის სადინარი
პანკრეასის დამატებითი სადინარი
(დამატებითი პანკრეასი)

ღვიძლი

- სეროზული გარსი
სუბსეროზული ქსოვილი
ფიბროზული გარსი
შუასაძგიდისმხრივი ზედაპირი
ზემო ნაწილი
გულის ჩანაქდვეი
წინა ნაწილი
მარჯვენა ნაწილი
უკანა ნაწილი
შეწველი არე
ღრუ ვენის ღარი
ვენური იოგის ნაპრალი
ვისცერული ზედაპირი
ქვემო კიდე
მრგვალი იოგის ნაკვეთი
ნაღვლის ბუშტის ფოსო
მრგვალი იოგის ნაპრალი
კიბის ვენის ღარი
ვენური სადინარის ფოსო
ღვიძლის მრგვალი იოგი
ვენური იოგი
ღვიძლის კარი
ღვიძლის მარჯვენა წილი
წინა სეგმენტი
უკანა სეგმენტი
კვადრატული წილი
კუდიანი წილი
დვრილისებრი შორჩი
კუდიანი შორჩი
ღვიძლის მარცხენა წილი
მედიალური სეგმენტი
კვადრატული ნაწილი
ლატერალური სეგმენტი
(ღვიძლის ფიბროზული დანამატი)

ПОДЖЕЛУДОЧНАЯ ЖЕЛЕЗА

- Головка поджелудочной железы
Крючковидный отросток
Вырезка поджелудочной железы
Тело поджелудочной железы
Передняя поверхность
Задняя поверхность
Нижняя поверхность
Верхний край
Передний край
Нижний край
Сальниковый бугор
Хвост поджелудочной железы
Проток поджелудочной железы
Добавочный проток поджелудочной железы
(Добавочная поджелудочная железа)

ПЕЧЕНЬ

- Серозная оболочка
Подсерозная основа
Волокнистая оболочка
Диафрагмальная поверхность
Верхняя часть
Сердечное впадение
Передняя часть
Правая часть
Задняя часть
Оголенное поле
Борозда полой вены
Щель венозной связки
Внутренняя поверхность
Нижний край
Вырезка круглой связки
Ямка желчного пузыря
Щель круглой связки
Борозда пупочной вены
Ямка венозного протока
Круглая связка печени
Венозная связка
Ворота печени
Правая доля печени
Передний сегмент
Задний сегмент
Квадратная доля
Хвостатая доля
Сосочковидный отросток
Хвостатый отросток
Левая доля печени
Медиальный сегмент
Квадратная часть
Боковой сегмент
(Волокнистый придаток печени)



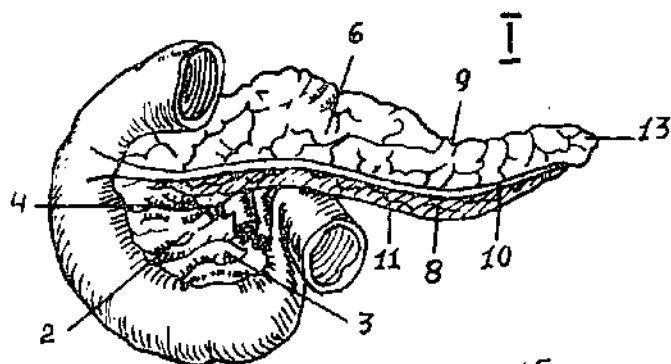

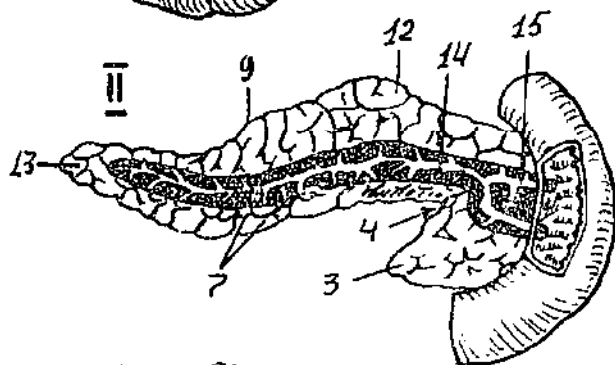

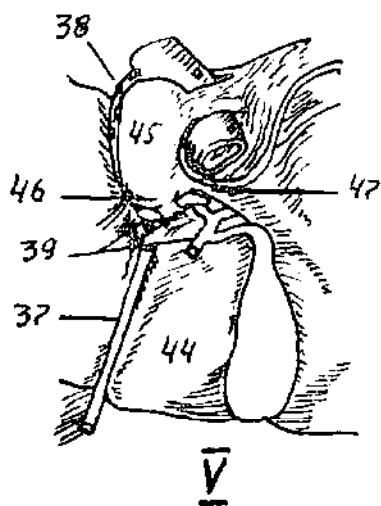

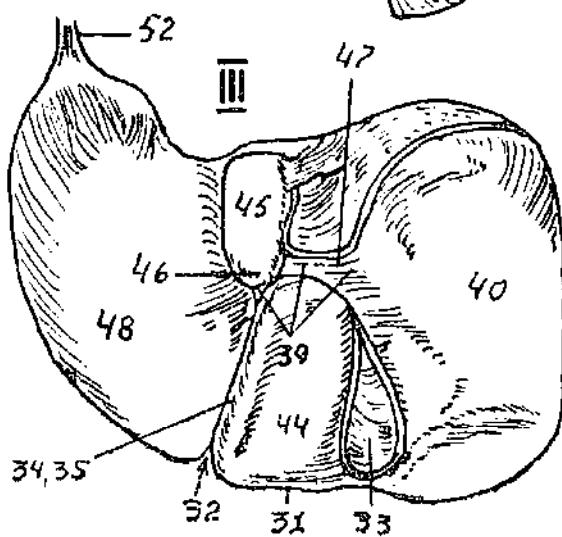

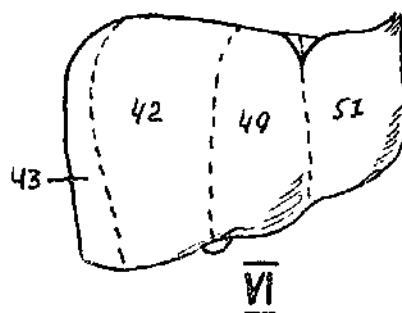

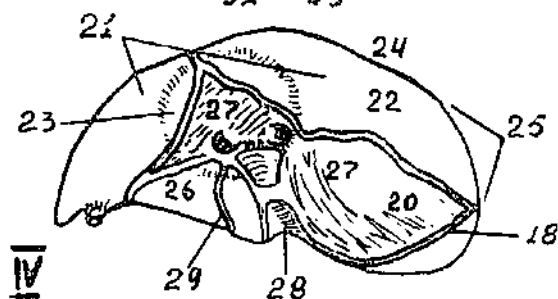

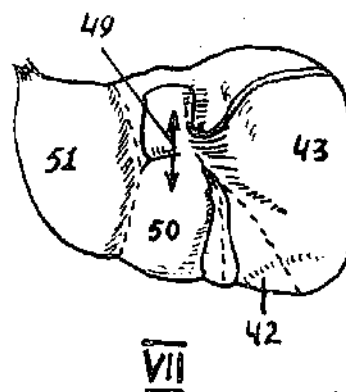

1. Tuber omentale I	ბადეკონისეული ბორცვი	Сальниковый бугор
2. Impressio esophagea I	საყლაპავი ბილის ჩანაჭდევი	Пищеводное вдавление
3. Impressio gastrica I	კუჭის ჩანაჭდევი	Желудочное вдавление
4. Impressio duodenalis I	თორმეტგოჯა ნაწლავის ჩანაჭდევი	Двенадцатиперстнико-кишечное вдавление
5. Impressio colica I	კოლინჯის ჩანაჭდევი	Ободочно-кишечное вдавление
6. Impressio renalis I	თირკმლის ჩანაჭდევი	Почечное вдавление
7. Impressio suprarenalis I	თირკმელზედა ჭირკვლის ჩანაჭდევი	Надпочечникового вдавление
8. Lobuli hepatis II	ღვიძლის წილაკები	Дольки печени
9. Capsula fibrosa perivascularis II	პერივასკულური ფიბროზული კაფსული	Вокругсосудистая волокнистая капсула
10. Arteriae interlobulares II	წილაკთაშუა არტერიები	Междольковые артерии
11. Venae interlobulares II	წილაკთაშუა ვენები	Междольковые вены
12. Venae centrales II	ცენტრალური ვენები	Центральные вены
13. Ductuli interlobulares II	წილაკთაშუა მილაკები	Междольковые проточки
14. Ductuli biliferi	ნაღვლის მილაკები	Желчные проточки
15. Ductus hepaticus communis III	ღვიძლის საერთო სადინარი	Общий печеночный проток
16. Ductus hepaticus dexter III j	ღვიძლის მარჯვენა სადინარი	Правый печеночный проток
17. Ramus anterior III	წინა ტოტი	Передняя ветвь
18. Ramus posterior III	უკანა ტოტი	Задняя ветвь
19. Ductus hepaticus sinister III	ღვიძლის მარცხენა სადინარი	Левый печеночный проток
20. Ramus lateralis III	ლატერალური ტოტი	Боковая ветвь
21. Ramus medialis III	მედიალური ტოტი	Медиальная ветвь
22. Ductus lobii caudati dexter III	კუდიანი წილის მარჯვენა სადინარი	Правый проток хвостатой доли
23. Ductus lobii caudati sinister III	კუდიანი წილის მარცხენა სადინარი	Левый проток хвостатой доли
24. Vesica fellea IV, V	ნაღვლის ბუშტი	Желчный пузырь
25. Tunica serosa ves. felleae V	ნაღვლის ბუშტის სეროზული გარსი	Сeroзная оболочка желчного пузыря
26. Tela subserosa ves. felleae V	ნაღვლის ბუშტის სუბსეროზული ქსოვილი	Подсерозная основа желчного пузыря
27. Tunica muscularis ves. felleae V	ნაღვლის ბუშტის კუნთოვანი გარსი	Мышечная оболочка желчного пузыря
28. Tunica mucosa ves. felleae V	ნაღვლის ბუშტის ლორწოვანი გარსი	Слизистая оболочка желчного пузыря
29. Plicae tunicae mucosae ves. felleae IV, V	ნაღვლის ბუშტის ლორწოვანი გარსის ნაოჭები	Складки слизистой оболочки желчного пузыря
30. Fundus ves. felleae IV	ნაღვლის ბუშტის ძირი	Дно желчного пузыря
31. Corpus ves. felleae IV	ნაღვლის ბუშტის სხეული	Тело желчного пузыря
32. Collum ves. felleae IV	ნაღვლის ბუშტის ყელი	Шейка желчного пузыря
33. Ductus cysticus IV	ბუშტის სადინარი	Пузырный проток
34. Plica spiralis IV	სპირალური ნაოჭი	Спиральная складка
35. Ductus choledochus IV	ნაღვლის საერთო სადინარი	Общий желчный проток
36. M. sphincter ductus choledochi IV	ნაღვლის საერთო სადინარის სფინქტერი	Мышца — сжиматель общего желчного протока
37. Ampulla hepatopancreatica IV	ღვიძლ-პანკრეასის ამპულა	Печеночно-поджелудочная ампула
38. M. sphincter ampullae hepatopancreaticae	ღვიძლ-პანკრეასის ამპულის სფინქტერი	Мышца — сжиматель печеночно-поджелудочной ампулы
[M. sphincter ampullae] IV	[ამპულის სფინქტერი]	[мышца — сжиматель ампулы]
39. Gl. mucosae biliosae	ნაღვლის სადინარების ლორწოვანი ჭირკვლები	Желчные слизистые железы



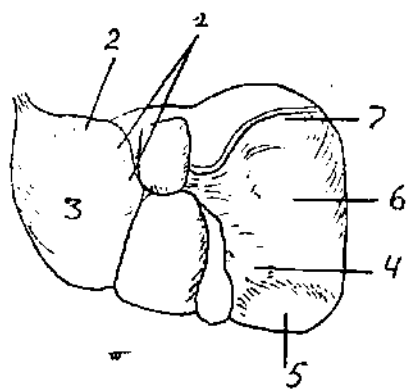

I



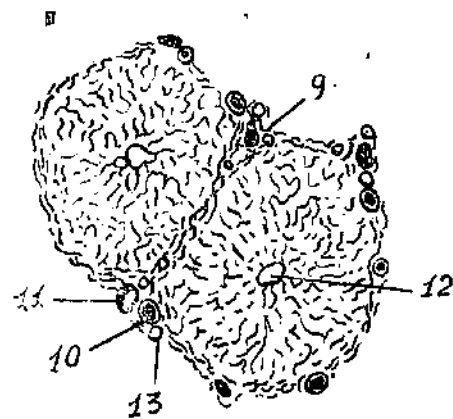

II



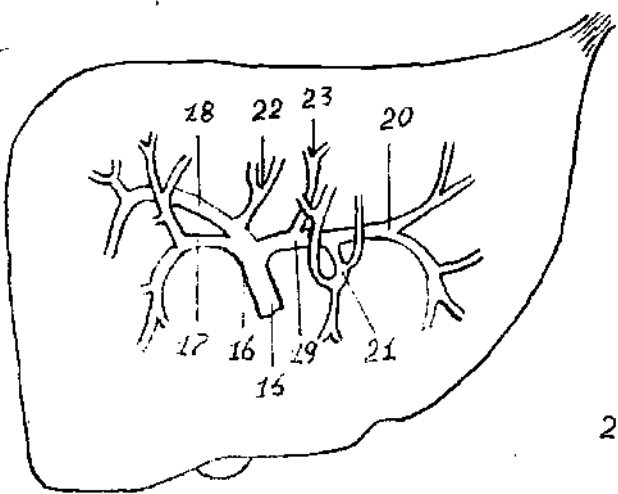

III

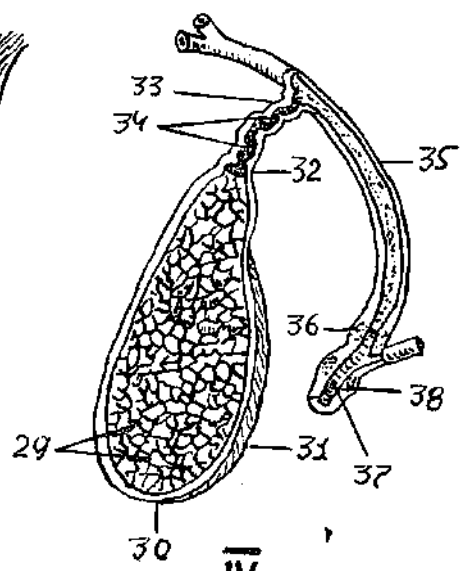

IV



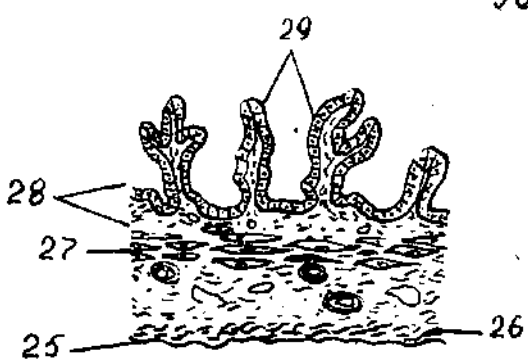

V

1. APPARATUS RESPIRATORIUS [SYSTEMA RESPIRATORIUM]	სასუნთქი აპარატი [სასუნთქი სისტემა]	ДЫХАТЕЛЬНЫЙ АППАРАТ [ДЫХАТЕЛЬНАЯ СИСТЕМА]
2. CAVUM NASI	ცხვირის ღრუ	ПОЛОСТЬ НОСА
3. Nares II	ნესტოები	Ноздри
4. Choanae II	ქოანები, ანუ ცხვირის ღრუს უკანა ხვრელები	Задние отверстия носовой полости, или хоаны
5. Septum nasi II	ცხვირის ძგიდე	Перегородка носа
6. Cartilago septi nasi II	ცხვირის ძგიდის ხრტილი	Хрящ перегородки носа
7. Processus posterior [sphenoidalis] II	უკანა ზოგანი [სოლისებრი მორჩი]	Задний отросток [клиновидный отросток]
8. Pars membranacea II	აკისებრი ნაწილი	Перепончатая часть
9. Pars ossea II	ძელოვანი ნაწილი	Костная часть
10. Organum vomeronasale II	ახანის-ცხვირის ორგანო	Сонниково-носовой орган
11. Vestibulum nasi I	ცხვირის კარიბჭე	Преддверие носа
12. Limen nasi I	ცხვირის ზღურბლი	Порог носа
13. Sulcus olfactorius I	ყნოსვის ღარი	Обонятельная борозда
14. Concha nasalis superior IV	ცხვირის ზემო ნიჟარა	Верхняя носовая раковина
15. Concha nasalis media IV	ცხვირის შუა ნიჟარა	Средняя носовая раковина
16. Concha nasalis inferior IV	ცხვირის ქვემო ნიჟარა	Нижняя носовая раковина
17. Tunica mucosa nasi	ცხვირის ლორწოვანი გარსი	Слизистая оболочка носа
18. Regio respiratoria	სასუნთქი მიდამო	Дыхательная область
19. Regio olfactoria IV	ყნოსვის მიდამო	Обонятельная область
20. Gl. olfactoriae 252, 3	ყნოსვის ჯირკვლები	Обонятельные железы
21. Plexus cavernosi concharum	ნიჟარების მღვიმეოვანი წნულები	Пещеристое сплетение раковин
22. Agger nasi I	ცხვირის მორგე	Вал носа
23. Recessus sphenoeithmoidalis I	ცხავ-სოლისებრი ჭიბე	Клиновидно-решетчатое углубление
24. Meatus nasi superior IV	ცხვირის ზემო გასავალი	Верхний ход носа
25. Meatus nasi medius I, III, IV, VI,	ცხვირის შუა გასავალი	Средний ход носа
26. Atrium meatus medii I	შუა გასავლის კარიბჭე	Преддверие среднего хода
27. Meatus nasi inferior I, IV, VI	ცხვირის ქვემო გასავალი	Нижний ход носа
28. Meatus nasopharyngeus I, III	ცხვირ-ხახის გასავალი	Носоглоточный ход
29. (Ductus incisivus) IV	(საპრელი საღინარი)	(Резиновый проток)
30. SINUS PARANASALES V, VI	პარანაზალური წიაღები	ОКОЛОНОСОВЫЕ ПАЗУХИ
31. Sinus maxillaris VI	ზედაუბის წიაღი, სინუსი	Верхнечелюстная пазуха
32. Sinus sphenoidalis V	სოლისებრი წიაღი	Клиновидная пазуха
33. Sinus frontalis V	შუბლის წიაღი	Лобная пазуха
34. Sinus ethmoidalis V, VI	ცხავის წიაღი	Решетчатые пазухи
35. Cellulae anteriores V	წინა უჯრედები	Передние ячейки
36. Cellulae mediae V	შუა უჯრედები	Средние ячейки
37. Cellulae posteriores V	უკანა უჯრედები	Задние ячейки
38. Bulla ethmoidalis III	ცხავის ბუშტულა	Большой решетчатый пузырек
39. Infundibulum ethmoidale III, V	ცხავის ძაბრი	Решетчатая воронка
40. Hiatus semilunaris III, V	ნამგლისებრი ნაპრალი	Полулунная расщелина
41. Gl. nasales	ბეჭდ-სასუნთქ ოვები	Носовые железы



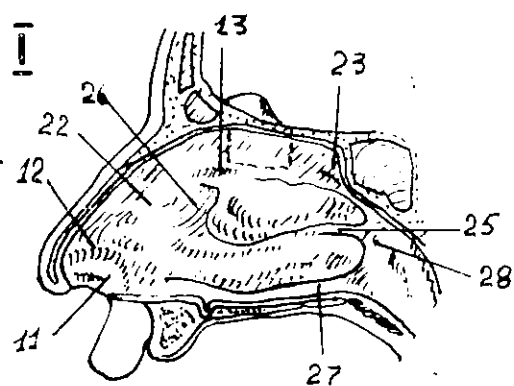

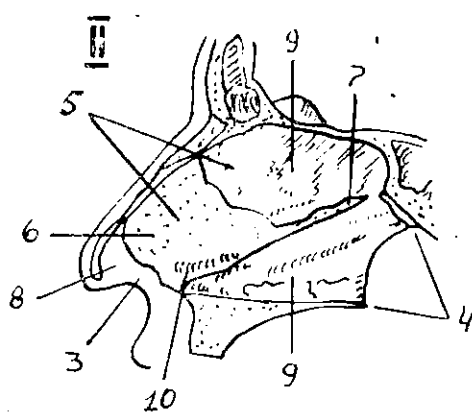

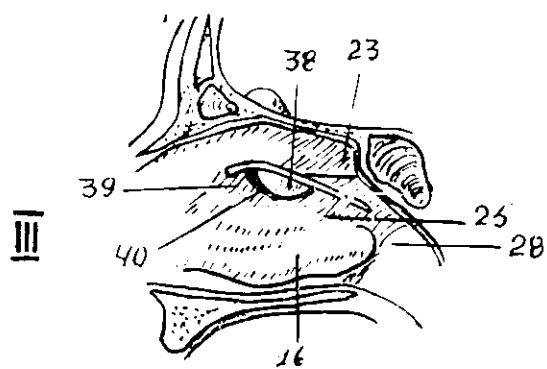

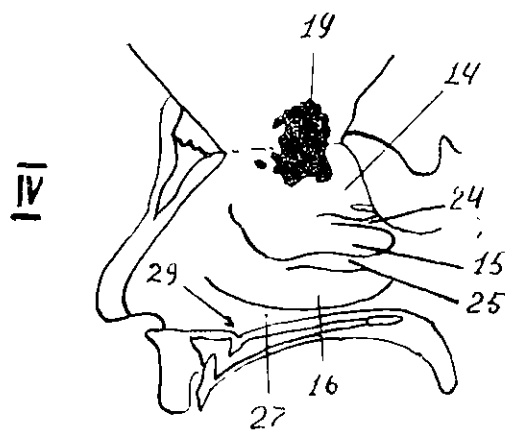

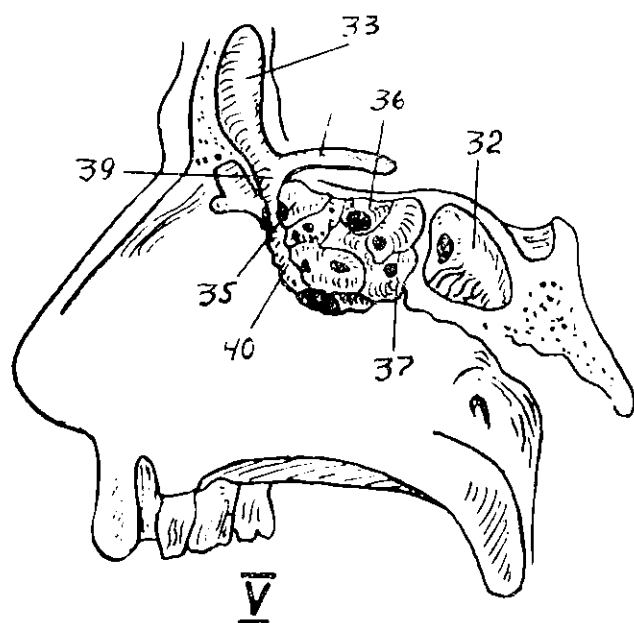

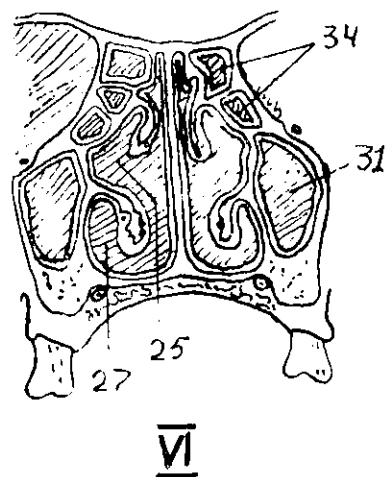

1. NASUS EXTERNUS I

2. Radix nasi I
3. Dorsum nasi I
4. Apex nasi I
5. Alae nasi I
6. Pars mobilis septi nasi
7. Cartilagine nasae II, III
8. Cartilago nasi lateralis III
9. Cartilago alaris major III
10. Crus mediale II, III
11. Crus laterale III
12. Cartilagine alares minores III
13. Cartilagine nasales accessoriae III
14. Cartilago vomeronasalis II

გარემა ცხვირი

- ცხვირის ფესვი
ცხვირის ზურგი
ცხვირის წვეტი
ცხვირის ფრთები
ცხვირის ძვლის მოძრავი ნაწილი
ცხვირის ხრტილები
ცხვირის ლატერალური ხრტილი
ცხვირის ფრთის დიდი ხრტილი
მედიალური ფეხი
ლატერალური ფეხი
ცხვირის ფრთის მცირე ხრტილები
ცხვირის დამატებითი ხრტილები
სახსრ-ცხვირის ხრტილი

НАРУЖНЫЙ НОС

- Корень носа
Спинка носа
Верхушка носа
Крылья носа
Подвижная часть перегородки носа
Хрящи носа
Боковой хрящ носа
Большой хрящ крыла
Медиальная ножка
Боковая ножка
Малые крыльные хрящи
Добавочные носовые хрящи
Сопликово-носовой хрящ

15. LARYNX IV, VII

16. Prominentia laryngea IV, VII
17. Cartilagine laryngis
18. Cartilago thyroidea IV, VI, VII
19. Lamina [dextra et sinistra] IV, VI, VII
20. Incisura thyroidea superior VI, VII
21. Incisura thyroidea inferior VI
22. Tuberculum thyroideum superius IV, VI
23. Tuberculum thyroideum inferius IV, VI
24. Linea obliqua IV, VI
25. Cornu superius VI, VII
26. Cornu inferius VI, VII
27. (Foramen thyroideum) IV
28. Lig. thyrohyoideum IV
29. Cartilago triticea IV
30. Lig. thyrohyoideum medianum IV
31. Membrana thyrohyoidea IV

ბორბი

- ბორბის შემაღლება
ბორბის ხრტილები
ფარისებრი ხრტილი
ფარულიტა [მარჯვენა და მარცხენა]
ზემო ფარისებრი ნაკვეთი
ქვემო ფარისებრი ნაკვეთი
ზემო ფარისებრი ბორცვი
ქვემო ფარისებრი ბორცვი
ირიბი ხაზი
ზემო რქა
ქვემო რქა
(ფარისებრი ხერხეული)
ფარ-ინის იოგი
ხორბლისებრი ხრტილი
ფარ-ინის შუა იოგი
ფარ-ინის აკეი

ГОРТАНЬ

- Гортанный выступ
Хрящи гортани
Щитовидный хрящ
Пластика [правая и левая]
Верхняя щитовидная вырезка
Нижняя щитовидная вырезка
Верхний щитовидный бугорок
Нижний щитовидный бугорок
Косая линия
Верхний рог
Нижний рог
(Щитовидное отверстие)
Щитовидно-подъязычная связка
Зерповидный хрящ
Срединная щито-подъязычная связка
Щито-подъязычная перепонка

32. Cartilago cricoidea V

33. Arcus cartilaginis cricoideae V
34. Lamina cartilaginis cricoideae V
35. Facies articularis arytenoidea V

ბეჭდისებრი ხრტილი

- ბეჭდისებრი ხრტილის რკალი
ბეჭდისებრი ხრტილის ფირფიტა
ციცხვისებრი სასახსრე ზედაპირი

36. Facies articularis thyroidea V

ფარისებრი სასახსრე ზედაპირი

37. Articulatio cricothyroidea IV

ბეჭდ-ფარისებრი სასახსრე

38. Capsula articularis cricothyroidea IV

ბეჭდ-ფარისებრი სასახსრის ჩანთა

39. Lig. cricothyroideum IV, VII

ბეჭდ-ფარისებრი იოგი

40. Lig. cricotracheale IV, VII

ბეჭდ-სასუნუსო იოგი

Перстневидный хрящ

- Дуга перстневидного хряща
Пластика перстневидного хряща
Черпаловидная суставная поверхность
Щитовидная суставная поверхность
Перстне-щитовидный сустав
Перстне-щитовидная суставная капсула
Перстне-щитовидная связка
Перстне-трахеальная связка



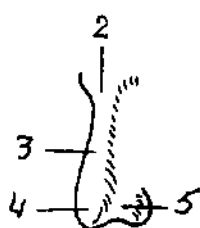

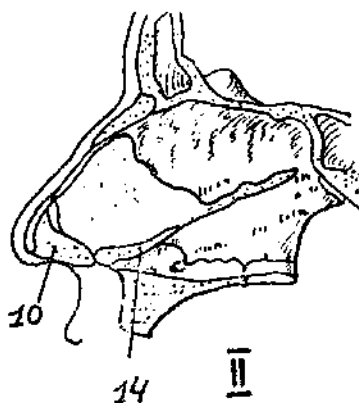

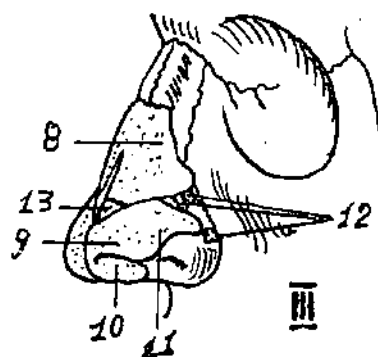

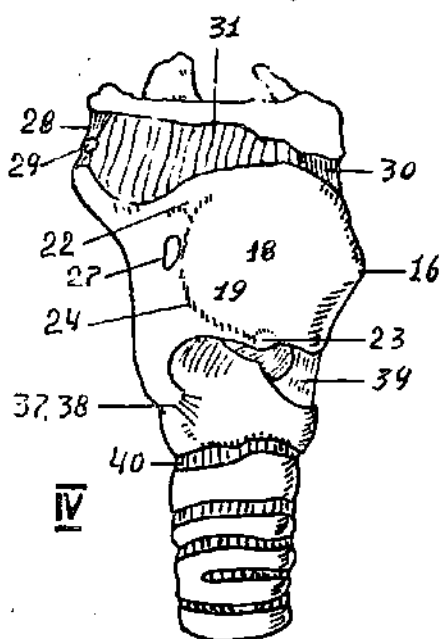

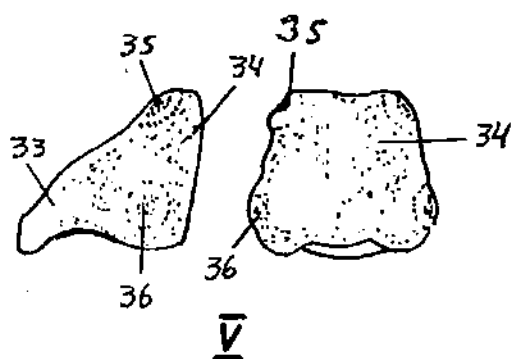

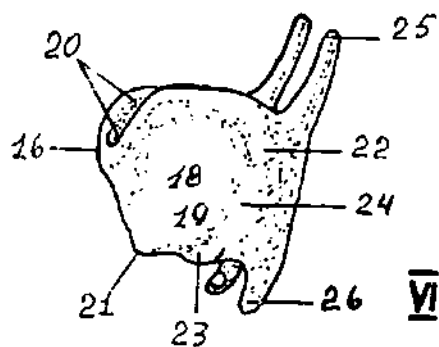

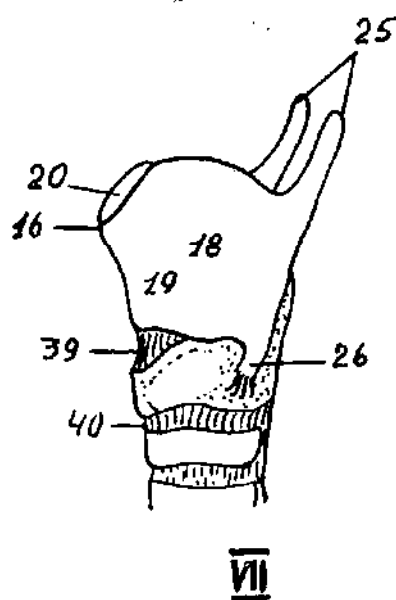

1. <i>Cartilago arytenoidea I</i>	ციცხვისებრი ზრტილი	Черпаловидный хрящ
2. <i>Facies articularis I</i>	სასხსრე ზედაპირი	Суставная поверхность
3. <i>Basis cartilaginis arytenoideae I</i>	ციცხვისებრი ზრტილის ფუძე	Основание черпаловидного хряща
4. <i>Facies anterolateralis I</i>	წინა ლატერალური ზედაპირი	Передне-боковая поверхность
5. <i>Crista arenata I</i>	რკალოვანი ქედი	Дугообразный гребешок
6. <i>Colliculus I</i>	გორაკი	Холмик
7. <i>Fovea oblonga I</i>	მოგრძო ღრმული	Продолговатая ямка
8. <i>Fovea triangularis I</i>	სამკუთხა ღრმული	Треугольная ямка
9. <i>Facies medialis I</i>	მედიალური ზედაპირი	Медиальная поверхность
10. <i>Facies posterior I</i>	უკანა ზედაპირი	Задняя поверхность
11. <i>Apex cartilaginis arytenoideae I</i>	ციცხვისებრი ზრტილის მწვერვალი	Верхушка черпаловидного хряща
12. <i>Processus vocalis I</i>	მბგერავი მორჩი	Голосовой отросток
13. <i>Processus muscularis I</i>	კუნთოვანი მორჩი	Мышечный отросток
14. <i>Articulatio cricoarytenoidea II</i>	ბეჭდ-ციცხვისებრი სახსარი	Перстне-черпаловидный сустав
15. <i>Lig. cricopharyngeum II</i>	ბეჭდ-ხახის იოგი	Перстне-глоточная связка
16. <i>(Cartilago sesamoidea) II</i>	(სესამოიდური ზრტილი)	(Сесамовидный хрящ)
17. <i>Capsula articularis cricoarytenoidea II</i>	ბეჭდ-ციცხვისებრი სახსრის ჩანთა	Перстне-черпаловидная суставная капсула
18. <i>Lig. cricoarytenoideum posterius II</i>	ბეჭდ-ციცხვისებრი უკანა იოგი	Задняя перстне-черпаловидная связка
19. <i>Cartilago cuneiformis III</i>	ხოლისებრი ზრტილი	Клиновидный хрящ
20. <i>Tuberculum cuneiforme IV</i>	ხოლისებრი ბორცვი	Клиновидный бугорок
21. <i>Cartilago corniculata III</i>	რქისებრი ზრტილი	Рожковидный хрящ
22. <i>Tuberculum corniculatum IV</i>	რქისებრი ბორცვი	Рожковидный бугорок
23. <i>Epiglottis IV</i>	ზორხსარქველი	Надгортанник
24. <i>Petiolus epiglottidis V</i>	ზორხსარქველის ყლორტი	Стебелек надгортанника
25. <i>Tuberculum epiglotticum IV</i>	ზორხსარქველის ბორცვი	Надгортанный бугорок
26. <i>Cartilago epiglottica V</i>	ზორხსარქველის ზრტილი	Надгортанный хрящ
27. <i>Lig. thyroepiglotticum V</i>	ფარ-ზორხსარქველს იოგი	Щито-надгортанная связка
28. <i>Lig. hyoepiglotticum III</i>	ზორხსარქველ-ინის იოგი	Подъязычно-надгортанная связка
29. <i>Musculi laryngis</i>	ზორხის კუნთები	Мышцы гортани
30. <i>M. aryepiglotticus III, IV</i>	ციცხვ-ზორხსარქველის კუნთი	Черпало-надгортанная мышца
31. <i>M. cricothyroideus VI</i>	ბეჭდ-ფარისებრი კუნთი	Перстне-щитовидная мышца
32. <i>Pars recta VI</i>	სწორი ნაწილი	Прямая часть
33. <i>Pars obliqua VI</i>	ირიბი ნაწილი	Косая часть
34. <i>M. cricoarytenoideus posterior III, IV</i>	ბეჭდ-ციცხვისებრი უკანა კუნთი	Задняя перстне-черпаловидная мышца
35. <i>(M. ceratocricoides) IV</i>	(რქა-ბეჭდისებრი კუნთი)	(Рожково-перстневидная мышца)
36. <i>M. cricoarytenoideus lateralis III</i>	ბეჭდ-ციცხვისებრი ლატერალური კუნთი	Боковая перстне-черпаловидная мышца
37. <i>M. vocalis III, I</i>	მბგერავი კუნთი	Голосовая мышца
38. <i>M. thyroepiglotticus III</i>	ფარ-ზორხსარქველის კუნთი	Щито-надгортанная мышца
39. <i>M. thyroarytenoideus III</i>	ფარ-ციცხვისებრი კუნთი	Щито-черпаловидная мышца
40. <i>M. arytenoideus obliquus IV</i>	ციცხვისებრი ირიბი კუნთი	Косая черпаловидная мышца
41. <i>M. arytenoideus transversus IV</i>	ციცხვისებრი განივი კუნთი	Поперечная черпаловидная мышца



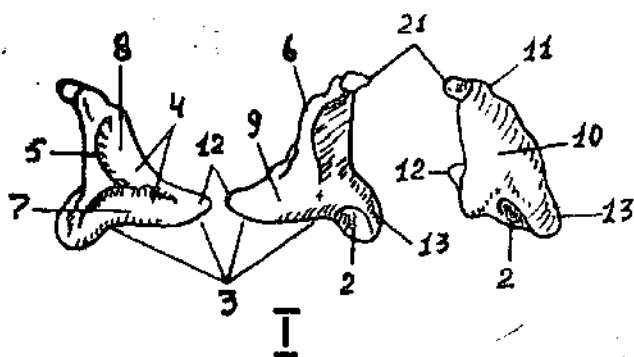

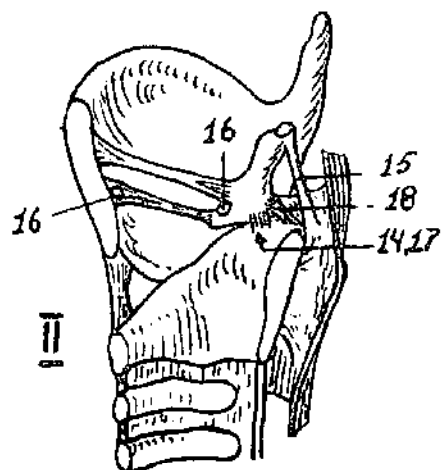

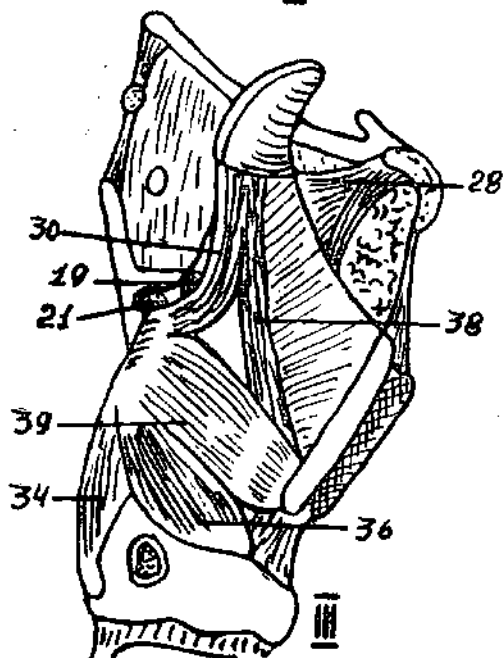

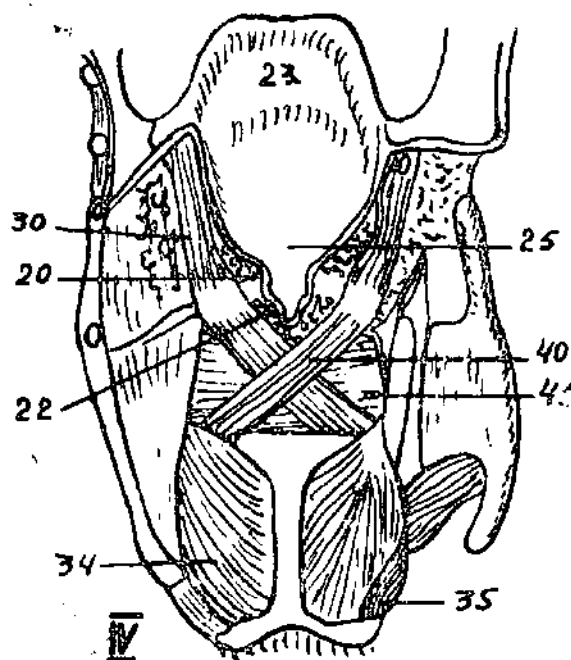

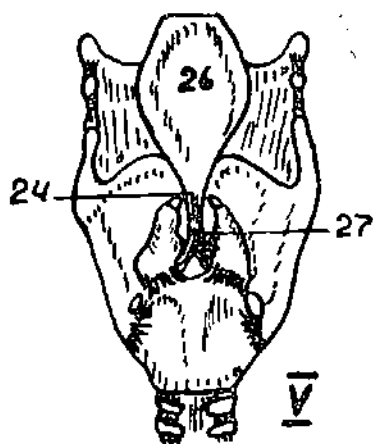

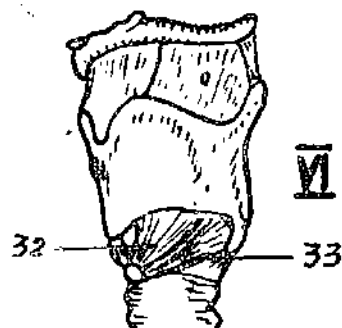

1. Cavum laryngis
2. Aditus laryngis I
3. Plica aryepiglottica III
4. Vestibulum laryngis I
5. Rima vestibuli I
6. Plica vestibularis I, III
7. Ventriculus laryngis I-III, IX
8. Sacculus laryngis II
9. Glottis
10. Rima glottidis VI
11. Plica vocalis III, VI
12. Pars intermembranacea VI, XI
13. Pars intercartilaginea VI, XI
14. Cavum infraglotticum I, III
15. Tunica mucosa II
16. Membrana fibroelastica laryngis IX

17. Membrana quadrangularis IX
18. Lig. vestibulare III
19. Conus elasticus IX
20. Lig. vocale III
21. Incisura interarytenoidea VI
22. Gl. laryngeae II
23. Folliculi lymphatici laryngei II
24. TRACHEA ET BRONCHI

25. Cartilagine tracheales IV, VII, X
26. Musculus trachealis VII
27. Ligg. anularia [trachealia] IV, X
28. Paries membranaceus IV, XII
29. Tunica mucosa VII
30. Gl. tracheales VII
31. Bifurcatio tracheae X
32. Carina tracheae V
33. Bronchus principalis [dexter et sinister] VIII, X
34. Bronchi lobares et segmentales VIII,
35. Bronchus lobaris superior dexter
36. Bronchus segmentalis apicalis VIII,
37. Bronchus segmentalis posterior
38. Bronchus segmentalis anterior VIII,
39. Bronchus lobaris medius dexter
40. Bronchus segmentalis lateralis VIII,
41. Bronchus segmentalis medialis
42. Bronchus lobaris inferior dexter
43. Bronchus segmentalis apicalis [superior] XII
44. (Bronchus segmentalis subapicalis [subsuperior])
45. Bronchus segmentalis basalis medialis [cardiacus] VIII, XII
46. Bronchus segmentalis basalis anterior VIII, XII
47. Bronchus segmentalis basalis lateralis VIII, XII
48. Bronchus segmentalis basalis posterior VIII, XII

ხორხის ღრუ
 ხორხის შესავალი
 ციკლე-ხორხსარქველას ნაოტი
 ხორხის კარიბჭე
 კარიბჭის ნაპრალი
 კარიბჭის ნაოტი
 ხორხის პარკუტი
 ხორხის პარკი
 საკუთრივ მბგერავი აპარატი
 ყია
 მბგერავი ნაოტი
 აკთაშუა ნაწილი
 ხრტილთაშუა ნაწილი
 ყიასქვედა ღრუ
 ღორწოვანი გარსი
 ხორხის დიბროზელ-ელასტიკური აპკი

ოთხკუთხა აპკი
 კარიბჭის იოგი
 ელასტიკური კონუსი
 მბგერავი იოგი
 ციკლების ხრტილთაშუა ნაქდვეი
 ხორხის ჭირკვლები
 ხორხის ლიმფური ფოლიკულები
 სასუნლე და ბრონქები

სასუნლეს ხრტილები
 სასუნლეს კუნთი
 ბეჭდისებრი იოგები [სასუნლესი]
 აკისებრი კედელი
 ღორწოვანი გარსი
 სასუნლეს ჭირკვლები
 სასუნლეს გაორკაება
 სასუნლეს კორძი
 მთავარი ბრონქი [მარჯვენა და მარცხენა]

წილოვანი და სეგმენტური ბრონქები
 მარჯვენა ზემო წილოვანი ბრონქი
 მწვერვალის სეგმენტური ბრონქი
 უკანა სეგმენტური ბრონქი
 წინა სეგმენტური ბრონქი
 მარჯვენა შუა წილოვანი ბრონქი

ლატერალური სეგმენტური ბრონქი
 მედიალური სეგმენტური ბრონქი
 მარჯვენა ქვემო წილოვანი ბრონქი
 მწვერვალის [ზემო] სეგმენტური ბრონქი
 (მწვერვალქვეშა [ზემოქვეშა] სეგმენტური ბრონქი)
 მედიალური [კარდიალური] ბაზალური სეგმენტური ბრონქი
 წინა ბაზალური სეგმენტური ბრონქი
 ლატერალური ბაზალური სეგმენტური ბრონქი
 უკანა ბაზალური სეგმენტური ბრონქი

Полость гортани
 Вход в гортань
 Чернало-надгортанная складка
 Преддверие гортани
 Щель преддверия
 Преддверная складка
 Желудочек гортани
 Мешочек гортани
 Собственно голосовой аппарат
 Голосовая щель
 Голосовая складка
 Межперепончатая часть
 Межжрышцевая часть
 Подголосовая полость
 Слизистая оболочка
 Волокнисто-эластичная перепонка гортани
 Четырехугольная перепонка
 Преддверная связка
 Эластичный конус
 Голосовая связка
 Межчерпаловидная вырезка
 Гортанные железы
 Гортанные лимфатические фолликулы

ДЫХАТЕЛЬНОЕ ГОРЛО, ИЛИ ТРАХЕЯ И БРОНХИ
 Трахейные хрящи
 Трахейная мышца
 Кольцевые связки [трахеи]
 Перепончатая стенка
 Слизистая оболочка
 Трахейные железы
 Вилка [раздвоение] трахеи
 Трахейная шпора
 Главный бронх [правый и левый]
 Долевые и сегментарные бронхи
 Правый верхний долевой бронх
 Верхушечный сегментарный бронх
 Задний сегментарный бронх
 Передний сегментарный бронх
 Правый средний долевой бронх
 Боковой сегментарный бронх
 Медвальный сегментарный бронх
 Правый нижний долевой бронх
 Верхушечный [верхний] сегментарный бронх
 (Подверхушечный [подверхний] сегментарный бронх)
 Медвальный [сердечный] основной сегментарный бронх
 Передний основной сегментарный бронх
 Боковой основной сегментарный бронх
 Задний основной сегментарный бронх



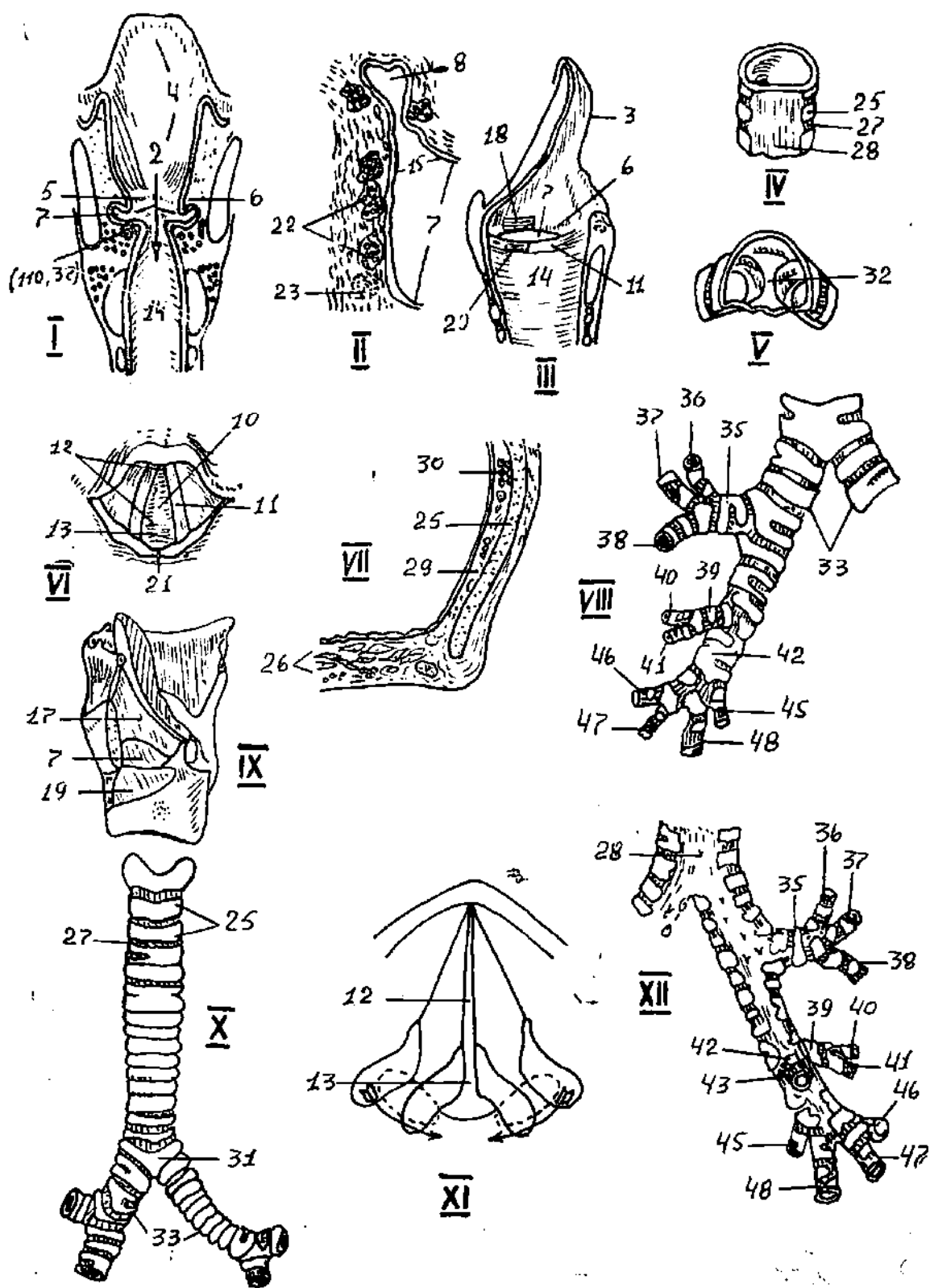

1. Bronchus lobaris superior sinister I, II
2. Bronchus segmentalis apicoposterior I, II
3. Bronchus segmentalis anterior I, II
4. Bronchus lingularis superior I, II
5. Bronchus lingularis inferior I, II
6. Bronchus lobaris inferior sinister I, II
7. Bronchus segmentalis apicalis [superior] II
8. (Bronchus segmentalis subapicalis [subsupericr])
9. Bronchus segmentalis basalis medialis [cardiacus] I
10. Bronchus segmentalis basalis anterior I, II
11. Bronchus segmentalis basalis lateralis I, II
12. Bronchus segmentalis basalis posterior I, II
13. Rami bronchiales segmentorum
14. Tunica muscularis
15. Tela submucosa
16. Tunica mucosa
17. Gl. bronchiales

18. PULMO

19. Basis pulmonis III
20. Apex pulmonis III
21. Facies costalis III
22. Facies medialis IV, V
23. Pars vertebralis IV, V
24. Pars mediastinalis IV, V
25. Impressio cardiaca IV, V
26. Facies diaphragmatica III
27. Facies interlobares
28. Margo anterior III
29. Margo inferior III
30. Hilus pulmonis V
31. Radix pulmonis IV
32. Incisura cardiaca pulmonis sinistri III
33. Lingula pulmonis sinistri V
34. Lobus superior III—V
35. Lobus medius [pulm. dext.] III, IV
36. Lobus inferior III—V
37. Fissura obliqua III
38. Fissura horizontalis [pulm. dext.] III
39. Segmenta bronchopulmonalia VI VIII
40. [Pulmo dexter, lobus superior] VIII
41. Segmentum apicale VI—VIII
42. Segmentum posterius VI—VIII
43. Segmentum anterius VI—VIII
44. [Pulmo dexter, lobus medius] VIII
45. Segmentum laterale VI, VIII
46. Segmentum mediale VI—VIII

მარცხენა ზემო წილგვანი ბრონქი

მწვერვალისებული უკანა სეგმენტური ბრონქი

წინა სეგმენტური ბრონქი

ენის ზემო ბრონქი

ენის ქვემო ბრონქი

მარცხენა ქვემო წილგვანი ბრონქი

მწვერვალის [ზემო] სეგმენტური ბრონქი

(მწვერვალქვეშა [ზემოსქვეშა] სეგმენტური ბრონქი)

მედიალური [კარდიალური] ბაზალური სეგმენტური ბრონქი

წინა ბაზალური სეგმენტური ბრონქი

ლატერალური ბაზალური სეგმენტური ბრონქი

უკანა ბაზალური სეგმენტური ბრონქი

სეგმენტური ბრონქების ტოტები

კუნთოვანი გარსი

ლორწოვანი ქსოვილი

ლორწოვანი გარსი

ბრონქების ჭირკვლები

ფილტვი

ფილტვის ფუძე

ფილტვის მწვერვალი

სანეკნე ზედაპირი

მედიალური ზედაპირი

ხერხემლის ნაწილი

შუასაყარის ნაწილი

გულის ჩანაკდევით

შუასამედიანისმხრივი ზედაპირი

წილგვანა ზედაპირები

წინა კიდე

ქვემო კიდე

ფილტვის კარი

ფილტვის ფესვი

მარცხენა ფილტვის უღლისებური ნაკდევით

მარცხენა ფილტვის ენა

ზემო წილი

შუა წილი [მარჯვენა ფილტვის]

ქვემო წილი

ირიბი ნაპრალი

პირიზონტალური ნაპრალი [მარჯვენა ფილტვის]

ბრონქ-ფილტვის სეგმენტები

[მარჯვენა ფილტვი, ზემო წილი]

მწვერვალის სეგმენტი

უკანა სეგმენტი

წინა სეგმენტი

[მარჯვენა ფილტვი, შუა წილი]

ლატერალური სეგმენტი

მედიალური სეგმენტი

Левый верхний долево́й бронх

Задний верхушечный сегментарный бронх

Передний сегментарный бронх

Верхний язычковый бронх

Нижний язычковый бронх

Левый нижний долево́й бронх

Верхушечный [верхний] сегментарный бронх

(Подверхушечный [подверхний] сегментарный бронх)

Медиа́льный [сердечный] основной сегментарный бронх

Передний основной сегментарный бронх

Боковой основной сегментарный бронх

Задний основной сегментарный бронх

Ветви сегментарных бронхов

Мышечная оболочка

Подслизистая основа

Слизистая оболочка

Бронхиальные железы

ЛЕГКОЕ

Основание легкого

Верхушка легкого

Реберная поверхность

Медиа́льная поверхность

Позвоночная часть

Средостенная часть

Сердечное вдавление

Диафрагмальная поверхность

Междолевые поверхности

Передний край

Нижний край

Ворота легкого

Корень легкого

Сердечная вырезка левого легкого

Язычок левого легкого

Верхняя доля

Средняя доля [правого легкого]

Нижняя доля

Косая щель

Горизонтальная щель [правого легкого]

Бронхо-легочные сегменты

[Правое легкое, верхняя доля]

Верхушечный сегмент

Задний сегмент

Передний сегмент

[Правое легкое, средняя доля]

Боковой сегмент

Медиа́льный сегмент



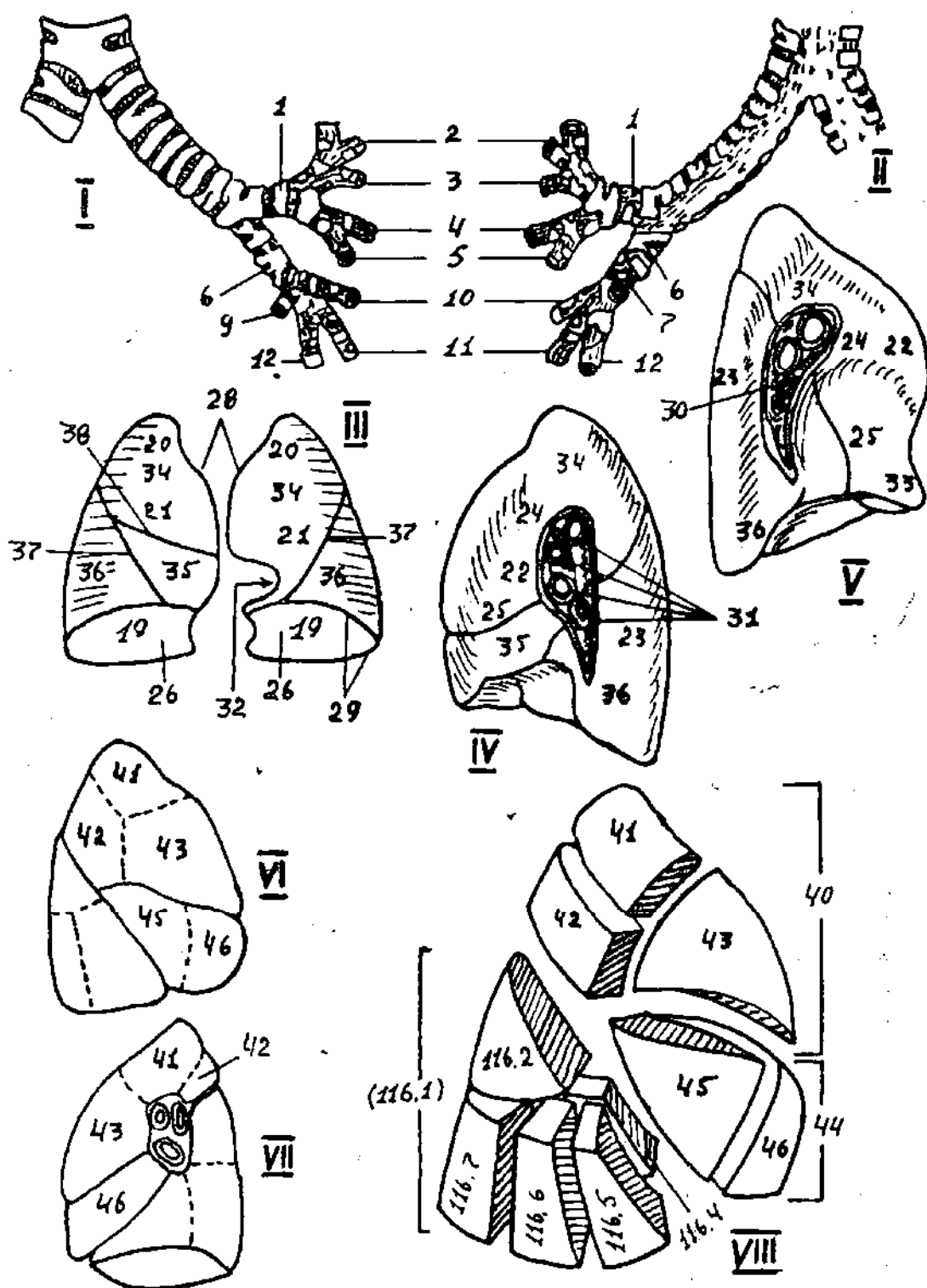

1. [Pulmo dexter, lobus inferior] 115, VIII
2. Segmentum apicale [superius] I, 115, VIII
3. (Segmentum subapicale [subsuperius])
4. Segmentum basale mediale [cardiacum] I, 115, VIII
5. Segmentum basale anterius I, 115, VIII
6. Segmentum basale laterale I, 115, VIII
7. Segmentum basale posterius I, 115, VIII
8. [Pulmo sinister, lobus superior] III
9. Segmentum apicoposterius II, III
10. Segmentum anterius II, III
11. Segmentum lingulare superius II, III
12. Segmentum lingulare inferius II, III
13. [Pulmo sinister, lobus inferior] III
14. Segmentum apicale [superius] II, III
15. Segmentum subapicale [subsuperius]
16. Segmentum basale mediale [cardiacum] II, III
17. Segmentum basale anterius II, III
18. Segmentum basale laterale II, III
19. Segmentum basale posterius II, III
20. Bronchioli VII
21. Bronchioli respiratorii VI
22. Ductuli alveolares VI
23. Sacculi alveolares VII
24. Alveoli pulmonis VII
25. CAVUM THORACIS IV—VI
26. Fascia endothoracica IV
27. Membrana suprapleuralis IV
28. Fascia phrenicopleuralis IV
29. Cavum pleurae IV, VI
30. Pleura V
31. Cupula pleurae IV
32. Pleura pulmonalis IV, VI
33. Pleura parietalis IV, VI
34. Pleura mediastinalis IV, V
35. Pleura costalis IV, V
36. Pleura diaphragmatica IV
37. Recessus pleuralis
38. Recessus costodiaphragmaticus IV
39. Recessus costomediastinalis V
40. Lig. pulmonale IV
41. Mediastinum IV
42. Mediastinum superius IV
43. Mediastinum anterius VI
44. Mediastinum medium V, VI
45. Mediastinum posterius V

- [მარჯვენა ფილტი, ქვემო წილი]
- მწვერვალის [ზემო] სეგმენტი
- (მწვერვალქვეშა [ზემოსქვეშა] სეგმენტი)
- მედიალური [კარდიალური] ბაზალური სეგმენტი
- წინა ბაზალური სეგმენტი
- ლატერალური ბაზალური სეგმენტი
- უკანა ბაზალური სეგმენტი
- [მარცხენა ფილტი, ზემო წილი]
- მწვერვალისებური უკანა სეგმენტი
- წინა სეგმენტი
- ენის ზემო სეგმენტი
- ენის ქვემო სეგმენტი
- [მარცხენა ფილტი, ქვემო წილი]
- მწვერვალის [ზემო] სეგმენტი
- მწვერვალქვეშა [ზემოსქვეშა] სეგმენტი
- მედიალური [კარდიალური] ბაზალური სეგმენტი
- წინა ბაზალური სეგმენტი
- ლატერალური ბაზალური სეგმენტი
- უკანა ბაზალური სეგმენტი
- ბრონქიოლები
- სასუნთქი ბრონქიოლები
- ალვეოლური მილაკები
- ალვეოლური პარკები
- ფილტვის ალვეოლები, ანუ პაეროფანი ბუშტულები
- ბულგაკერძის ღრუ
- გულმკერძის შიგნითა ფასცია
- პლევრის ზედა აპი
- შუასაძგიდ-პლევრის ფასცია
- პლევრის ღრუ
- პლევრა
- პლევრის გუმბათი
- ფილტვის პლევრა
- პარიეტული პლევრა
- შუასაყარის პლევრა
- ნეკების პლევრა
- შუასაძგიდის პლევრა
- პლევრის ჯიბე
- ნეკ-შუასაძგიდის ჯიბე
- ნეკ-შუასაყარის ჯიბე
- ფილტვის იოგი
- შუასაყარი
- ზემო შუასაყარი
- წინა შუასაყარი
- შუა შუასაყარი
- უკანა შუასაყარი

- [Правое легкое, нижняя доля]
- Верхушечный [верхний] сегмент
- Подверхушечный сегмент [подверхний])
- Медialный [сердечный] основной сегмент
- Передний основной сегмент
- Боковой основной сегмент
- Задний основной сегмент
- [Левое легкое, верхняя доля]
- Задневерхушечный сегмент
- Передний сегмент
- Верхний язычковый сегмент
- Нижний язычковый сегмент
- [Левое легкое, нижняя доля]
- Верхушечный [верхний] сегмент
- Подверхушечный [подверхний] сегмент
- Медialный [сердечный] основной сегмент
- Передний основной сегмент
- Боковой основной сегмент
- Задний основной сегмент
- Бронхиолы
- Дыхательные бронхиолы
- Альвеолярные ходы
- Альвеолярные мешочки
- Альвеолы легкого
- ПОЛОСТЬ ГРУДНОЙ КЛЕТКИ
- Внутренняя фасция грудной клетки
- Надплевральная перегородка
- Диафрагмально-плевральная фасция
- Полость плевры
- Плевра
- Купол плевры
- Легочная плевра
- Пристеночная плевра
- Средостенная плевра
- Рёберная плевра
- Диафрагмальная плевра
- Плевральное углубление
- Рёберно-диафрагмальное углубление
- Рёберно-средостенное углубление
- Легочная связка
- Средостение
- Верхнее средостение
- Переднее средостение
- Среднее средостение
- Заднее средостение



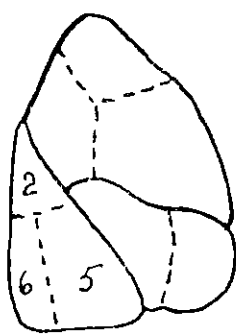

I



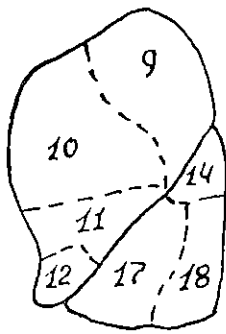

II



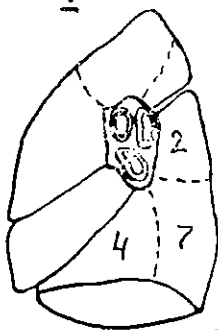

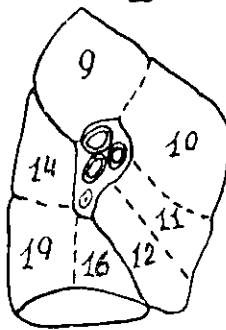

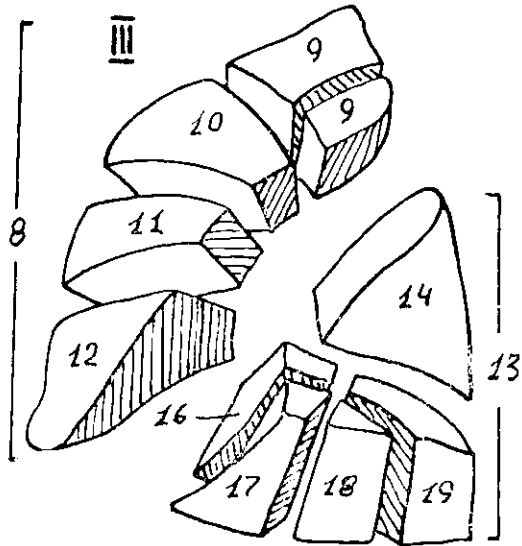

IV



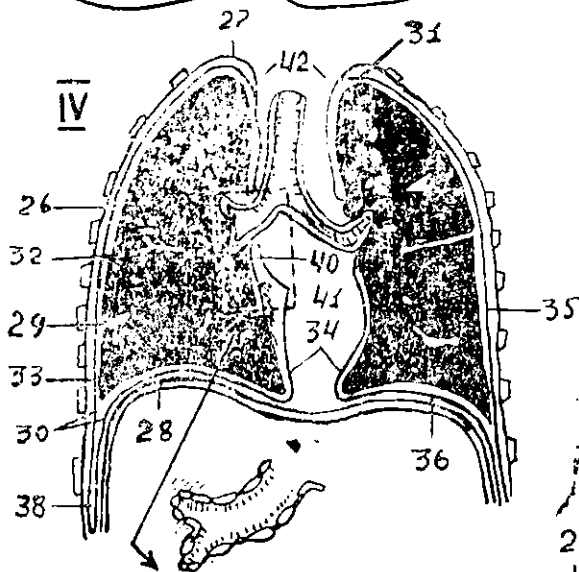

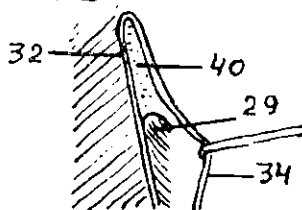

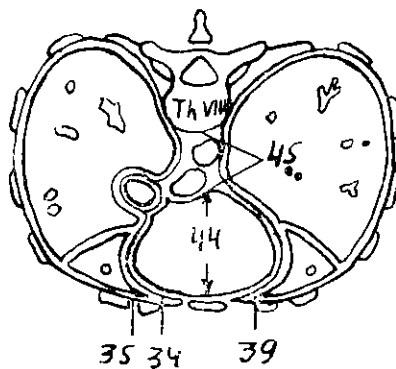

V



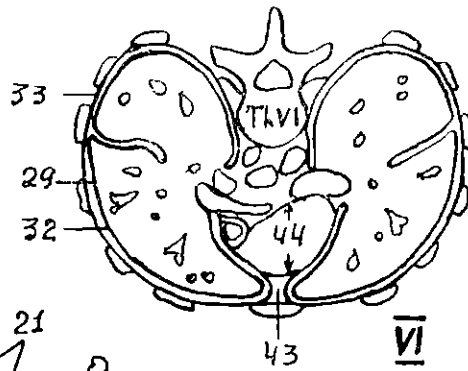

VI



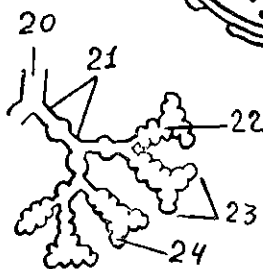

VII

1. APPARATUS UROGENITALIS [SYSTEMA UROGENITALE]

2. ORGANA UROPOETICA

3. Ren

4. Margo lateralis I
5. Margo medialis I
6. Hilus renalis I
7. Sinus renalis I
8. Facies anterior I
9. Facies posterior I, II
10. Extremitas superior I
11. Extremitas inferior I
12. Capsula adiposa II
13. Capsula fibrosa II
14. Segmenta renalia
15. Segm. superius I
16. Segm. anterius superius I
17. Segm. anterius inferius I
18. Segm. inferius I
19. Segm. posterius I
20. Tubuli renales VI
21. Tubuli renales contorti VI
22. Tubuli renales recti VI
23. Cortex renis III
24. Medulla renis III
25. Lobi renales III
26. Pyramides renales III, V
27. Basis pyramidis III
28. Papillae renales III, V
29. Area cribrosa V
30. Foramina papillaria V
31. Columnae renales III
32. Lobuli corticales III
33. Pars radiata III
34. Pars convoluta III
35. Corpuscula renis IV, VI
36. Glomeruli IV
37. Capsula glomeruli IV

38. Pelvis renalis III, VII

39. Calices renales VII
40. Calices renales majores VII
41. Calices renales minores VII

ზარდ-სასქემო აპარატი [ზარდ-სასქემო სისტემა]

საზარდო ორგანოები

თირკმელი

- ლატერალური კიდე
- მედიალური კიდე
- თირკმლის კარი
- თირკმლის წიაღი
- წინა ზედაპირი
- უკანა ზედაპირი
- ზემო ბოლო
- ქვემო ბოლო
- ცხიზოვანი კაფსულა
- ფიბროზული კაფსულა
- თირკმლის სეგმენტები
- ზემო სეგმენტი
- წინა ზედა სეგმენტი
- წინა ქვემო სეგმენტი
- ქვემო სეგმენტი
- უკანა სეგმენტი
- თირკმლის მილაკები
- თირკმლის კლავილი მილაკები
- თირკმლის სწორი მილაკები
- თირკმლის კერქოვანი ნივთიერება
- თირკმლის ტენიოვანი ნივთიერება
- თირკმლის წილები
- თირკმლის პირამიდები
- პირამიდის ფუძე
- თირკმლის დერიოლები
- დაცხრილული არე
- დერიორს ზვრელები
- თირკმლის სვეტები
- კერქოვანი წილაკები
- სხივისებრი ნაწილი
- დახვეული ნაწილი
- თირკმლის სხეულაკები
- გორგლები
- გორგლის კაფსულა

თირკმლის მენჯი

- თირკმლის ფიალები
- თირკმლის დიდი ფიალები
- თირკმლის მცირე ფიალები

МОЧЕПОЛОВОЙ АППАРАТ [МОЧЕПОЛОВАЯ СИСТЕМА]

МОЧЕОБРАЗУЮЩИЕ ОРГАНЫ

Почка

- Боковой край
- Медиальный край
- Почечные ворота
- Почечная пазуха
- Передняя поверхность
- Задняя поверхность
- Верхний ковец
- Нижний ковец
- Жировая капсула
- Волокнистая капсула
- Почечные сегменты
- Верхний сегмент
- Верхний передний сегмент
- Нижний передний сегмент
- Нижний сегмент
- Задний сегмент
- Почечные каналы
- Извитые почечные каналы
- Прямые почечные каналы
- Корковое вещество почки
- Мозговое вещество почки
- Почечные доли
- Почечные пирамиды
- Основание пирамиды
- Почечные сосочки
- Решетчатое поле
- Сосочковые отверстия
- Почечные столбы
- Корковые дольки
- Лучистая часть
- Свернутая часть
- Тельца почки
- Клубочки
- Капсула клубочка

Почечная лоханка

- Почечные чашки
- Большие почечные чашки
- Малые почечные чашки



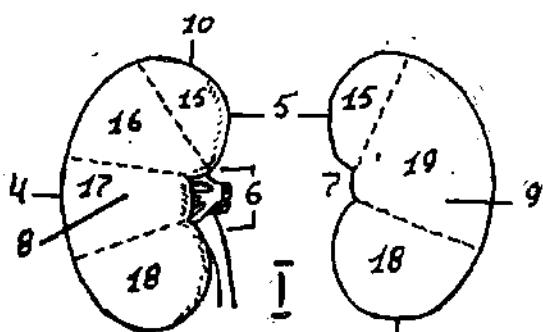

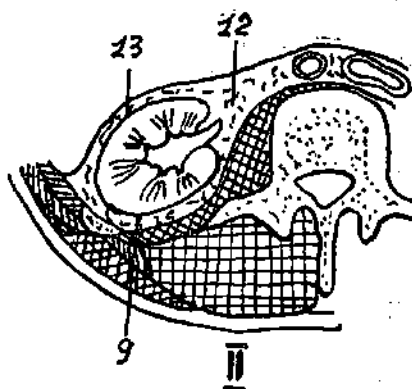

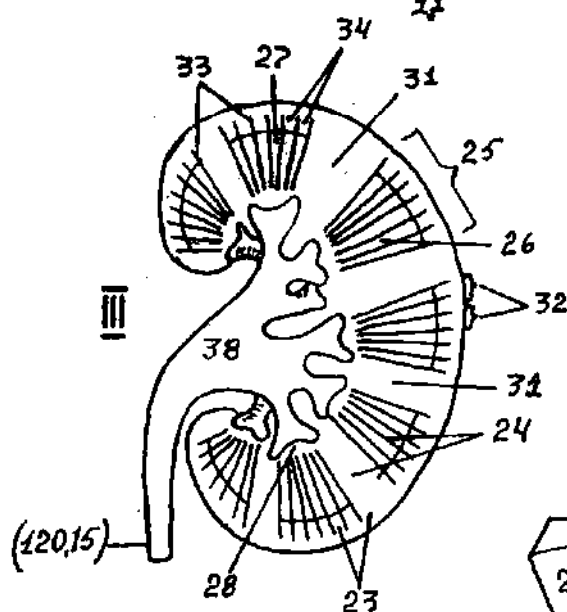

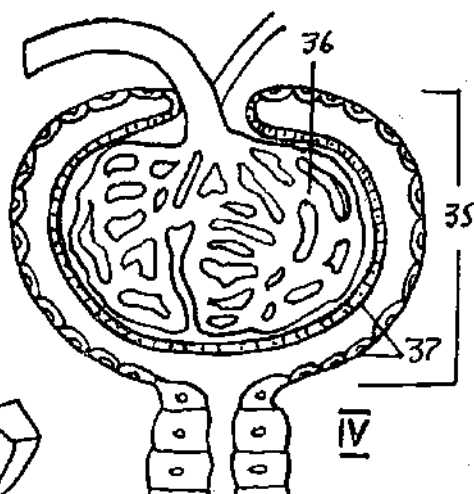

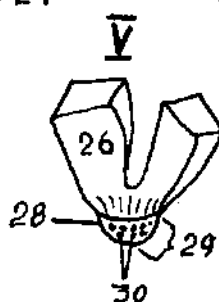

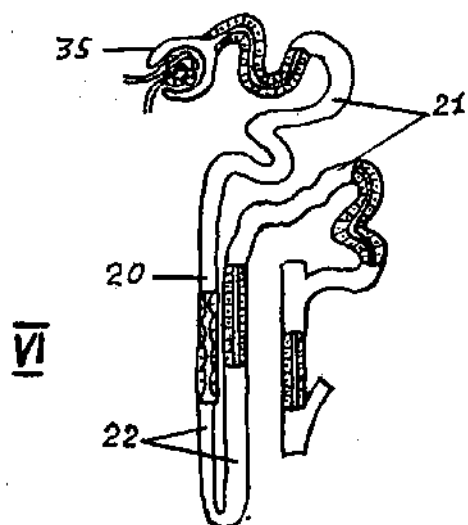

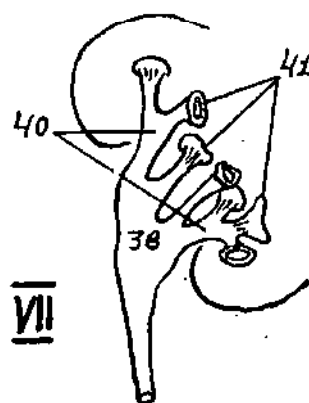

1. Arteriae renis	თირკმლის არტერიები	Артерии почки
2. Aa. interlobares renis I	თირკმლის წილთაშუა არტერიები	Междольевые артерии почки
3. Arteriae arcuatae I	რკალოვანი არტერიები	Дуговые артерии
4. Arteriae interlobulares I	წილაკთაშუა არტერიები	Междольковые артерии
5. Vas afferens I	მოშტანი სისხლძარღვი	Приносящий сосуд
6. Vas efferens I	გამოშტანი სისხლძარღვი	Вносящий сосуд
7. Rami capsulares I	კაფსულის ტოტები	Капсулярные ветви
8. Arteriolae rectae I	სწორი არტერიოლები	Прямые артериолы
9. Venae renis	თირკმლის ვენები	Вены почки
10. Vv. interlobares I	წილთაშუა ვენები	Междольевые вены
11. Venae arcuatae I	რკალოვანი ვენები	Дуговые вены
12. Venae interlobulares I	წილაკთაშუა ვენები	Междольковые вены
13. Venulae rectae I	სწორი ვენულები	Прямые венулы
14. Venulae stellatae I	ვარსკვლავისებრი ვენულები	Звездчатые венулы
15. Ureter III, IIII, IIII	შარდსაწვეთი	Мочеточник
16. Pars abdominalis	მუცლისეული ნაწილი	Брюшная часть
17. Pars pelvina	მენჯისეული ნაწილი	Тазовая часть
18. Tunica adventitia III	ადვენტიციური გარსი	Адвентициальная оболочка
19. Tunica muscularis III	კუნთოვანი გარსი	Мышечная оболочка
20. Tunica mucosa III	ლორწოვანი გარსი	Слизистая оболочка
21. Vesica urinaria II, IV, V, VI	შარდის ბუშტი	Мочевой пузырь
22. Apex vesicae II	ბუშტის წვერვარი	Верхушка пузыря
23. Corpus vesicae II	ბუშტის სხეული	Тело пузыря
24. Fundus vesicae II	ბუშტის ფუძე	Дно пузыря
25. Cervix vesicae II	ბუშტის ყელი	Шейка пузыря
26. Lig. umbilicale medianum II	კიბის შუა იოვო	Средняя пупочная связка
27. Urachus	შარდსავალი	Мочевой проток
28. Tunica serosa V	სეროზული გარსი	Серозная оболочка
29. Tela subserosa V	სუბსეროზული ქსოვილი	Подсерозная основа
30. Tunica muscularis V	კუნთოვანი გარსი	Мышечная оболочка
31. M. pubovesicalis VI	ბოქვენ-ბუშტის კუნთი	Лобково-пузырная мышца
32. M. rectovesicalis VI	სწორნაწლავ-ბუშტის კუნთი	Прямокишечно-пузырная мышца
33. M. rectourethralis VI	სწორნაწლავ-შარდსადენის კუნთი	Прямокишечно-мочепускательная мышца
34. Tela submucosa V	ლორწვეშა ქსოვილი	Подслизистая основа
35. Tunica mucosa V	ლორწოვანი გარსი	Слизистая оболочка
36. Trigonum vesicae IV	ბუშტის სამკუთხედი	Треугольник пузыря
37. Uvula vesicae IV	ბუშტის ნაკი	Язычок пузыря
38. Plica interureterica IV	შარდსაწვეთშუა ნაოკი	Межмочеточниковая складка
39. Ostium ureteris IV	შარდსაწვეთის ხერელი	Мочеточниковое отверстие
40. Ostium urethrae internum IV	შარდსადენის შიგნითა ხერელი	Внутреннее отверстие мочеиспускательного канала

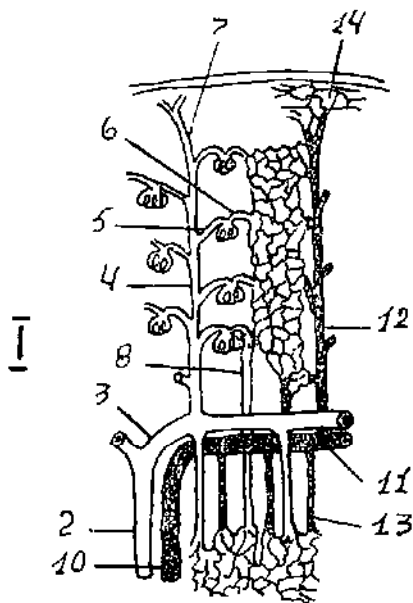

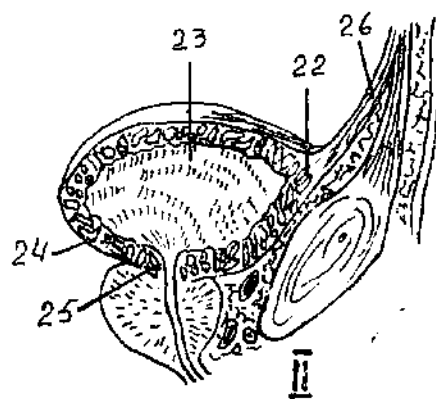

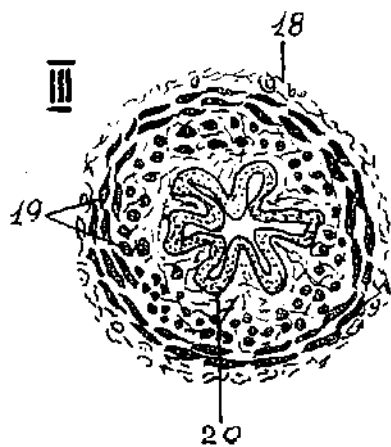

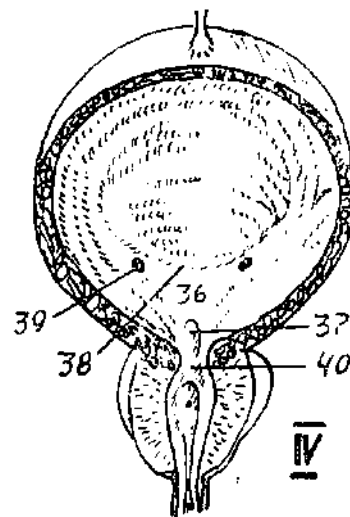

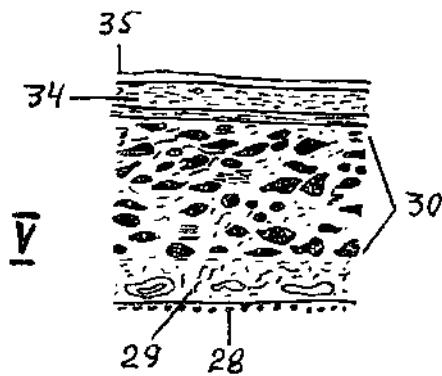

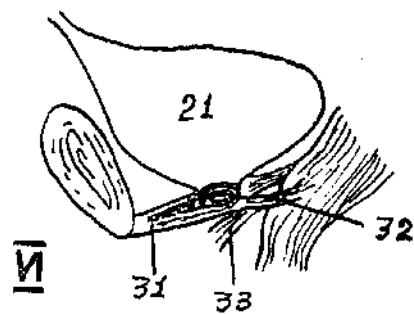

1. ORGANA GENITALIA MASCULINA

გამამკაცის სასქესო ორგანოები

МУЖСКИЕ ПОЛОВЫЕ ОРГАНЫ

2. Testis	სათესლე	Яичко
3. Extremitas superior I	ზემო ბოლო	Верхний конец
4. Extremitas inferior I	ქვემო ბოლო	Нижний конец
5. Facies lateralis I	ლატერალური ზედაპირი	Боковая поверхность
6. Facies medialis	მედიალური ზედაპირი	Медиальная поверхность
7. Margo anterior I	წინა კიდე	Передний край
8. Margo posterior I	უკანა კიდე	Задний край
9. Tunica albuginea I	აუთრი გარსი	Белочная оболочка
10. Mediastinum testis I	სათესლის შუასაყარი	Средостенне яичка
11. Septula testis I, II	სათესლის ძგიდეები	Перегородочки яичка
12. Lobuli testis I, II	სათესლის წილაკები	Дольки яичка
13. Parenchyma testis I	სათესლის პარენქიმა	Паренхима яичка
14. Tubuli seminiferi contorti II	თესლის კლავნილი მილაკები	Извитые семенные каналы
15. Tubuli seminiferi recti II	თესლის სწორი მილაკები	Прямые семенные каналы
16. Rete testis II	სათესლის ბადე	Сеть яичка
17. Ductuli efferentes testis II	სათესლის გამომტანი მილაკები	Выносящие каналы яичка
18. Epididymis	სათესლის დანამატი	Придаток яичка
19. Caput epididymidis III	სათესლის დანამატის თავი	Головка придатка яичка
20. Corpus epididymidis III	სათესლის დანამატის სხეული	Тело придатка яичка
21. Cauda epididymidis III	სათესლის დანამატის კული	Хвост придатка яичка
22. Lobuli epididymidis [Coni epididymidis] III	სათესლის დანამატის წილაკები [კონუსები]	Дольки [конусы] придатка яичка
23. Ductus epididymidis II, III	სათესლის დანამატის სადინარი	Проток придатка яичка
24. Ductuli aberrantes III	ცთომილი მილაკები	Отклоняющиеся протоки
25. (Ductulus aberrans superior) II	(ზემო (თოწილი მილაკი))	(Верхний отклоняющийся проток)
26. Appendix testis II, III	სათესლის დანართი, კეწკერი	Привесок яичка
27. (Appendix epididymidis) II, III	(სათესლის დანამატის დანართი)	(Привесок придатка яичка)
28. Paradidymis III	სათესლის დანართის დანამატი [პარადიდიმისი]	Придаток привеска яичка
29. Ductus deferens II, III, V, VI	თესლის გამომტანი სადინარი	Семявыносящий проток
30. Ampulla ductus deferentis VI	თესლის გამომტანი სადინარის ამბულა	Ампула семявыносящего протока
31. Diverticula ampullae VI	ამბულის დივერტიკულები	Выпячивания ампулы
32. Tunica adventitia V	ადვენტიციური გარსი	Адвентициальная оболочка
33. Tunica muscularis V	კუნთოვანი გარსი	Мышечная оболочка
34. Tunica mucosa V	ლორწოვანი გარსი	Слизистая оболочка
35. Ductus ejaculatorius VI	წმენკავი სადინარი	Семявыбрасывающий проток
36. Vesicula seminalis IV, VI	სათესლე ბუშტუკი	Семенной пузырек
37. Tunica adventitia IV	ადვენტიციური გარსი	Адвентициальная оболочка
38. Tunica muscularis IV	კუნთოვანი გარსი	Мышечная оболочка
39. Tunica mucosa IV	ლორწოვანი გარსი	Слизистая оболочка
40. Ductus excretorius VI	საწრტე სადინარი	Выводной проток



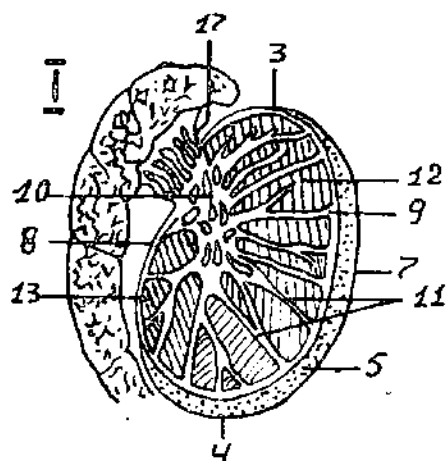

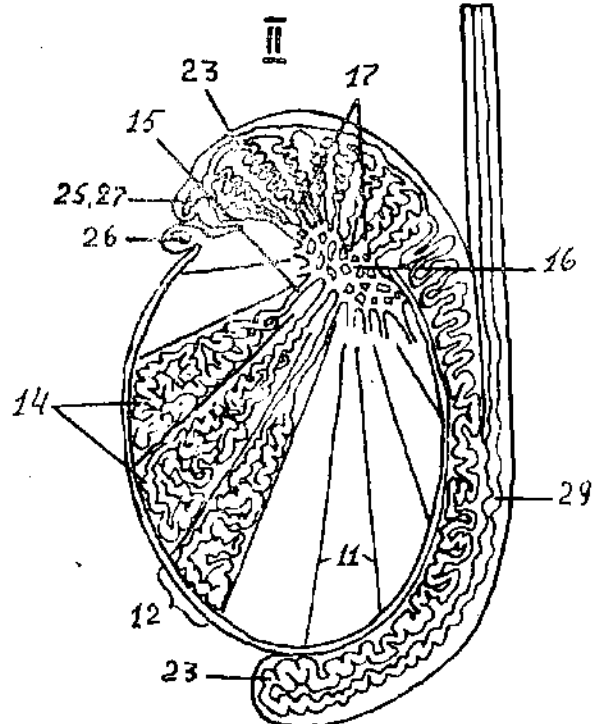

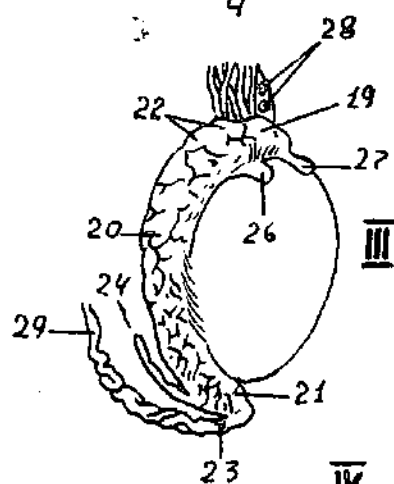

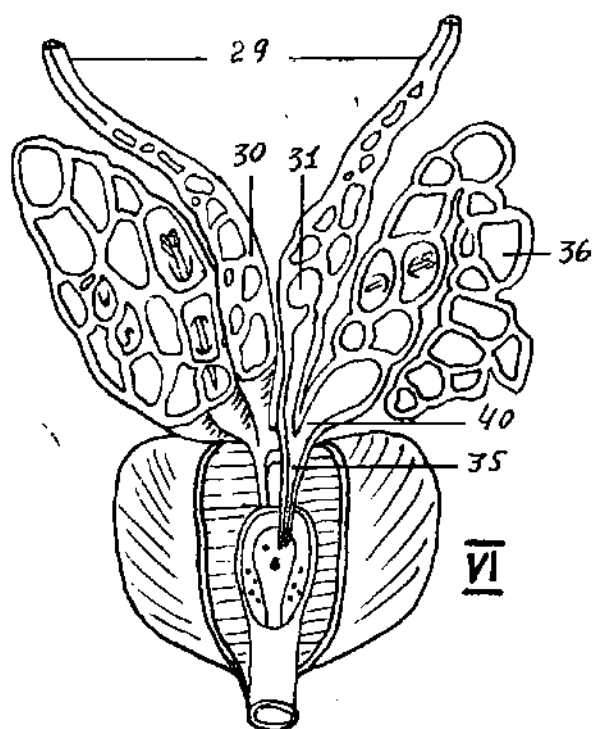

1. Funiculus spermaticus I	სათესლე ბაგირაკი	Семенной канатик
2. Tunicae funiculi spermatici et testis	სათესლე ბაგირაკისა და სათესლის გარსები	Оболочки семенного канатика и яичка
3. Fascia spermatica externa I	გარეთა სათესლე ფასცია	Наружная семенная фасция
4. M. cremaster I	სათესლის ამწევი კუნთი	Мышца, подвешивающая яичко
5. Fascia cremasterica I	სათესლის ამწევი კუნთის ფასცია	Фасция мышцы, подвешивающей яичко
6. Fascia spermatica interna I	შიგნითა სათესლე ფასცია	Внутренняя семенная фасция
7. (Vestigium processus vaginalis) I	(ბუდისებრი მორჩის კვალი)	(Следы влагалищного отростка)
8. Tunica vaginalis testis II	სათესლის ბუდისებრი გარსი	Влагалищная оболочка яичка
9. Lamina parietalis II	პარიეტული ფირფიტა	Пристеночная пластинка
10. Lamina visceralis II	ვისკერული ფირფიტა	Внутренностная пластинка
11. Lig. epididymidis superius II	სათესლის დანამატის ზემო იოგი	Верхняя связка придатка яичка
12. Lig. epididymidis inferius II	სათესლის დანამატის ქვემო იოგი	Нижняя связка придатка яичка
13. Sinus epididymidis II	სათესლის დანამატის წიაღი	Пазуха придатка яичка
14. Descensus testis 139, VIII	სათესლის დაშვება	Опускание яичка
15. Gubernaculum testis 139, VIII	სათესლის წარმართველი ზონარი	Направляющая связка яичка
16. Lig. genitoinguinale	სასქესო-საზარდულოს იოგი	Полово-паховая связка
17. Prostata III, IV, VI	წინამდებარე [ჭირკვალი]	Предстательная железа
18. Basis prostatae IV	წინამდებარეს ფუძე	Основание предстательной железы
19. Apex prostatae IV	წინამდებარეს მწვერვალი	Верхушка предстательной железы
20. Facies anterior IV, VI	წინა ზედაპირი	Передняя поверхность
21. Facies posterior IV	უკანა ზედაპირი	Задняя поверхность
22. Facies inferolateralis VI	ქვემო ლატერალური ზედაპირი	Нижне-боковая поверхность
23. Lobus [dexter et sinister] VI	წილი [მარჯვენა და მარცხენა]	[Правая и левая] доля
24. Isthmus prostatae VI	წინამდებარეს ყელი	Перешеек предстательной железы
25. (Lobus medius) IV, VI	(შუა წილი)	(Средняя доля)
26. Substantia glandularis III	ჯირკვლოვანი ნივთიერება	Железистое вещество
27. Ductuli prostatici	წინამდებარეს ნივთიერება	Предстательные проточки
28. Substantia muscularis III,	კუნთოვანი ნივთიერება	Мышечное вещество
29. M. puboprostaticus	ბოქვენ-წინამდებარეს კუნთი	Лобково-предстательная мышца
30. Glandula bulbourethralis V	ბოლქვ-შარდსადენის ჭირკვალი	Луковично-моченспускательная железа
31. Ductus gl. bulbourethralis V	ბოლქვ-შარდსადენის ჭირკვლის სადინარი	Проток луковично-моченспускательной железы
32. PARTES GENITALES MASCULINAE EXTERNAE	გამაგავცის გარეთა სასქესო ნაწილები	НАРУЖНЫЕ МУЖСКИЕ ПОЛОВЫЕ ЧАСТИ
33. Penis V	ახსო	Мужской половой член
34. Radix penis V	ახსოს ფესვი	Корень мужского полового члена
35. Corpus penis V	ახსოს სხეული	Тело мужского полового члена
36. Crus penis V	ახსოს ფეხები	Ножки мужского полового члена
37. Dorsum penis	ახსოს ზურგი	Спинка мужского полового члена
38. Facies urethralis V	შარდსადენის მხრივი ზედაპირი	Моченспускательная поверхность



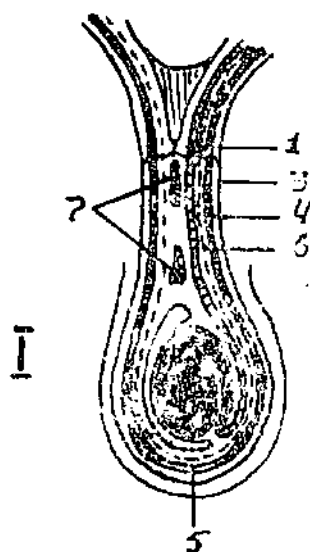

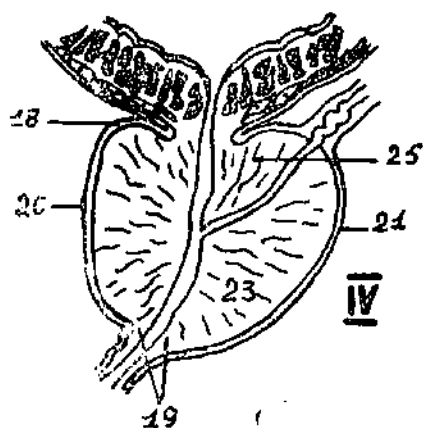

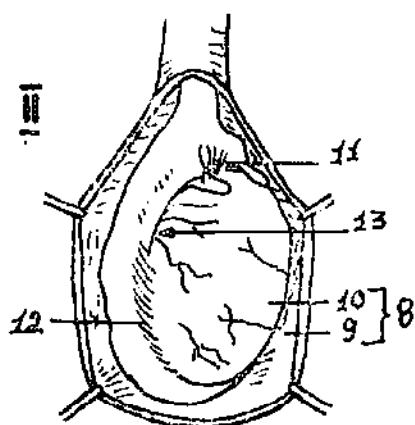

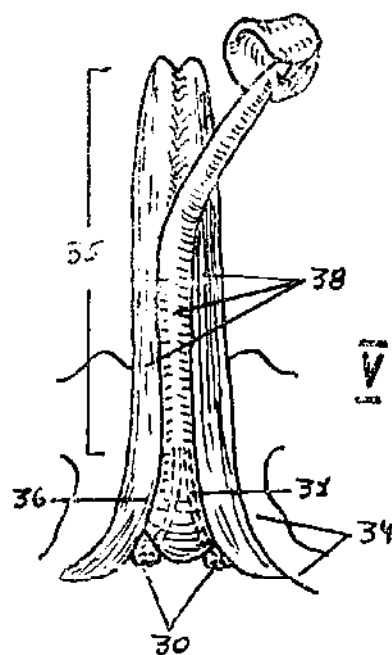

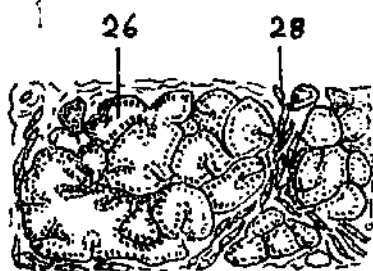

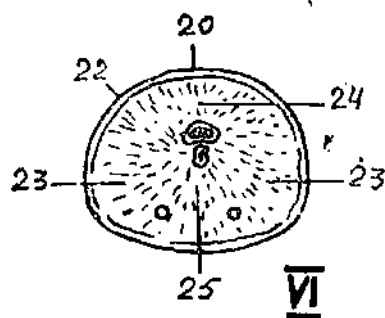

1. Glans penis I, V	ასოს თავი	Головка мужского полового члена
2. Corona glandis I, V	ასოს თავის გვირგვინი	Венец головки
3. Septum glandis IV	ასოს თავის ძგიდე	Перегородка головки
4. Collum glandis I	ასოს თავის ყელი	Шейка головки
5. Preputium I	ხუჩა	Крайняя плоть
6. Frenulum preputii I, IV	ხუჩის ლაგამი	Уздечка крайней плоти
7. Raphe penis III	ასოს ნაკერი	Шов мужского полового члена
8. Corpus cavernosum penis I, V	ასოს მღვიმოვანი სხეული	Пещеристое тело мужского полового члена
9. Corpus spongiosum penis I, V	ასოს ღრუბლისებრი სხეული	Губчатое тело мужского полового члена
10. Bulbus penis V	ასოს ბოლქვი	Луковичка мужского полового члена
11. Tunica albuginea corporum cavernosorum III	წლვიმოვანი სხეულების თეთრი გარსი	Белочная оболочка пещеристых тел
12. Tunica alb. corporis spongiosi III	ღრუბლისებრი სხეულის თეთრი გარსი	Белочная оболочка губчатого тела
13. Septum penis III	ასოს ძგიდე	Перегородка мужского полового члена
14. Trabeculae corporum cavernosorum I	მღვიმოვანი სხეულების ხარისები	Перекладки пещеристых тел
15. Trabeculae corporis spongiosi	ღრუბლისებრი სხეულის ხარისები	Перекладки губчатого тела
16. Cavernae corporum cavernosorum I, III, V	მღვიმოვანი სხეულების მღვიმეები	Пещеры пещеристых тел
17. Cavernae corporis spongiosi I, III	ღრუბლისებრი სხეულის მღვიმეები	Пещеры губчатого тела
18. Arteriae helicinae V	ჰელიცებრი არტერიები	Завитковые артерии
19. Venae cavernosae	წლვიმოვანი ვენები	Пещеристые вены
20. Fascia penis superficialis III	ასოს ზედაპირული ფასცია	Поверхностная фасция мужского полового члена
21. Fascia penis profunda III	ასოს ღრმა ფასცია	Глубокая фасция мужского полового члена
22. Gl. preputiales	ხუჩის ჯირკვლები	Железы крайней плоти
23. Urethra masculina II, V	მამაკაცის შარდსადენი	Мужской мочеиспускательный канал
24. Pars prostatica II, V	წინამდებარე ნაწილი	Предстательная часть
25. Crista urethralis V	შარდსადენის ქელი	Гребень мочеиспускательного канала
26. Colliculus seminalis V	სათესლე გორაკი	Семенной холмик
27. Utriculus prostaticus V	წინამდებარეს საშვილოსნო	Предстательная маточка
28. Sinus prostaticus V	წინამდებარეს წიაღი	Предстательная пазуха
29. Pars membranacea II, V	აკისებრი ნაწილი	Перепончатая часть
30. Pars spongiosa II, V	ღრუბლისებრი ნაწილი	Губчатая часть
31. Fossa navicularis urethrae I, II, V	შარდსადენის ნავისებრი ფოსა	Ладьевидная ямка мочеиспускательного канала
32. (Valvula fossae navicularis) I	(ნავისებრი ფოსოს სარქველი)	(Заслонка ладьевидной ямки)
33. Ostium urethrae externum V	შარდსადენის გარეთა ხვრელი	Наружное отверстие мочеиспускательного канала
34. Lacunae urethrales V	შარდსადენის ლაკუნები	Лакуны мочеиспускательного канала
35. Gl. urethrales	შარდსადენის ჯირკვლები	Железы мочеиспускательного канала
36. Scrotum VI	სათესლე პარკი	Мошонка
37. Raphe scroti VI	სათესლე პარკის ნაკერი	Шов мошонки
38. Septum scroti VI	სათესლე პარკის ძგიდე	Перегородка мошонки
39. Tunica dartos VI	ხორციანი გარსი	Мясистая оболочка

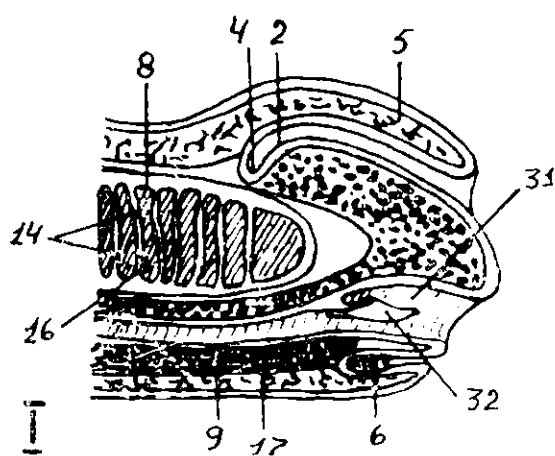

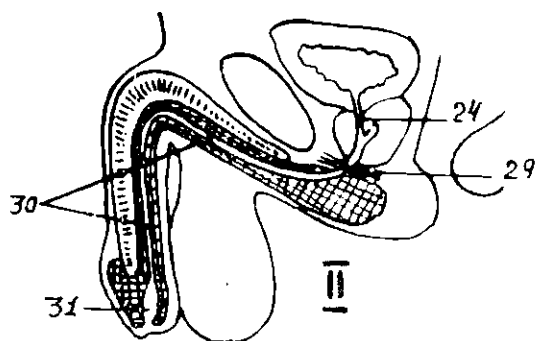

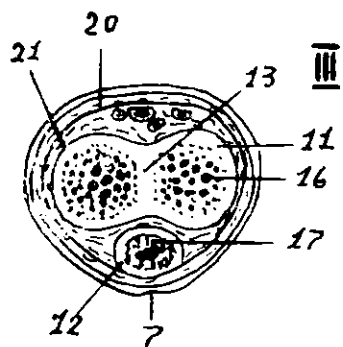

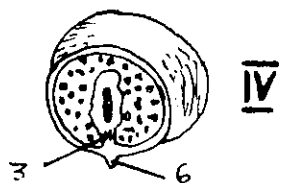

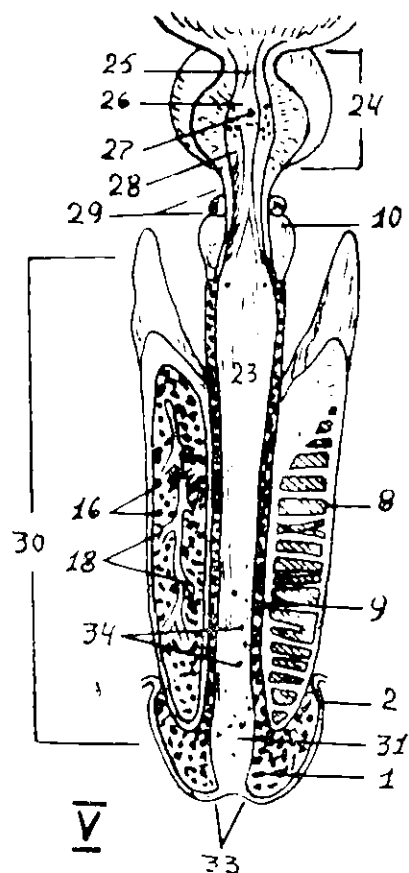

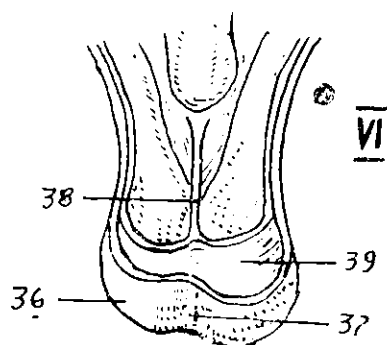

1. ORGANA GENITALIA FEMININA

ქალის სასქესო ორგანოები

ЖЕНСКИЕ ПОЛОВЫЕ ОРГАНЫ

2. Ovarium	საკვერცხე	Яичник
3. Hilus ovarii III	საკვერცხის კარი	Ворота яичника
4. Facies medialis V	მედიალური ზედაპირი	Медialная поверхность
5. Facies lateralis	ლატერალური ზედაპირი	Латеральная поверхность
6. Margo liber III, V	თავისუფალი კიდე	Свободный край
7. Margo mesovarieus V	ჯორჯლისეული კიდე	Брыжеечно-яичниковый край
8. Extremitas tubaria V	ლულისკენა ბოლო	Трубный конец
9. Extremitas uterina V	საშვილოსნოსკენა ბოლო	Маточный конец
10. Stroma ovarii III	საკვერცხის სტრომა, ჩონჩხი	Строма яичника
11. Folliculi ovarici primarii III	საკვერცხის პირველადი ფოლიკულები	Первичные яичниковые фолликулы
12. Folliculi ovarici vesiculosi I, III	საკვერცხის ბუშტუცისებრი ფოლიკულები	Пузырчатые яичниковые фолликулы
13. Theca folliculi I	ფოლიკულის გარსი	Покровная фолликула
14. Tunica externa I	გარეთა გარსი	Наружная оболочка
15. Tunica interna I	შიგნითა გარსი	Внутренняя оболочка
16. Stratum granulosum I	მარცვლოვანი შრე	Зернистый слой
17. Cumulus oophorus I	კვერცხის გროვა	Яйцесносный холмик
18. Ovum I	კვერცხი	Яйцеклетка
19. Corpus luteum III	ყვითელი სხეული	Желтое тело
20. Corpus albicans III	მოთეთრო სხეული	Беловатое тело
21. Lig. ovarii proprium V	საკვერცხის საკუთარი იოვი	Собственная связка яичника
22. Tuba uterina V	საშვილოსნოს ლულა	Маточная труба
23. Ostium abdominale tubae uterinae V	საშვილოსნოს ლულის შეღოსკენა ზერელი	Брюшное отверстие маточной трубы
24. Infundibulum tubae uterinae V	საშვილოსნოს ლულის აბრი	Воронка маточной трубы
25. Fimbriae tubae V	ლულის ფრები	Бахромки трубы
26. Fimbria ovarica V	საკვერცხის ფონი	Яичниковая бахромка
27. Ampulla tubae uterinae V	საშვილოსნოს ლულის ამპულა	Ампула маточной трубы
28. Isthmus tubae uterinae V	საშვილოსნოს ლულის ყელი	Перешеек маточной трубы
29. Pars uterina V	საშვილოსნოსეული ნაწილი	Маточная часть
30. Ostium uterinum tubae V	ლულის საშვილოსნოსკენა ზერელი	Маточное отверстие трубы
31. Tunica serosa II	სეროზული გარსი	Серозная оболочка
32. Tela subserosa II	სუბსეროზული ქსოვილი	Подсерозная основа
33. Tunica muscularis II	კუნთოვანი გარსი	Мышечная оболочка
34. Tunica mucosa II	ლორწოვანი გარსი	Слизистая оболочка
35. Plicae tubariae II	ლულის ნაოჭები	Трубные складки
36. Uterus IV, V	საშვილოსნო	Матка
37. Corpus uteri V	საშვილოსნოს სხეული	Тело матки
38. Fundus uteri IV, V	საშვილოსნოს ძირი	Дно матки
39. Margo uteri [dextra et sinistra] V	საშვილოსნოს კიდე [მარჯვენა და მარცხენა]	Край матки [правый и левый]
40. Facies intestinalis IV	ნაწლავისმხრივი ზედაპირი	Кишечная поверхность
41. Cavum uteri V	საშვილოსნოს ღრუ	Полость матки
42. Facies vesicalis IV	ბუშტისმხრივი ზედაპირი	Пузырная поверхность
43. Isthmus uteri V	საშვილოსნოს ზეყელი	Перешеек матки
44. Cervix uteri V	საშვილოსნოს ყელი	Шейка матки
45. Portio supravaginalis [cervicis] IV, V	[ყელის] საშოსზედა ნაწილი	Надвлагалищная часть [шейки]
46. Portio vaginalis [cervicis] IV, V	[ყელის] საშოსეული ნაწილი	Влагалищная часть [шейки]



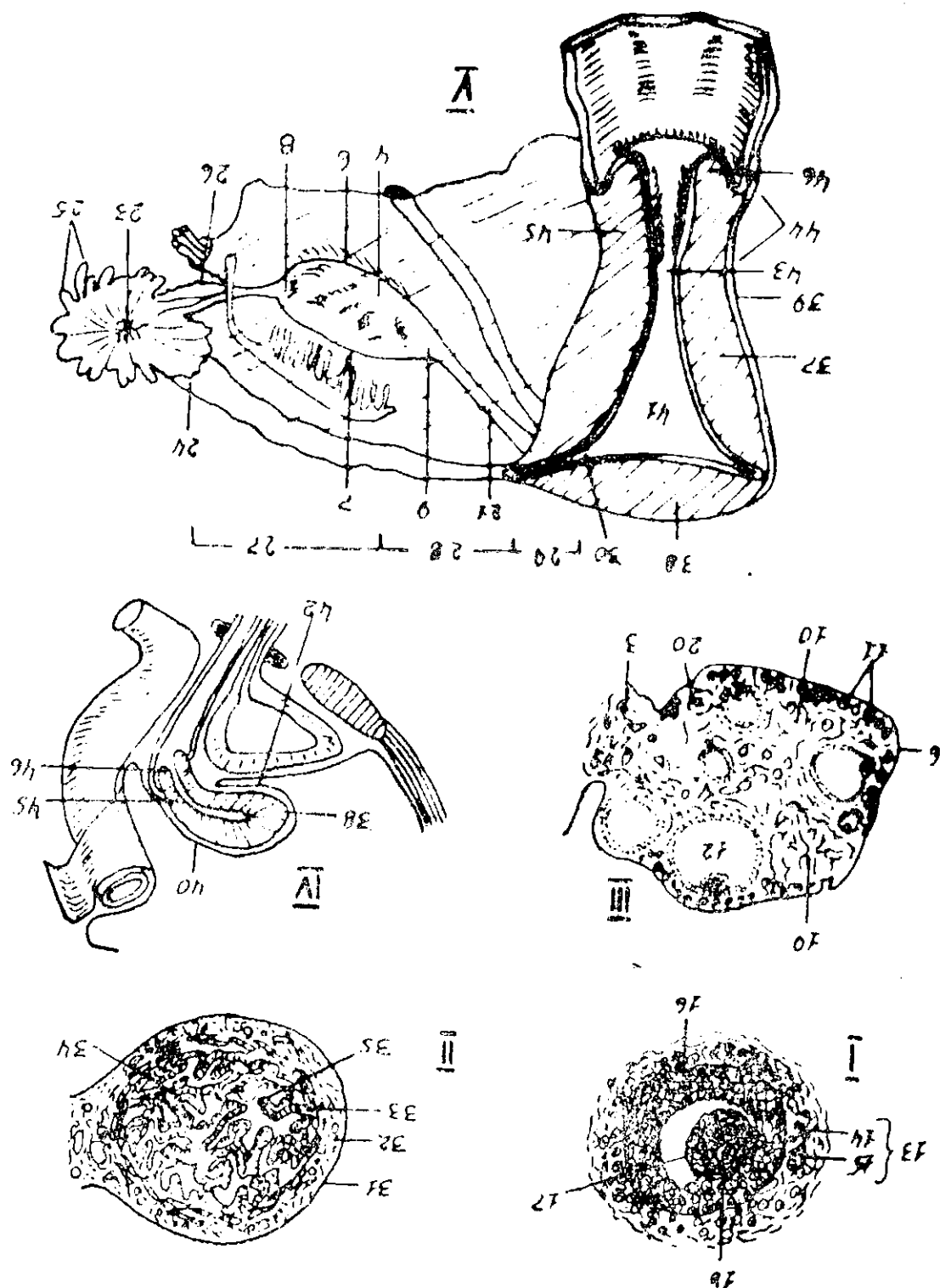

1. Ostium uteri VI	საშვილოსნოს პირი [ხერელი]	Отверстие матки
2. Labium anterius VI	წინა ბაგე	Передняя губа
3. Labium posterius VI	უკანა ბაგე	Задняя губа
4. Canalis cervicis uteri II	საშვილოსნოს ყელის არხი	Канал шейки матки
5. Plicae palmatae II	ბალმისებრი ნაოჭები	Пальмовидные складки
6. Gl. cervicales [uteri]	[საშვილოსნოს] ყელის ჯირკვლები	Шеечные железы [матки]
7. Parametrium I	პარამეტრიუმი, შემაერთებელქსოვილოვანი გარსი	Околоматочная клетчатка или параметрий
8. Tunica serosa [Perimetrium] I	სეროზული გარსი [პერიმეტრიუმი]	Серозная оболочка [Периметрий]
9. Tela subserosa I	სუბსეროზული ქსოვილი	Подсерозная основа
10. Tunica muscularis [Myometrium] I	კუნთოვანი გარსი [მიომეტრიუმი]	Мышечная оболочка [Миометрий]
11. Tunica mucosa [Endometrium] I	ლორწოვანი გარსი [ენდომეტრიუმი]	Слизистая оболочка [Эндометрий]
12. Gl. uterinae I	საშვილოსნოს ჯირკვლები	Маточные железы
13. M. rectouterinus	სწორწაწლე-საშვილოსნოს კუნთი	Прямомышечно-маточная мышца
14. Lig. teres uteri II	საშვილოსნოს მრგვალი იოგი	Круглая связка матки
15. (Processus vaginalis peritonei)	(პერიტონეუმის ბუდისებრი შორჩი)	(Влагалищный отросток брюшины)
16. Vagina	საშო	Влагалище
17. Fornix vaginae III	საშოს თიღი	Свод влагалища
18. Paries anterior III	წინა კედელი	Передняя стенка
19. Paries posterior III	უკანა კედელი	Задняя стенка
20. Hymen V	საქალწულო აპი	Девственная плева
21. Carunculae hymenales IV	საქალწულო აპის კორძები	Лоскутки девственной плевы
22. Tunica muscularis III	კუნთოვანი გარსი	Мышечная оболочка
23. Tunica mucosa III	ლორწოვანი გარსი	Слизистая оболочка
24. Rugae vaginales III	საშოს ნაოჭები	Влагалищные морщины
25. Columnae rugarum	ნაოჭთა სვეტები	Столбы морщин
26. Columna rugarum posterior IV, VI	ნაოჭთა უკანა სვეტი	Задний столб морщин
27. Columna rugarum anterior III, IV, VI	ნაოჭთა წინა სვეტი	Передний столб морщин
28. Carina urethralis vaginae III, IV	საშოს საშარღე კორძი	Мочепускательный киль влагалища
29. Epoophoron II	საკვერცხის დანამატი	Придаток яичника
30. Ductus epoophori longitudinalis II	საკვერცხის დანამატის გასწვრივი სადინარი	Продольный проток придатка
31. Ductuli transversi II	განივი მილაკები	Поперечные протоки
32. Appendices vesiculosae II	ბუშტუკისებრი დანართები	Пузырчатые привески
33. Paroophoron	საკვერცხის გვერდითი დანამატი	Околояичник
34. PARTES GENITALES FEMININAE EXTERNAE	ქალის გარეშე სასქმსო ნაწილები	НАРУЖНЫЕ ЖЕНСКИЕ ПОЛОВЫЕ ЧАСТИ
35. Pudendum femininum IV, V	ქალის სასირცხო მუდამი	Женская срамная область
36. Mons pubis V	ბოქვენის მუდლობი	Лобковое возвышение
37. Labium majus pudendi V	დიდი სასირცხო ბაგე	Большая срамная губа
38. Commissura labiorum anterior V	ბაგეების წინა შესართავი	Передняя спайка губ
39. Commissura labiorum posterior V	ბაგეების უკანა შესართავი	Задняя спайка губ
40. Frenulum labiorum pudendi V	სასირცხო ბაგეების ლავიზი	Уздечка срамных губ
41. Rima pudendi IV	სასირცხო ნაპრალი	Срамная щель
42. Fossa vestibuli vaginae IV, V	საშოს კარიბჭის ფოსო	Ямка преддверия влагалища
43. Labium minus pudendi IV	მცირე სასირცხო ბაგე	Малая срамная губа
44. Vestibulum vaginae V	საშოს კარიბჭე	Преддверие влагалища
45. Bulbus vestibuli V	კარიბჭის ბოლქვი	Луковица преддверия
46. Gl. vestibulares minores	კარიბჭის მცირე ჯირკვლები	Малые преддверные железы
47. Ostium vaginae IV	საშოს შესავალი	Отверстие влагалища
48. Gl. vestibularis major V	კარიბჭის დიდი ჯირკვლი	Большая железа преддверия



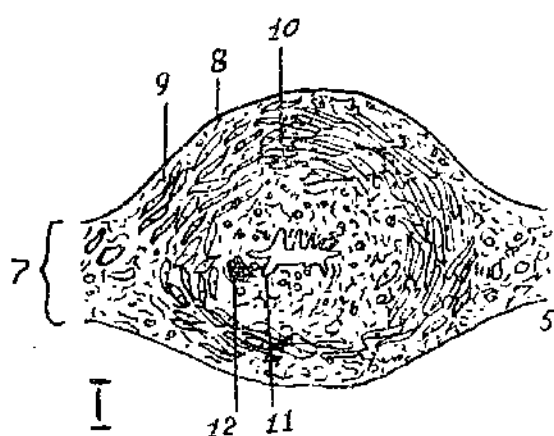

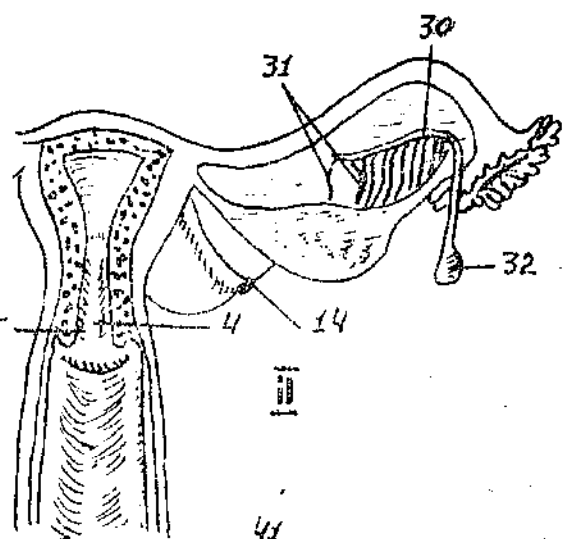

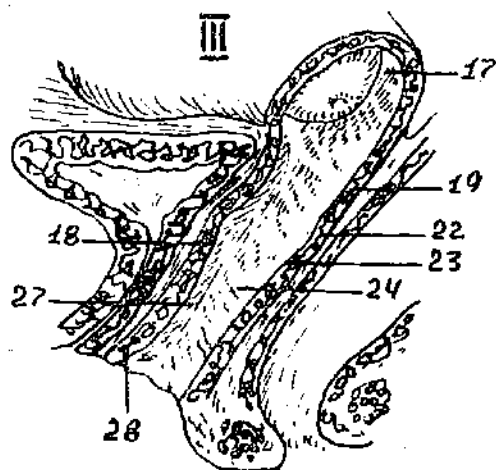

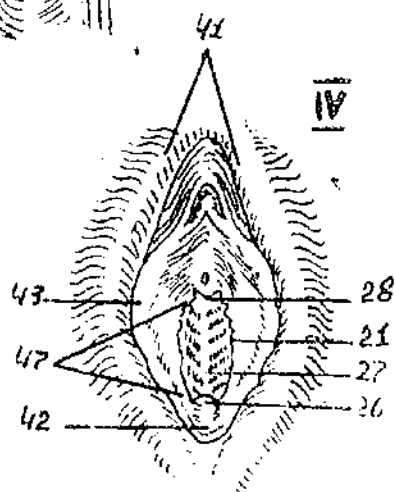

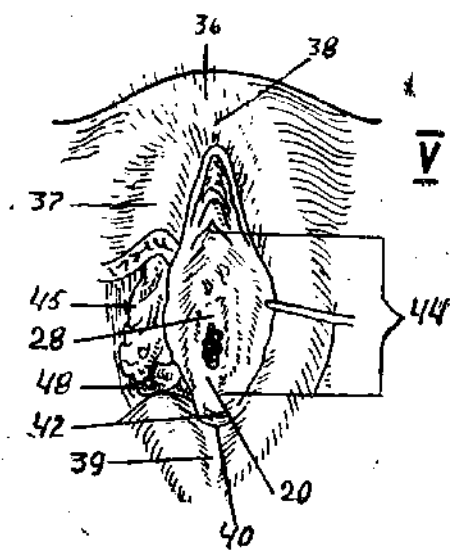

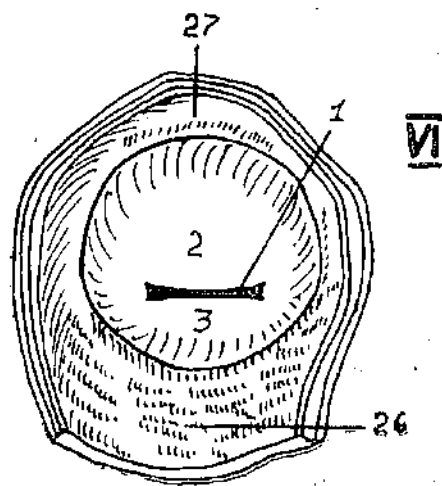

1. Clitoris I	საენებო [კლიტორი]	Клитор
2. Crus clitoridis I	საენებოს ფეხი	Ножка клитора
3. Corpus clitoridis I	საენებოს სხეული	Тело клитора
4. Glans clitoridis I	საენებოს თავი	Головка клитора
5. Frenulum clitoridis I	საენებოს ლავამი	Уздечка клитора
6. Preputium clitoridis I	საენებოს ჩუნა	Крайняя плоть клитора
7. Corpus cavernosum clitoridis [dext. et sin.] I	საენებოს მღვიმეოვანი სხეული [მარჯვენა და მარცხენა]	Пещеристое тело клитора [правое и левое]
8. Septum corporum cavernosorum	მღვიმეოვან სხეულებს შორის	Перегородка пещеристых тел
9. Fascia clitoridis	საენებოს ფასცია	Фасция клитора
10. Urethra feminina IV	ქალის შარდსადენი	Женский мочеиспускательный канал
11. Ostium urethrae externum I	შარდსადენის გარეთა ხვრელი	Наружное отверстие мочеиспускательного канала
12. Tunica muscularis IV	კუნთოვანი გარსი	Мышечная оболочка
13. Tunica mucosa IV	ლორწოვანი გარსი	Слизистая оболочка
14. Gl. urethrales IV	შარდსადენის ჯირკვლები	Железы мочеиспускательного канала
15. Lacunae urethrales IV	შარდსადენის ლაკუნები	Лакуны мочеиспускательного канала
16. Crista urethralis IV	შარდსადენის ქედი	Гребень мочеиспускательного канала
17. (Ductus paraurethrales) IV	(პარაურეთრული სადინარები)	(Окольные мочеиспускательные протоки)
18. TERMINI ONTOGENETICI	ონტოგენეზური ტერმინები	ОНТОГЕНЕТИЧЕСКИЕ ОБОЗНАЧЕНИЯ
19. Membranae deciduae III	მოსავარდნი გარსები	Отпадающие оболочки
20. Decidua parietalis III	პარიეტული მოსავარდნი გარსი	Пристеночная отпадающая оболочка
21. Decidua capsularis III	კაფსულური მოსავარდნი გარსი	Капсульная отпадающая оболочка
22. Decidua basalis III	ბაზალური მოსავარდნი გარსი	Основная отпадающая оболочка
23. Placenta V	მამულო [პლაცენტა]	Плацента
24. Pars uterina V	სამშობლოსისეული ნაწილი	Маточная часть
25. Pars fetalis V	ნაყოფისეული ნაწილი	Плодная часть
26. Funiculus umbilicalis V	კიბლარი	Пупочный канатик
27. Mesonephros II	მეზონეფროსი, პირველადი თირკმელი	Средняя почка
28. Ductus mesonephricus II	მეზონეფროსის სადინარი	Проток средней почки
29. Ductus paramesonephricus II	პარამეზონეფროსის სადინარი	Околосреднепочечный проток
30. Sinus urogenitalis II	შარდ-სასქესო წილი [სინუსი]	Мочеполовая пазуха
31. PERINEUM VI, VII	შორისი	ПРОМЕЖНОСТЬ
32. Raphe	ნაერი	Шов
33. Musculi perinei	შორისის კუნთები	Мышцы промежности
34. Centrum tendineum perinei VI	შორისის მყესოვანი ცენტრი	Сухожильный центр промежности
35. Diaphragma pelvis	მენჯის შუახაზგილი	Диафрагма таза
36. M. levator ani VI, VII	ყიბას ამწევი კუნთი	Мышца, поднимающая задний проход
37. M. pubococcygeus VI	ბოქვენ-კუდსუნის კუნთი	Лобково-копчиковая мышца
38. M. levator prostatae [m. pubo-vaginalis] VI	წინამდებარეს ამწევი კუნთი [ბოქვენ-საშოს კუნთი]	Мышца, поднимающая предстательную железу [лобково-вагинальная мышца]
39. M. puborectalis VI	ბოქვენ-სწორნაწლავის კუნთი	Лобково-прямокишечная мышца
40. M. iliococcygeus VI	თეძო-კუდსუნის კუნთი	Подвздошно-копчиковая мышца
41. (Arcus tendineus m. levatoris ani) VI	(ყიბას ამწევი კუნთის მყესოვანი რკალი)	(Сухожильная дуга мышцы, поднимающей задний проход)
42. M. coccygeus VI	კუდსუნის კუნთი	Копчиковая мышца

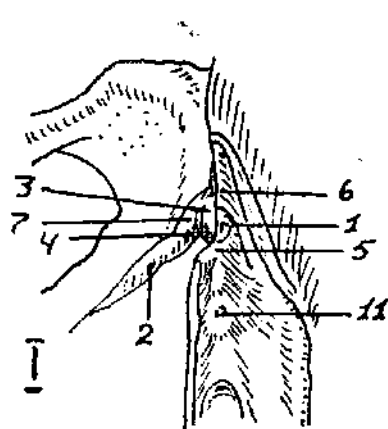

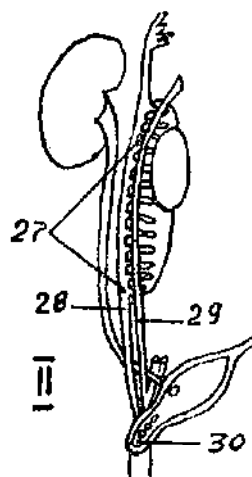

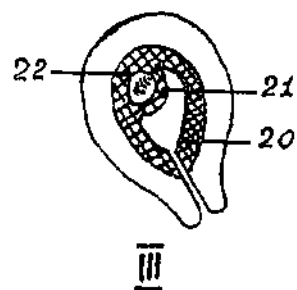

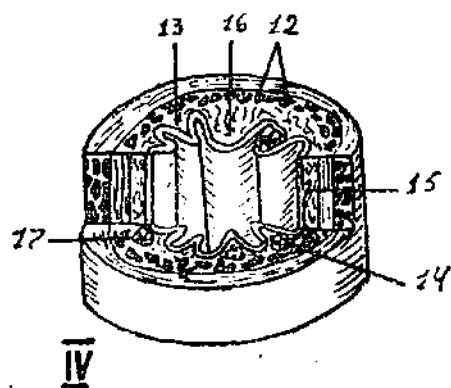

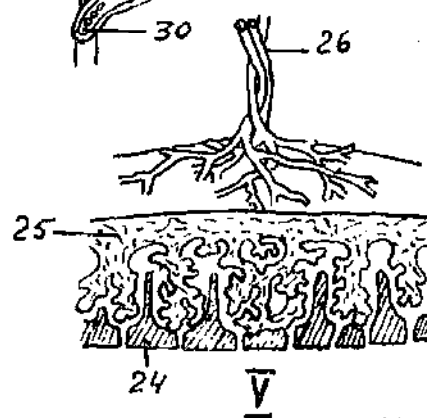

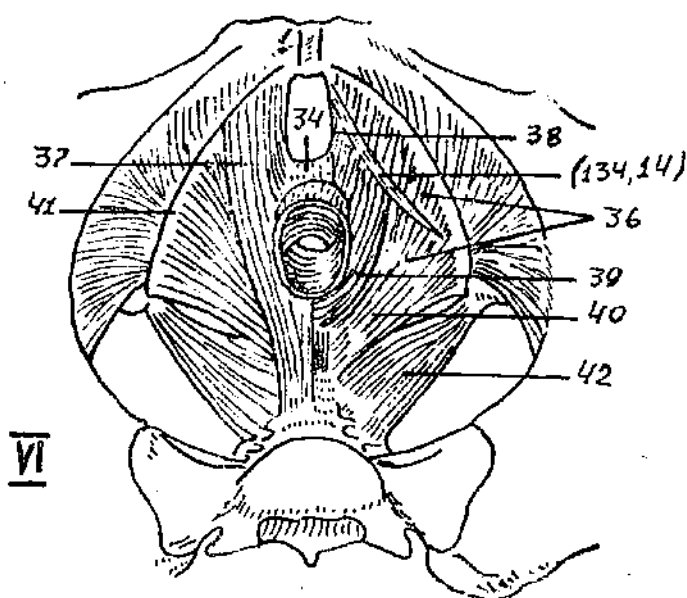

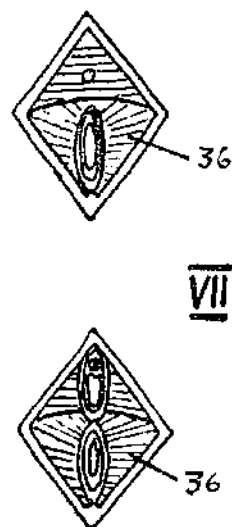

1. M. sphincter ani externus I, VII	ყრთას გარეთა სფინქტერი	Наружная мышца, сжимающая задний проход
2. Pars subcutanea I, IV	კანქვეშა ნაწილი	Подкожная часть
3. Pars superficialis I, IV	ზედაპირული ნაწილი	Поверхностная часть
4. Pars profunda I, IV	ღრმა ნაწილი	Глубокая часть
5. Lig. anococcygeum IV	ყრთა-კუდღუსუნის იოგი	Заднепроходно-копчиковая связка
6. Fascia pelvis	მენჯის ფასცია	Фасция таза
7. F. pelvis parietalis I	მენჯის პარიეტული ფასცია	Пристеночная фасция таза
8. Fascia obturatoria I	ღამხურავი ფასცია	Запирательная фасция
9. F. pelvis visceralis I	მენჯის ვისცერული ფასცია	Внутренностная фасция таза
10. Fascia prostatae IV	წინამდებარე ფასცია	Предстательная фасция
11. Septum rectovesicale IV	სწორნაწლავ-ბუშტის ძგიდე	Прямокишечно-пузырная перегородка
12. Septum rectovaginale	სწორნაწლავ-საშუის ძგიდე	Прямокишечно-вагинальная перегородка
13. F. diaphragmatis pelvis superior I	მენჯის შუასაბედიის ზემო ფასცია	Верхняя фасция диафрагмы таза
14. Arcus tendineus fasciae pelvis 133, VI	მენჯის ფასციის მუცხოვანი რკალი	Сухожильная дуга фасция таза
15. Lig. puboprostaticum [pubovesicale] IV	ბოქვენ-წინამდებარეს [ბოქვენ-ბუშტის] იოგი	Лобково-предстательная [лобково-пузырная] связка
16. Fascia diaphragmatis pelvis inferior I	მენჯის შუასაბედიის ქვემო ფასცია	Нижняя фасция диафрагмы таза
17. Diaphragma urogenitale VII	შარდ-სასქესო შუასაბედი	Мочеполовая диафрагма
18. Spatium perinei profundum II	შორისის ღრმა სივრცე	Глубокое пространство промежности
19. M. transversus perinei profundus II, VI	შორისის ღრმა განივი კუნთი	Глубокая поперечная мышца промежности
20. M. sphincter urethrae II, VI	შარდსადენის სფინქტერი	Мышца, сжимающая мочеиспускательный канал
21. Fascia diaphragmatis urogenitalis superior II	შარდ-სასქესო შუასაბედიის ზემო ფასცია	Верхняя фасция мочеиспускательной диафрагмы
22. Fascia diaphragmatis urogenitalis inferior [Membrana perinei] II	შარდ-სასქესო შუასაბედიის ქვემო ფასცია [შორისის აბეი]	Нижняя фасция мочеиспускательной диафрагмы [Перепонка промежности]
23. Lig. transversum perinei VI	შორისის განივი იოგი	Поперечная связка промежности
24. Spatium perinei superficiale II	შორისის ზედაპირული სივრცე	Поверхностное пространство промежности
25. M. transversus perinei superficialis V	შორისის ზედაპირული განივი კუნთი	Поверхностная поперечная мышца промежности
26. M. ischiocavernosus II, V	კუკუსო-პეგიმოვანი კუნთი	Седалищно-пещеристая мышца
27. M. bulbospongiosus II, V	ბოლქვ-ღრუბლოვანი კუნთი	Луковично-губчатая мышца
28. Fascia perinei superficialis II	შორისის ზედაპირული ფასცია	Поверхностная фасция промежности
29. Fossa ischiorectalis II, V	კუკუსო-სწორნაწლავის ფოსო	Седалищно-прямокишечная яма
30. Corpus adiposum fossae ischio-rectalis	კუკუსო-სწორნაწლავის ფოსოს ცხიმოვანი სხეული	Жировое тело седалищно-прямокишечной ямы
31. Canalis pudendalis II	სასირცხო არხი	Срамной канал
32. Spatium retropubicum IV	ბოქვენის უკანა სივრცე	Залобковое пространство
33. PERITONEUM	პერიტონეუმი	БРЮШИНА
34. Peritoneum parietale III	პარიეტული პერიტონეუმი	Пристеночная брюшина
35. Tunica serosa	სეროზული გარსი	Серозная оболочка
36. Tela subserosa	სუბსეროზული ქსოვილი	Подсерозная основа
37. Peritoneum viscerale III	ვისცერული პერიტონეუმი	Внутренностная брюшина
38. Tunica serosa	სეროზული გარსი	Серозная оболочка
39. Tela subserosa	სუბსეროზული ქსოვილი	Подсерозная основа
40. Cavum peritonei	პერიტონეუმის ღრუ	Полость брюшины
41. Foramen epiploicum III	ბადეკონის ხვრელი	Сальниковое отверстие
42. Bursa omentalis III	ბადეკონის აბეა	Сальниковая сумка
43. Vestibulum bursae omentalis III	ბადეკონის აბეის კარიბჭე	Преддверие сальниковой сумки
44. Recessus superior omentalis III	ბადეკონის ზემო ჯიბე	Верхнее сальниковое углубление
45. Recessus inferior omentalis III	ბადეკონის ქვემო ჯიბე	Нижнее сальниковое углубление
46. Recessus lienalis III	ელენთის ჯიბე	Селезеночное углубление
47. Plicae gastropancreaticae III	კუკ-პანკრეატისის ნაოქები	Желудочно-поджелудочножелезистые складки



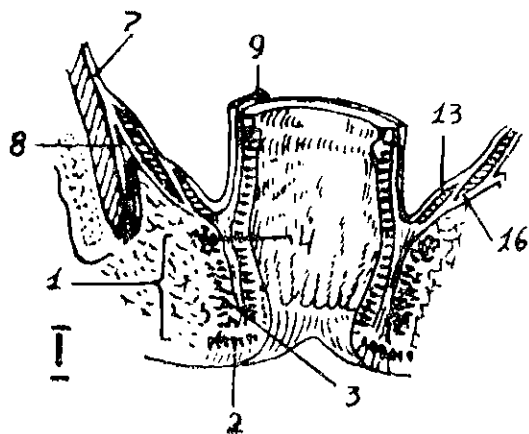

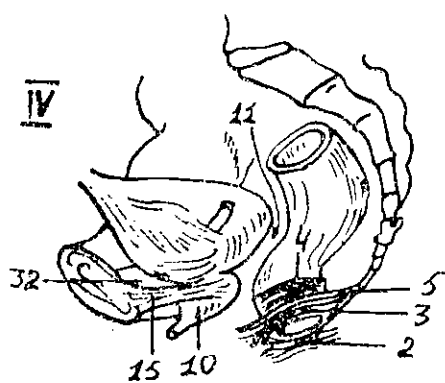

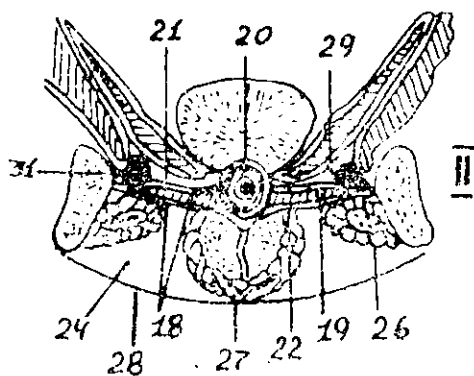

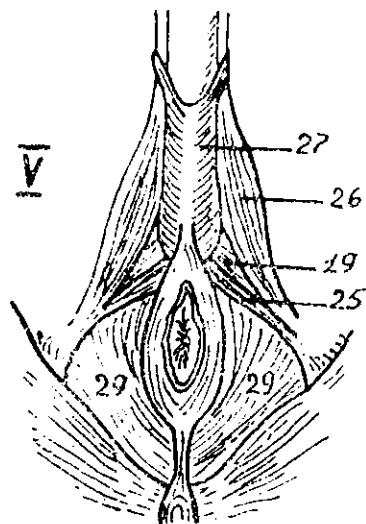

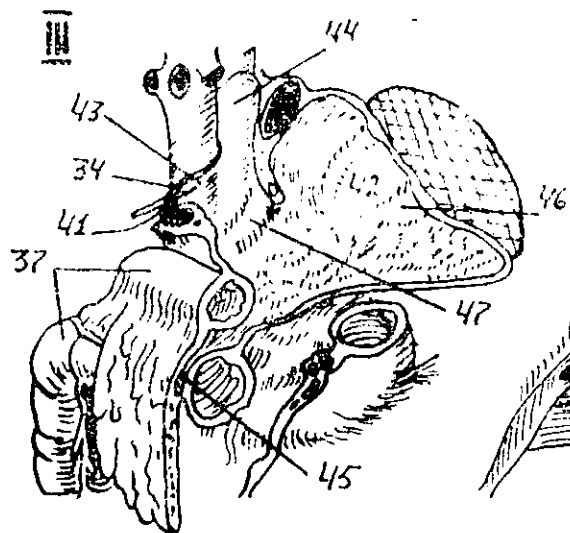

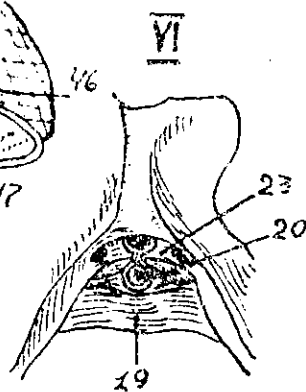

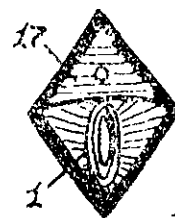

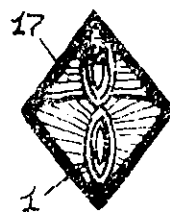

VII

1. Mesenterium dorsale commune VII	საერთო დორსალური ჯორჯალი	Общая дорсальная брыжейка
2. Mesenterium IV	ჯორჯალი	Брыжейка
3. Radix mesenterii I	ჯორჯალის ფესვი	Корень брыжейки
4. Mesocolon	კოლინჯის ჯორჯალი	Брыжейка толстой кишки
5. Mesocolon transversum I, IV	განივი კოლინჯის ჯორჯალი	Брыжейка поперечноободочной кишки
6. (Mesocolon ascendens)	(ასწვრივი კოლინჯის ჯორჯალი)	(Брыжейка восходящей ободочной кишки)
7. (Mesocolon descendens)	(დასწვრივი კოლინჯის ჯორჯალი)	(Брыжейка нисходящей ободочной кишки)
8. Mesocolon sigmoideum IV	სიგმოიდური კოლინჯის ჯორჯალი	Брыжейка сигмовидной кишки
9. Mesoappendix VI	კიანაწლავის ჯორჯალი	Брыжейка червеобразного отростка
10. Mesogastrium VII	კუჭის ჯორჯალი	Брыжейка желудка
11. Omentum minus IV	მცირე ბადექიანი	Малый сальник
12. Lig. hepatogastricum IV	ღვიძლ-კუჭის იოგი	Печеночно-желудочная связка
13. Lig. hepatoduodenale IV	ღვიძლ-თორმეტგოჯის იოგი	Печеночно-двенадцатиперстной кишечная связка
14. (Lig. hepatocolicum) IV	(ღვიძლ-კოლინჯის იოგი)	(Печеночно-ободочнокишечная связка)
15. Omentum majus IV	დიდი ბადექიანი	Большой сальник
16. Lig. gastrophrenicum I, IV	კუჭ-შუასაბდომოს იოგი	Желудочно-диафрагмальная связка
17. Lig. gastrolieale IV	კუჭ-ელენთის იოგი	Желудочно-селезеночная связка
18. Lig. gastrocolicum IV	კუჭ-კოლინჯის იოგი	Желудочно-ободочнокишечная связка
19. Lig. phrenicocolicum IV	შუასაბდომ-კოლინჯის იოგი	Диафрагмально-ободочнокишечная связка
20. Lig. phrenicolinale (Lig. lienorenale) IV	შუასაბდომ-ელენთის იოგი [ელენთ-თირკმლის იოგი]	Диафрагмально-селезеночная связка [Селезеночно-почечная связка]
21. Lig. falciforme hepatis III, IV	ღვიძლის ნამგლისებრი იოგი	Серповидная связка печени
22. Lig. coronarium hepatis I	ღვიძლის გვირგვინოვანი იოგი	Венечная связка печени
23. Lig. triangulare dextrum I	მარჯვენა სამკუთხე იოგი	Правая треугольная связка
24. Lig. triangulare sinistrum I	მარცხენა სამკუთხე იოგი	Левая треугольная связка
25. Lig. hepatorenale I	ღვიძლ-თირკმლის იოგი	Печеночно-почечная связка
26. Plica duodenalis superior [Plica duodenojejunalis] II	თორმეტგოჯა ნაწლავის ზემო ნაოჭი [თორმეტგოჯა-მლოვი ნაწლავის ნაოჭი]	Верхняя двенадцатиперстной кишечная складка [Двенадцатиперстно-подвздошно-кишечная складка]
27. Recessus duodenalis superior II	თორმეტგოჯა ნაწლავის ზემო ჯიბე	Верхнее двенадцатиперстнокишечное углубление
28. Plica duodenalis inferior [Plica duodenomesocolica] II	თორმეტგოჯა ნაწლავის ქვემო ნაოჭი [თორმეტგოჯა-კოლინჯ-ჯორჯალის ნაოჭი]	Нижняя двенадцатиперстнокишечная складка [Двенадцатиперстно-ободочно-брыжеская складка]
29. Recessus duodenalis inferior II	თორმეტგოჯა ნაწლავის ქვემო ჯიბე	Нижнее двенадцатиперстнокишечное углубление
30. (Plica paraduodenalis) II	(პარადუოდენალური ნაოჭი, თორმეტგოჯა ნაწლავის გვერდითი ნაოჭი)	(Околодвенадцатиперстнокишечная складка)
31. (Recessus paraduodenalis) II	(პარადუოდენალური ჯიბე, თორმეტგოჯა ნაწლავის გვერდითი ჯიბე)	(Околодвенадцатиперстнокишечное углубление)
32. (Recessus retroduodenalis) II	(თორმეტგოჯა ნაწლავის უკანა ჯიბე)	(Задвенадцатиперстнокишечное углубление)
33. Recessus intersigmoideus I	სიგმოიდური კოლინჯის ნაცეცის ჯიბე	Межсигмовидное углубление
34. Recessus ileocecalis superior VI	თეძო-ბრმა ნაწლავის ზემო ჯიბე	Верхнее подвздошно-слепокишечное углубление
35. Plica cecalis vascularis VI	ბრმა ნაწლავის სისხლძარღვოვანი ნაოჭი	Сосудистая слепокишечная складка
36. Recessus ileocecalis inferior VI	თეძო-ბრმა ნაწლავის ქვემო ჯიბე	Нижнее подвздошно-слепокишечное углубление
37. Plica iliocecalis VI	თეძო-ბრმა ნაწლავის ნაოჭი	Подвздошно-слепокишечная складка
38. Recessus retrocecalis VI	ბრმა ნაწლავის უკანა ჯიბე	Позадислепокишечное углубление
39. Plica cecales VI	ბრმა ნაწლავის ნაოჭები	Слепокишечные складки
40. Sulci paracolici VI	კოლინჯის გვერდითი ღარები	Околоободочнокишечные борозды
41. Recessus subphrenici III	შუასაბდომ-ქვეშა ჯიბეები	Поддиафрагмальные углубления



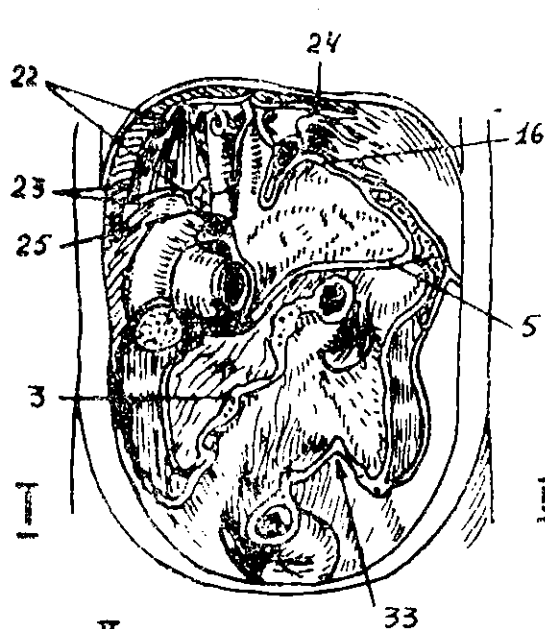

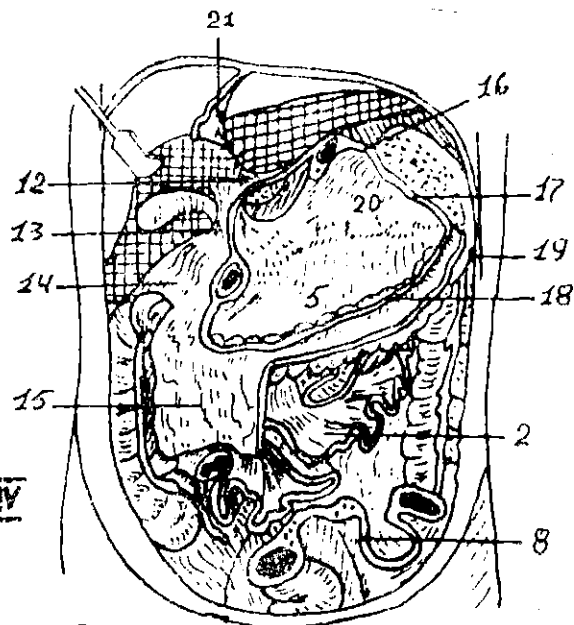

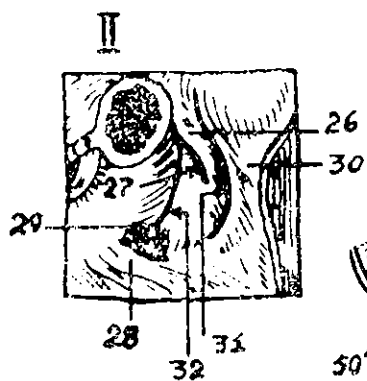

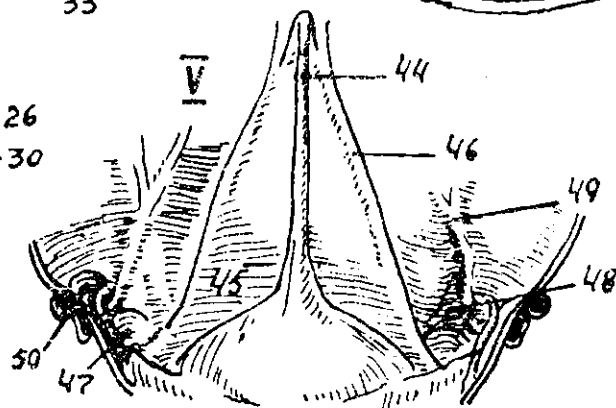

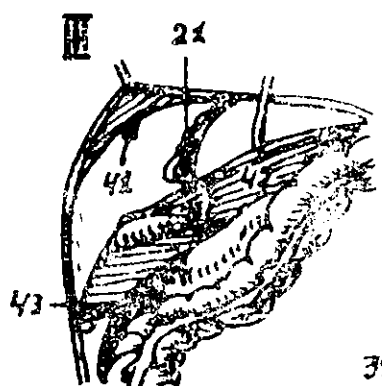

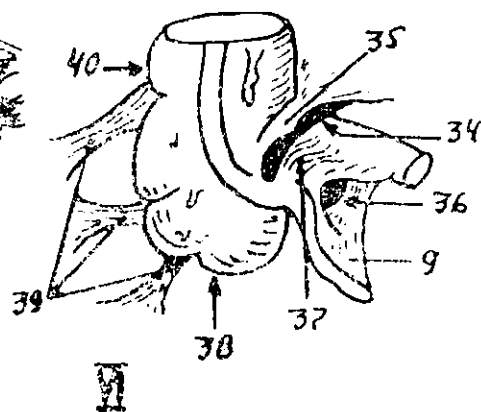

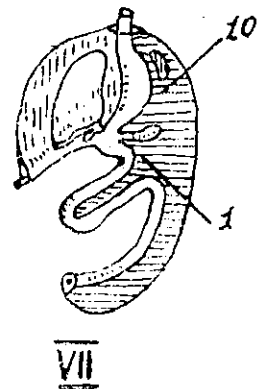

42. Recessus subhepatici III	ლეიქქვეშა ჯიბეები	Подпеченочные углубления
43. Recessus hepatorenalis III	ლეიქლ-თირკმლის ჯიბე	Печеночно-почечное углубление
44. Plica umbilicalis mediana V	კიბის შუა ნაოჭი	Срединная пупочная складка
45. Fossa supravescicalis V	ბუშტუდის ფოსო	Надпузырная ямка
46. Plica umbilicalis medialis V	კიბის მდელიალური ნაოჭი	Медальная пупочная складка
47. Fossa inguinalis medialis V	საზარდულის მდელიალური ფოსო	Медальная паховая яма
48. Trigonum inguinale V	საზარდულის სამკუთხედი	Паховый треугольник
49. Plica umbilicalis lateralis V	კიბის ლატერალური ნაოჭი	Боковая пупочная складка
50. Fossa inguinalis lateralis V	საზარდულის ლატერალური ფოსო	Боковая паховая ямка *
1. Plica vesicalis transversa	შარდბუშტის განივი ნაოჭი	Поперечная пузырная складка
2. Mesorchium	სათესლის ჯორჯალი	Брыжейка яичка
3. (processus vaginalis peritonei) VIII	(პერიტონეუმის ბუდისებრი შორჩი)	(Благаяйный отросток брюшины)
2. Lig. latum uteri I	სამეილოსნოს განიერი იოგი	Широкая связка матки
5. Mesometrium I,	სამეილოსნოს ჯორჯალი	Брыжейка матки
6. Mesosalpinx I	კვერცხავალის ჯორჯალი	Брыжейка яйцевода
7. Mesovarium I	საკვერცხის ჯორჯალი	Брыжейка яичника
8. Lig. suspensorium ovarii I	საკვერცხის საკიდ იოგი	Связка, подвешивающая яичник
9. Plica rectouterina	სწორნაწლავ-სამეილოსნოს ნაოჭი	Прямокишечно-маточная складка
10. Excavatio rectouterina II	სწორნაწლავ-სამეილოსნოს ჩაღრმავება	Прямокишечно-маточное углубление
11. Excavatio vesicouterina II	ბუშტ-სამეილოსნოს ჩაღრმავება	Пузырно-маточное углубление
12. Excavatio rectovesicalis III	სწორნაწლავ-ბუშტის ჩაღრმავება	Прямокишечно-пузырное углубление
13. Spatium retroperitoneale	რეტროპერიტონეული სივრცე	Забрюшинное пространство
14. Fascia subperitonealis	სუბპერიტონეული ფასცია	Подбрюшинная фасция
15. GLANDULAE SINE DUCTIBUS	უსადინარო ჯირკვლები	ЖЕЛЕЗЫ, НЕ ИМЕЮЩИЕ ПРОТОКОВ
16. Glandula thyroidea IV—VI	ფარისებრი ჯირკვალი	ЩИТОВИДНАЯ ЖЕЛЕЗА
17. Capsula fibrosa	ფიბროზული კაფსული	Волокнистая капсула
18. Isthmus gl. thyroideae IV	ფარისებრი ჯირკვლის ყელი	Перешеек щитовидной железы
19. (Lobus pyramidalis) IV	(პირამიდული წილი)	(Пирамидная доля)
20. Lobus [dexter et sinister] IV	წილი [მარჯვენა და მარცხენა]	Доля [правая и левая]
21. Lobuli gl. thyroideae V	ფარისებრი ჯირკვლის წილაკები	Дольки щитовидной железы
22. Stroma gl. thyroideae VI	ფარისებრი ჯირკვლის სტრომა	Строма щитовидной железы
23. Folliculi gl. thyroideae VI	ფარისებრი ჯირკვლის ფოლიკულები	Фолликулы щитовидной железы
24. (Glandulae thyroideae accessoriae)	(დამატებითი ფარისებრი ჯირკვლები)	(Добавочные щитовидные железы)
25. Glandula parathyroidea superior V	ფარისებრბაზო [პარათიროიდული] ზემო ჯირკვალი	Верхняя околощитовидная железа
26. Glandula parathyroidea inferior V	ფარისებრბაზო [პარათიროიდული] ქვემო ჯირკვალი	Нижняя околощитовидная железа
27. Hypophysis (glandula pituitaria) VII	ტვინის დანამატი, ჰიპოფიზი	ГИПОФИЗ
28. Lobus anterior [Adenohypophysis] VII	წინა წილი [ადენოჰიპოფიზი]	Передняя доля [Аденогипофиз]
29. Pars infundibularis VII	ძაბრისებრი ნაწილი	Часть, располагающаяся у воронки
30. Pars intermedia VII	შუამდებარე ნაწილი	Промежуточная часть
31. Pars distalis VII	დისტალური ნაწილი	Дистальная часть
32. (Pars pharyngea)	(ხახისებრი ნაწილი)	(Глоточная часть)
33. Lobus posterior [(Neurohypophysis) VII	უკანა წილი [ნეიროჰიპოფიზი]	Задняя доля [Неврогипофиз]
34. Corpus pineale VII	ჰალლუზისებრი სხეული	Шляшковидное тело
35. Thymus IX	მკერდუკანა ჯირკვალი [თიმუსი]	Вилочковая железа
36. Lobus [dexter et sinister] IX	წილი [მარჯვენა და მარცხენა]	Доля [правая и левая]
37. Lobuli thymi IX	მკერდუკანა ჯირკვლის წილაკები	Дольки вилочковой железы
38. (Noduli thymici accessorii)	(მკერდუკანა ჯირკვლის დამატებითი ჯირკვლები)	(Добавочные узелки вилочковой железы)

* შეატყვისი დახურვა იხ. 137 გვერდზე



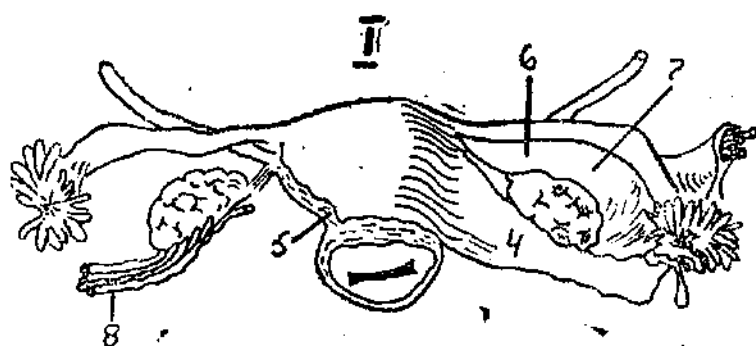

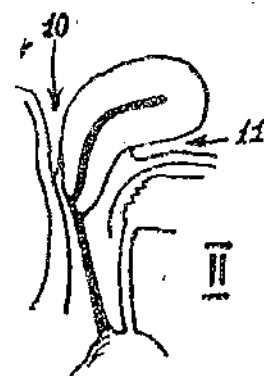

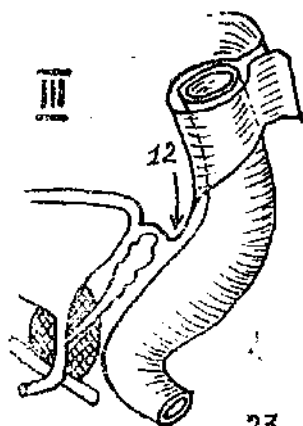

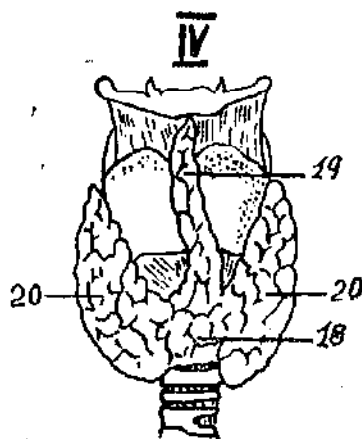

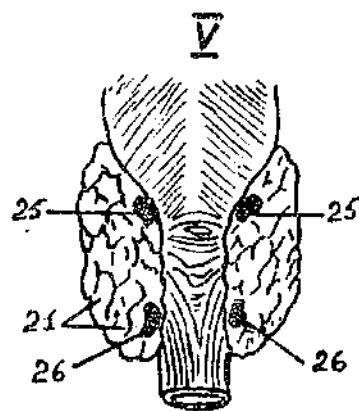

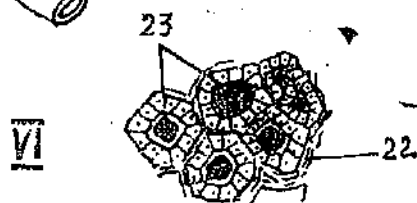

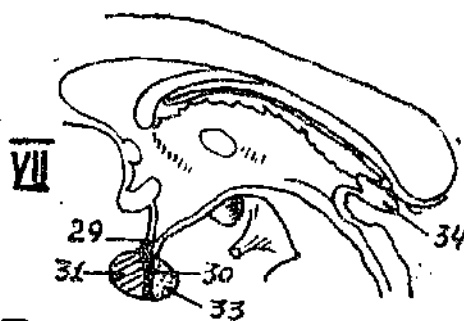

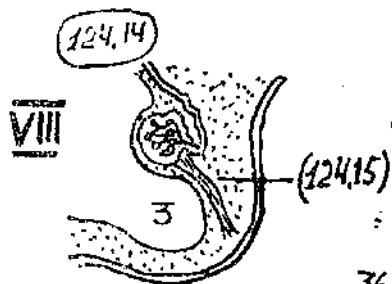

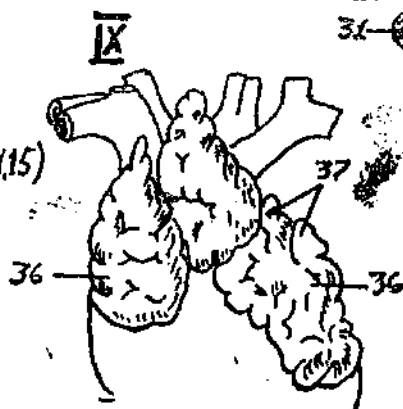

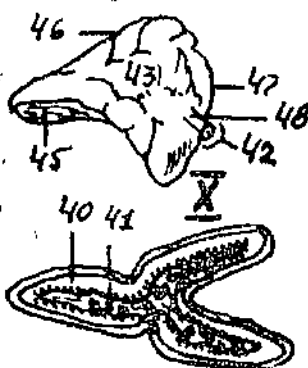

89. Glandula suprarenalis X

40. Cortex X

41. Medulla X

42. Hilus X

43. Facies anterior X

44. Facies posterior

45. Facies renalis X

46. Margo superior X

47. Margo medialis X

48. Vena centralis X

49. (Glandulae suprarenales accessoriae)

თირკმელზედა ჯირკვალი

ჭერჭოვანი ნივთიერება

ტვინოვანი ნივთიერება

კარი

წინა ზედაპირი

უკანა ზედაპირი

თირკმლისმხრივი ზედაპირი

ზემო კიდე

მედიალური კიდე

ცენტრალური ვენა

(დამატებითი თირკმელზედა ჯირკვლები)

НАДПОЧЕЧНАЯ ЖЕЛЕЗА

Корковое вещество

Мозговое вещество

Ворота

Передняя поверхность

Задняя поверхность

Почечная поверхность

Верхний край

Медиальный край

Центральная вена

(Добавочные надпочечные железы)*

ANGIOLOGIA

1. PERICARDIUM VI

2. Pericardium fibrosum VI

3. Lig. sternopericardiac

4. Pericardium serosum VI

5. Lamina parietalis VI

6. Lamina visceralis [Epicardium] VI

7. Cavum pericardii VI

8. Sinus transversus pericardii I

9. Sinus obliquus pericardii I

10. COR VI

11. Basis cordis V

12. Facies sternocostalis II, IV

13. Facies diaphragmatica II, V

14. Facies pulmonalis II

15. Margo dexter IV

16. Apex cordis IV

17. Incisura apicis cordis IV

18. Sulcus interventricularis [cordis] anterior II, IV

19. Sulcus interventricularis [cordis] posterior II

20. Sulcus coronarius IV, V

21. Ventriculus cordis VIII

22. Septum interventriculare

23. Pars muscularis VIII

24. Pars membranacea VIII

25. Septum atrioventriculare VIII

26. Atrium cordis V, VIII

27. Auricula atrii IV

28. Septum interatriale VIII

29. Ostia atrioventricularia [dextra et sin.] II

30. Ostium trunci pulmonalis II

31. Ostium aortae II

32. Trabeculae carneae VIII

33. Vortex cordis III

34. Musculi papillares VIII

35. Chordae tendineae VIII

36. Trigona fibrosa VII

37. Anuli fibrosi VII

ანგიოლოგია, სწავლება

სისხლძარღვთა

გულის პერკარდი,

პერიკარდიუმი

ფიბროზული პერიკარდიუმი

მკერდ-პერიკარდიუმის იოგები

სეროზული პერიკარდიუმი

პარეტული ფირფიტა

ვისცერული ფირფიტა [ეპიკარდიუმი]

პერიკარდიუმის ღრუ

პერიკარდიუმის განივი სინუსი

პერიკარდიუმის ირიბი სინუსი

გული

გულის ფუძე

მკერდ-სანეკნე ზედაპირი

შუასამკდისმხრივი ზედაპირი

ფილტვისმხრივი ზედაპირი

მარჯვენა კიდე

გულის მწვერვალი

გულის მწვერვალის ნაკვეთი

[გულის] პარკუჭთაშუა წინა ღარი

[გულის] პარკუჭთაშუა უკანა ღარი

გვირგვინოვანი ღარი

გულის პარკუჭი

პარკუჭთაშუა ძვიდე

კუნთოვანი ნაწილი

აპკისებრი ნაწილი

წინაგულ-პარკუჭის ძვიდე

წინაგული

წინაგულის ყური

წინაგულთაშუა ძვიდე

წინაგულ-პარკუჭთა ხერგები [მარჯვენა და მარცხენა]

ფილტვის ღეროს ხერგე

აორტის ხერგე

ხორციანი ხარბები

გულის მორევი [ქოჩორი]

ღეროლისებრი კუნთები

მყესოვანი სიმები

ფიბროზული სამკუთხედები

ფიბროზული რგოლები

УЧЕНИЕ О СОСУДАХ,

ИЛИ АНГИОЛОГИЯ

ОКОЛОСЕРДЕЧНАЯ СУМКА

ИЛИ ПЕРИКАРД

Волокнистая околосердечная сумка

Грудно-околосердечно-сумочные

связки

Серозная околосердечная сумка

Пристеночная пластинка

Внутренностная пластинка [Эпикард]

Полость околосердечной сумки

Поперечная пазуха околосердечной сумки

Косая пазуха околосердечной сумки

СЕРДЦЕ

Основание сердца

Грудно-реберная поверхность

Диафрагмальная поверхность

Легочная поверхность

Правый край

Верхушка сердца

Вырезка верхушки сердца

Передняя межжелудочковая борозда [сердца]

Задняя межжелудочковая борозда [сердца]

Венечная борозда

Желудочек сердца

Межжелудочковая перегородка

Мышечная часть

Перепончатая часть

Предсердно-желудочковая перегородка

Предсердие

Ушко предсердия

Межпредсердная перегородка

Предсердно-желудочковые устья [правое и левое]

Отверстие легочного ствола

Отверстие аорты

Мясистые перекладины

Водоворот сердца

Сосочковые мышцы

Сухожильные струны

Волокнистые треугольники

Волокнистые кольца

* შეატყვისი დატოვება იხ. 139 გვერდზე.



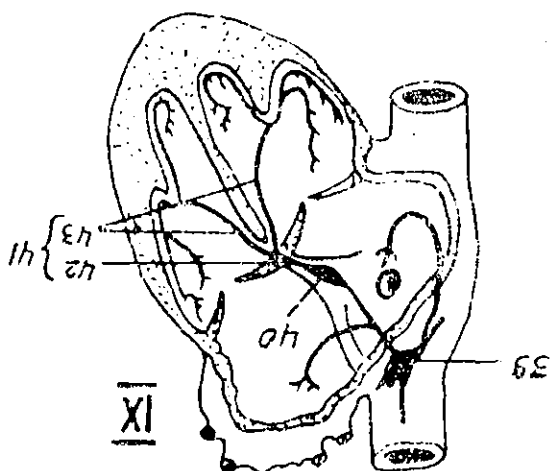

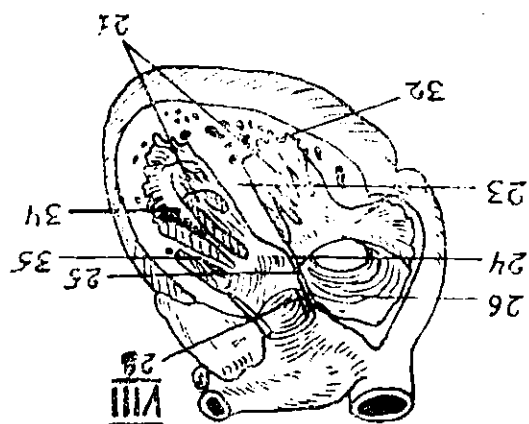

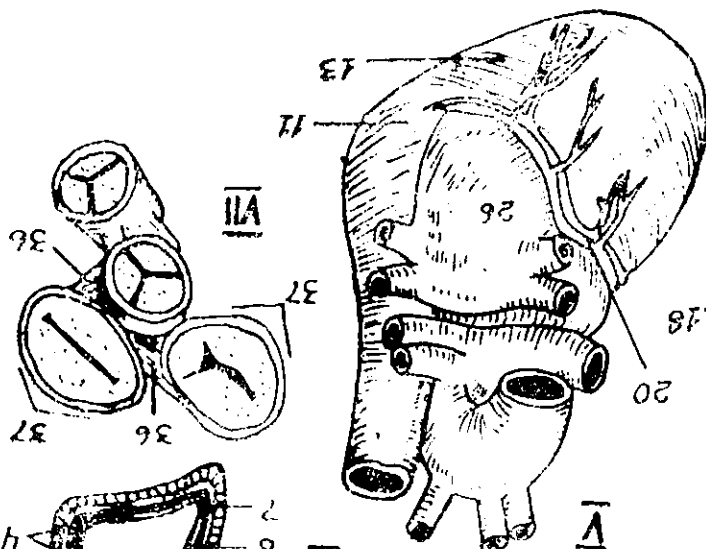

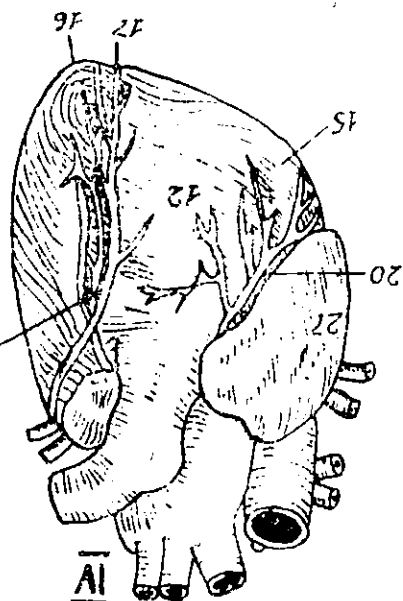

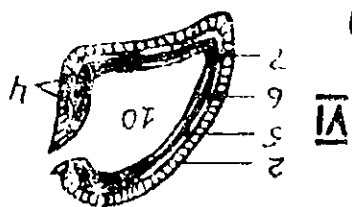

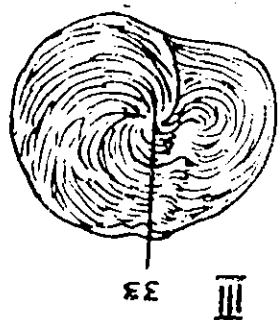

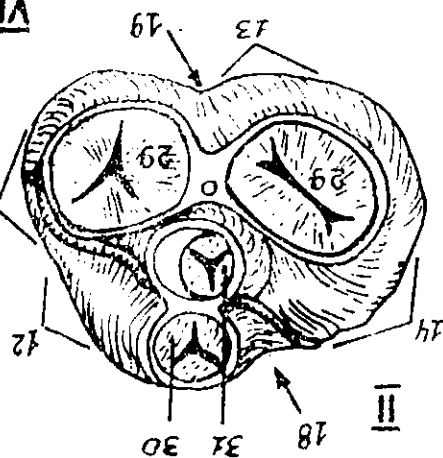

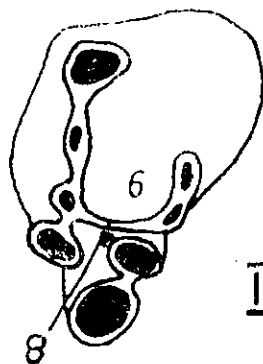

38. MYOCARDIUM

გულის კუნთოვანი ბარსი,
მიოკარდიუმი

МЫШЕЧНАЯ ОБОЛОЧКА
СЕРДЦА, ИЛИ МИОКАРД

39. Nodus sinuatrialis IX
40. Nodus atrioventricularis IX
41. Fasciculus atrioventricularis IX
42. Truncus [fasc. atriovent.] IX

წინაგულ-სინუსის კვანძი
წინაგულ-პარკეტის კვანძი
წინაგულ-პარკეტის კონა
ღერო [წინაგულ-პარკეტის კონისა]

Синусно-предсердный узел
Предсердно-желудочковый узел
Предсердно-желудочковый пучок
Ствол [предсердно-желудочкового
пучка]

43. Crus [dextrum et sinistrum] IX

ფეხი [მარჯვენა და მარცხენა]

Ножка [правая и левая]

44. ENDOCARDIUM

გულის შიგნითა ბარსი,
ენდოკარდიუმი

ВНУТРЕННЯЯ ОБОЛОЧКА
СЕРДЦА, ИЛИ ЭНДОКАРД*

1. ATRIUM DEXTRUM I

მარჯვენა წინაგული

ПРАВОЕ ПРЕДСЕРДИЕ

2. Mm. pectinati I
3. Sulcus terminalis
4. Crista terminalis I
5. Sinus venarum cavarum I
6. Fossa ovalis I
7. Limbus fossae ovalis I
8. Foramen ovale V
9. Auricula dextra IV
10. Ostium venae cavae superioris I
11. Ostium venae cavae inferioris I
12. Tuberculum intervenosum I
13. Valvula venae cavae inferioris I, V
14. Valvula sinus coronarii I, V
15. Foramina venarum minimarum I

სავარცხელა კუნთები
სასაზღვრო ღარი
სასაზღვრო ქედი
ღრუ ვენების სინუსი
ოვალური ფოსო
ოვალური ფოსოს კიდე
ოვალური ხვრელი
მარჯვენა ყური
ზემო ღრუ ვენის ხვრელი
ქვემო ღრუ ვენის ხვრელი
ვენათაშორისი ბორცვი
ქვემო ღრუ ვენის სარქველი
გვირგვინოვანი სინუსის სარქველი
უმცირესი ვენების ხვრელები

Гребенчатые мышцы
Пограничная борозда
Пограничный гребень
Синус полых вен
Овальная ямка
Край овальной ямки
Овальное отверстие
Правое ушко
Отверстие верхней поллой вены
Отверстие нижней поллой вены
Межвенный бугорок
Заслонка нижней поллой вены
Заслонка венечного синуса
Отверстия мельчайших вен

16. VENTRICULUS DEXTER IV

მარჯვენა პარკუმი

ПРАВЫЙ ЖЕЛУДОЧЕК

17. Ostium atrioventriculare dextrum II
18. Valva atrioventricularis dextra [V. tricuspidalis]
19. Cuspis anterior II, IV
20. Cuspis posterior II
21. Cuspis septalis II
22. Crista supraventricularis IV
23. Conus arteriosus [infundibulum] IV
24. Ostium trunci pulmonalis II
25. Valva trunci pulmonalis II
26. Valvula semilunaris anterior II
27. Valvula semilunaris dextra II
28. Valvula semilunaris sinistra II
29. Noduli valvularum semilunarium IV
30. Lunulae valvularum semilunarium IV
31. Musculus papillaris anterior IV
32. Musculus papillaris posterior IV
33. Musculi papillares septales IV
34. Trabecula septomarginalis IV

მარჯვენა წინაგულ-პარკეტის ხვრელი
მარჯვენა წინაგულ-პარკეტის სარქველი
[სამკარიანი სარქველი]
წინა საგდული
უკანა საგდული
ძგიდისებელი საგდული
პარკუტიკულა ქედი
არტერიული კონუსი [ქაბრი]
ფილტვის ღეროს ხვრელი
ფილტვის ღეროს სარქველი
წინა ნამგლისებრი აფრა
მარჯვენა ნამგლისებრი აფრა
მარცხენა ნამგლისებრი აფრა
ნამგლისებრი აფრების კვანძები
ნამგლისებრი აფრების ნამგლები
წინა ღვრილისებრი კუნთი
უკანა ღვრილისებრი კუნთი
ძგიდისებელი ღვრილისებრი კუნთები
ძგიდე-სანაპირო ხარხა

Правое предсердно-желудочковое от-
верстие
Правый предсердно-желудочковый
клапан [Трехстворчатый клапан]
Передняя створка
Задняя створка
Перегородочная створка
Наджелудочковый гребень
Артериальный конус [воронка]
Отверстие легочного ствола
Клапан легочного ствола
Передний полулунный клапан
Правый полулунный клапан
Левый полулунный клапан
Узелки полулунных клапанов
Луночки полулунных клапанов
Передняя сосочковая мышца
Задняя сосочковая мышца
Перегородочные сосочковые мышцы
Перегородочно-красная перекладина

35. ATRIUM SINISTRUM III

მარცხენა წინაგული

ЛЕВОЕ ПРЕДСЕРДИЕ

36. Auricula sinistra III
37. Valvula foraminis ovalis (Falx septi) III, V
38. Ostia venarum pulmonalium III

მარცხენა ყური
ოვალური ხვრელის სარქველი (ძგიდის
ნამგალი)
ფილტვის ვენების ხვრელები

Левое ушко
Заслонка овального отверстия (Серп
перегородки)
Отверстия легочных вен

* შესატყვისი დასურათება იხ. 141 გვერდზე.



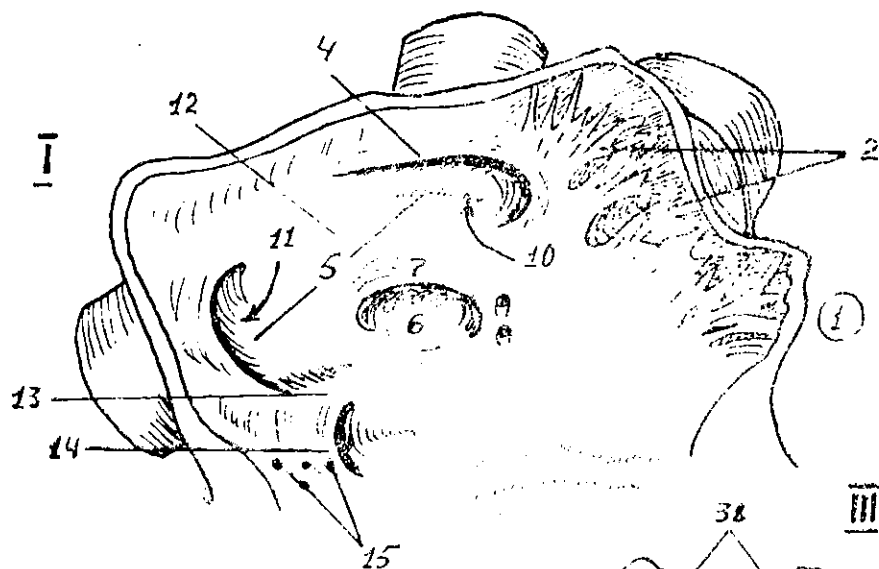

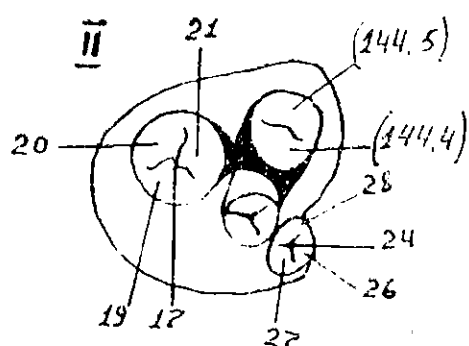

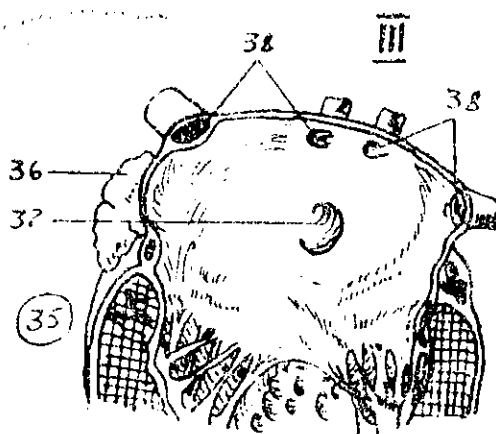

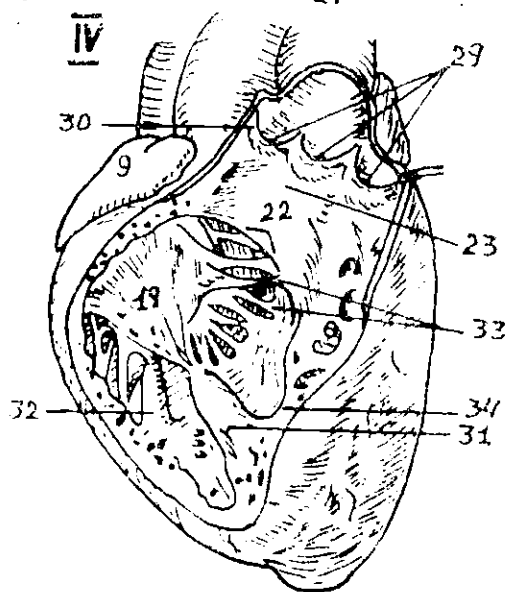

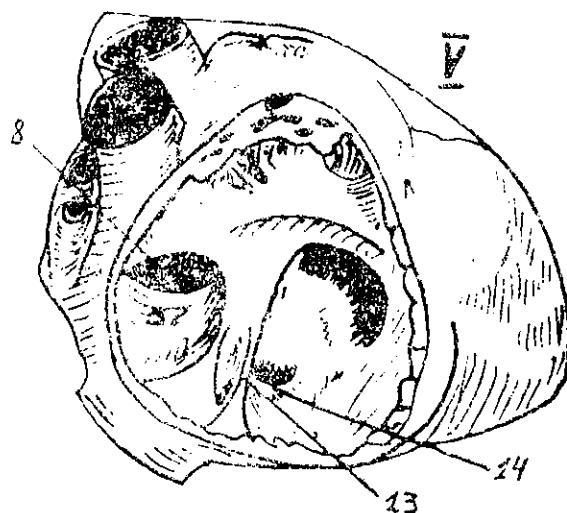

1. VENTRICULUS SINISTER I
2. Ostium atrioventriculare sinistrum
3. Valva atrioventricularis sinistra [V. mitralis] I
4. Cuspis anterior I, 143, II
5. Cuspis posterior 143, II
6. Ostium aortae I, III
7. Valva aortae III
8. Valvula semilunaris posterior III
9. Valvula semilunaris dextra III
10. Valvula semilunaris sinistra III
11. Noduli valvularum semilunarium III
12. Lunulae valvularum semilunarium III
13. Musculus papillaris anterior I
14. Musculus papillaris posterior I
15. ARTERIAE
16. TRUNCUS PULMONALIS II
17. Sinus trunci pulmonalis II
18. A. pulmonalis dextra II
19. Ramus apicalis II
20. Ramus anterior descendens II
21. Ramus anterior ascendens II
22. Ramus posterior descendens II
23. Ramus posterior ascendens II
24. Ramus lobi medii II
25. Ramus lateralis II.
26. Ramus medialis II
27. Ramus apicalis [superior] lobi inferioris II
28. Pars basalis II
29. (Ramus subapicalis [subsuperior]) II
30. Ramus basalis medialis [cardiacus] II
31. Ramus basalis anterior II
32. Ramus basalis lateralis II
33. Ramus basalis posterior II
34. A. pulmonalis sinistra II
35. Ramus apicalis II
36. Ramus anterior descendens II
37. Ramus posterior II
38. Ramus anterior ascendens II
39. Ramus lingularis II
40. Ramus lingularis superior II
41. Ramus lingularis inferior II
42. Ramus apicalis [superior] lobi inferioris II
43. Pars basalis II
44. (Ramus subapicalis [subsuperior]) II
45. Ramus basalis medialis II
46. Ramus basalis anterior II
47. Ramus basalis lateralis III
48. Ramus basalis posterior II

- პარცხენა პარკუჭი
- პარცხენა წინაგულ-პარკუჭის ხვრელი
- პარცხენა წინაგულ-პარკუჭის [ორკარი-ანი] სარქველი
- წინა საგდული
- უკანა საგდული
- აორტის ხვრელი
- აორტის სარქველი
- უკანა ნამგლისებრი აფრა
- პარცხენა ნამგლისებრი აფრა
- პარცხენა ნამგლისებრი აფრა
- ნამგლისებრი აფრების კვანძები
- ნამგლისებრი აფრების ნამგლები
- წინა ღვრილისებრი კუნთი
- უკანა ღვრილისებრი კუნთი
- არტერიები
- ფილტვის ღერო
- ფილტვის ღეროს სინუსი
- პარცხენა ფილტვის არტერია
- მწვერვალის ტოტი
- წინა დასწვრივი ტოტი
- წინა ასწვრივი ტოტი
- უკანა დასწვრივი ტოტი
- უკანა ასწვრივი ტოტი
- შუა წილის ტოტი
- ლატერალური ტოტი
- მედიალური ტოტი
- ქვემო წილის მწვერვალის [ზემო] ტოტი
- ბაზალური ნაწილი
- (მწვერვალქვეშა [ზემოსქვეშა] ტოტი)
- მედიალური [კარდიალური] ბაზალური ტოტი
- წინა ბაზალური ტოტი
- ლატერალური ბაზალური ტოტი
- უკანა ბაზალური ტოტი
- პარცხენა ფილტვის არტერია
- მწვერვალის ტოტი
- წინა დასწვრივი ტოტი
- უკანა ტოტი
- წინა ასწვრივი ტოტი
- ფილტვის ენის ტოტი
- ენის ზემო ტოტი
- ენის ქვემო ტოტი
- ქვემო წილის მწვერვალის [ზემო] ტოტი
- ბაზალური ნაწილი
- (მწვერვალქვეშა [ზემოსქვეშა] ტოტი)
- მედიალური ბაზალური ტოტი
- წინა ბაზალური ტოტი
- ლატერალური ბაზალური ტოტი
- უკანა ბაზალური ტოტი

- ЛЕВЫЙ ЖЕЛУДОЧЕК
- Левое предсердно-желудочковое отверстие
- Левый предсердно-желудочковый [митральный] клапан
- Передняя створка
- Задняя створка
- Отверстие аорты
- Клапан аорты
- Задний полулунный клапан
- Правый полулунный клапан
- Левый полулунный клапан
- Узелки полулунных клапанов
- Луночки полулунных клапанов
- Передняя сосочковая мышца
- Задняя сосочковая мышца
- АРТЕРИИ
- ЛЕГОЧНЫЙ СТОЛ
- Пазуха легочного ствола
- Правая легочная артерия
- Верхушечная ветвь
- Нисходящая передняя ветвь
- Восходящая передняя ветвь
- Нисходящая задняя ветвь
- Восходящая задняя ветвь
- Ветвь средней доли
- Боковая ветвь
- Медиальная ветвь
- Верхушечная [верхняя] ветвь нижней доли
- Основная часть
- (Подверхушечная [подверхняя] ветвь)
- Медиальная основная [сердечная] ветвь
- Передняя основная ветвь
- Боковая основная ветвь
- Задняя основная ветвь
- Левая легочная артерия
- Верхушечная ветвь
- Нисходящая передняя ветвь
- Задняя ветвь
- Восходящая передняя ветвь
- Язычковая ветвь
- Верхняя язычковая ветвь
- Нижняя язычковая ветвь
- Верхушечная [верхняя] ветвь нижней доли
- Основная часть
- (Подверхушечная [подверхняя] ветвь)
- Медиальная основная ветвь
- Передняя основная ветвь
- Боковая основная ветвь
- Задняя основная ветвь



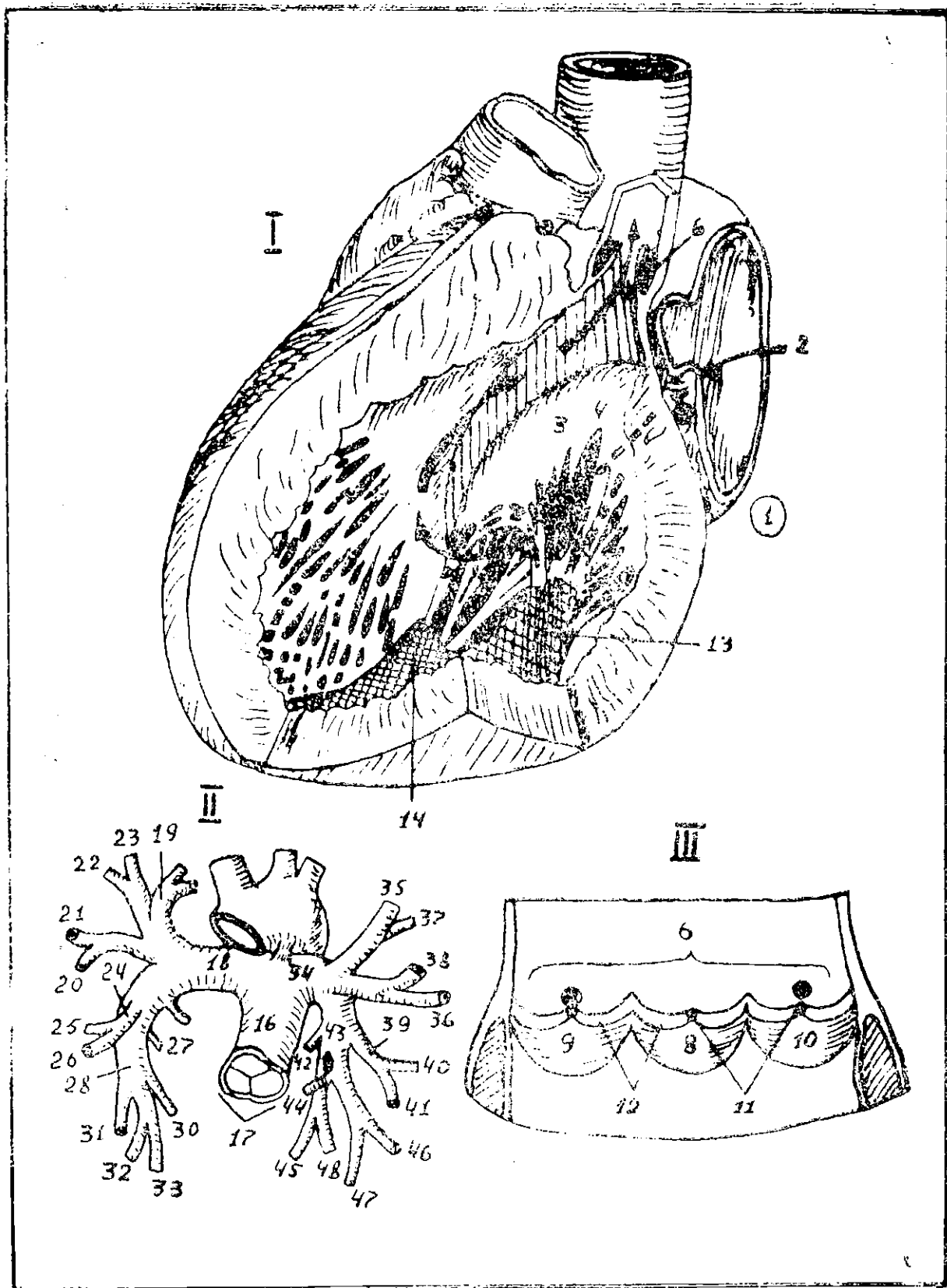

1. Ductus arteriosus III
2. Ligamentum arteriosum I
3. AORTA
4. AORTA ASCENDENS I, III
5. Bulbus aortae VII
6. Sinus aortae II
7. A. coronaria dextra II, VII
8. Ramus interventricularis posterior II
9. A. coronaria sinistra II, VII
10. Ramus interventricularis anterior II
11. Ramus circumflexus II
12. ARCUS AORTAE I
13. Isthmus aortae I, III
14. Corpora paraaortica
15. TRUNCUS BRACHIOCEPHALICUS I
16. (A. Thyroidea ima) I
17. ARTERIA CAROTIS COMMUNIS I, IV
18. Glomus caroticum VI
19. Sinus caroticus VI
20. ARTERIA CAROTIS EXTERNA IV—VI
21. A. thyroidea superior IV, VI
22. R. infrahyoideus VI
23. Ramus sternocleidomastoideus VI
24. A. laryngea superior IV, VI
25. Ramus cricothyroideus VI
26. Ramus anterior VI
27. Ramus posterior VI
28. A. pharyngea ascendens IV, VI
29. A. meningea posterior VI
30. Rami pharyngei VI
31. A. tympanica inferior VI
32. A. lingualis IV, V
33. Ramus suprahyoideus IV, V
34. A. sublingualis IV, V
35. Rami dorsales linguae IV, V
36. A. profunda linguae IV, V
37. (Truncus linguofacialis)
38. A. facialis IV, VIII
39. A. palatina ascendens VIII
40. Ramus tonsillaris VIII
41. A. submentalialis VIII
42. Rami glandulares VIII
43. A. labialis inferior VIII
44. A. labialis superior VIII
45. A. angularis VIII

- არტერიული სადინარი
არტერიული იოვი
- აორტა
ასწვრივი აორტა
- აორტის ბოლქვი
აორტის სინუსი [წიაღი]
მარჯვენა გვირგვინოვანი არტერია
პარკუტანაშუა უკანა ტოტი
- მარცხენა გვირგვინოვანი არტერია
პარკუტანაშუა წინა ტოტი
შემომხვევი ტოტი
- აორტის რკალი
აორტის ყელი
აორტის სახლი [პარააორტული] სხეულავეში
- მხარ-თავის ღერო
(ფარისებრი ყველაზე ქვემო არტერია)
- საერთო საძილე არტერია
საძილე გორგალი
საძილე სინუსი
- ბარემთა საძილე არტერია
ფარისებრი ზემო არტერია
ინისქვედა ტოტი
მკერდ-ლაგერ-დერილისებრი ტოტი
ხორხის ზემო არტერია
ბეჭდ-ფარისებრი ტოტი
წინა ტოტი
უკანა ტოტი
- ხახის ასწვრივი არტერია
უკანა მენინგეალური არტერია
ხახის ტოტები
დაფის ქვემო არტერია
- ენის არტერია
ინისზედა ტოტი
ენისქვეშა არტერია
ენის ღორხალური ტოტები
ენის ღრმა არტერია
(ენა-ხახის ღერო)
- სახის არტერია
სახის ასწვრივი არტერია
ჩუშის ტოტი
ნაკაქვეშა არტერია
ჭირკვლოვანი ტოტები
ტუჩის ქვემო არტერია
ტუჩის ზემო არტერია
კუთხის არტერია

- Артериальный проток
Артериальная связка
- АОРТА
ВОСХОДЯЩАЯ АОРТА
- Луковица аорты
Пазуха аорты
Правая венечная артерия
Задняя межжелудочковая ветвь
- Левая венечная артерия
Передняя межжелудочковая ветвь
Окружающая ветвь
- ДУГА АОРТЫ
Перешеек аорты
Околоаортальные тельца
- ПЛЕЧЕ-ГОЛОВНОЙ СТОЛ
(Нижняя щитовидная артерия)
- ОБЩАЯ СОННАЯ АРТЕРИЯ
Сонный клубок
Сонная пазуха
- НАРУЖНАЯ СОННАЯ АРТЕРИЯ
Верхняя щитовидная артерия
Подподъязычная ветвь
Грудно-ключично-сосцевидная ветвь
Верхняя гортанная артерия
Перстне-щитовидная ветвь
Передняя ветвь
Задняя ветвь
- Восходящая глоточная артерия
Задняя артерия мозговой оболочки
Глоточные ветви
Нижняя барабанная артерия
- Язычная артерия
Надподъязычная ветвь
Подъязычная артерия
Дорсальные ветви языка
Глубокая артерия языка
(Язычно-лицевой ствол)
- Лицевая артерия
Восходящая небная артерия
Ветвь к миндалинам
Подподбородочная артерия
Железистые ветви
Нижняя губная артерия
Верхняя губная артерия
Угловая артерия



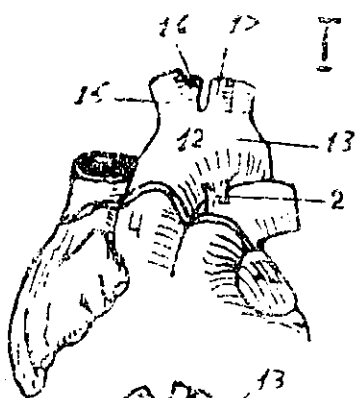

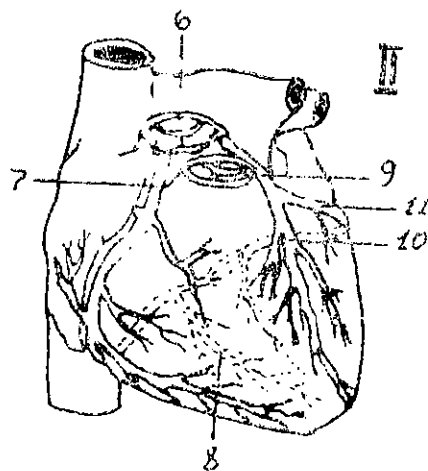

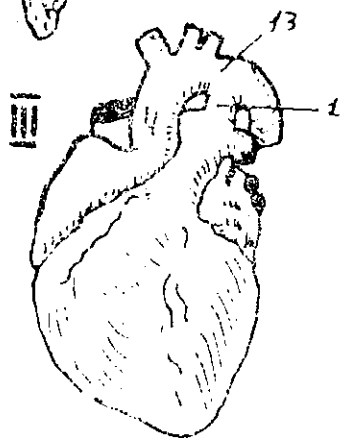

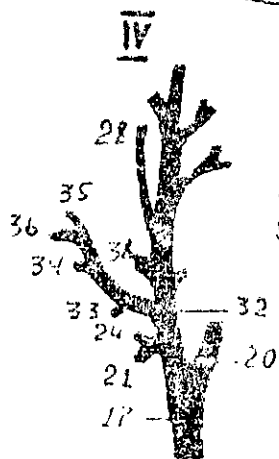

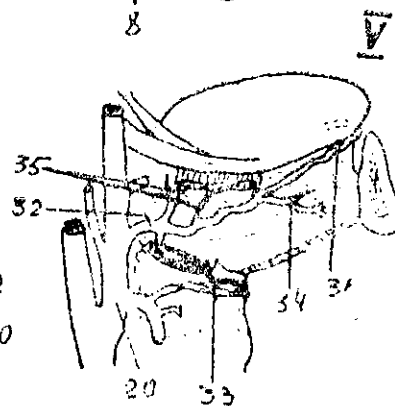

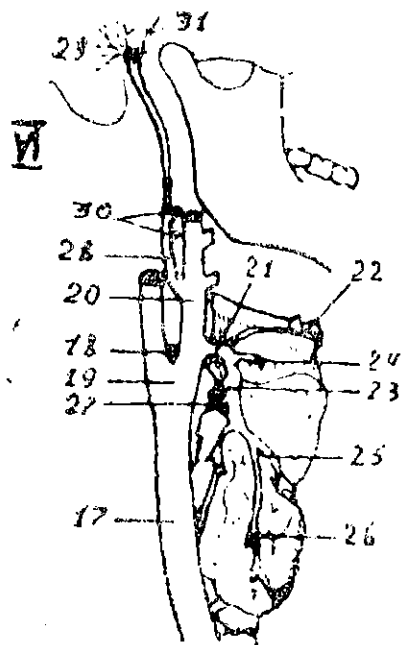

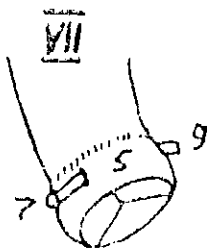

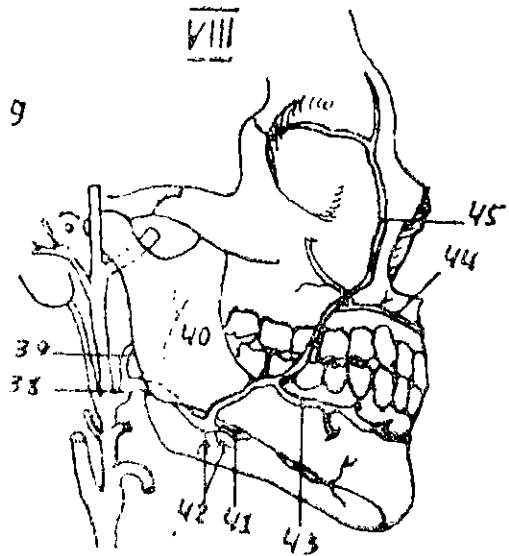

1. A. occipitalis I, III	კეფის არტერია	Затылочная артерия
2. Ramus mastoideus I	დვრილისებრი ტოტი	Сосцевидная ветвь
3. Ramus auricularis I	ყურის ტოტი	Ушная ветвь
4. Rami sternocleidomastoidei I	შერდ-ლაფი-დვრილისებრი ტოტები	Грудно-ключично-сосцевидные ветви
5. (Ramus meningeus) I	(მენინგეალური ტოტი)	(Ветвь мозговой оболочки)
6. Rami occipitales I	კეფის ტოტები	Затылочные ветви
7. Ramus descendens I	დასწვრივი ტოტი	Нисходящая ветвь
8. A. auricularis posterior I, III	ყურის უკანა არტერია	Задняя ушная артерия
9. A. stylomastoiden III	სადგის-დვრილისებრი არტერია	Шило-сосцевидная артерия
10. A. tympanica posterior III	დაფის უკანა არტერია	Задняя барабанная артерия
11. Rami mastoidei III	დვრილისებრი ტოტები	Сосцевидные ветви
12. (Ramus stapedius)	(უზანვის ტოტი)	(Стременная ветвь)
13. Ramus auricularis III	ყურის ტოტი	Ушная ветвь
14. Ramus occipitalis III	კეფის ტოტი	Затылочная ветвь
15. A. temporalis superficialis II	ხაფეთქლის ზედაპირული არტერია	Поверхностная височная артерия
16. Rami parotidei II	ყბა-ყურის ჭირკვლის ტოტები	Ветви околоушной железы
17. A. transversa faciei II	სახის განივი არტერია	Поперечная артерия лица
18. Rami auriculares anteriores II	ყურის წინა ტოტები	Передние ушные ветви
19. A. zygomaticoorbitalis II	ყვრიზალ-თვალბუდის არტერია	Скулоглазничная артерия
20. A. temporalis media II	საფეთქლის შუა არტერია	Средняя височная артерия
21. Ramus frontalis II	შუბლის ტოტი	Лобная ветвь
22. Ramus parietalis II	თხემის ტოტი	Теменная ветвь
23. A. Maxillaris II	ზედაუბის არტერია	Верхнечелюстная артерия
24. A. auricularis profunda IV, VII	ყურის ღრმა არტერია	Глубокая ушная артерия
25. A. tympanica anterior IV, VII	დაფის წინა არტერია	Передняя барабанная артерия
26. A. alveolaris inferior IV, VII	კბილბუდეოა ქვემო არტერია	Нижняя альвеолярная артерия
27. Rami dentales IV	კბილების ტოტები	Зубные ветви
28. Ramus mylohyoideus IV	ყბა-ინის ტოტი	Челюстно-подъязычная ветвь
30. A. mentalis IV	ნიკაპას არტერია	Подбородочная артерия
31. A. meningea media IV, VII, VIII	შუა მენინგეალური არტერია	Средняя артерия мозговой оболочки
32. (Ramus meningeus accessorius) IV	(დამატებითი მენინგეალური ტოტი)	(Добавочная ветвь к мозговой оболочке)
33. Ramus petrosus VIII	კლდოვანი ტოტი	Каменная ветвь
34. A. tympanica superior VIII	დაფის ზემო არტერია	Верхняя барабанная артерия
35. Ramus frontalis VIII	შუბლის ტოტი	Лобная ветвь
36. Ramus parietalis VIII	თხემის ტოტი	Теменная ветвь
37. Ramus anastomoticus cum a. lacrimali VIII	საანატომოზო ტოტი ცრემლის არტერიასთან	Ветвь, соединяющая со слезной артерией
38. A. masseterica IV, VII	საღეჭი არტერია	Жевательная артерия
39. Aa. temporales profundae IV, VII	საფეთქლის ღრმა არტერიები	Глубокие височные артерии
40. Rami pterygoidei IV, VII	ფრთისებრი ტოტები	Крыловидные ветви
41. A. buccalis IV, VII	ლოყის არტერია	Щечная артерия
42. A. alveolaris superior posterior IV, VII	კბილბუდეოა ზემო უკანა არტერია	Задняя верхняя альвеолярная артерия
43. Rami dentales IV	კბილების ტოტები	Зубные ветви
44. A. infraorbitalis V, VII	თვალბუდის ქვედა არტერია	Подглазничная артерия
45. Aa. alveolares superiores anteriores V	კბილბუდეოა ზემო წინა არტერიები	Передние верхние альвеолярные артерии
46. Rami dentales V	კბილების ტოტები	Зубные ветви
47. A. canalis pterygoidei VI, VII	ფრთისებრი არხის არტერია	Артерия крыловидного канала
48. A. palatina descendens V, VI, VII	სასის დასწვრივი არტერია	Нисходящая небная артерия
49. A. palatina major VI	სასის დიდი არტერია	Большая небная артерия
50. Aa. palatinae minores VI	სასის მცირე არტერიები	Малые небные артерии
51. A. sphenopalatina VI, VII	სოლისებრ-სასის არტერია	Клиновидно-небная артерия
52. Aa. nasales posteriores, laterales et septi VI	ცხვირის ლატერალური და უკანა და ძვლის არტერიები	Боковые и задние носовые артерии и артерии перегородки



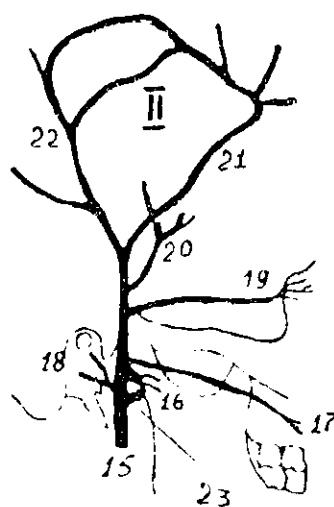

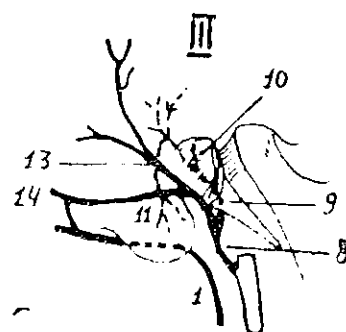

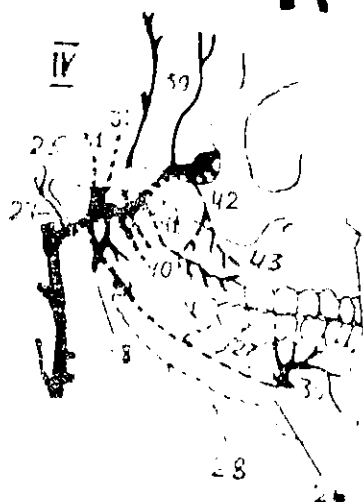

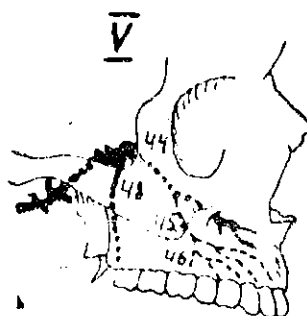

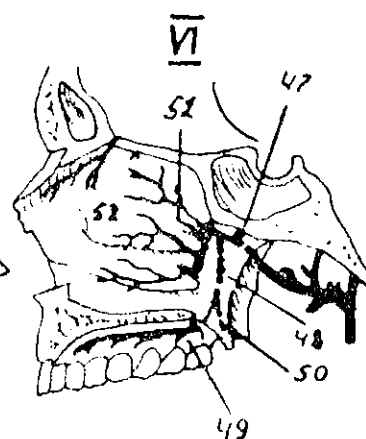

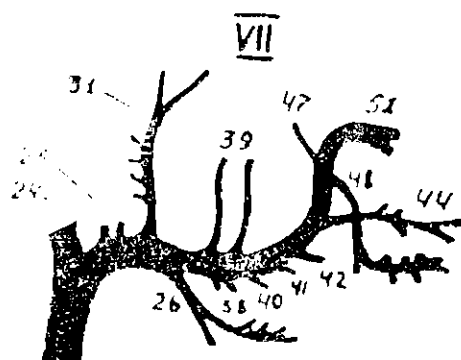

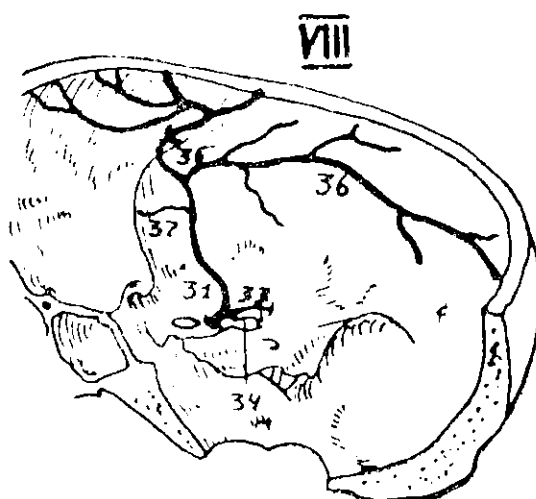

1. A. CAROTIS INTERNA I

შიზნიტა სპილი არტერია

ВНУТРЕННЯЯ СОННАЯ АРТЕРИЯ

2. Sinus caroticus 146, 19

საძილე სინუსი

Сонная пазуха

3. Rami caroticotympanici I

დაღ-საძილე ტოტები

Сонно-барабанные ветви

4. A. ophthalmica I

თვალბუდის არტერია

Глазничная артерия

5. A. centralis retinae I

ბადურას ცენტრალური არტერია

Центральная артерия сетчатки

6. A. lacrimalis I

საღრმლე არტერია

Слезная артерия

7. Aa. palpebrales laterales I, II

ქუთუთების ლატერალური არტერიები

Боковые артерии век

8. Aa. ciliares posteriores breves I

წამწამოვანი უკანა მოკლე არტერიები

Короткие задние ресничные артерии

9. Aa. ciliares posteriores longae I, III

წამწამოვანი უკანა გრძელი არტერიები

Длинные задние ресничные артерии

10. Aa. ciliares anteriores I, III

წამწამოვანი წინა არტერიები

Передние ресничные артерии

11. Aa. conjunctivales anteriores III

კონიუნქტივის წინა არტერიები

Передние артерии соединительной

оболочки

12. Aa. conjunctivales posteriores I

კონიუნქტივის უკანა არტერიები

Задние артерии соединительной

оболочки

13. Aa. episclerales III

ემისკლერული არტერიები

Надсклеральные артерии

14. A. supraorbitalis I, II

თვალბუდის ზედა არტერია

Надглазничная артерия

15. A. ethmoidalis posterior I

ცხვიის უკანა არტერია

Задняя решетчатая артерия

16. A. ethmoidalis anterior I

ცხვიის წინა არტერია

Передняя решетчатая артерия

17. (A. meningea anterior)

(წინა მენინგეალური არტერია)

(Передняя артерия мозговой

оболочки)

18. Aa. palpebrales mediales I, II

ქუთუთების მედიალური არტერიები

Медиальные артерии века

19. Arcus palpebralis superior II

ზემო ქუთუთის რკალი

Дуга верхнего века

20. Arcus palpebralis inferior II

ქვემო ქუთუთის რკალი

Дуга нижнего века

21. A. supratrochlearis I, II

ჭაღზედა არტერია

Надбровная артерия

22. A. dorsalis nasi I, II

ცხვირის დორსალური არტერია

Дорсальная артерия носа

23. ARTERIAE CEREBRI

ღიღი ტვინის არტერიები

АРТЕРИИ БОЛЬШОГО МОЗГА

24. Circulus arteriosus cerebri V

ღიღი ტვინის არტერიული წრე

Артериальный круг большого мозга

25. A. communicans posterior V

უკანა შემაერთებელი არტერია

Задняя соединительная артерия

26. A. choroidea anterior V

სისხლძარღვთა წნეულის წინა არტერია

Передняя артерия сосудистого спле-

тении

27. A. cerebri anterior V, IV

ღიღი ტვინის წინა არტერია

Передняя артерия большого мозга

28. A. communicans anterior V

წინა შემაერთებელი არტერია

Передняя соединительная артерия

29. Rami corticales

ქერქის [კორტიკალური] ტოტები

Корковые ветви

30. Rami orbitales IV, V

თვალბუდის ტოტები

Глазничные ветви

31. Rami frontales IV

მუბლის ტოტები

Лобные ветви

32. Rami parietales IV

თხემის ტოტები

Теменные ветви

33. Rami centrales

ცენტრალური ტოტები

Центральные ветви

34. A. cerebri media V

ღიღი ტვინის შუა არტერია

Средняя артерия большого мозга

35. Rami corticales

ქერქის [კორტიკალური] ტოტები

Корковые ветви

36. Rr. orbitales V

თვალბუდის ტოტები

Глазничные ветви

37. Rr. frontales VI

მუბლის ტოტები

Лобные ветви

38. Rr. parietales VI

თხემის ტოტები

Теменные ветви

39. Rr. temporales VI

საფეშქლის ტოტები

Височные ветви

40. Rami centrales

ცენტრალური ტოტები

Центральные ветви

41. Rr. striati V

ზოლიან სხეულის ტოტები

Ветви полосатого тела



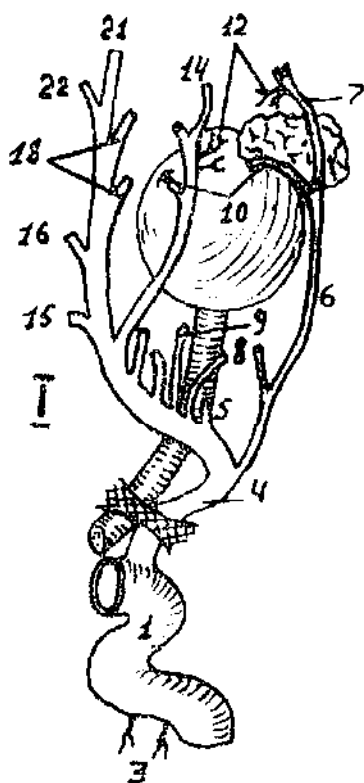

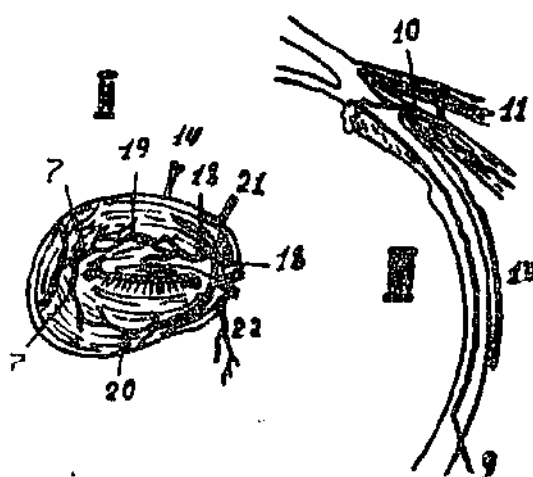

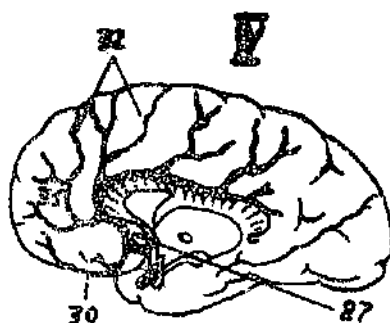

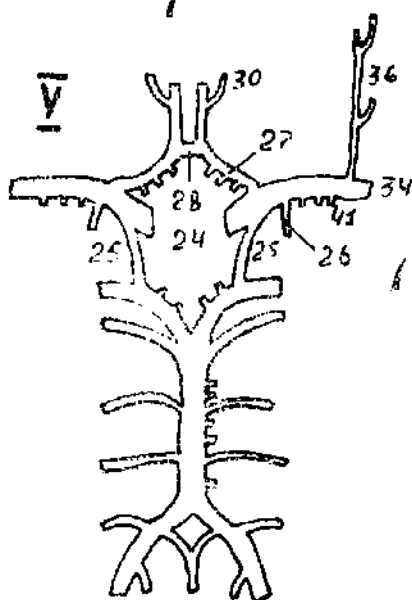

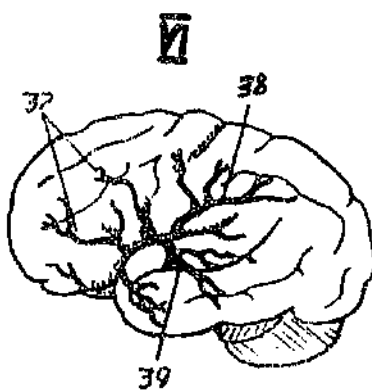

1. ARTERIA SUBCLAVIA III, IV, VI

2. A. vertebralis III—V

3. Rami spinales III

4. A. spinalis posterior V

5. A. spinalis anterior V

6. Ramus meningeus V

7. A. cerebelli inferior posterior V

8. A. basilaris I, V

9. A. cerebelli inferior anterior V

10. A. labyrinthi V

11. Rami ad pontem V

12. A. cerebelli superior V

13. A. cerebri posterior I, II, V

14. Rami corticales

15. Rr. temporales I, II

16. Rr. occipitales I, II

17. R. parietooccipitalis I, II

18. Rami centrales II

19. Ramus choroideus [Rami choroidei posteriores]

20. A. thoracica interna IV, VI

21. Rami mediastinales VI

22. Rami thymici VI

23. Rami bronchiales VI

24. A. pericardiacophrenica VI

25. Rami sternales VI

26. Rami perforantes VI

27. Rami mammarii VI

28. (Ramus costalis lateralis) VI

29. Rami intercostales anteriores VI

30. A. musculophrenica VI

31. A. epigastrica superior VI

32. Truncus thyrocervicalis IV, VI

33. A. thyroidea inferior IV, VI

34. A. laryngea inferior VI

35. Rami glandulares

36. Rami pharyngei VI

37. Rami esophagei VI

38. Rami tracheales VI

39. A. cervicalis ascendens IV, VI

40. Rami spinales VI

41. A. transversa colli IV, VI

42. Ramus superficialis [A. cervicalis superficialis] IV, VI

43. Ramus profundus [A. scapularis descendens] IV, VI

ლაგვიწვევს არტერია

ზერხუმის არტერია

ზურგის ტვინის ტოტები

ზურგის ტვინის უკანა არტერია

ზურგის ტვინის წინა არტერია

მენინგეალური ტოტი

ნათხემის ქვემო უკანა არტერია

ძირითადი არტერია

ნათხემის ქვემო წინა არტერია

ლაბირინთის არტერია

ტოტები ხილისკენ

ნათხემის ზემო არტერია

დიდი ტვინის უკანა არტერია

ქერქის [კორტეკალური] ტოტები

საფეთქლის ტოტები

კედის ტოტები

თხემ-კედის ტოტი

ცენტრალური ტოტები

სისხლძარღვთა წნულის ტოტი [სისხლ-

ძარღვთა წნულის უკანა ტოტები]

გულმკერდის შიგნითა არტერია

შუასაყარის ტოტები

მკერდუკანა ჯირკვლის ტოტები

ბრონქული ტოტები

შუასამკიდ-პერეკარდიუმის არტერია

მკერდის ტოტები

გამგზირავი ტოტები

ძუძუს ტოტები

(ნეკნის ლატერალური ტოტი)

ნეკნთაშუა წინა ტოტები

კუნთ-შუასამკიდის არტერია

ზემო ეპიგასტრული არტერია

ფარ-კისრის ღერო

ფარისებრი ქვემო არტერია

ხორხის ქვემო არტერია

ჯირკვლოვანი ტოტები

ხანის ტოტები

საყლაბავი მულის ტოტები

სასულეს ტოტები

კისრის ასწვრივი არტერია

ზურგის ტვინის ტოტები

კისრის განივი არტერია

ზედაპირული ტოტი [კისრის ზედაპირული არტერია]

ღრმა ტოტი [ზევის დასწვრივი არტერია]

ПОДКЛЮЧИЧНАЯ АРТЕРИЯ

Позвоночная артерия

Спинномозговые ветви

Задняя спинномозговая артерия

Передняя спинномозговая артерия

Ветвь к мозговой оболочке

Задняя нижняя артерия мозжечка

Основная артерия

Передняя нижняя артерия мозжечка

Артерия лабиринта

Ветви к мосту

Верхняя артерия мозжечка

Задняя артерия большого мозга

Корковые ветви

Височные ветви

Затылочные ветви

Теменино-затылочная ветвь

Центральные ветви

Ветвь сосудистого сплетения [Задние ветви сосудистого сплетения]

Внутренняя грудная артерия

Средостенные ветви

Ветви вилочковой железы

Бронхиальные ветви

Околосердечно-диафрагмальная артерия

Грудные ветви

Прободающие ветви

Ветви грудной железы

(Боковая реберная ветвь)

Передние межреберные ветви

Мышечно-диафрагмальная артерия

Верхняя надчревная артерия

Щито-шейный ствол

Нижняя щитовидная артерия

Нижняя гортанная артерия

Железистые ветви

Глоточные ветви

Пищеводные ветви

Трахеальные ветви

Восходящая шейная артерия

Спинномозговые ветви

Поперечная артерия шеи

Поверхностная ветвь [Поверхностная шейная артерия]

Глубокая ветвь [Нисходящая лопаточная артерия]



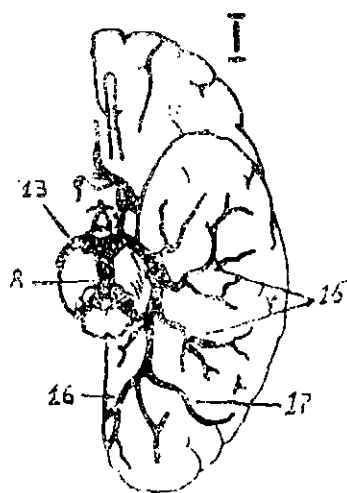

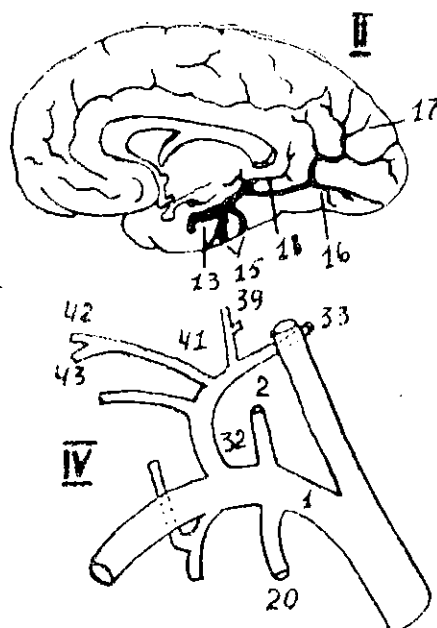

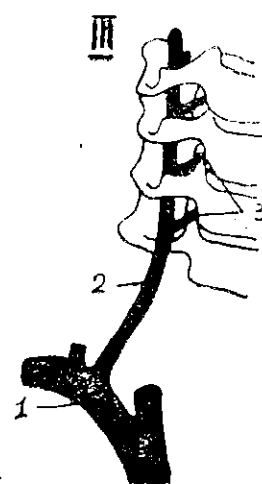

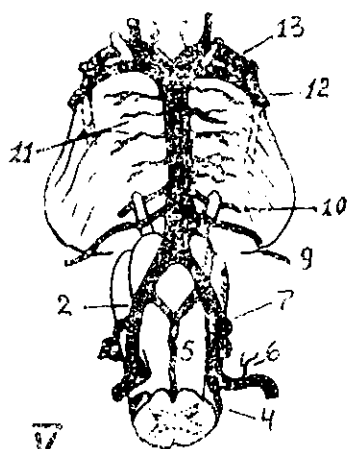

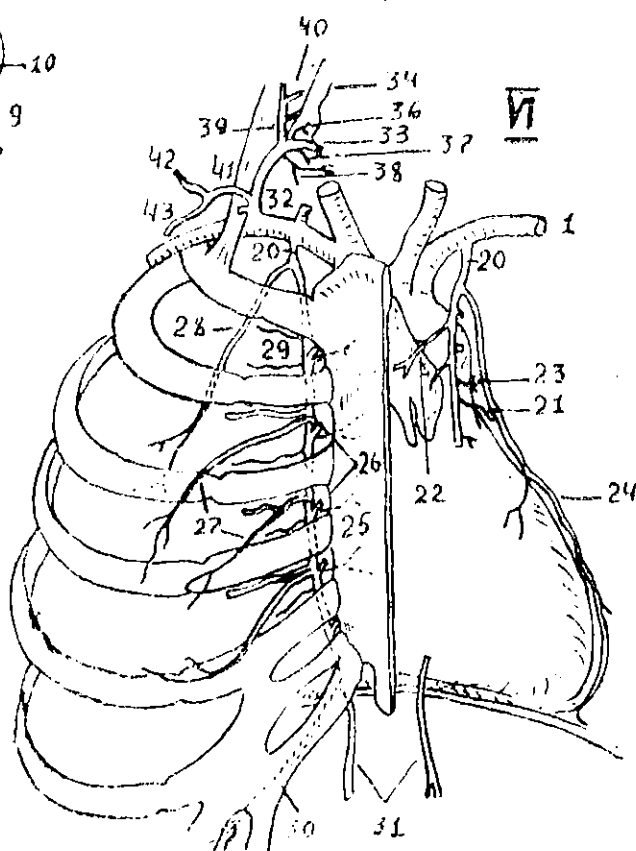

1. A. suprascapularis I	ბეჭზედა არტერია	Надлопаточная артерия
2. Ramus acromialis I	აკრომიონის ტოტი	Ветвь плечевого отростка
3. Truncus costocervicalis III	ნეკნ-კისრის ღერო	Реберно-шейный ствол
4. A. cervicalis profunda III	კისრის ღრმა არტერია	Глубокая шейная артерия
5. A. intercostalis suprema III	ნეკნთაშუა ზემდებარე არტერია	Самая верхняя межреберная артерия
6. Aa. intercostales posteriores [I et II] III	ნეკნთაშუა უკანა არტერიები [I და II]	Задние межреберные артерии [I и II]
7. Rami dorsales III	დორსალური ტოტები	Спинные ветви
8. Rami spinales III	ზურგის ტვინის ტოტები	Спинальные ветви
9. (A. scapularis descendens) [dorsalis]	(ბეჭის დასწვრივი არტერია), [დორსალური]	(Нисходящая лопаточная артерия) [спинная]
10. A. AXILLARIS I	ილლიის არტერია	ПОДКРЫЛЬЦОВАЯ АРТЕРИЯ
11. Rami subscapulares I	ბეჭქვეშა ტოტები	Подлопаточные ветви
12. A. thoracica suprema I	გულმკერდის ზემდებარე არტერია	Самая верхняя грудная артерия
13. A. thoracoacromialis I	გულმკერდ-აკრომიონის არტერია	Грудо-акромияльная артерия
14. Ramus acromialis I	აკრომიონის ტოტი	Акромиальная ветвь
15. Rete acromiale I	აკრომიონის ბაღე	Акромиальная сеть
16. Ramus clavicu-laris I	ლაკიწის ტოტი	Ключичная ветвь
17. Ramus deltoideus I	დელტისებრი ტოტი	Дельтовидная ветвь
18. Rami pectorales I	მკერდის ტოტები	Грудные ветви
19. A. thoracica lateralis I	გულმკერდის ლატერალური არტერია	Боковая грудная артерия
20. Rami mammarii laterales I	ძუძუს ლატერალური ტოტები	Боковые ветви грудной железы
21. A. subscapularis I	ბეჭქვეშა არტერია	Подлопаточная артерия
22. A. thoracodorsalis I	გულმკერდ-ზურგის არტერია	Грудо-спинная артерия
23. A. circumflexa scapulae I	ბეჭის შემოშვებული არტერია	Артерия, окружающая лопатку
24. A. circumflexa humeri anterior I	მხრის წინა შემოშვებული არტერია	Передняя артерия, окружающая плечевую кость
25. A. circumflexa humeri posterior I	მხრის უკანა შემოშვებული არტერია	Задняя артерия, окружающая плечевую кость
26. A. brachialis I	მხრის არტერია	Плечевая артерия
27. (A. brachialis superficialis) I	(მხრის ზედაპირული არტერია)	(Поверхностная плечевая артерия)
28. A. profunda brachii I	მხრის ღრმა არტერია	Глубокая артерия плеча
29. Aa. nutriciae humeri I	მხრის ძელის მასაზრდოებელი არტერიები	Питающие артерии плечевой кости
30. R. deltoideus I	დელტისებრი ტოტი	Дельтовидная ветвь
31. A. collateralis media I	გვერდითი შუა არტერია	Средняя окольная артерия
32. A. collateralis radialis I	სხივის გვერდითი არტერია	Лучевая окольная артерия
33. A. collateralis ulnaris superior I	იდაყვის გვერდითი ზემო არტერია	Верхняя локтевая окольная артерия
34. A. collateralis ulnaris inferior	იდაყვის გვერდითი ქვემო არტერია	Нижняя локтевая окольная артерия
35. A. radialis I, II	სხივის არტერია	Лучевая артерия
36. A. recurrens radialis I, II	სხივის შეპრუნებული არტერია	Возвратная лучевая артерия
37. Ramus carpeus palmaris II	მაჯის პალმარული ტოტი	Ладонная запястная ветвь
38. Ramus palmaris superficialis II	ხელგულის ზედაპირული ტოტი	Поверхностная ладонная ветвь
39. Ramus carpeus dorsalis IV	მაჯის დორსალური ტოტი	Дорсальная запястная ветвь
40. Rete carpi dorsale IV	მაჯის დორსალური ბაღე	Дорсальная сеть запястья
41. Aa. metacarpeae dorsales IV	ნების დორსალური არტერიები	Дорсальные пястные артерии
42. Aa. digitales dorsales IV	თითების დორსალური არტერიები	Дорсальные пальцевые артерии
43. A. princeps pollicis II	ხელის ცერის მთავარი არტერია	Главная артерия большого пальца кисти
44. A. radialis indicis II	მჩვენებელი თითის სხივისმხრივი არტერია	Лучевая артерия указательного пальца
45. Arcus palmaris profundus II	ხელგულის ღრმა რკალი	Глубокая ладонная дуга
46. Aa. metacarpeae palmares II	ნების პალმარული არტერიები	Ладонные пястные артерии
47. Rami perforantes IV	გამჭირავი ტოტები	Прободающие ветви

1. A. ulnaris I

2. A. recurrens ulnaris I
3. Ramus anterior I
4. Ramus posterior I
5. Rete articulare cubiti I
6. A. interossea communis I
7. A. interossea posterior I
8. A. interossea recurrens I
9. A. interossea anterior I
10. A. mediana I
11. Ramus carpeus palmaris I
12. Ramus carpeus dorsalis I
13. Ramus palmaris profundus I
14. Arcus palmaris superficialis I
15. Aa. digitales palmares communes I, 155, II
16. Aa. digitales palmares propriae I

17. AORTA DESCENDENS II

18. AORTA THORACICA II

19. Rami bronchialis II
20. Rami esophagei II
21. Rami pericardiaci II
22. Rami mediastinales II
23. Aa. phrenicae superiores II
24. Aa. intercostales posteriores [III—XI] II, III
25. Ramus dorsalis III
26. Ramus spinalis III
27. Ramus cutaneus medialis III
28. Ramus cutaneus lateralis III
29. Ramus collateralis II, III
30. Rami mammarii III
31. A. subcostalis
32. Ramus dorsalis
33. Ramus spinalis

34. AORTA ABDOMINALIS II

35. Aa. phrenicae inferiores II
36. A. suprarenalis superior II
37. Aa. lumbales II
38. Ramus dorsalis II
39. Ramus spinalis
40. A. sacralis mediana II

41. A. lumbalis ima II
42. Corpus coccygeum II

156

იდაყვის არტერია

- იდაყვის შებრუნებული არტერია
წინა ტოტი
უკანა ტოტი
იდაყვის სახსრის ბაღე
ძვალთაშუა საერთო არტერია
ძვალთაშუა უკანა არტერია
ძვალთაშუა შებრუნებული არტერია
ძვალთაშუა წინა არტერია
საშუალო არტერია
მავის პალმარული ტოტი
მავის დორსალური ტოტი
ხელგულის ღრმა ტოტი
ხელგულის ზედაპირული რკალი
თითების საერთო პალმარული არტერიები
თითების საკუთარი პალმარული არტერიები

დასვვრივი აორტა

გულმკერდის აორტა

- ბრონქული ტოტები
საყლაპავი მილის ტოტები
პერიკარდიუმის ტოტები
შუასაყრის ტოტები
შუასაძვრის ზემო არტერიები
ნეკნთაშუა უკანა არტერიები [III—XI]
დორსალური ტოტი
ზურგის ტეინის ტოტი
კანის მედიალური ტოტი
კანის ლატერალური ტოტი
გვერდითი ტოტი
ძუძუს ტოტები
ნეკნქვეშა არტერია
დორსალური ტოტი
ზურგის ტეინის ტოტი

მუცლის აორტა

- შუახაშკიდის ქვემო არტერიები
თირკმელზედა ზემო არტერია
წელის არტერიები
დორსალური ტოტი
ზურგის ტეინის ტოტი
ჯავის შუა არტერია

- წელის ყველაზე ქვემო არტერია
კუდსუნის სხეულაყი

Локтевая артерия

- Локтевая возвратная артерия
Передняя ветвь
Задняя ветвь
Суставная сеть локтя
Общая межкостная артерия
Задняя межкостная артерия
Возвратная межкостная артерия
Передняя межкостная артерия
Срединная артерия
Ладонная запястная ветвь
Дорсальная запястная ветвь
Глубокая ладонная ветвь
Поверхностная ладонная дуга
Общие ладонные пальцевые артерии
Собственные ладонные пальцевые артерии

НИСХОДЯЩАЯ АОРТА

ГРУДНАЯ АОРТА

- Бронхиальные ветви
Пищеводные ветви
Околосердечнососудочные ветви
Средостенные ветви
Верхние межреберные артерии
Задние межреберные артерии [III—XI]
Дорсальная ветвь
Спинномозговая ветвь
Медиальная кожная ветвь
Боковая кожная ветвь
Окольная ветвь
Ветви грудной железы
Подреберная артерия
Дорсальная ветвь
Спинномозговая ветвь

БРЮШНАЯ АОРТА

- Нижние диафрагмальные артерии
Верхняя надпочечная артерия
Поясничные артерии
Спинная ветвь
Спинномозговая ветвь
Срединная крестцовая артерия
Самая нижняя поясничная артерия
Копчиковое тельце

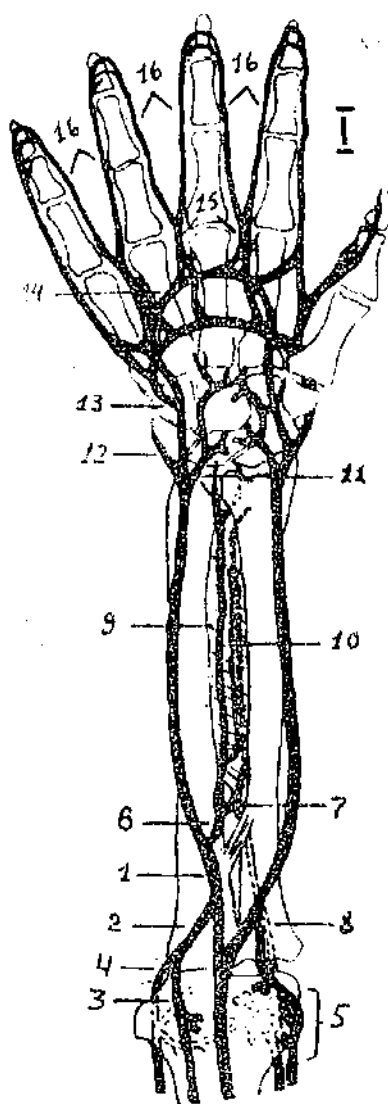

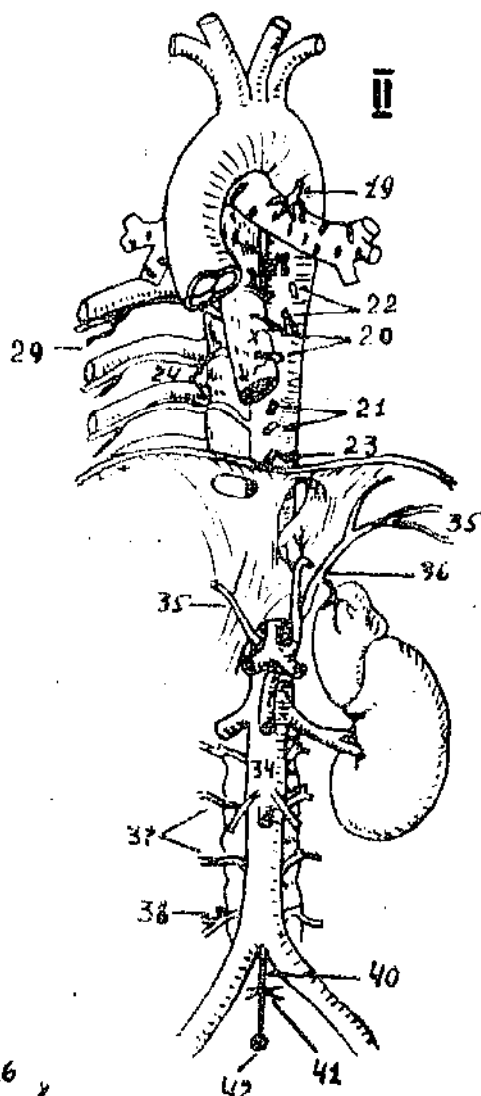

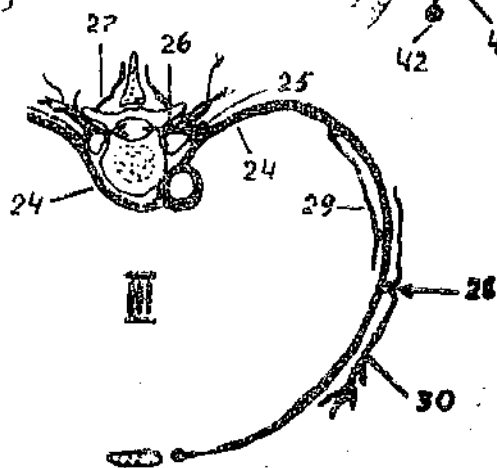

1. Truncus celiacus I, III, V	ფაშვის ღერო	Чре́вный ствол
2. A. gastrica sinistra I, III, V	კუჭის მარცხენა არტერია	Левая желудочная артерия
3. Rami esophagei I	საყლაპავი მილის ტოტემბი	Пищеводные ветви
4. A. hepatica communis I, III, V	ღვიძლის საერთო არტერია	Общая печеночная артерия
5. A. hepatica propria I—III	ღვიძლის საკუთარი არტერია	Собственная печеночная артерия
6. A. gastrica dextra I	კუჭის მარჯვენა არტერია	Правая желудочная артерия
7. Ramus dexter I, II	მარჯვენა ტოტი	Правая ветвь
8. A. cystica I, II	ნაღვლის ბუშტის არტერია	Пузырная артерия
9. A. lobi caudati II	კუდიანი წილის არტერია	Артерия хвостатой доли
10. A. segmenti anterioris II	წინა სეგმენტის არტერია	Артерия переднего сегмента
11. A. segmenti posterioris II	უკანა სეგმენტის არტერია	Артерия заднего сегмента
12. Ramus sinister I, II	მარცხენა ტოტი	Левая ветвь
13. A. lobi caudati II	კუდიანი წილის არტერია	Артерия хвостатой доли
14. A. segmenti medialis II	შუამდებური სეგმენტის არტერია	Артерия медиального сегмента
15. A. segmenti lateralis II	ლატერალური სეგმენტების არტერია	Артерия бокового сегмента
16. A. gastroduodenalis I, II	კუჭ-თორმეტგოჯას არტერია	Желудочно-двенадцатиперсточнокишечная артерия
17. Aa. supraduodenales superiores I, III	თორმეტგოჯასზედა ზემო არტერიები	Верхние наддвенадцатиперсточнокишечные артерии
18. Rami pancreatici I	პანკრეასის ტოტემბი	Ветви поджелудочной железы
19. Rami duodenales I, III	თორმეტგოჯას ტოტემბი	Двенадцатиперсточнокишечные ветви
20. A. gastroeiploica dextra I	კუჭ-ბადექონის მარჯვენა არტერია	Правая желудочно-сальниковая артерия
21. Rami epiploici I	ბადექონის ტოტემბი	Сальниковые ветви
22. A. lienalis I, III, V	ელენთის არტერია	Селезеночная артерия
23. Rami pancreatici III	პანკრეასის ტოტემბი	Ветви поджелудочной железы
24. A. pancreatica dorsalis III	პანკრეასის დორსალური არტერია	Дорсальная артерия поджелудочной железы
25. A. pancreatica inferior III	პანკრეასის ქვემო არტერია	Нижняя артерия поджелудочной железы
26. A. pancreatica magna III	პანკრეასის დიდი არტერია	Большая артерия поджелудочной железы
27. A. caudae pancreatis III	პანკრეასის კუდის არტერია	Артерия хвоста поджелудочной железы
28. A. gastroeiploica sinistra I	კუჭ-ბადექონის მარცხენა არტერია	Левая желудочно-сальниковая артерия
29. Rr. epiploici I	ბადექონის ტოტემბი	Сальниковые ветви
30. A. gastricae breves I	კუჭის მოკლე არტერიები	Короткие желудочные артерии
31. Rami lienales I	ელენთის ტოტემბი	Селезеночные ветви
32. A. mesenterica superior IV, V	ჭორჭლის ზემო არტერია	Верхняя брыжеечная артерия
33. A. pancreaticoduodenalis inferior V	პანკრეას-თორმეტგოჯას ქვემო არტერია	Нижняя поджелудочно-двенадцатиперсточнокишечная артерия
34. Aa. jejunaes IV	მლევი ნაწლავის არტერიები	Тощекишечные артерии
35. Aa. ilei IV	ილეოს ნაწლავის არტერიები	Артерии подвздошной кишки
36. A. ileocolica IV	ილეო-კოლინჯის არტერია	Подвздошно-ободочнокишечная артерия
37. A. ascendens IV	ასწვრივი არტერია	Восходящая артерия
38. A. cecalis anterior IV	პრმა ნაწლავის წინა არტერია	Передняя слепокишечная артерия
39. A. cecalis posterior	პრმა ნაწლავის უკანა არტერია	Задняя слепокишечная артерия
40. A. appendicularis IV	კიანაწლავის არტერია	Артерия червеобразного отростка
41. A. colica dextra IV	კოლინჯის მარჯვენა არტერია	Правая ободочнокишечная артерия
42. A. colica media IV	კოლინჯის შუა არტერია	Средняя ободочнокишечная артерия
43. A. mesenterica inferior IV, V	ჭორჭლის ქვემო არტერია	Нижняя брыжеечная артерия
44. A. colica sinistra IV	კოლინჯის მარცხენა არტერია	Левая ободочнокишечная артерия
45. Aa. sigmoideae IV	სიგმოიდური არტერიები	Сигмовидные артерии
46. A. rectalis superior IV	სწორი ნაწლავის ზემო არტერია	Верхняя прямокишечная артерия

1. A. suprarenalis media I	თირკმელზედა შუა არტერია	Средняя надпочечная артерия
2. A. renalis I, II	თირკმლის არტერია	Почечная артерия
3. A. suprarenalis inferior I	თირკმელზედა ქვემო არტერია	Нижняя надпочечная артерия
4. Ramus anterior I, II	წინა ტოტი	Передняя ветвь
5. A. segmenti superioris I	ზემო სეგმენტის არტერია	Артерия верхнего сегмента
6. A. segmenti anterioris superioris I	წინა ზემო სეგმენტის არტერია	Артерия верхнего переднего сегмента
7. A. segmenti anterioris inferioris I	წინა ქვემო სეგმენტის არტერია	Артерия нижнего переднего сегмента
8. A. segmenti inferioris I	ქვემო სეგმენტის არტერია	Артерия нижнего сегмента
9. Ramus posterior I, II	უკანა ტოტი	Задняя ветвь
10. A. segmenti posterioris II	უკანა სეგმენტის არტერია	Артерия заднего сегмента
11. Rami ureterici I	შარდსაწვეთის ტოტები	Мочеточниковые ветви
12. A. testicularis IV	სათესლის არტერია	Яичковая артерия
13. Rami ureterici IV	შარდსაწვეთის ტოტები	Мочеточниковые ветви
14. A. ovarica IV	სავერცხის არტერია	Яичниковая артерия
15. Rami ureterici IV	შარდსაწვეთის ტოტები	Мочеточниковые ветви
16. A. ILIACA COMMUNIS IV	თამოს საერთო არტერია	ОБЩАЯ ПОДВЗДОШНАЯ АРТЕРИЯ
17. A. ILIACA INTERNA IV	თამოს შიგნითა არტერია	ВНУТРЕННЯЯ ПОДВЗДОШНАЯ АРТЕРИЯ
18. A. ilio-lumbalis IV	თეძო-წელის არტერია	Подвздошно-поясничная артерия
19. R. lumbalis IV	წელის ტოტი	Поясничная ветвь
20. R. spinalis IV	ზურგის ტერძის ტოტი	Спинальномозговая ветвь
21. R. iliacus IV	თეძოს ტოტი	Подвздошная ветвь
22. Aa. sacrales laterales IV	გავის ლატერალური არტერიები	Боковые крестцовые артерии
23. Rami spinales IV	ზურგის ტერძის ტოტები	Спиналомозговые ветви
24. A. obturatoria IV, V	ღამბურავი არტერია	Запирательная артерия
25. Ramus pubicus IV	ბოქვენის ტოტი	Лобковая ветвь
26. Ramus acetabularis V	ტამბუხის ბუდის ტოტი	Ветвь вертлужной впадины
27. Ramus anterior V	წინა ტოტი	Передняя ветвь
28. Ramus posterior V	უკანა ტოტი	Задняя ветвь
29. A. glutea superior III, IV	ზემო ღუნდულოვანი არტერია	Верхняя ягодичная артерия
30. Ramus superficialis III	ზედაპირული ტოტი	Поверхностная ветвь
31. Ramus profundus III	ღრმა ტოტი	Глубокая ветвь
32. Ramus superior III	ზემო ტოტი	Верхняя ветвь
33. Ramus inferior III	ქვემო ტოტი	Нижняя ветвь
34. A. glutea inferior III	ქვემო ღუნდულოვანი არტერია	Нижняя ягодичная артерия
35. A. comitans n. ischiadici III	საჯდომი ნერვის თანამგზავი არტერია	Артерия—спутница седалищного нерва
36. A. umbilicalis IV	კიბის არტერია	Пупочная артерия
37. A. ductus deferentis IV	თესლის გამომტანი სადინარის არტერია	Артерия семявыносящего протока
38. Rami ureterici	შარდსაწვეთის ტოტები	Мочеточниковые ветви
39. Aa. vesicales superiores IV	შარდის ბუშტის ზემო არტერიები	Верхние пузырные артерии
40. Ligamentum umbilicale mediale IV	კიბის შუა ილიგი	Средняя пупочная связка



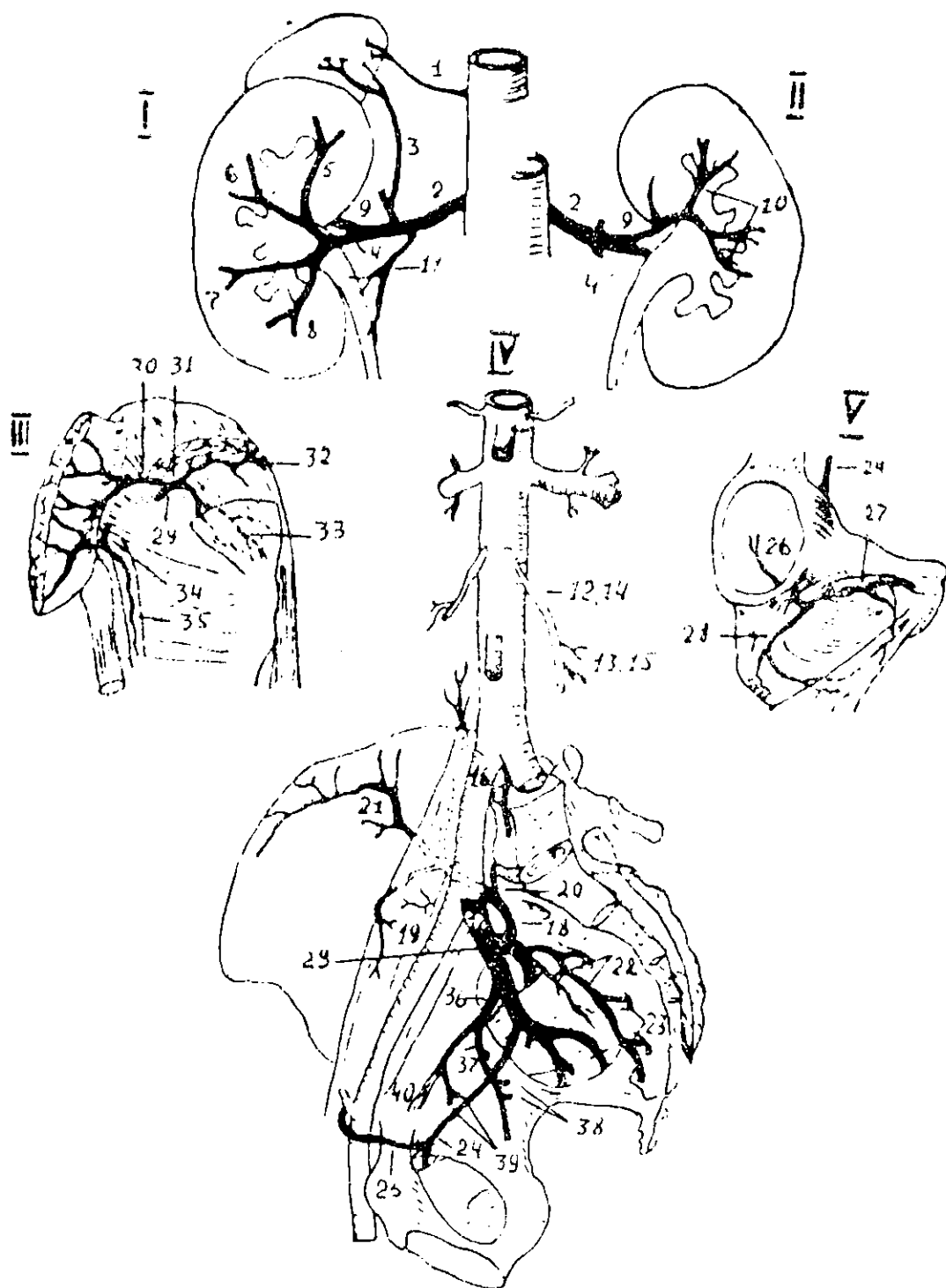

1. A. vesicalis inferior I, VII	შარდის ბუშტის ქვემო არტერია	Нижняя пузырная артерия
2. A. uterina I, III	საშვილოსნოს არტერია	Маточная артерия
3. (A. vaginalis) I, III	(საშოს არტერია)	(Влагалищная артерия)
4. Ramus ovaricus III	საკვერცხის ტოტი	Яичниковая ветвь
5. Ramus tubarius III	საშვილოსნოს ლულის ტოტი	Трубная ветвь
6. A. vaginalis	საშოს არტერია	Влагалищная артерия
7. A. rectalis media I, VI, VII	სწორი ნაწლავის შუა არტერია	Средняя прямокишечная артерия
8. A. pudenda interna I, IV, VI, VII	შინეთა სასირცხო არტერია	Внутренняя срамная артерия
9. A. rectalis inferior IV, VI	სწორი ნაწლავის ქვემო არტერია	Нижняя прямокишечная артерия
10. A. perinealis IV, VI	შორისის არტერია	Промежностная артерия
11. Rami scrotales posteriores VI	სათესლე პარკის უკანა ტოტები	Задние мошоночные ветви
12. Rami labiales posteriores IV	სასირცხო ბაგეების უკანა ტოტები	Задние губные ветви
13. A. urethralis VI	შარდსადენის არტერია	Артерия мочеиспускательного канала
14. A. bulbi penis VI	ასოს ბოლქვის არტერია	Артерия луковицы мужского полового члена
15. A. bulbi vestibuli [vaginae] IV	[საშოს] კარიბჭის ბოლქვის არტერია	Артерия луковицы преддверия [влагалища]
16. A. profunda penis VI	ასოს ღრმა არტერია	Глубокая артерия мужского полового члена
17. A. dorsalis penis VI	ასოს დორსალური არტერია	Дорсальная артерия мужского полового члена
18. A. profunda clitoridis IV	საენებოს ღრმა არტერია	Глубокая артерия клитора
19. A. dorsalis clitoridis IV	საენებოს დორსალური არტერია	Дорсальная артерия клитора
20. A. ILIACA EXTERNA I, VII	თიშქოს გარეთა არტერია	НАРУЖНАЯ ПОДВЗДОШНАЯ АРТЕРИЯ
21. A. epigastrica inferior I, II	ქვემო ეპიგასტრული არტერია	Нижняя надчревная артерия
22. Ramus pubicus I	ბოქვენის ტოტი	Лобковая ветвь
23. Ramus obturatorius I	დამბურავი ტოტი	Запирательная ветвь
24. (A. obturatoria accessoria)	(დამატებითი დამბურავი ტოტი)	(Добавочная запирательная ветвь)
25. A. cremasterica	სათესლის ამწევი კუნთის არტერია	Артерия мышцы, поднимающей яичко
26. A. lig. teretis uteri I	საშვილოსნოს მრგვალი ილვის არტერია	Артерия круглой связки матки
27. A. circumflexa ilium profunda I	თიშქოს ღრმა შემოშვები არტერია	Глубокая артерия, окружающая подвздошную кость
28. Ramus ascendens I	ასწვრივი ტოტი	Восходящая ветвь
29. A. femoralis II, V	ბარძაყის არტერია	Бедренная артерия
30. A. epigastrica superficialis II	ზედაპირული ეპიგასტრული არტერია	Поверхностная надчревная артерия
31. A. circumflexa ilium superficialis II	თიშქოს ზედაპირული შემოშვები არტერია	Поверхностная артерия, окружающая подвздошную кость
32. Aa. pudendae externae II	გარეთა სასირცხო არტერიები	Наружные срамные артерии
33. Rami scrotales anteriores II	სათესლე პარკის წინა ტოტები	Передние мошоночные ветви
34. Rami labiales anteriores II	სასირცხო ბაგეების წინა ტოტები	Передние губные ветви
35. Rami inguinales II	საზარდულის ტოტები	Паховые ветви
36. A. profunda femoris II, V	ბარძაყის ღრმა არტერია	Глубокая артерия бедра
37. A. circumflexa femoris medialis V	ბარძაყის მედიალური შემოშვები არტერია	Медialная артерия, окружающая бедренную кость
38. Ramus profundus V	ღრმა ტოტი	Глубокая ветвь
39. Ramus ascendens V	ასწვრივი ტოტი	Восходящая ветвь
40. Ramus transversus V	განივი ტოტი	Поперечная ветвь
41. Ramus acetabularis V	ტაბულის ზედა ტოტი	Ветвь вертлужной впадины
42. A. circumflexa femoris lateralis V	ბარძაყის ლატერალური შემოშვები არტერია	Боковая артерия, окружающая бедренную кость
43. Ramus ascendens V	ასწვრივი ტოტი	Восходящая ветвь
44. Ramus descendens V	დასწვრივი ტოტი	Нисходящая ветвь
45. Ramus transversus V	განივი ტოტი	Поперечная ветвь
46. Aa. perforantes V	გამჭირავი არტერიები	Прободающие артерии
47. A. genus descendens V	მუხლის დასწვრივი არტერია	Нисходящая артерия колена
48. Ramus saphenus V	სანიღო ტოტი	Скрытая ветвь
49. Rami articulares V	სასახსრე ტოტები	Суставные ветви



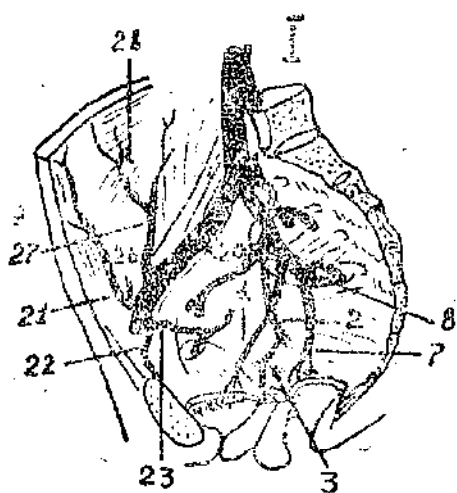

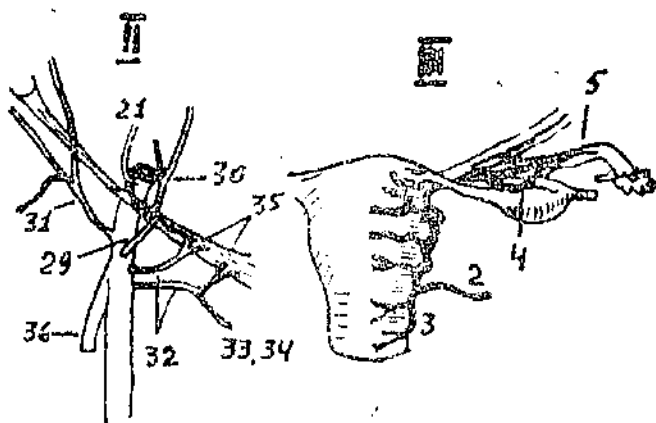

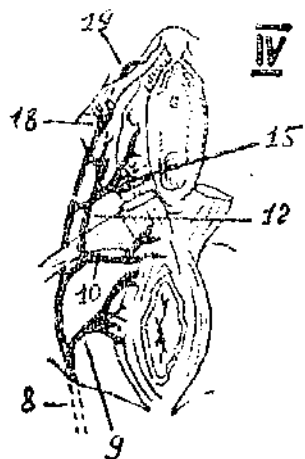

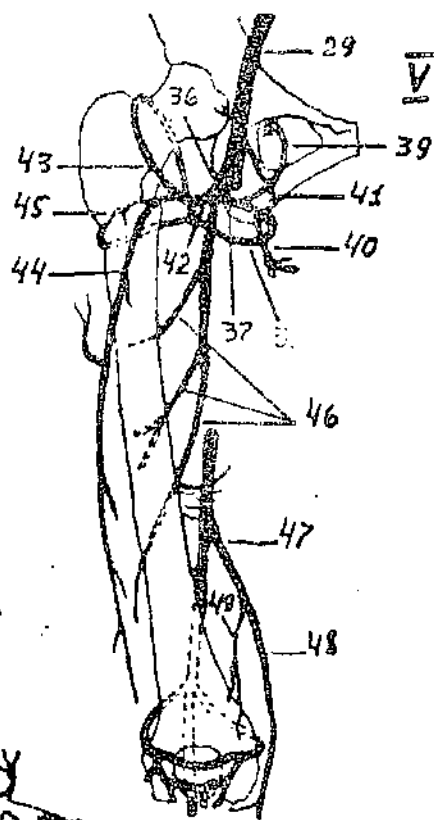

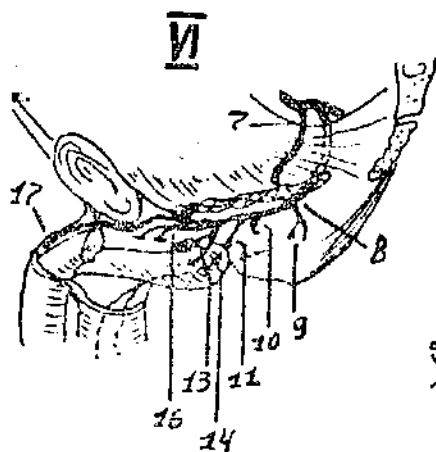

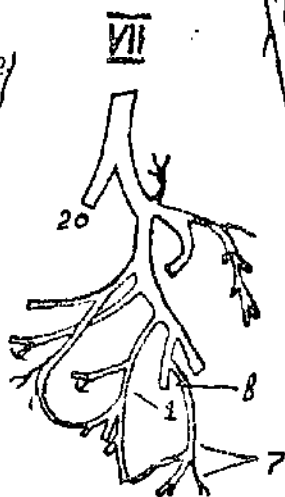

1. A. poplitea I, III	მუხლქვეშა არტერია	Подколенная артерия
2. A. genus superior lateralis I, II	მუხლის ზემო ლატერალური არტერია	Боковая верхняя артерия колена
3. A. genus superior medialis I—III	მუხლის ზემო მედიალური არტერია	Медиальная верхняя артерия колена
4. A. genus media III	მუხლის შუა არტერია	Средняя артерия колена
5. Aa. surales III	კანკის არტერიები	Икроножные артерии
6. A. genus inferior lateralis I—III	მუხლის ქვემო ლატერალური არტერია	Боковая нижняя артерия колена
7. A. genus inferior medialis I—III	მუხლის ქვემო მედიალური არტერია	Медиальная нижняя артерия колена
8. Rete articulare genus II	მუხლის სახსრის ბადე	Суставная сеть колена
9. Rete patellae II	კეილის ბადე	Сеть надколенной чашки
10. A. tibialis anterior I, II, IV	დიდი წვივის წინა არტერია	Передняя большеберцовая артерия
11. (A. recurrens tibialis posterior) III	(დიდი წვივის უკანა შეგრუნებული არტერია)	(Задняя большеберцовая возвратная артерия)
12. A. recurrens tibialis anterior II	დიდი წვივის წინა შეგრუნებული არტერია	Передняя большеберцовая возвратная артерия
13. A. malleolaris anterior lateralis II, IV	ლატერალური გოჯის წინა არტერია	Боковая передняя лодыжковая артерия
14. A. malleolaris anterior medialis II, IV	მედიალური გოჯის წინა არტერია	Медиальная передняя лодыжковая артерия
15. Rete malleolare mediale IV	მედიალური გოჯის ბადე	Медиальная лодыжковая сеть
16. Rete malleolare laterale IV	ლატერალური გოჯის ბადე	Боковая лодыжковая сеть
17. A. dorsalis pedis IV, V	ტერფის დორსალური არტერია	Дорсальная артерия стопы
18. A. tarsea lateralis II, V	უკანა ტერფის ლატერალური არტერია	Боковая предплюсневая артерия
19. Aa. tarseae mediales II, V	უკანა ტერფის მედიალური არტერიები	Медиальные предплюсневые артерии
20. A. arcuata II, V	ოკალოვანი არტერია	Дугообразная артерия
21. Aa. metatarsae dorsales V	წინა ტერფის დორსალური არტერიები	Дорсальные плюсневые артерии
22. Aa. digitales dorsales V	თითების დორსალური არტერიები	Дорсальные пальцевые артерии
23. R. plantaris profundus V	ტერფძირის ღრმა ტოტი	Глубокая подошвенная ветвь
24. A. tibialis posterior I, VI	დიდი წვივის უკანა არტერია	Задняя большеберцовая артерия
25. Ramus circumflexus fibulae I	მცირე წვივის შემოხვევი ტოტი	Артерия, окружающая малоберцовую кость
26. Rami malleolares mediales I	მედიალური გოჯის ტოტები	Медиальные лодыжковые ветви
27. Rami calcanei I	ქუსლის ტოტები	Пяточные ветви
28. A. peronea [fibularis] I	მცირე წვივის არტერია	Малоберцовая артерия
29. Ramus perforans I	გამჭირავი ტოტი	Прободающая ветвь
30. R. communicans I	შემავრთველი ტოტი	Соединительная ветвь
31. Rami malleolares laterales I	ლატერალური გოჯის ტოტები	Боковые лодыжковые ветви
32. Rami calcanei I	ქუსლის ტოტები	Пяточные ветви
33. Rete calcaneum	ქუსლის ბადე	Пяточная сеть
34. A. plantaris medialis I, VI	ტერფძირის მედიალური არტერია	Медиальная подошвенная артерия
35. Ramus profundus VI	ღრმა ტოტი	Глубокая ветвь
36. Ramus superficialis VI	ზედაპირული ტოტი	Поверхностная ветвь
37. A. plantaris lateralis II, VI	ტერფძირის ლატერალური არტერია	Боковая подошвенная артерия
38. Arcus plantaris VI	ტერფძირის რკალი	Подошвенная дуга
39. Aa. metatarsae plantares VI	წინა ტერფის პლანტარული არტერიები	Подошвенные плюсневые артерии
40. Rami perforantes VI	გამჭირავი ტოტები	Прободающие ветви
41. Aa. digitales plantares communes VI	თითების საერთო პლანტარული არტერიები	Общие подошвенные пальцевые артерии
42. Aa. digitales plantares propriae VI	თითების საკუთარი პლანტარული არტერიები	Собственные подошвенные пальцевые артерии



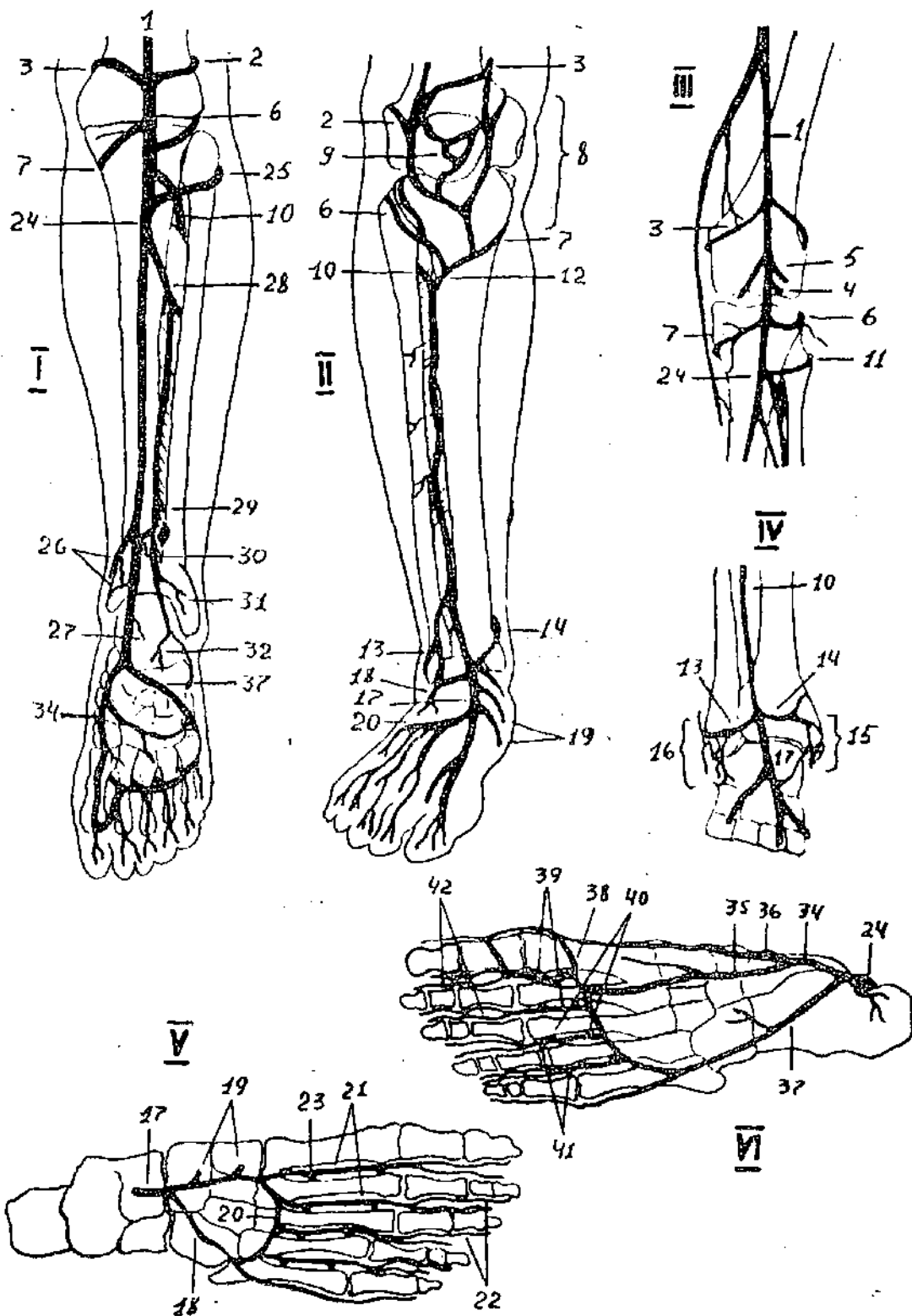

1. VENAE

2. VENAE PULMONALES

3. (Vv. pulmonales dextrae) III
4. V. pulmonalis superior dextra I, III
5. Ramus apicalis III
6. Pars infrasegmentalis I, III
7. Pars infrasegmentalis [intersegmentalis] I, III
8. Ramus anterior III
9. Pars infrasegmentalis I, III
10. Pars infrasegmentalis [intersegmentalis] I, III
11. Ramus posterior III
12. Pars infralobaris I, III
13. Pars intralobaris [intersegmentalis] I, III
14. Ramus lobi medii III
15. Pars lateralis I, III
16. Pars medialis I, III
17. V. pulmonalis inferior dextra III
18. Ramus apicalis [superior] III
19. Pars infrasegmentalis III
20. Pars infrasegmentalis [intersegmentalis] I, III
21. V. basalis communis III
22. V. basalis superior I, III
23. Ramus basalis anterior III
24. Pars infrasegmentalis I, III
25. Pars infrasegmentalis [intersegmentalis] I, III
26. V. basalis inferior I, III

27. (Vv. pulmonales sinistrae) IV

28. V. pulmonalis superior sinistra II, IV
29. Ramus apicoposterior II, IV
30. Pars infrasegmentalis II, IV
31. Pars infrasegmentalis [intersegmentalis] II, IV
32. Ramus anterior IV
33. Pars infrasegmentalis II, IV
34. Pars infrasegmentalis [intersegmentalis] II, IV
35. Ramus lingularis IV
36. Pars superior II, IV
37. Pars inferior II, IV
38. V. pulmonalis inferior sinistra II, IV
39. Ramus apicalis [superior] II, IV
40. Pars infrasegmentalis IV
41. Pars infrasegmentalis [intersegmentalis] IV
42. V. basalis communis IV
43. V. basalis superior II, IV
44. Ramus basalis anterior IV
45. Pars infrasegmentalis II, IV
46. Pars infrasegmentalis [intersegmentalis] II, IV
47. V. basalis inferior II, IV

30620

ფილტვის ვენები

- (მარჯვენა ფილტვის ვენები)
 მარჯვენა ფილტვის ზემო ვენა
 მწვერვალის ტოტი
 სეგმენტშიგა ნაწილი
 სეგმენტქვედა [სეგმენტთაშუა] ნაწილი
- წინა ტოტი
 სეგმენტშიგა ნაწილი
 სეგმენტქვედა [სეგმენტთაშუა] ნაწილი
- უკანა ტოტი
 წილქვედა ნაწილი
 წილშიგა [სეგმენტთაშუა] ნაწილი
- შუა წილის ტოტი
 ლატერალური ნაწილი
 მედიალური ნაწილი
- მარჯვენა ფილტვის ქვემო ვენა
 მწვერვალის [ზემო] ტოტი
 სეგმენტშიგა ნაწილი
 სეგმენტქვედა [სეგმენტთაშუა] ნაწილი
- საერთო ბაზალური ვენა
 ზემო ბაზალური ვენა
 წინა ბაზალური ტოტი
 სეგმენტშიგა ნაწილი
 სეგმენტქვედა [სეგმენტთაშუა] ნაწილი
- ქვემო ბაზალური ვენა
- (მარცხენა ფილტვის ვენები)
 მარცხენა ფილტვის ზემო ვენა
 მწვერვალისებური უკანა ტოტი
 სეგმენტშიგა ნაწილი
 სეგმენტქვედა [სეგმენტთაშუა] ნაწილი
- წინა ტოტი
 სეგმენტშიგა ნაწილი
 სეგმენტქვედა [სეგმენტთაშუა] ნაწილი
- ფილტვის ენის ტოტი
 ზემო ნაწილი
 ქვემო ნაწილი
- მარცხენა ფილტვის ქვემო ვენა
 მწვერვალის [ზემო] ტოტი
 სეგმენტშიგა ნაწილი
 სეგმენტქვედა [სეგმენტთაშუა] ნაწილი
- საერთო ბაზალური ვენა
 ზემო ბაზალური ვენა
 წინა ბაზალური ტოტი
 სეგმენტშიგა ნაწილი
 სეგმენტქვედა [სეგმენტთაშუა] ნაწილი
- ქვემო ბაზალური ვენა

ВЕНЫ

ЛЕГОЧНЫЕ ВЕНЫ

(Правые легочные вены)

- Правая верхняя легочная вена
 Верхушечная ветвь
 Внутрисегментарная часть
 Подсегментарная [междусегментарная] часть
 Передняя ветвь
 Внутрисегментарная часть
 Подсегментарная [междусегментарная] часть
- Задняя ветвь
 Поддольная часть
 Внутридольная [междусегментарная] часть
- Ветвь средней доли
 Боковая часть
 Медиальная часть
- Правая нижняя легочная вена
 Верхушечная [верхняя] ветвь
 Внутрисегментарная часть
 Подсегментарная [междусегментарная] часть
- Общая основная вена
 Верхняя основная вена
 Передняя основная ветвь
 Внутрисегментарная часть
 Подсегментарная [междусегментарная] часть
- Нижняя основная вена

(Левые легочные вены)

- Левая верхняя легочная вена
 Задневерхушечная ветвь
 Внутрисегментарная часть
 Подсегментарная [междусегментарная] часть
- Передняя ветвь
 Внутрисегментарная часть
 Подсегментарная [междусегментарная] часть
- Язычковая ветвь
 Верхняя часть
 Нижняя часть
- Левая нижняя легочная вена
 Верхушечная [верхняя] ветвь
 Внутрисегментарная часть
 Подсегментарная [междусегментарная] часть
- Общая основная вена
 Верхняя основная вена
 Передняя основная ветвь
 Внутрисегментарная часть
 Подсегментарная [междусегментарная] часть
- Нижняя основная вена



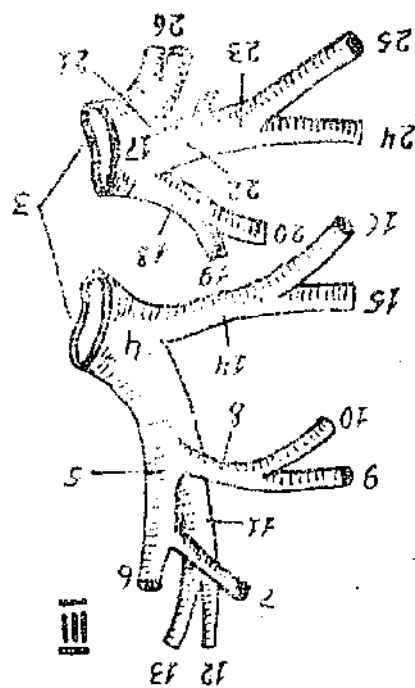

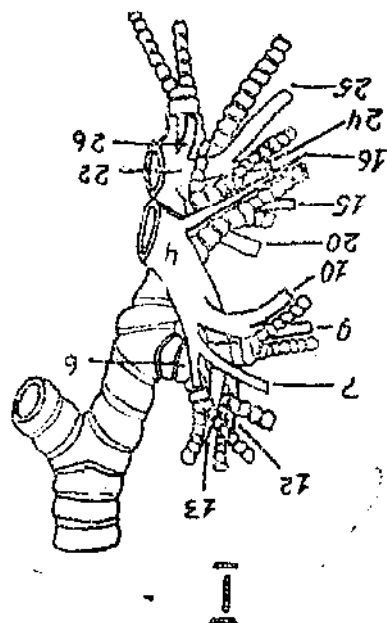

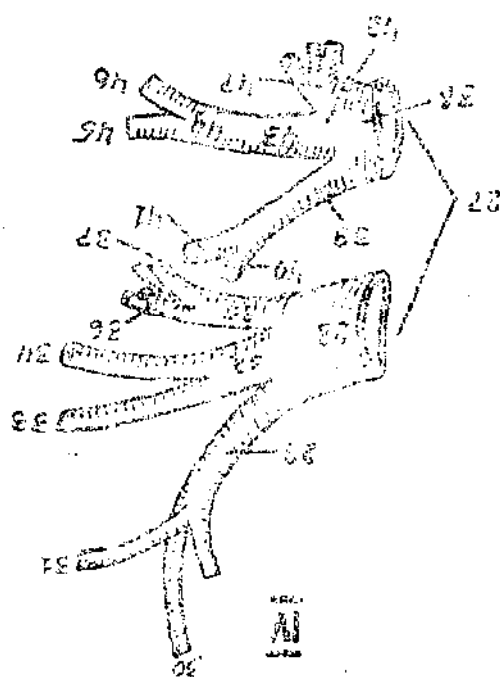

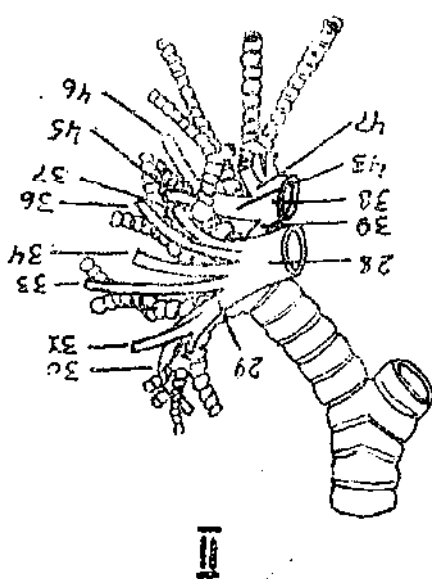

1. VENAE CORDIS II

გულის ვენები

ВЕНЫ СЕРДЦА

2. Sinus coronarius II
3. V. cordis magna II
4. V. posterior ventriculi sinistri II
5. V. obliqua atrii sinistri II
6. Plica v. cavae sinistral II
7. V. cordis media II
8. V. cordis parva II
9. Vv. cordis anteriores II
10. Vv. cordis mininae

ვეირგვანოვანი სინუსი
გულის დიდი ვენა
მარცხენა პარკუჭის უკანა ვენა
მარცხენა წინაგულის ირიაზი ვენა
მარცხენა ღრუ ვენის ნაოჭი
გულის შუა ვენა
გულის მცირე ვენა
გულის წინა ვენები
გულის უმცირესი ვენები

Венечная пауухა
Большая вена сердца
Задняя вена левого желудочка
Косая вена левого предсердия
Складка левой полой вены
Средняя вена сердца
Малая вена сердца
Передние вены сердца
Наименьшие вены сердца

11. VENA CAVA SUPERIOR I, III

ზემო ღრუ ვენა

ВЕРХНЯЯ ПОЛАЯ ВЕНА

12. Vv. BRACHIOCEPHALICAE [DEXTRA ET SINISTRA] I

მხარ-თავის ვენები [მარჯვენა და მარცხენა]

ПЛЕЧЕ-ГОЛОВНЫЕ ВЕНЫ [ПРАВАЯ И ЛЕВАЯ]

13. V. thyroidea inferior I
14. Plexus thyroideus impar I
15. V. laryngea inferior I
16. Vv. thymicae III
17. Vv. pericardiacae III
18. Vv. pericardiophrenicae III

ფარისებრი ქვემო ვენა
ფარისებრი კენტი წნული
ხორხის ქვემო ვენა
მკერდუკანა ჯირკეთის ვენები
პერიკარდიუმის ვენები
შუასაჰიდ-პერიკარდიუმის ვენები

Нижняя щитовидная вена
Непарное щитовидное сплетение
Нижняя гортанная вена
Вены вылочковой железы
Околосердечно-сосудочные вены
Околосердечно-сосудочно-диафрагмальные вены

19. Vv. mediastinales III
20. Vv. bronchiales III
21. Vv. tracheales III
22. Vv. esophageae III
23. V. vertebralis III
24. V. vertebralis anterior III
25. V. vertebralis accessoriae III
26. Plexus venosus suboccipitalis III
27. V. cervicalis profunda III
28. Vv. thoracicae internae III
29. Vv. epigastricae superiores III
30. Vv. subcutanea abdominalis III
31. Vv. musculophrenicae III
32. Vv. intercostales anteriores III
33. V. intercostalis suprema III
34. V. intercostalis superior sinistra III

შუასაყარის ვენები
ბრონქული ვენები
სასუნეს ვენები
საყლაბავი მილის ვენები
ხერხემლის ვენა
ხერხემლის წინა ვენა
ხერხემლის დამატებითი ვენა
კეფალური ვენური წნული
კისრის ღრმა ვენა
გულმკერდის შიგნითა ვენები
ზემო ეპიგასტრიული ვენები
მუცლის კანქვეშა ვენები
კუნთ-შუასაჰიდის ვენები
ნეკნთაშუა წინა ვენები
ნეკნთაშუა ზემდებარე ვენა
ნეკნთაშუა ზემო მარცხენა ვენა

Средостенные вены
Бронхиальные вены
Трахеальные вены
Пищеводные вены
Позвоночная вена
Передняя позвоночная вена
Добавочная позвоночная вена
Подзатылочное венозное сплетение
Глубокая шейная вена
Внутренние грудные вены
Верхние надчревные вены
Подкожные вены живота
Мышечно-диафрагмальные вены
Передние межреберные вены
Наивысшая межреберная вена
Левая верхняя межреберная вена

35. V. JUGULARIS INTERNA III

შიგნითა საშუალო ვენა

ВНУТРЕННЯЯ ЯРЕМНАЯ ВЕНА

36. Bulbus venae jugularis superior III
37. V. canaliculi cochleae III
38. Bulbus v. jugularis inferior III
39. Plexus pharyngeus III
40. Vv. pharyngeae III
41. Vv. meningeae
42. V. lingualis III
43. Vv. dorsales linguae III
44. V. comitans n. hypoglossi III

საუღლე ვენის ზემო ბოლქვი
ლოკოინას მილას ვენა
საუღლე ვენის ქვემო ბოლქვი
ნახის წნული
ნახის ვენები
მენინგეალური ვენები
ენის ვენა
ენის დორსალური ვენები
ენის ქვეშა ნერვის თანამგზავრი ვენა

Верхняя луковница яремной вены
Вена канальца улитки
Нижняя луковница яремной вены
Глоточное сплетение
Глоточные вены
Вены мозговых оболочек
Язычная вена
Дорсальные вены языка
Вена — спутница подъязычного нерва

45. V. sublingualis III
46. V. profunda linguae III

ენის ქვეშა ვენა
ენის ღრმა ვენა

Подъязычная вена
Глубокая вена языка



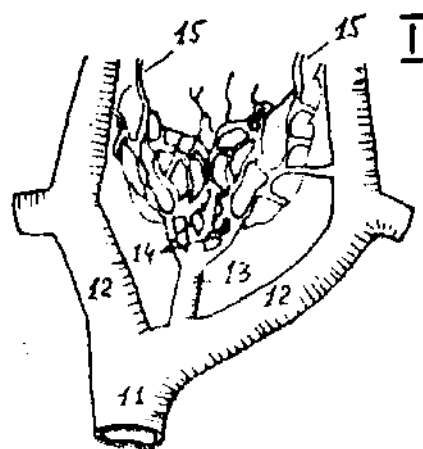

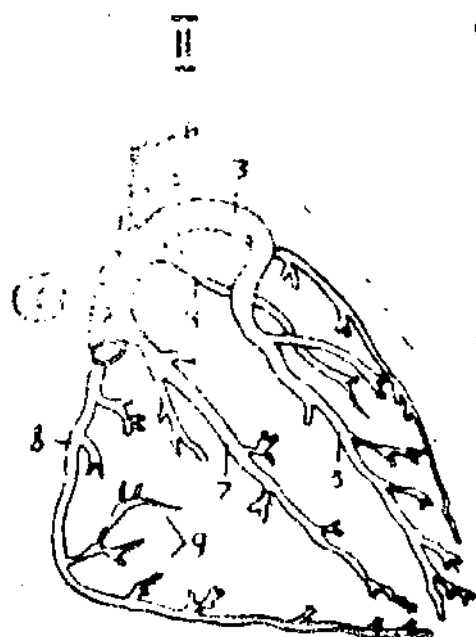

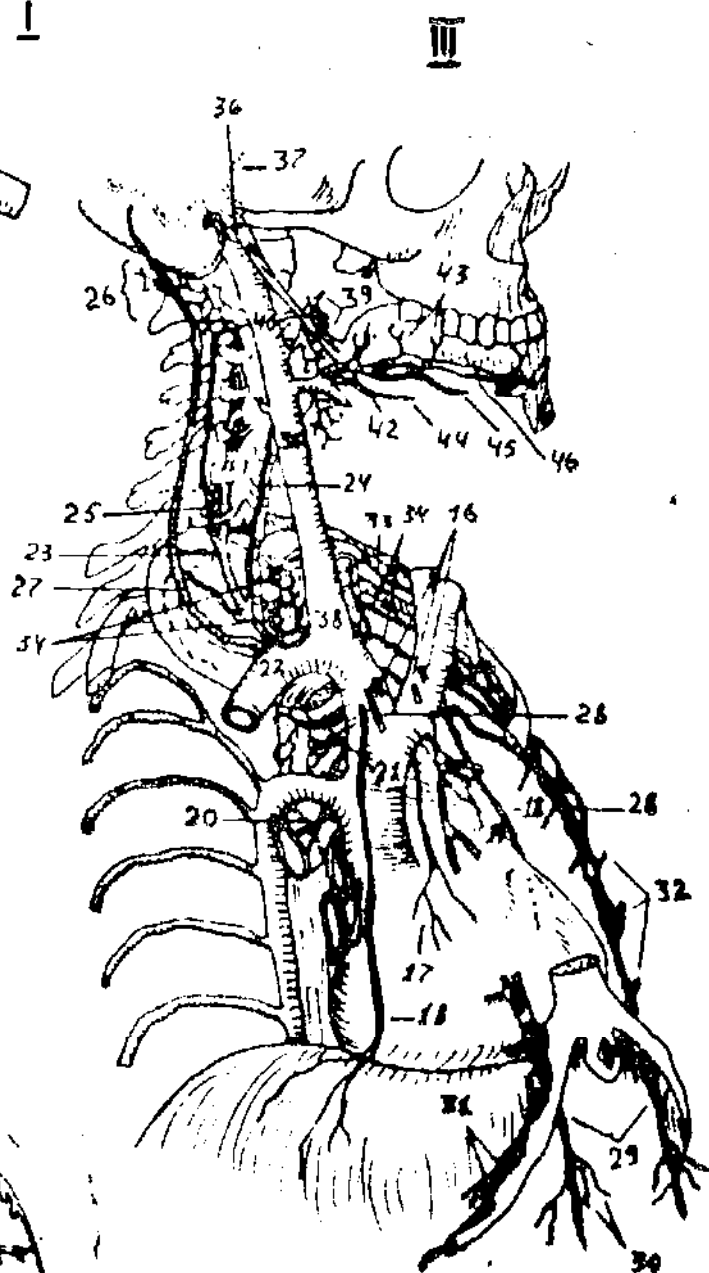

1. V. thyroidea superior I, II	ღარისებრი ზემო ვენა	Верхняя щитовидная вена
2. Vv. thyroideae mediae I	ღარისებრი შუა ვენები	Средние щитовидные вены
3. V. sternocleidomastoidea I	მკერდ-ლავი-ღვრილისებრი ვენა	Грудно-ключично-сосцевидная вена
4. V. laryngea superior I	ხორხის ზემო ვენა	Верхняя гортанная вена
5. V. facialis I, II	სახის ვენა	Лицевая вена
6. V. angularis I, II	კუთხის ვენა	Угловая вена
7. Vv. supratrochleares I, II	პალზელა ვენები	Надбровные вены
8. V. supraorbitalis I	თვალბუდის ზედა ვენა	Надглазничная вена
9. Vv. palpebrales superiores I	ზემო ქუთუთოს ვენები	Вены верхнего века
10. Vv. nasales externae I	ცხვირის გარეთა ვენები	Наружные носовые вены
11. Vv. palpebrales inferiores I	ქვემო ქუთუთოს ვენები	Вены нижнего века
12. V. labialis superior I	ტუჩის ზემო ვენა	Верхняя губная вена
13. Vv. labiales inferiores I	ტუჩის ქვემო ვენები	Нижние губные вены
14. V. faciei profunda I, II	სახის ღრმა ვენა	Глубокая вена лица
15. Rami parotidei I	ყბა-ყურის ჯირკვლის ვენები	Ветви околоушной железы
16. V. palatina externa I, II	სახის გარეთა ვენა	Наружная небная вена
17. V. submental. I	ნიკაბქვეშა ვენა	Подподбородочная вена
18. V. retromandibularis I, II	ქვედაყბისუკანა ვენა	Запщжнечелюстная вена
19. Vv. temporales superficiales I	საფეთქლის ზედაპირული ვენები	Поверхностные височные вены
20. V. temporalis media I	საფეთქლის შუა ვენა	Средняя височная вена
21. V. transversa faciei I	სახის განივი ვენა	Поперечная вена лица
22. Vv. maxillares II	ზედაყბის ვენები	Верхнечелюстные вены
23. Plexus pterygoideus II	ფრთისებრი წულღი	Крыловидное сплетение
24. Vv. meningeae mediae II	შუა მენინგეალური ვენები	Средние вены мозговых оболочек
25. Vv. temporales profundae II	საფეთქლის ღრმა ვენები	Глубокие височные вены
26. V. canalis pterygoidei II	ფრთისებრი არხის ვენა	Вена крыловидного канала
27. Vv. auriculares anteriores I, II	ურის წინა ვენები	Передние ушные вены
28. Vv. parotideae II	ყბა-ყურის ჯირკვლის ვენები	Вены околоушной железы
29. Vv. articulares temporomandibulares II	საფეთქელ-ქვედაყბის სახსრის ვენები	Вены височно-нижнечелюстного сустава
30. Vv. tympanicae	დაფის ვენები	Барабанные вены
31. V. stylomastoides II	სადგის-ღვრილისებრი ვენა	Шило-сосцевидная вена
32. V. jugularis externa I	გარეთა საუღლე ვენა	Наружная яремная вена
33. V. occipitalis I	კედის ვენა	Затылочная вена
34. V. auricularis posterior I	ურის უკანა ვენა	Задняя ушная вена
35. V. jugularis anterior I	წინა საუღლე ვენა	Передняя яремная вена
36. Arcus venosus juguli I	საუღლე ვენური რკალი	Яремная венозная дуга
37. V. suprascapularis I	ზევზედა ვენა	Надлопаточная вена
38. Vv. transversae colli I	კისრის განივი ვენები	Поперечные вены шеи
39. Sinus durae matris III—V	მაგარი გარსის სინუსები (წიაღება)	Пазухи твердой мозговой оболочки
40. Sinus transversus IV	განივი სინუსი	Поперечная пазуха
41. Sinus sigmoides IV	სიგმოიდური სინუსი	Сигмовидная пазуха
42. Confluens sinuum IV	სინუსების შერთული	Сток пазух
43. Sinus occipitalis IV	კედის სინუსი	Затылочная пазуха
44. Plexus basilaris IV, V	ძირითადი წულღი	Основное сплетение
45. Sinus sagittalis superior III, IV	ზემო საგიტალური სინუსი	Верхняя сагиттальная пазуха
46. Lacunae laterales III	ლატერალური ლაკუნები	Боковые лакуны
47. Sinus sagittalis inferior IV	ქვემო საგიტალური სინუსი	Нижняя сагиттальная пазуха
48. Sinus rectus IV	სწორი სინუსი	Прямая пазуха
49. Sinus petrosus inferior IV, V	ქვემო კლდოვანი სინუსი	Нижняя каменистая пазуха
50. Vv. labyrinthi	ლაბირინთის ვენები	Вены лабиринта
51. Sinus petrosus superior IV, V	ზემო კლდოვანი სინუსი	Верхняя каменистая пазуха
52. Sinus cavernosus IV, V	მღვიმეოვანი სინუსი	Пещеристая пазуха
53. Sinus intercavernosi IV, V	ინტერკავერნოზული სინუსები	Межпещеристые пазухи
54. Sinus sphenoparietalis IV, V	თხემ-სივრისებრი სინუსი	Крыло-теменная пазуха



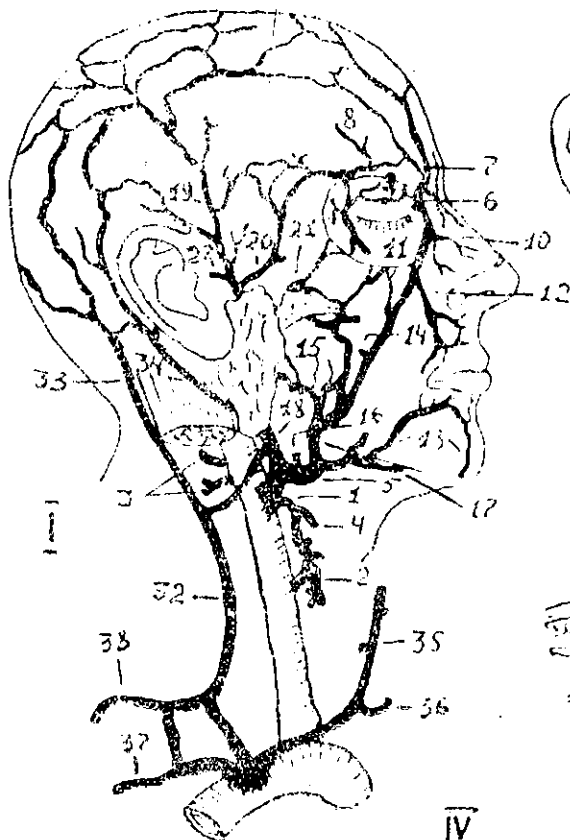

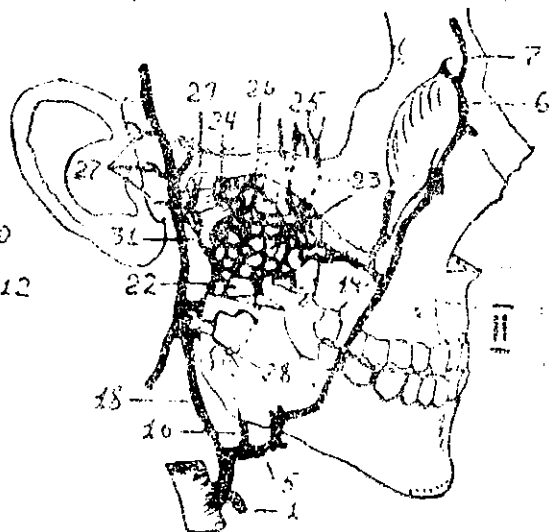

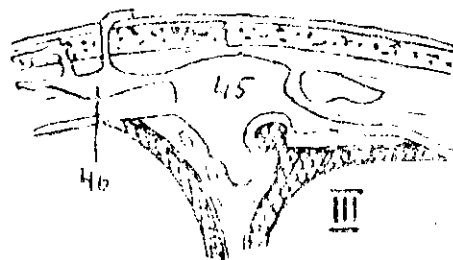

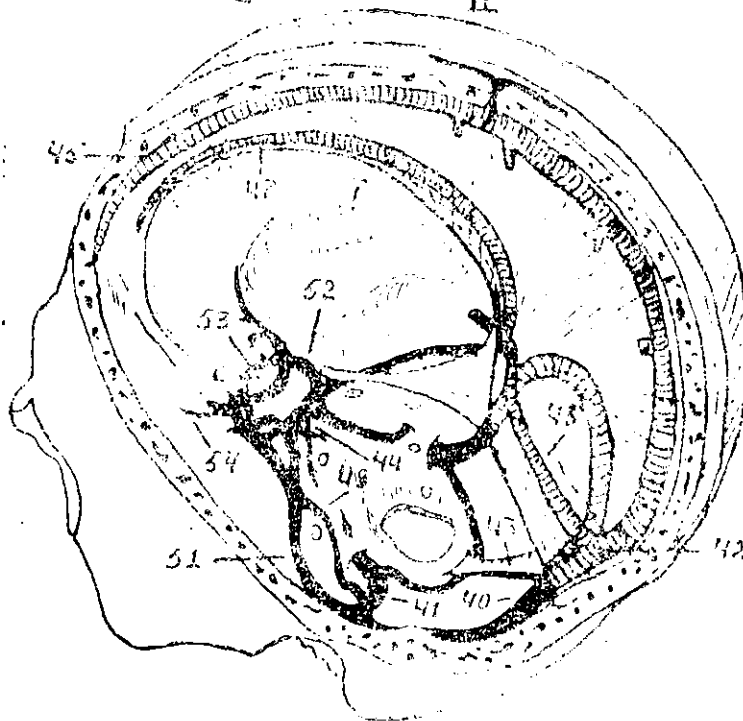

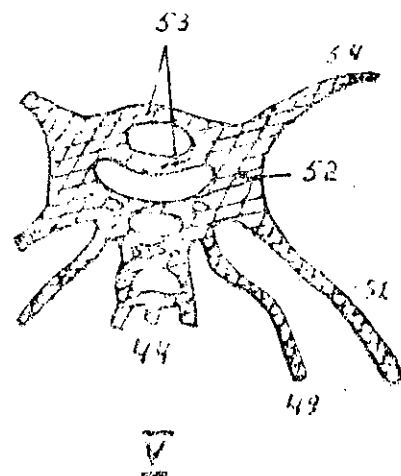

1. <i>Venae diploicae VIII</i>	ღრუბლისებრი ნივთნერების (დიპლოეს) ვენები	Вены губчатого вещества костей крыши черепа
2. <i>V. diploica frontalis VIII</i>	დიპლოეს შუბლისეული ვენა	Лобная вена губчатого вещества костей крыши черепа
3. <i>V. diploica temporalis anterior VIII</i>	დიპლოეს წინა საფეთქლისეული ვენა	Передняя височная вена губчатого вещества костей крыши черепа
4. <i>V. diploica temporalis posterior VIII</i>	დიპლოეს უკანა საფეთქლისეული ვენა	Задняя височная вена губчатого вещества костей крыши черепа
5. <i>V. diploica occipitalis VIII</i>	დიპლოეს კეფისეული ვენა	Затылочная вена губчатого вещества костей крыши черепа
6. <i>Vv. emissariae I</i>	გამოსაშვები ვენები	Вены — выпускники
7. <i>V. emissaria parietalis I</i>	თხემის გამოსაშვები ვენა	Теменная вена — выпускник
8. <i>V. emissaria mastoidea I</i>	ღვრილისებრი გამოსაშვები ვენა	Сосцевидная вена — выпускник
9. <i>V. emissaria condylaris I</i>	როკის გამოსაშვები ვენა	Мышечковая вена — выпускник
10. <i>V. emissaria occipitalis I</i>	კეფის გამოსაშვები ვენა	Затылочная вена — выпускник
11. <i>Plexus venosus canalis hypoglossi I</i>	ენისქვეშა არხის ვენური წნული	Венозное сплетение подъязычного канала
12. <i>Plexus venosus foraminis ovalis V</i>	ოვალური ხერხლის ვენური წნული	Венозное сплетение овального отверстия
13. <i>Plexus venosus caroticus internus V</i>	შიგნითა საძილე ვენური წნული	Внутреннее сонное венозное сплетение
14. <i>Venae cerebri</i>	დიდი ტვინის ვენები	Вены большого мозга
15. <i>Vv. cerebri superiores VI</i>	დიდი ტვინის ზემო ვენები	Верхние вены большого мозга
16. <i>Vv. cerebri inferiores VI</i>	დიდი ტვინის ქვემო ვენები	Нижние вены большого мозга
17. <i>V. cerebri media superficialis VI</i>	დიდი ტვინის შუა ზედაპირული ვენა	Поверхностная средняя вена большого мозга
18. <i>V. anastomotica superior VI</i>	ზემო ანასტომოზური ვენა	Верхняя анастомозирующая вена
19. <i>V. anastomotica inferior VI</i>	ქვემო ანასტომოზური ვენა	Нижняя анастомозирующая вена
20. <i>V. basalis IV</i>	ბაზალური ვენა	Основная вена
21. <i>V. cerebri media profunda IV</i>	დიდი ტვინის შუა ღრმა ვენა	Глубокая средняя вена большого мозга
22. <i>V. cerebri anterior IV</i>	დიდი ტვინის წინა ვენა	Передняя вена большого мозга
23. <i>V. striata IV</i>	ზოლიანი სხეულის ვენა	Вена полосатого тела
24. <i>V. cerebri magna II, IV</i>	დიდი ტვინის დიდი ვენა	Большая вена большого мозга
25. <i>Vv. cerebri internae II, IV</i>	დიდი ტვინის შიგნითა ვენები	Внутренние вены большого мозга
26. <i>V. choroidea II</i>	სისხლძარღვთა წნულის ვენა	Вена сосудистого сплетения
27. <i>V. thalamostriata II</i>	მხედველობის ბორცვ-ზოლიანი სხეულის ვენა	Вена [зрительного] бугра и полоса- того тела
28. <i>V. septi pellucidi II</i>	გამჭვირვალე ძვირის ვენა	Вена прозрачной перегородки
29. <i>Vv. cerebelli superiores II</i>	ნათხემის ზემო ვენები	Верхние вены мозжечка
30. <i>Vv. cerebelli inferiores VI</i>	ნათხემის ქვემო ვენები	Нижние вены мозжечка
31. <i>V. ophthalmica superior V</i>	თვალბულის ზემო ვენა	Верхняя глазничная вена
32. <i>V. nasofrontalis V</i>	ცხვირ-შუბლის ვენა	Носо-лобная вена
33. <i>Vv. ethmoidales V</i>	ცხვირისებრი ვენები	Решетчатые вены
34. <i>V. lacrimalis V</i>	საცრემლე ვენა	Слезная вена
35. <i>Vv. vorticosae [Vv. choroideae oculi] V</i>	ქორჩიანი ვენები [თვალის ქორიოიდული ვენები]	Воловоротные вены [Вены собствен- но сосудистой оболочки глаза]
36. <i>Vv. Ciliares VII</i>	წამწამოვანი ვენები	Ресничные вены
37. <i>V. centralis retinae VII</i>	ბადურას ცენტრალური ვენა	Центральная вена сетчатки
38. <i>Vv. episclerales VII</i>	ეპისკლერული ვენები	Надсклеральные вены
39. <i>Vv. palpebrales VII</i>	ჭუთოთოვების ვენები	Вены век
40. <i>Vv. conjunctivales VII</i>	კონიუნქტივის ვენები	Вены соединительной оболочки
41. <i>V. ophthalmica inferior VII</i>	თვალბულის ქვემო ვენა	Нижняя глазничная вена



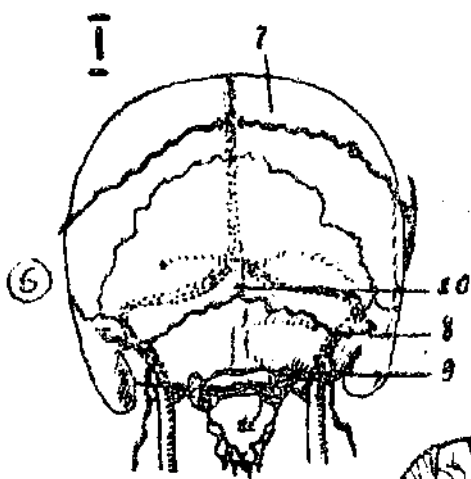

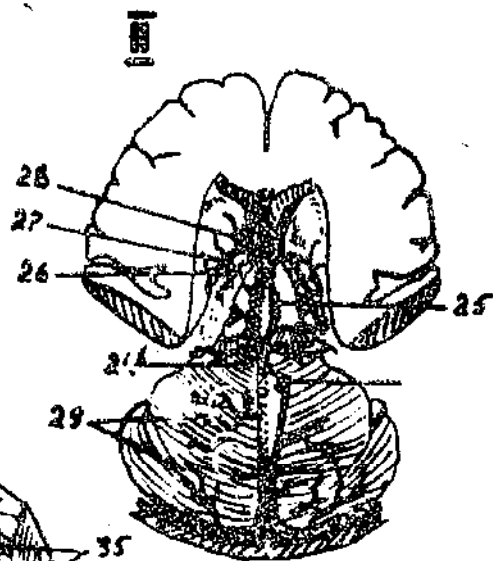

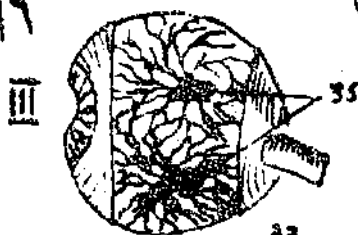

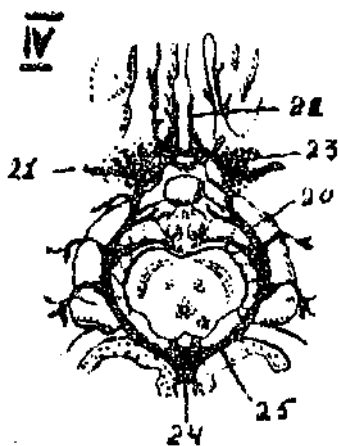

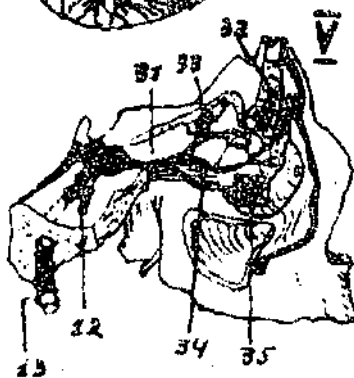

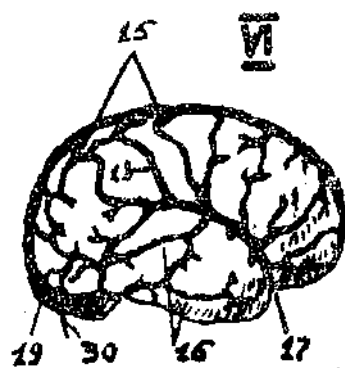

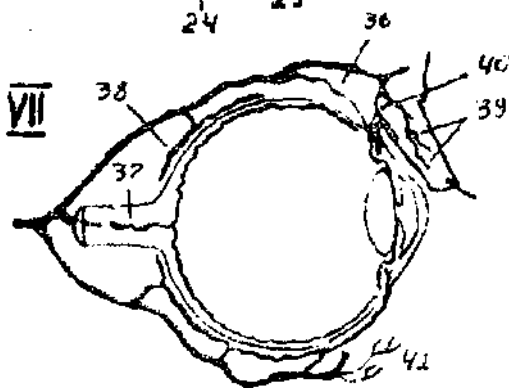

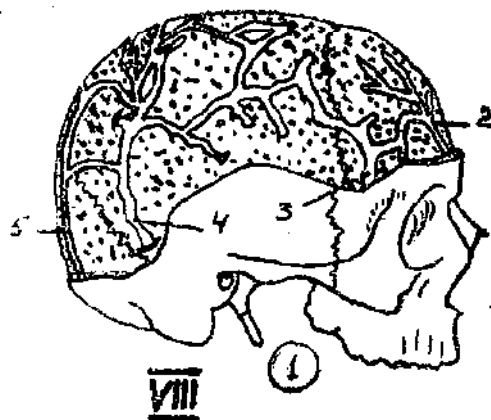

1. V. SUBCLAVIA III

2. Vv. pectorales III
3. V. scapularis dorsalis III
4. (V. thoracoacromialis) III

5. V. axillaris III

6. V. thoracica lateralis III
7. Vv. thoracopigastriacae III
8. Plexus venosus areolaris III
9. Vv. brachiales III
10. Vv. ulnares III
11. Vv. radiales III
12. V. cephalica I—III, VI
13. V. thoracoacromialis III
14. (V. cephalica accessoria) I
15. V. basilica I, II, VI
16. V. mediana cubiti I, VI
17. (V. mediana antebrachii) I, VI
18. (V. mediana basilica) VI
19. (V. mediana cephalica) VI
20. Rete venosum dorsale manus II
21. Vv. intercapitales II
22. Arcus venosus palmaris superficialis I
23. Vv. digitales palmares
24. Arcus venosus palmaris profundus III
25. Vv. metacarpeae dorsales II
26. Vv. metacarpeae palmares III

27. VENA AZYGOS IV

28. V. intercostalis superior dextra IV
29. V. hemiazygos IV
30. V. hemiazygos accessoria IV
31. Vv. esophageae IV
32. Vv. bronchiales IV
33. Vv. pericardiaca IV
34. Vv. mediastinales IV
35. Vv. phrenicae superiores IV
36. V. lumbalis ascendens IV, V
37. Vv. lumbales [I et II] IV
38. V. subcostalis IV, V
39. Vv. intercostales posteriores [IV et XII] IV
40. Ramus dorsalis V
41. V. intervertebralis V
42. Ramus spinalis V
43. Plexus venosi vertebrales externi [anterior et posterior] V
44. Plexus venosi vertebrales interni [anterior et posterior] V
45. Vv. basivertebrales V
46. Vv. spinuales

ლაზიკაზიკაზიკა

გულმკერდის ვენები
მუცის ღორსალური ვენა
(გულმკერდ-აკრომიონის ვენა)

ილლიის ვენა

გულმკერდის ღატერალური ვენა
გულმკერდ-ეპიგასტრიკული ვენები
დვრილის ზაკის ვენური წნული
მხრის ვენები
იდაყვის ვენები
სხივის ვენები
შეგარდენის ვენა
გულმკერდ-აკრომიონის ვენა
(შეგარდენის დამატებითი ვენა)
სალამის ვენა
იდაყვის შუა ვენა
(წინამხრის შუა ვენა)
(სალამის შუა ვენა)
(შეგარდენის შუა ვენა)
ხელის მტევნის ღორსალური ვენური ზარე
თავებშორისი ვენები
ხელგულის ზედაპირული ვენური რაკალი
თითების პალმარული ვენები
ხელგულის ღრმა ვენური რაკალი
ნების ღორსალური ვენები
ნების პალმარული ვენები

კენტი მენა

ნეკნთაშუა ჰარკვენა ზემო ვენა
ნახევრად კენტი ვენა
დამატებითი ნახევრად კენტ ვენა
საყლაპავი მილის ვენები
ბრონქული ვენები
პერიკარდიუმის ვენები
შუახეყარის ვენები
შუასაძეიდის ზემო ვენები
წელის ასწვრივი ვენა
წელის ვენები [I და II]
ნეკნგვეშა ვენა
ნეკნთაშუა უკანა ვენები [IV—XI]
ღორსალური ტოტი
პალთაშუა ტოტი
ზურგის ტვინის ტოტი
ხერხემლის გარეთა ვენური წნულები [წინა და უკანა]
ხერხემლის შიგნითა ვენური წნულები [წინა და უკანა]
ხერხემლის ძირითადი ვენები
ზურგის ტვინის ვენები

ПОДКЛЮЧИЧНАЯ ВЕНА

Грудные вены
Спинная лопаточная вена
(Грудо-акромиальная вена)

Подкрыльцовая вена

Боковая грудная вена
Грудо-надчревные вены
Околососковое венозное сплетение
Плечевые вены
Локтевые вены
Лучевые вены
Головная вена
Грудо-акромиальная вена
(Добавочная головная вена)
Царская вена
Срединная вена локтя
(Срединная вена предплечья)
(Срединная царская вена)
(Срединная головная вена)
Дорсальное венозное сплетение кисти
Межголовковые вены
Поверхностная ладонная венозная дуга
Ладонные пальцевые вены
Глубокая ладонная венозная дуга
Дорсальные пястные вены
Ладонные пястные вены

НЕПАРНАЯ ВЕНА

Правая верхняя межреберная вена
Полунепарная вена
Добавочная полунепарная вена
Пищеводные вены
Бронхиальные вены
Околосердечнососудочные вены
Средостенные вены
Верхние диафрагмальные вены
Восходящая поясничная вена
Поясничные вены [I и II]
Подреберная вена
Задние межреберные вены [IV—XI]
Спальная ветвь
Межпозвоночная ветвь
Спинномозговая ветвь
Наружные позвоночные венозные сплетения [переднее и заднее]
Внутренние позвоночные венозные сплетения [переднее и заднее]
Основные позвоночные вены
Спинномозговые вены



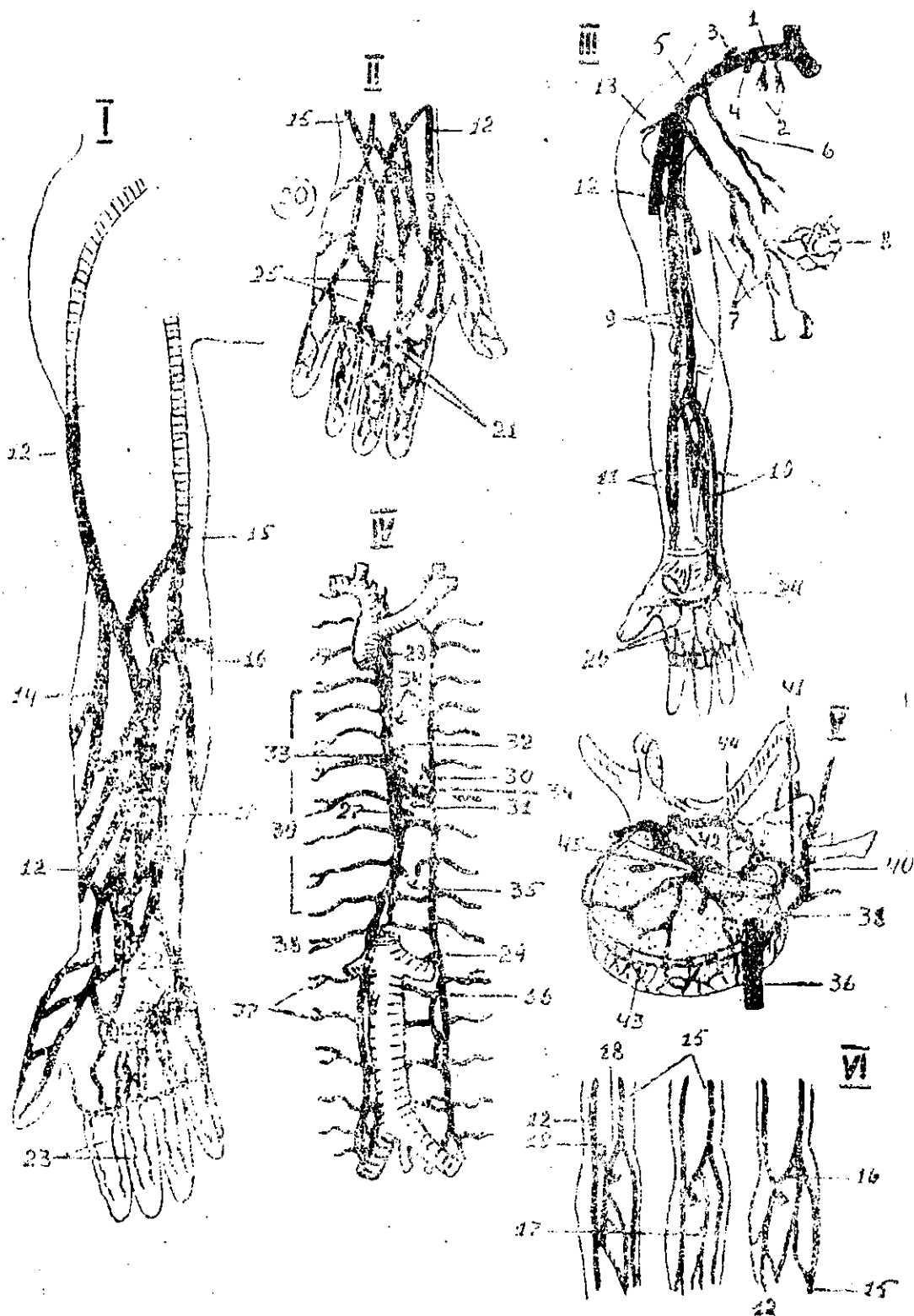

1. VENA CAVA INFERIOR II

2. Vv. phrenicae inferiores II
3. Vv. lumbales (III et IV) II
4. Vv. hepaticae
5. Vv. hepaticae dextrae II
6. Vv. hepaticae mediae II
7. Vv. hepaticae sinistrae II
8. Vv. renales II
9. V. suprarenalis sinistra II
10. V. testicularis sinistra II
11. V. ovarica sinistra II
12. V. suprarenalis dextra II
13. V. testicularis dextra II
14. V. ovarica dextra II
15. Plexus pampiniformis II

16. VENA PORTAE I

17. Ramus dextre I
18. R. anterior I
19. R. posterior I
20. Ramus sinister I
21. Pars transversa I
22. Rr. caudati I
23. Pars umbilicalis I
24. (Ductus venosus) III
25. Lig. venosum III
26. Rr. laterales
27. V. (umbilicalis sinistra) III
28. Lig. teres hepatis I
29. Rr. mediales I
30. V. cystica
31. Vv. paraumbilicales I

32. V. gastrica sinistra I
33. V. gastrica dextra I
34. V. prepylorica I

35. V. mesenterica superior I
36. Vv. jejunaes et ilei I
37. V. gastroepiploica dextra I
38. Vv. pancreaticae I
39. Vv. pancreaticoduodenales I

40. V. ileocolica I
41. V. appendicularis
42. V. colica dextra I
43. V. colica media I

44. V. ilenalis I

45. Vv. pancreaticae
46. Vv. gastricae breves I
47. V. gastroepiploica sinistra I
48. V. mesenterica inferior I
49. V. colica sinistra I
50. Vv. sigmoideae I
51. V. rectalis superior I

შვენიერ ღრუ ვენა

შუასაბეჭდის ქვემო ვენები
წელის ვენები [III და IV]
ღვიძლის ვენები
ღვიძლის მარჯვენა ვენები
ღვიძლის შუა ვენები
ღვიძლის მარცხენა ვენები
თირკმლის ვენები
თირკმელზედა მარცხენა ვენა
სათესლის მარცხენა ვენა
საკვერცხის მარცხენა ვენა
თირკმელზედა მარჯვენა ვენა
სათესლის მარჯვენა ვენა
საკვერცხის მარჯვენა ვენა
მტევნისებრი წნული

პარის ვენა

მარჯვენა ტოტი
წინა ტოტი
უკანა ტოტი
მარცხენა ტოტი
განვი ნაწილი
კუდის ტოტები
კიბისეული ნაწილი
(ვენური სადინარი)
ვენური იოვი
ლატერალური ტოტები
(კიბის მარცხენა ვენა)
ღვიძლის მრგვალი იოვი
მედიალური ტოტები
ნაღვლის ბუშტის ვენა
პარაუმბილიკალური [კიბისაზღო] ვენები

კუჭის მარცხენა ვენა
კუჭის მარჯვენა ვენა
პილორუსის წინა ვენა

ჭირჭლის ზემო ვენა

მღვი და თქმის ნაწლავების ვენები
კუჭ-ბადეკონის მარჯვენა ვენა
პანკრეასის ვენები
პანკრეის-თორმეტგოჯის ვენები

თქმ-კოლინჯის ვენა
კიბისაწლავის ვენა
კოლინჯის მარჯვენა ვენა
კოლინჯის შუა ვენა

ფეხების ვენა

პანკრეასის ვენები
კუჭის მოკლე ვენები
კუჭ-ბადეკონის მარცხენა ვენა
ჭირჭლის ქვემო ვენა
კოლინჯის მარცხენა ვენა
სიგმოიდური ვენები
სწორი ნაწლავის ზემო ვენა

НИЖНЯЯ ПОЛНАЯ ВЕНА

Нижние диафрагмальные вены
Поясничные вены [III и IV]
Печеночные вены
Правые печеночные вены
Средние печеночные вены
Левые печеночные вены
Почечные вены
Левая надпочечная вена
Левая яичковая вена
Левая яичниковая вена
Правая надпочечная вена
Правая яичковая вена
Правая яичниковая вена
Лозовидное сплетение

ВОРОТНАЯ ВЕНА

Правая ветвь
Передняя ветвь
Задняя ветвь
Левая ветвь
Поперечная часть
Хвостовые ветви
Пупочная часть
(Венозный проток)
Венозная связка
Боковые ветви
(Левая пупочная вена)
Круглая печеночная связка
Медиаальные ветви
Пузырная вена
Околопупочные вены

Левая желудочная вена
Правая желудочная вена
Предпривратниковая вена

Верхняя брыжеечная вена

Вены тощей и подвздошной кишок
Правая желудочно-сальниковая вена
Вены поджелудочной железы
Вены поджелудочной железы и
двенадцатиперстной кишки
Подвздошно-ободочнокишечная вена
Вена первообразного отростка
Правая ободочнокишечная вена
Средняя ободочнокишечная вена

Селезеночная вена

Вены поджелудочной железы
Короткие желудочные вены
Левая желудочно-сальниковая вена
Нижняя брыжеечная вена
Левая ободочнокишечная вена
Сигмовидные вены
Верхняя прямокишечная вена



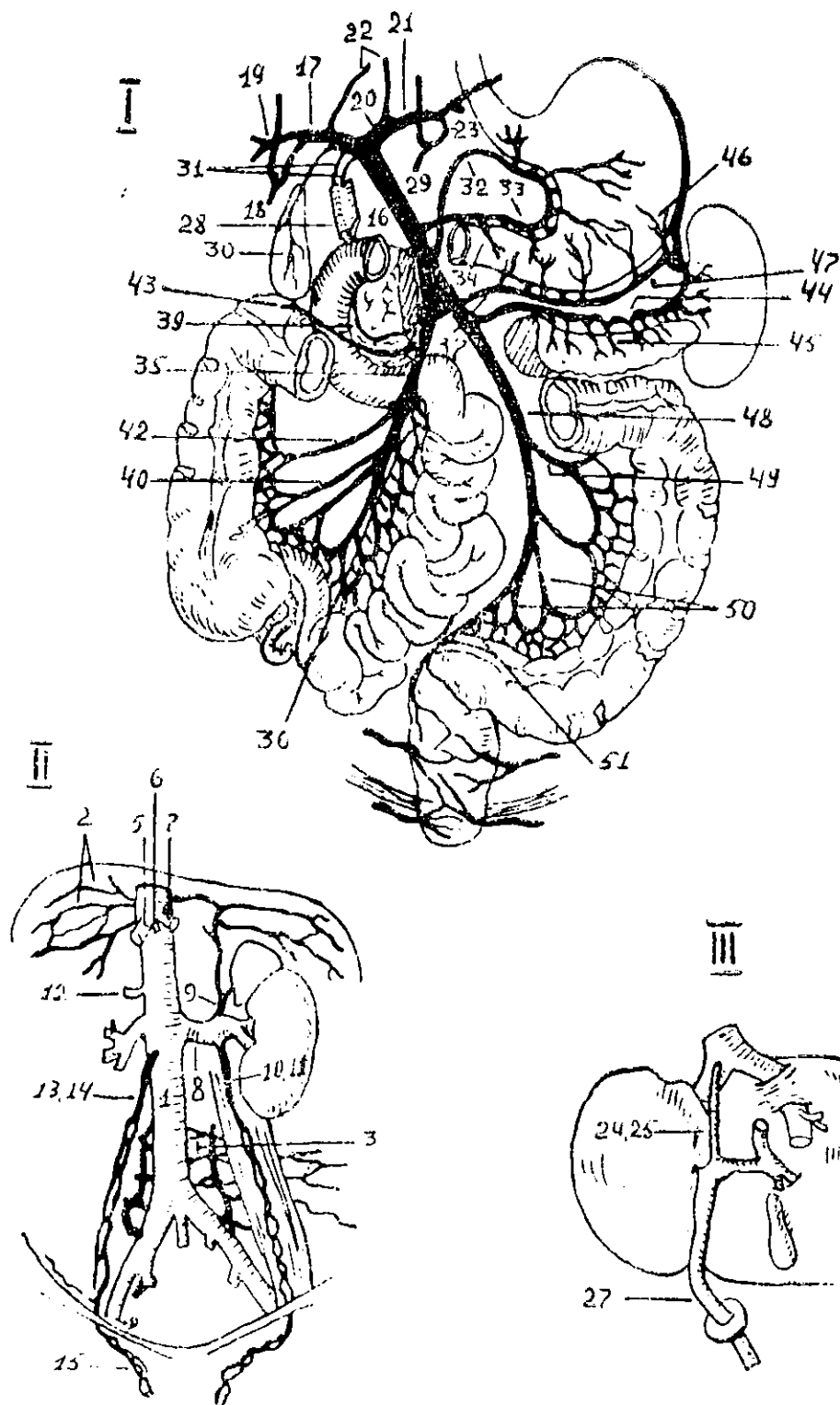

1.V. ILIACA COMMUNIS I

თეძოს საერთო ვენა

ОБЩАЯ ПОДВЗДОШНАЯ ВЕНА

2. V. sacralis mediana I

გაგის შუა ვენა
თეძო-წელის ვენა

Средняя крестцовая вена
Подвздошно-поясничная вена

4. V. iliaca interna I, IV

თეძოს შიგნითა ვენა

Внутренняя подвздошная вена

5. Vv. gluteae superiores I

ზემო ღუნდულოვანი ვენები

Верхние ягодичные вены

6. Vv. gluteae inferiores I, IV

ქვემო ღუნდულოვანი ვენები

Нижние ягодичные вены

7. Vv. obturatoriae I

ღამბურავი ვენები

Закрывающие вены

8. Vv. sacrales laterales I

გაგის ლატერალური ვენები

Боковые крестцовые вены

9. Plexus venosus sacralis I

გაგის ვენური წნული

Крестцовое венозное сплетение

10. Plexus venosus rectalis I

სწორი ნაწლავის ვენური წნული

Примокшичные венозное сплетение

11. Vv. vesicales I

შარდის ბუშტის ვენები

Пузырные вены

12. Plexus venosus vesicalis I, IV

შარდის ბუშტის ვენური წნული

Пузырное венозное сплетение

13. Plexus venosus prostaticus IV

წინამდებარეს ვენური წნული

Предстательное венозное сплетение

14. V. dorsalis penis profunda IV

ასოს დორსალური ღრმა ვენა

Глубокая дорсальная вена мужского
полового члена

15. V. dorsalis clitoridis profunda III

საგნებოს დორსალური ღრმა ვენა

Глубокая дорсальная вена клитора

16. Vv. uterinae

საშვილოსნოს ვენები

Маточные вены

17. Plexus venosus uterinus I

საშვილოსნოს ვენური წნული

Маточное венозное сплетение

18. Plexus venosus vaginalis I

საშოს ვენური წნული

Влагалищное венозное сплетение

19. V. pudenda interna I, III

შიგნითა სასიარცო ვენა

Внутренняя срамная вена

20. Vv. profundae penis IV

ასოს ღრმა ვენები

Глубокие вены мужского
члена

21. Vv. profundae clitoridis III

საგნებოს ღრმა ვენები

Глубокие вены клитора

22. Vv. rectales mediae IV, I

სწორი ნაწლავის შუა ვენები

Средние прямокишечные вены

23. Vv. rectales inferiores III

სწორი ნაწლავის ქვემო ვენები

Нижние прямокишечные вены

24. Vv. scrotales [vel labiales] posteriores III, IV

სათესლე პარკის [ან სასიარცო ბაგე-
ების] უკანა ვენები

Задние мошоночные [или губные]
вены

25. V. bulbi penis [vel vestibuli] III, IV

ასოს ბოლქვის [ან საშოს კაბჭის]
ვენები

Вены луковицы мужского
члена [или преддверия]

26. V. iliaca externa I

თეძოს გარეთა ვენა

Наружная подвздошная вена

27. V. epigastrica inferior I

ქვემო ეპიგასტრული ვენა

Нижняя надчревная вена

28. V. circumflexa ilium profunda I

თეძოს ღრმა შემოხვევი ვენა

Глубокая вена, окружающая
подвздошную кость

29. V. femoralis II

ბარძაყის ვენა

Бедренная вена

30. Vv. pudendae externae II

გარეთა სასიარცო ვენები

Наружные срамные вены

31. V. circumflexa ilium superficialis II

თეძოს ზედაპირული შემოხვევი ვენა

Поверхностная вена, окружающая
подвздошную кость

32. V. epigastrica superficialis II

ზედაპირული ეპიგასტრული ვენა

Поверхностная надчревная вена

33. Vv. dorsales penis [vel clitoridis] superficialis II

ასოს [ან საგნებოს] დორსალური
ზედაპირული ვენები

Поверхностные дорсальные вены
мужского
полового члена [или
клитора]

34. Vv. scrotales [vel labiales] anteriores II

სათესლე პარკის [ან სასიარცო ბაგე-
ების] წინა ვენები

Передние мошоночные [или губные]
вены

35. V. saphena magna II

დიდი საჩინო ვენა

Большая скрытая вена

36. V. saphena accessoria II

დამატებითი საჩინო ვენა

Добавочная скрытая вена

37. V. profunda femoris II

ბარძაყის ღრმა ვენა

Глубокая вена бедра

38. Vv. circumflexae femoris mediales II

ბარძაყის მედიალური შემოხვევი
ვენები

Медиальные вены, окружающие
бедренную кость

39. Vv. circumflexae femoris laterales II

ბარძაყის ლატერალური შემოხვევი
ვენები

Боковые вены, окружающие
бедренную кость

40. Vv. perforantes II

გამჭირავი ვენები

Прободающие вены



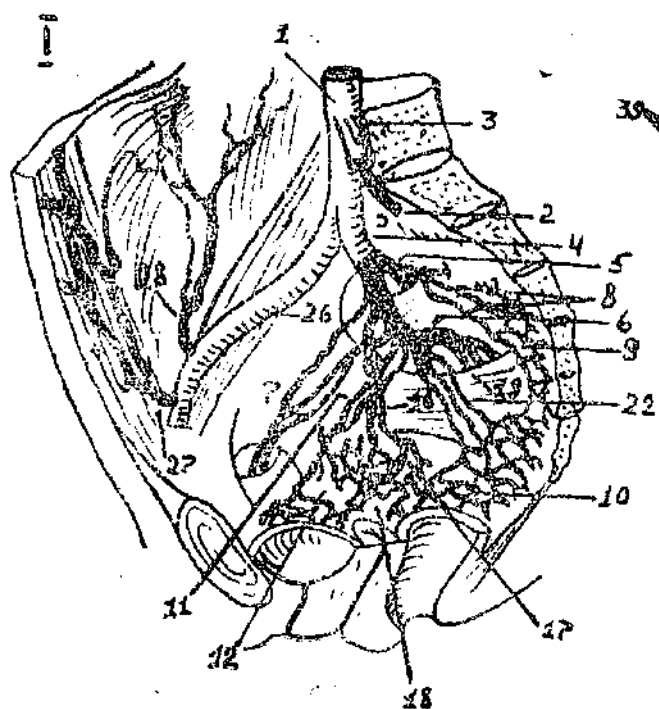

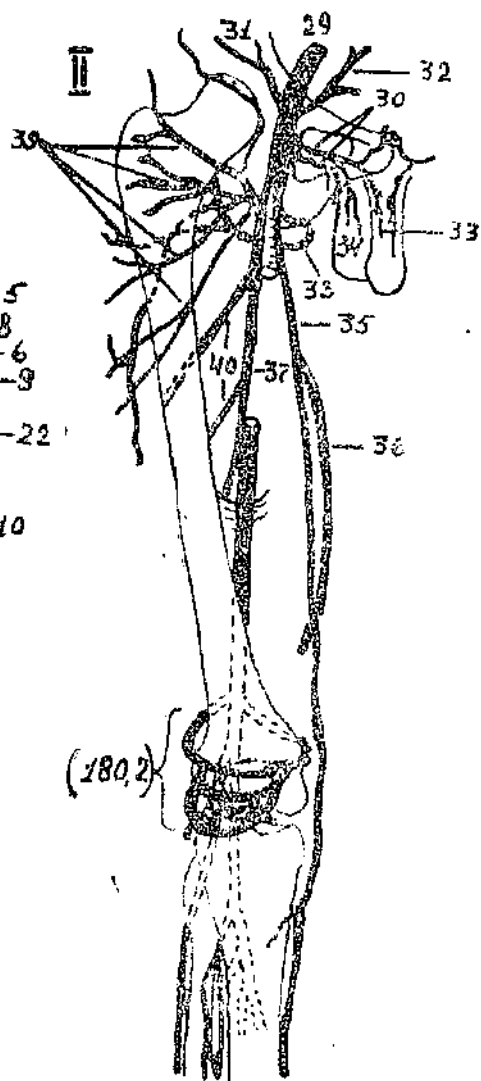

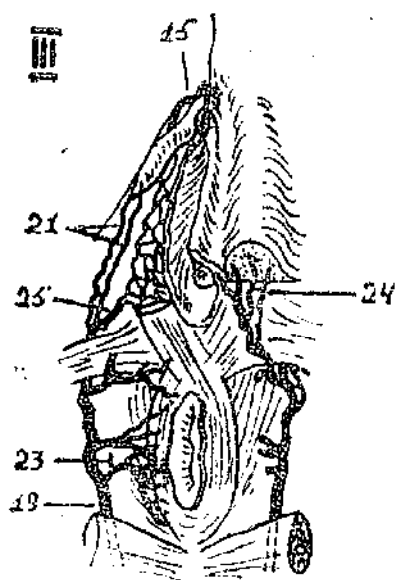

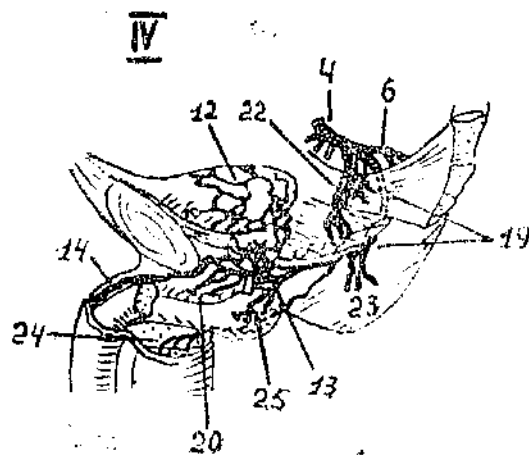

1. V. poplitea II	მუხლქვეშა ვენა	Подколенная вена
2. Vv. genus 179, II	მუხლის ვენები	Вены колена
3. V. saphena parva II	მცირე საჩინო ვენა	Малая скрытая вена
4. Vv. tibiales anteriores I, II	დიდი წვივის წინა ვენები	Передние большеберцовые вены
5. Rete venosum dorsale pedis I	ტერფის დორსალური ვენური ბადე	Дорсальная венозная сеть стопы
6. Arcus venosus dorsalis pedis I	ტერფის დორსალური ვენური რკალი	Дорсальная венозная дуга стопы
7. Vv. digitales dorsales pedis I	ფეხის თითების დორსალური ვენები	Дорсальные пальцевые вены стопы
8. Vv. metatarsae dorsales pedis I	წინა ტერფის დორსალური ვენები	Дорсальные плюсневые вены стопы
9. Vv. tibiales posteriores II	დიდი წვივის უკანა ვენები	Задние большеберцовые вены
10. Vv. peroneae [fibulares] II	მცირე წვივის ვენები	Малоберцовые вены
11. Rete venosum plantare II	ტერფძირის ვენური ბადე	Подошвенная венозная сеть
12. Arcus venosus plantaris II	ტერფძირის ვენური რკალი	Подошвенная венозная дуга
13. Vv. metatarsae plantares II	წინა ტერფის პლანტარული ვენები	Подошвенные плюсневые вены
14. Vv. digitales plantares II	თითების პლანტარული ვენები	Подошвенные пальцевые вены
15. SYSTEMA LYMPHATICUM	ლიმფური სისტემა	ЛИМФАТИЧЕСКАЯ СИСТЕМА
16. DUCTUS THORACICUS V	გულმკერდის სადინარი	ГРУДНОЙ ПРОТОК
17. Truncus jugularis V	საუღლე ღერო	Яремный ствол
18. Truncus subclavius V	ლაქიქვეშა ღერო	Подключичный ствол
19. Truncus bronchomediastinalis V	ბრონქ-შუასაყარის ღერო	Бронхо-средостенный ствол
20. Ductus lymphaticus dexter V	მარჯვენა ლიმფური სადინარი	Правый лимфатический проток
21. (Ductus thoracicus dexter)	(გულმკერდის მარჯვენა სადინარი)	(Правый грудной проток)
22. CISTERNA CHYLI V	წრბოლის ცისტერნა	ЦИСТЕРНА МЛЕЧНОГО СОКА
23. Trunci lumbales (dexter et sinister) V	წელის ღეროები [მარჯვენა და მარცხენა]	Поясничные стволы [правый и левый]
24. Trunci intestinales V	ნაწლავთა ღეროები	Кишечные стволы
15. NODI LYMPHATICI [LYMPHONODI]	ლიმფური კვანძები	ЛИМФАТИЧЕСКИЕ УЗЛЫ [ЛИМФОУЗЛЫ]
26. Vasa afferentia IV	მომტანი ძარღვები	Приносящие сосуды
27. Vasa efferentia IV	გამომტანი ძარღვები	Вносящие сосуды
22. Cortex IV	ქერქოვანი ნივთიერება	Корковое вещество
29. Medulla IV	ტენიოვანი ნივთიერება	Мозговое вещество
30. Hilus IV	კარი	Ворота
31. Folliculus lymphaticus IV	ლიმფური ფოლიკული	Лимфатический фолликул
32. Nodi lymphatici occipitales III	კეფის ლიმფური კვანძები	Затылочные лимфатические узлы
33. Nodi lymphatici retroauriculares III	ურისუკანა ლიმფური კვანძები	Заушные лимфатические узлы
34. Nodi lymphatici parotidei, superficiales et profundi III	ყბა-ყურის ჯირკვლის ლიმფური კვანძები, ზედაპირული და ღრმა	Поверхностные и глубокие лимфатические узлы околоушной железы
35. Nodi lymphatici retropharyngei III	სახისუკანა ლიმფური კვანძები	Заглоточные лимфатические узлы
36. Nodi lymphatici submandibulares III	ქვედაყბისქვეშა ლიმფური კვანძები	Поднижнечелюстные лимфатические узлы
37. Nodi lymphatici buccales III	ლოყის ლიმფური კვანძები	Щечные лимфатические узлы
38. Nodi lymphatici submentales III	ნიკაპქვეშა ლიმფური კვანძები	Подподбородочные лимфатические узлы
39. Nodi lymphatici mandibulares III	ქვედაყბის ლიმფური კვანძები	Нижнечелюстные лимфатические узлы
40. Nodi lymphatici cervicales superficiales III	კისრის ზედაპირული ლიმფური კვანძები	Поверхностные шейные лимфатические узлы



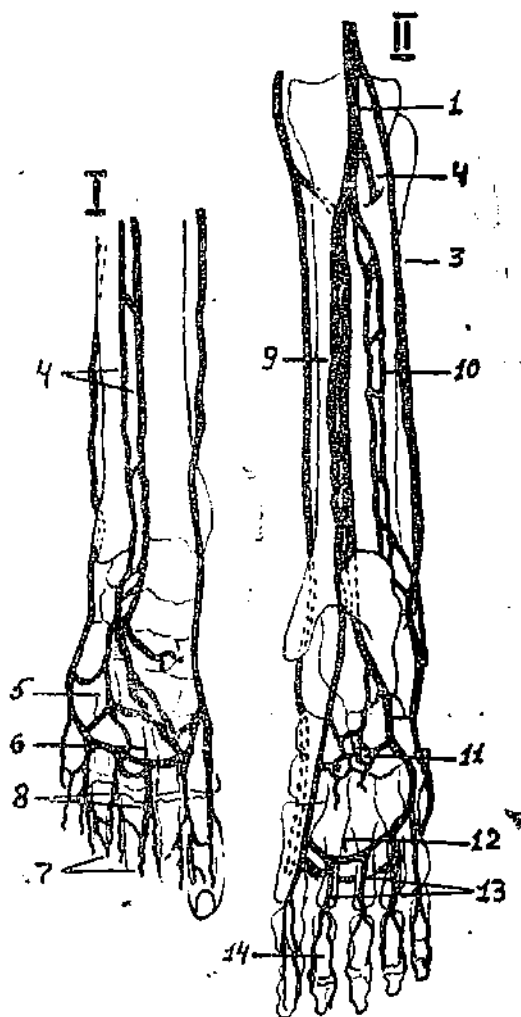

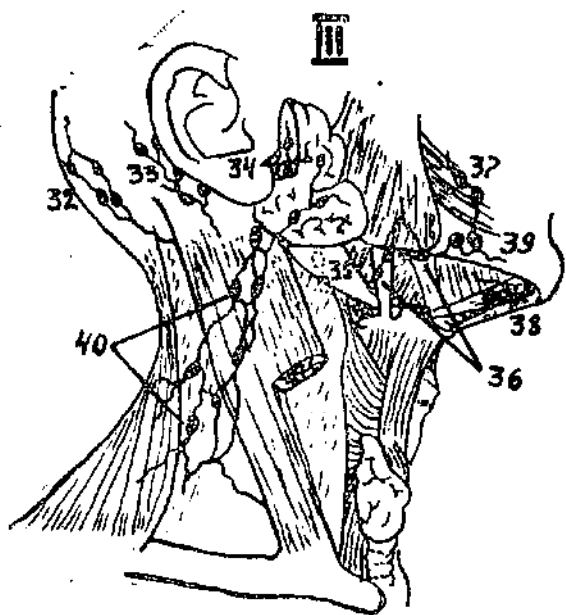

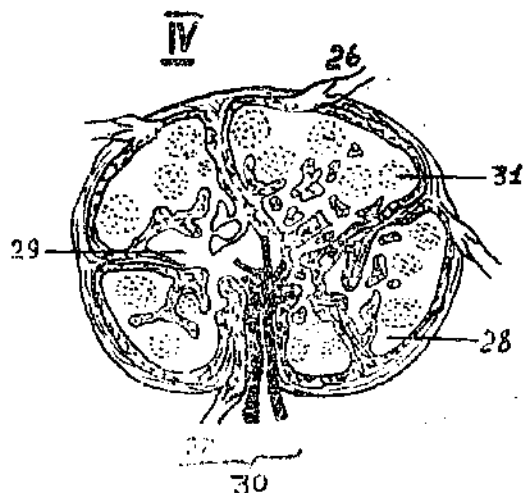

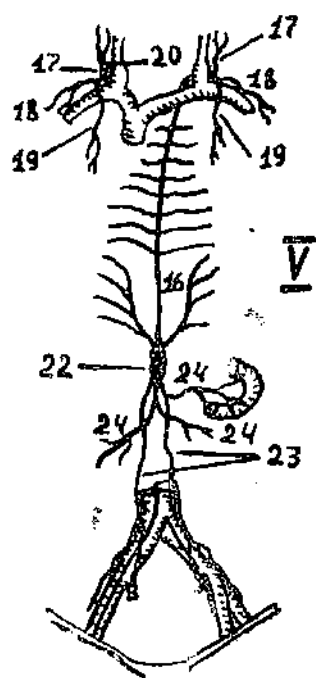

1. Nodi lymphatici cervicales profundI I	ცისრის ღრმა ლიმფური კვანძები	Глубокие шейные лимфатические узлы
2. Nodus lymphaticus jugulodigastricus I	ორმუცელ-საუღლე ლიმფური კვანძი	Двубрюшно-яремный лимфатический узел
3. Nodi lymphatici linguales I	ენის ლიმფური კვანძები	Язычные лимфатические узлы
4. Nodus lymphaticus juguloomohyoideus I	საუღლე-ბეჭინის ლიმფური კვანძი	Яремно-лопаточно-подъязычный лимфатический узел
5. Nodi lymphatici axillares	იდაის ლიმფური კვანძები	Подкрыльцовые лимфатические узлы
6. Nodi lymphatici apicales I	მწვერვალის ლიმფური კვანძები	Верхушечные лимфатические узлы
7. Nodi lymphatici centrales I	ცენტრალური ლიმფური კვანძები	Центральные лимфатические узлы
8. Nodi lymphatici laterales I	ლატერალური ლიმფური კვანძები	Боковые лимфатические узлы
9. Nodi lymphatici pectorales I	მკერდის ლიმფური კვანძები	Грудные лимфатические узлы
10. Nodi lymphatici subscapulares I	ზეგბეჭის ლიმფური კვანძები	Подлопаточные лимфатические узлы
11. Nodi lymphatici cubitales V	იდაყვის ლიმფური კვანძები	Локтевые лимфатические узлы
12. Nodi lymphatici tracheales I	სასულეს ლიმფური კვანძები	Трахеальные лимфатические узлы
13. Nodi lymphatici tracheobronchiales superiores I	ბრონქ-სასულეს ზემო ლიმფური კვანძები	Верхние трахео-бронхиальные лимфатические узлы
14. Nodi lymphatici tracheobronchiales inferiores I	ბრონქ-სასულეს ქვემო ლიმფური კვანძები	Нижние трахео-бронхиальные лимфатические узлы
15. Nodi lymphatici bronchopulmonales I	ბრონქ-ფილტვის ლიმფური კვანძები	Бронхо-легочные лимфатические узлы
16. Nodi lymphatici pulmonales I	ფილტვის ლიმფური კვანძები	Легочные лимфатические узлы
17. Nodi lymphatici mediastinales posteriores I, IV	შუასაყარის უკანა ლიმფური კვანძები	Задние средостенные лимфатические узлы
18. Nodi lymphatici mediastinales anteriores I	შუასაყარის წინა ლიმფური კვანძები	Передние средостенные лимфатические узлы
19. Nodi lymphatici parasternales I	მკერდის გვერდითი [პარასტერნალური] ლიმფური კვანძები	Окологрудинные лимфатические узлы
20. Nodi lymphatici intercostales I	ნეკნთაშუა ლიმფური კვანძები	Межреберные лимфатические узлы
21. Nodi lymphatici phrenici IV	შუასაძგიდის ლიმფური კვანძები	Диафрагмальные лимфатические узлы
22. Nodi lymphatici epigastrici I	ეპიგასტრული ლიმფური კვანძები	Надчревные лимфатические узлы
23. Nodi lymphatici lumbales I	წელის ლიმფური კვანძები	Поясничные лимфатические узлы
24. Nodi lymphatici celiacI I	ფაშვის ლიმფური კვანძები	Чревные лимфатические узлы
25. Nodi lymphatici gastrici sinistri III	კუჭის მარცხენა ლიმფური კვანძები	Левые желудочные лимфатические узлы
26. Nodi lymphatici gastrici dextri III	კუჭის მარჯვენა ლიმფური კვანძები	Правые желудочные лимфатические узлы
27. Nodi lymphatici gastroepiploici dextri III	კუჭ-ბადეკონის მარჯვენა ლიმფური კვანძები	Правые желудочно-сальниковые лимфатические узлы
28. Nodi lymphatici gastroepiploici sinistri III	კუჭ-ბადეკონის მარცხენა ლიმფური კვანძები	Левые желудочно-сальниковые лимфатические узлы
29. Nodi lymphatici hepatici I, III	ღეძლის ლიმფური კვანძები	Печеночные лимфатические узлы
30. Nodi lymphatici pancreaticolienales I	პანკრეას-ელენთას ლიმფური კვანძები	Поджелудочно-селезеночные лимфатические узлы
31. Nodi lymphatici pylorici III	პილორუსის ლიმფური კვანძები	Пилоратниковые лимфатические узлы
32. Nodi lymphatici mesenterici superiores I	ჭორჭლის ზემო ლიმფური კვანძები	Верхние брыжеечные лимфатические узлы
33. Nodi lymphatici ileocolici II	თებო-კოლინჯის ლიმფური კვანძები	Подвздошно-ободочнокишечные лимфатические узлы
34. Nodi lymphatici colici dextri II	კოლინჯის მარჯვენა ლიმფური კვანძები	Правые ободочнокишечные лимфатические узлы
35. Nodi lymphatici colici medii II	კოლინჯის შუა ლიმფური კვანძები	Средние ободочнокишечные лимфатические узлы
36. Nodi lymphatici mesenterici inferiores II	ჭორჭლის ქვემო ლიმფური კვანძები	Нижние брыжеечные лимфатические узлы
37. Nodi lymphatici colici inistri II	კოლ-ნჯის მარცხენა ლიმფური კვანძები	Левые ободочнокишечные лимфатические узлы
38. Nodi lymphatici iliaci interni II	თებოს შიგნითა ლიმფური კვანძები	Внутренние подвздошные лимфатические узлы



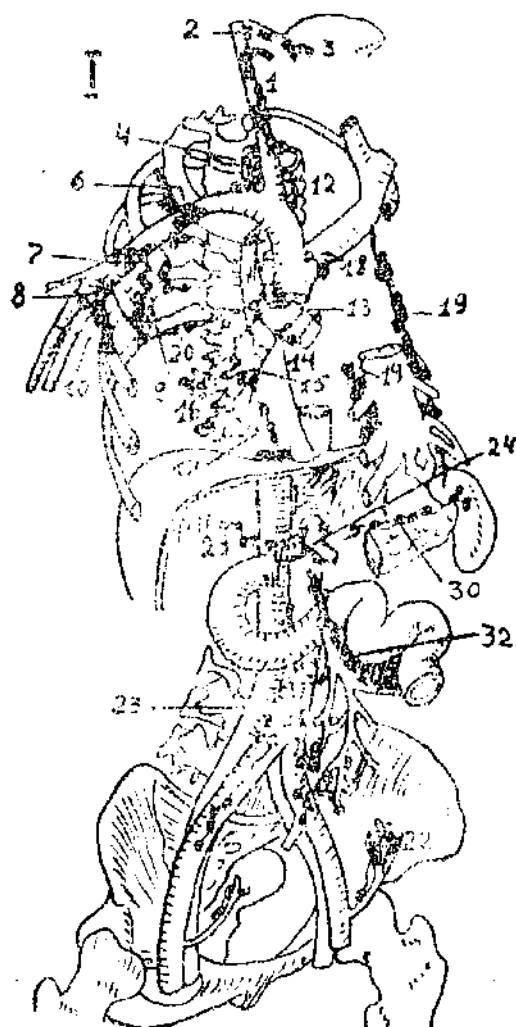

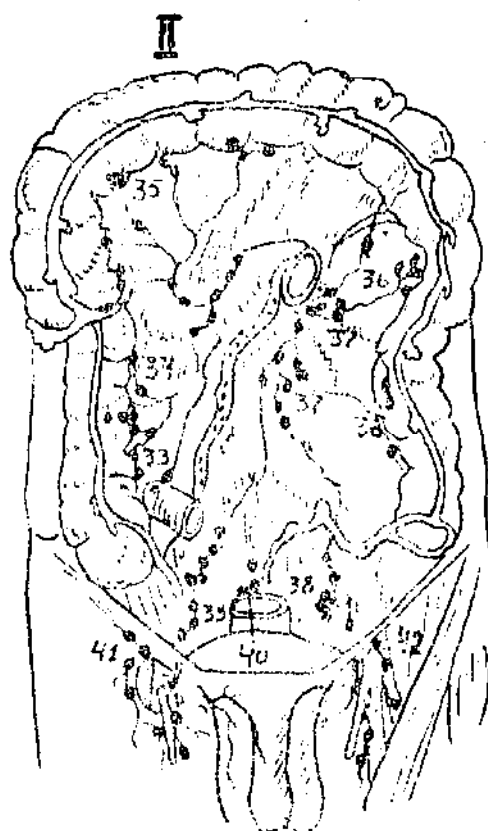

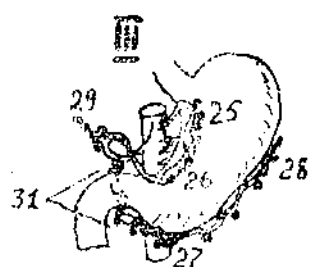

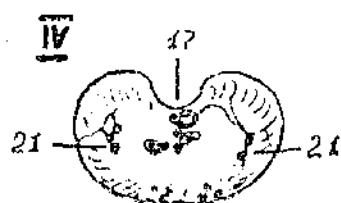

39. Nodi lymphatici illaci externi II

თქპოს გარეთა ლიმფური კვანძები

Наружные подвздошные

лимфатические узлы

40. Nodi lymphatici sacrales II

გავის ლიმფური კვანძები

Крестцовые лимфатические узлы

42. Nodi lymphatici inguinales superficiales II

საზარდულის ზედაპირული ლიმფური კვანძები

Поверхностные паховые лимфатические узлы

41. Nodi lymphatici inguinales profundus II

საზარდულის ღრმა ლიმფური კვანძები

Глубокие паховые лимфатические узлы

43. Nodi lymphatici poplitei VI

მუხლქვეშა ლიმფური კვანძები

Подколенные лимфатические узлы

44. (Nodus lymphaticus tibialis anterior)

(დიდი წვივის წინა ლიმფური კვანძი)

(Передний большеберцовый лимфатический узел)*

1. LIEN

2. Facies diaphragmatica

3. Facies visceralis II

4. Facies renalis

5. Facies gastrica II

6. Facies colica II

7. Extremitas posterior II

8. Extremitas anterior II

9. Margo superior II

10. Margo inferior II

11. Hilus lienis II

12. Tunica serosa I

13. Tunica fibrosa I

14. Trabeculae lienis I

15. Pulpa lienis I

16. Sinus lienis I

17. Rami lienales [arteriae lienalis] II

18. Penicilli I

19. Folliculi lymphatici lienales I

20. (Lien accessorius) II

ვლენთა

შუასაბგდისმხრივი ზედაპირი

ვისცერული ზედაპირი

თირკმლისმხრივი ზედაპირი

კუჭისმხრივი ზედაპირი

კოლინჯისმხრივი ზედაპირი

უკანა ბოლო

წინა ბოლო

ზემო კიდე

ქვემო კიდე

ელენთის კარი

სეროზული გარსი

ფიბროზული გარსი

ელენთის ხარისები

ელენთის პულპა [სირბილე]

ელენთის სინუსი

ელენთის ტოტები [ელენთის არტერი- ისა]

ფუნჯისებრი არტერიები

ელენთის ლიმფური ფოლიკულები

(დამატებითი ელენთა)

СЕЛЕЗЕНКА

Диафрагмальная поверхность

Висцеральная поверхность

Почечная поверхность

Желудочная поверхность

Ободочнокишечная поверхность

Задний конец

Передний конец

Верхний край

Нижний край

Ворота селезенки

Серозная оболочка

Волокнистая оболочка

Переключины селезенки

Мякоть селезенки

Синус селезенки

Селезеночные ветви [селезеночной артерии]

Кисточки

Селезеночные лимфатические

фоликулы

(Добавочная селезенка)

21. SYSTEMA HERVOSUM CENTRALE

22. MEDULLA SPINALIS III—VI

23. Pars cervicalis III

24. Intumescencia cervicalis III

25. Pars thoracica III

26. Pars lumbalis III

27. Intumescencia lumbalis III

28. Conus medullaris III, VI

29. Filum terminale III, VI

30. Ventriculus terminalis VI

31. Fissura mediana [anterior] IV

32. Sulcus medianus [posterior] IV

33. Sulcus lateralis posterior IV

34. Sulcus intermedius posterior IV

35. Funiculi medullae spinalis

36. Funiculus anterior IV, V

37. Funiculus lateralis IV, V

38. Funiculus posterior IV, V

ცენტრალური ნერვული სისტემა

ზურგის ტვინი

კისრის ნაწილი

კისრის შემსხვილება

გულმკერდის ნაწილი

წელის ნაწილი

წელის შემსხვილება

ზურგის ტვინის კონუსი

ტერმინალური ძაფი

ტერმინალური პარაკუტი

შუა ნაპრალი [წინა]

შუა ღარი [უკანა]

უკანა ლატერალური ღარი

უკანა შუამდებარე ღარი

ზურგის ტვინის ღარები

წინა ღარი

ლატერალური ღარი

უკანა ღარი

ЦЕНТРАЛЬНАЯ НЕРВНАЯ СИСТЕМА

СПИННОЙ МОЗГ

Шейная часть

Шейное утолщение

Грудная часть

Поясничная часть

Поясничное утолщение

Мозговой конус

Конечная нить

Конечный желудочек

Срединная щель [передняя]

Срединная борозда [задняя]

Задняя боковая борозда

Задняя промежуточная борозда

Канатики спинного мозга

Передний канатик

Боковой канатик

Задний канатик

* შესატყვისი დასურათება იხ. 183 გვერდზე



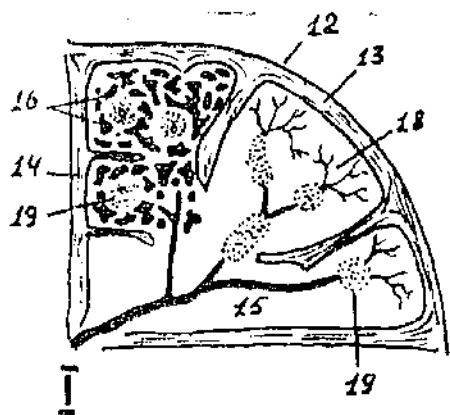

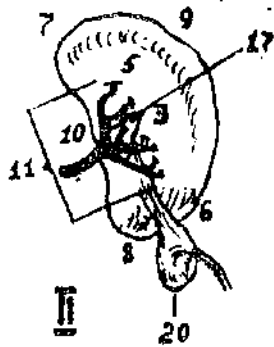

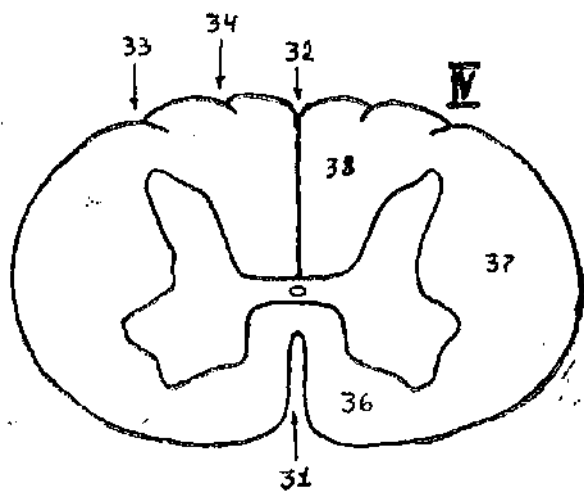

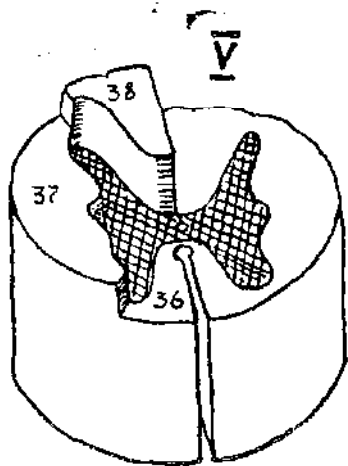

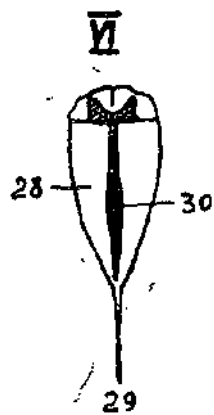

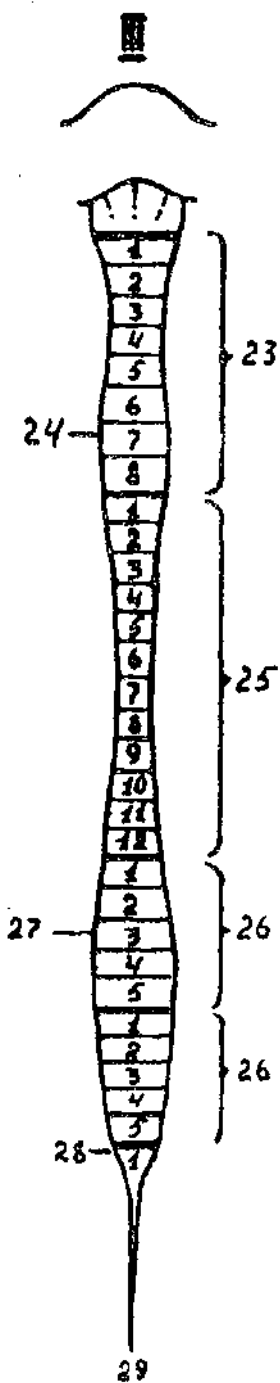

1. Sectiones medullae spinalis.	ზურგის ტვინის განაკვეთები	Разрезы спинного мозга
2. Canalis centralis II	ცენტრალური არხი	Центральный канал
3. Substantia grisea II	რუხი ნივთიერება	Серое вещество
4. Columnae griseae	რუხი სვეტები	Серые столбы
5. Columna anterior II	წინა სვეტი	Передний столб
6. Columna lateralis II	ლატერალური სვეტი	Боковой столб
7. Columna posterior II	უკანა სვეტი	Задний столб
8. Cornu anterius I, III	წინა რქა	Передний рог
9. Cornu laterale III	ლატერალური რქა	Боковой рог
10. Cornu posterius III	უკანა რქა	Задний рог
11. Apex cornus posterioris III	უკანა რქის მწვერვალი	Верхушка заднего рога
12. Substantia gelatinosa III	ჟელატინისებრი ნივთიერება	Студенистое вещество
13. Substantia intermedia centralis III	ცენტრალური შუამდებარე ნივთიერება	Центральное промежуточное вещество
14. Substantia intermedia lateralis III	ლატერალური შუამდებარე ნივთიერება	Боковое промежуточное вещество
15. Nucleus thoracicus III	გულმკერდის ჰირთვი	Грудное ядро
16. Formatio reticularis III	ბაღისებრი [რეტიკულური] ფორმაცია	Сетчатое образование
17. Substantia alba	თეთრი ნივთიერება	Белое вещество
18. Commissura alba III	თეთრი შესართავი	Белая спайка
19. Funiculus anterior III	წინა ღარი	Передний канатик
20. Tractus pyramidalis [corticospinalis] anterior I	პირამიდული [ქერქ-ზურგის ტვინის, კორტიკოსპინალური] წინა ტრაქტი	Передний пирамидный [корково-спинномозговой] путь
21. Tractus vestibulospinalis I	კარიბჭე-ზურგის ტვინის [ვესტიბულო-სპინალური] ტრაქტი	Преддверно-спинномозговой путь
22. Tractus spinothalamicus anterior I	ზურგისტვინ-მხედველობის ბორცვის [სპინოთალამური] წინა ტრაქტი	Передний спинно-бугорный путь
23. Fasciculi proprii III, I	საკუთარი კონები	Собственные пучки
24. Funiculus lateralis III	ლატერალური ღარი	Боковой канатик
25. Tractus pyramidalis [corticospinalis] lateralis I	პირამიდული [ქერქ-ზურგის ტვინის, კორტიკოსპინალური] ლატერალური ტრაქტი	Боковой пирамидный [корково-спинномозговой] путь
26. Tractus spinocerebellaris anterior I	ზურგისტვინ-ნახევრის [სპინოცერებელური] წინა ტრაქტი	Передний спинно-мозжечковый путь
27. Tractus spinocerebellaris posterior I	ზურგისტვინ-ნახევრის [სპინოცერებელური] უკანა ტრაქტი	Задний спинно-мозжечковый путь
28. Tractus spinotectalis	ზურგისტვინ-სახეობის [სპინოტექტური] ტრაქტი	Спинно-покрышечный путь
29. Tractus tectospinalis	სახეობა-ზურგის ტვინის [ტექტოსპინალური] ტრაქტი	Покрышечно-спинномозговой путь
30. Tractus spinothalamicus lateralis I	ზურგისტვინ-მხედველობის ბორცვის [სპინოთალამური] ლატერალური ტრაქტი	Боковой спинно-бугорный путь
31. Tractus reticulospinalis I	ბაღისებრი-ზურგის ტვინის [რეტიკულო-სპინალური] ტრაქტი	Сетчато-спинномозговой путь
32. Tractus rubrospinalis I	წითელბირთვი-ზურგის ტვინის [რუხი-სპინალური] ტრაქტი	Красноядерно-спинномозговой путь
33. Tractus dorsolateralis I, III	დორსოლატერალური ტრაქტი	Спинно-боковой путь
34. Funiculus posterior III	უკანა ღარი	Задний канатик
35. Fasciculus gracilis	ნაზი კონა	Тонкий пучок
36. Fasciculus cuneatus	სოლისებრი კონა	Клиновидный пучок



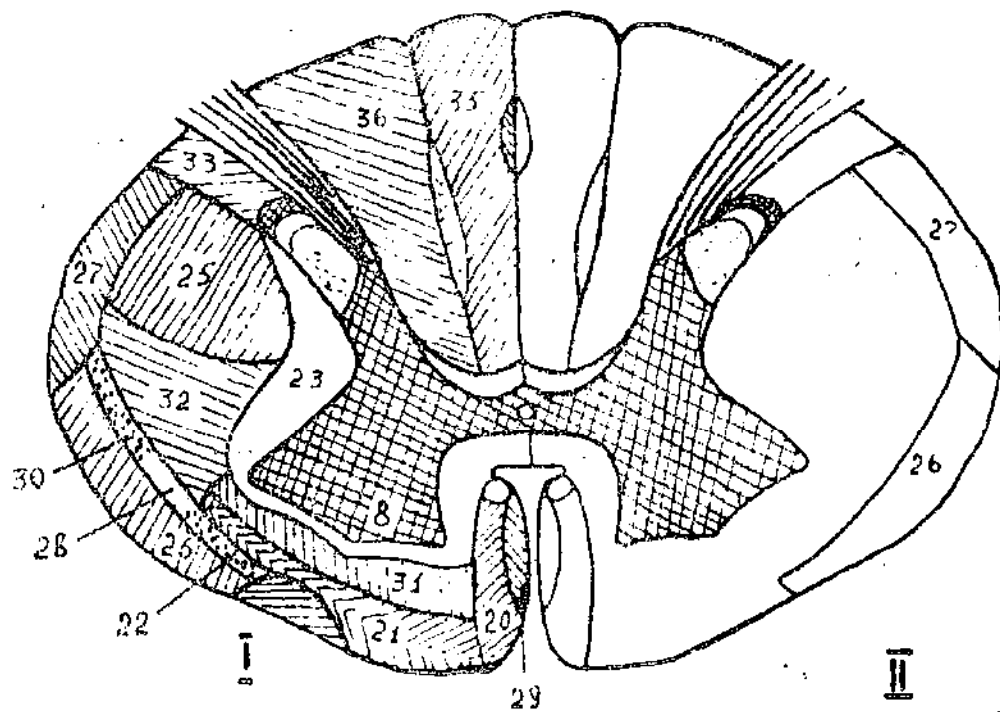

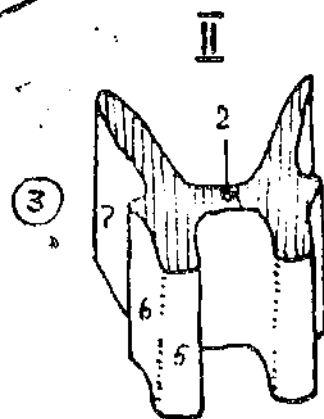

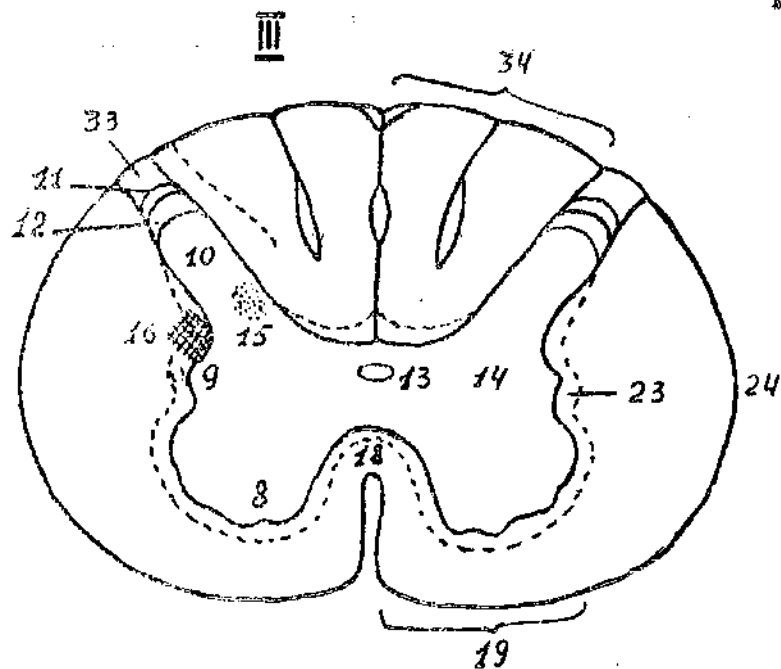

1. ENCEPHALON	თავის ტვინი	ГОЛОВНОЙ МОЗГ
2. RHOMBENCEPHALON III	რომბისებრი ტვინი	РОМБОВИДНЫЙ МОЗГ
3. METENCEPHALON III	შაანა ტვინი	ЗАДНИЙ МОЗГ
4. MYELENCEPHALON III	დამატებითი ტვინი	ДОБАВОЧНЫЙ МОЗГ
5. MEDULLA OBLONGATA I	მოგრძო ტვინი	ПРОДОЛГОВАТЫЙ МОЗГ
6. Sulcus medianus [posterior] I	შუა ღარი [უკანა]	Срединная борозда [задняя]
7. Fissura mediana [anterior] II	შუა ნაპრალი [წინა]	Срединная щель [передняя]
8. Pyramis [medullae oblongatae] II	პირამიდა [მოგრძო ტვინისა]	Пирамида [продолговатого мозга]
9. Decussatio pyramidum II	პირამიდების ჯვარედინი	Перекрест пирамид
10. Sulcus lateralis anterior II	წინა ლატერალური ღარი	Передняя боковая борозда
11. Sulcus lateralis posterior I	უკანა ლატერალური ღარი	Задняя боковая борозда
12. Oliva II	ოლივა	Олива
13. Pedunculus cerebellaris inferior I	ნათხემის ქვემო ფეხი	Нижняя мозжечковая ножка
14. Funiculus lateralis I, II	ლატერალური ღარი	Боковой канатик
15. Fasciculus cuneatus I	სოლისებრი კონა	Клиновидный пучок
16. Tuberculum nuclei cuneati I	სოლისებრი ბირთვის ბორცვი	Бугорок клиновидного ядра
17. Fasciculus gracilis I	ნახი კონა	Тонкий пучок
18. Tuberculum nuclei gracilis I	ნახი ბირთვის ბორცვი	Бугорок тонкого ядра
19. Fibrae arcuatae externae II	გარეთა რკალეანი ბოჭკოები	Наружные дугообразные волокна
20. Sectiones medullae oblongatae	მოგრძო ტვინის განაკვეთები	Разрезы продолговатого мозга
21. Raphe IV, V	ნაყერი	Шов
22. Tegmentum rhombencephali IV	რომბისებრი ტვინის ტერი	Покров ромбовидного мозга
23. Nucleus n. hypoglossi IV, V	ენისქვეშა ნერვის ბირთვი	Ядро подъязычного нерва
24. Nucleus ambiguus IV, V	ორშავი ბირთვი	Двойное ядро
25. Nucleus dorsalis n. vagi IV, V	ცთომილი ნერვის დორსალური ბირთვი	Дорсальное ядро блуждающего нерва
26. Nucleus intercalatus IV	ნარჩული ბირთვი	Вставочное ядро
27. Tractus solitarius IV	განკერძოებული ტრაქტი	Одиночный путь
28. Nucleus tractus solitarii IV	განკერძოებული ტრაქტის ბირთვი	Ядро одиночного пути
29. Nucleus dorsalis n. glossopharyngei IV	ენა-ხახის ნერვის დორსალური ბირთვი	Дорсальное ядро языко-глоточного нерва
30. Tractus spinalis n. trigemini IV, V	სამწვერა ნერვის სპინალური [ჭურჭის ტვინის] ტრაქტი	Спинномозговой путь тройничного нерва
31. Nucleus tractus spinalis n. trigemini IV, V	სამწვერა ნერვის სპინალური ტრაქტის ბირთვი	Ядро спинномозгового пути тройничного нерва
32. Nucleus gracilis V	ნახი ბირთვი	Тонкое ядро
33. Nucleus cuneatus V	სოლისებრი ბირთვი	Клиновидное ядро
34. Nucleus lateralis IV, V	ლატერალური ბირთვი	Боковое ядро
35. Nucleus cuneatus accessorius V	დამატებითი სოლისებრი ბირთვი	Добавочное клиновидное ядро
36. Nucleus olivaris IV	ოლივის ბირთვი	Оливное ядро
37. Hilus nuclei olivaris IV	ოლივის ბირთვის კარი	Ворота оливного ядра



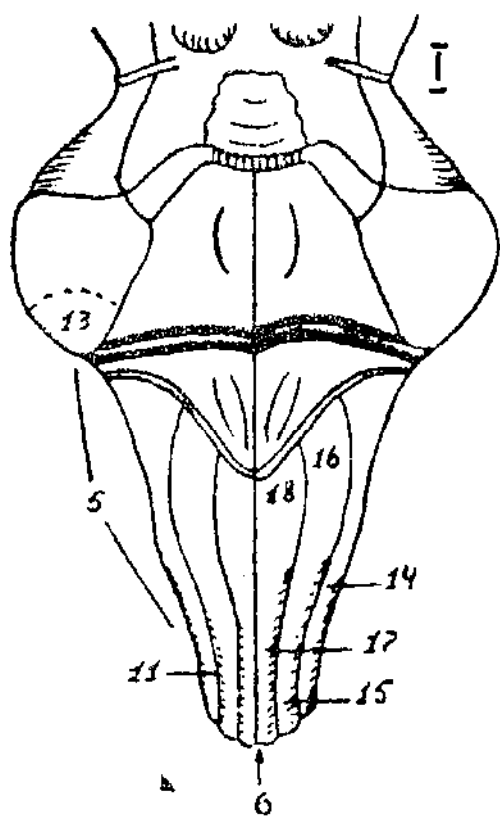

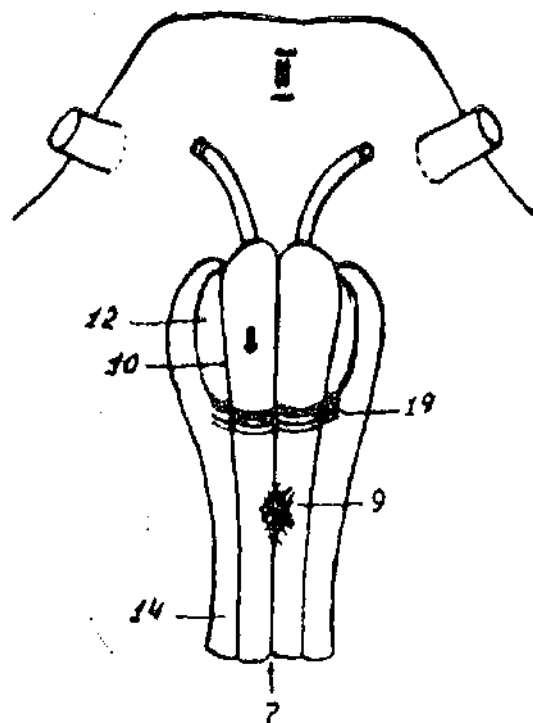

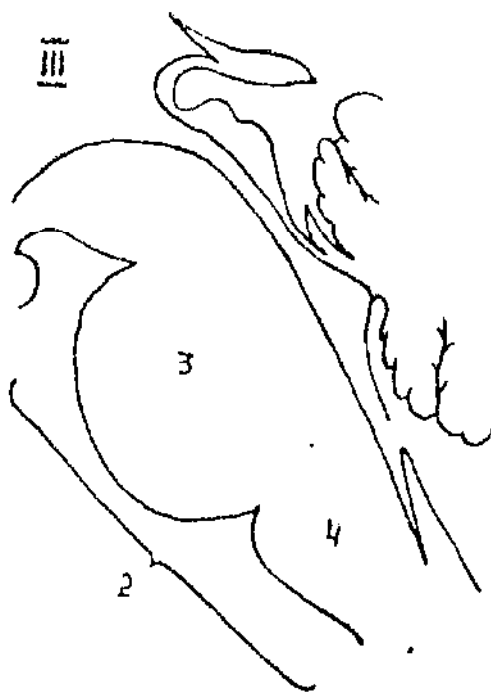

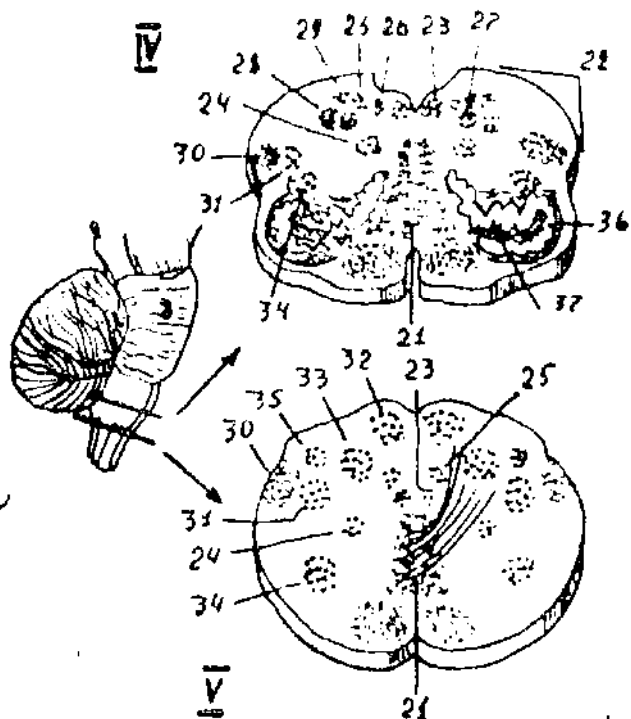

1. nucleus olivaris accessorius medialis I	ოლივის მედიალური დამატებითი ბირთვი	Меднальное добавочное оливное ядро
2. Nucleus olivaris accessorius dorsalis I	ოლივის დორსალური დამატებითი ბირთვი	Дорсальное добавочное оливное ядро
3. Nuclei arcuati I	რკალოვანი ბირთვები	Дугообразные ядра
4. Fibrae arcuatae internae I	შიგნითა რკალოვანი ბოჭკოები	Внутренние дугообразные волокна
5. Formatio reticularis I	ბადისებრი [რეტიკულური] ფორმაცია	Сетчатое образование
6. Fasciculus longitudinalis medialis I	მედიალური გასწვრივი კონა	Медпальный продольный пучок
7. Fasciculus longitudinalis dorsalis	დორსალური გასწვრივი კონა	Дорсальный продольный пучок
8. Decussatio lemniscorum I	მარჯუეთა ჯვარედინი	Перекрест петли
9. Lemniscus medialis I	მედიალური მარჯუეთი	Медпальная петля
10. Pedunculus cerebellaris inferior III	ნათხემის ქვემო ტუჩი	Нижняя мозжечковая ножка
11. Tractus olivocerebellaris I	ოლივო-ნათხემის ტრაქტი	Оливо-мозжечковый путь
12. Tractus pyramidalis I	პირამიდული ტრაქტი	Пирамидный путь
13. Fibrae corticonucleares	ქერქ-ბირთვების ბოჭკოები	Корково-ядерные волокна
14. Fibrae corticospinales	ქერქ-ზურგის ტვინის ბოჭკოები	Корково-спинномозговые волокна
15. Fibrae arcuatae externae I	გარეთა რკალოვანი ბოჭკოები	Наружные дугообразные волокна
16. Ventriculus quartus V	მეოთხე პარკუტი	Четвертый желудочек
17. Fossa rhomboidea II	რომბისებრი ფოსო	Ромбовидная ямка
18. Sulcus medianus II	შუა ღარი	Срединная борозда
19. Recessus lateralis ventriculi quarti II	მეოთხე პარკუტის ლატერალური ჯიბე	Боковой карман четвертого желудочка
20. Sulcus limitans III	საზღვროვანი ღარი	Пограничная борозда
21. Fovea inferior III	ქვემო ორმო	Нижняя ямка
22. Fovea superior III	ზემო ორმო	Верхняя ямка
23. Trigonum n. hypoglossi III	ენისქვეშა წერვის სამკუთხედი	Треугольник подъязычного нерва
24. Striae medullares ventriculi quarti III	მეოთხე პარკუტის ტვინოვანი ზოლები	Мозговые полосы четвертого желудочка
25. Eminentia medialis III	მედიალური შემაღლება	Медпальное возвышение
26. Colliculus facialis III	სახის ბორცვი	Лицевой бугорок
27. Trigonum n. vagi III	ცთომილი წერვის სამკუთხედი	Треугольник блуждающего нерва
28. Area vestibularis III	კარიბჭის ველი	Преддверное поле
29. Locus ceruleus II, III	ლურჯი ალაგი	Голубоватое место
30. Tegmen ventriculi quarti V	მეოთხე პარკუტის სახურავი	Крыша четвертого желудочка
31. Velum medullare inferius IV, V	ქვემო ტვინოვანი ფარდა	Нижний мозговой парус
32. Velum medullare superius III—V	ზემო ტვინოვანი ფარდა	Верхний мозговой парус
33. Frenulum veli medullaris superioris III, IV	ზემო ტვინოვანი ფარდის ლავამი	Уздечка верхнего мозгового паруса
34. Tenia ventriculi quarti III	მეოთხე პარკუტის ზონარი	Лента четвертого желудочка
35. Obex III, IV	ურდული	Задвижка
36. Tela choroidea ventriculi quarti IV	მეოთხე პარკუტის სისხლძარღვოვანი სარქველი	Сосудистая основа четвертого желудочка
37. Apertura mediana ventriculi quarti IV	მეოთხე პარკუტის შუა ხვრელი	Среднее отверстие четвертого желудочка
38. Apertura lateralis ventriculi quarti IV	მეოთხე პარკუტის ლატერალური ხვრელი	Боковое отверстие четвертого желудочка



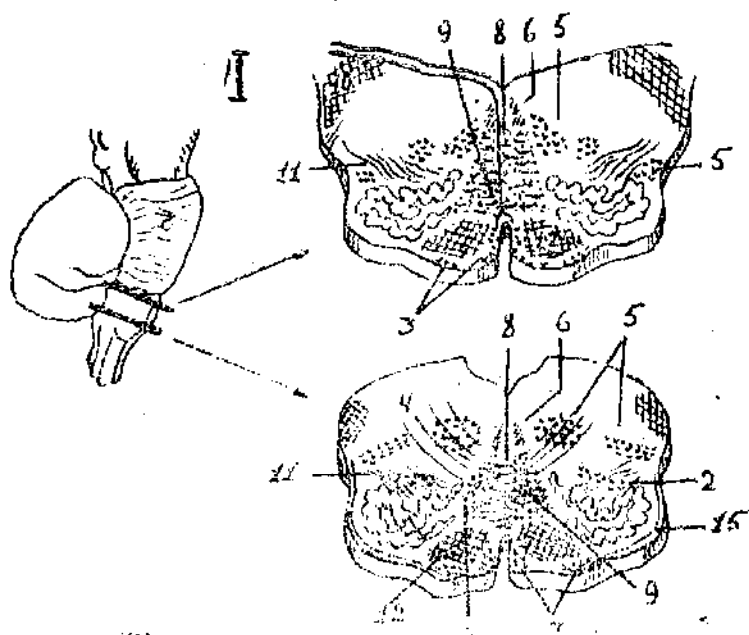

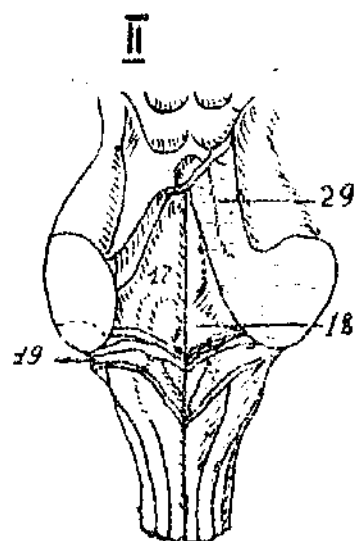

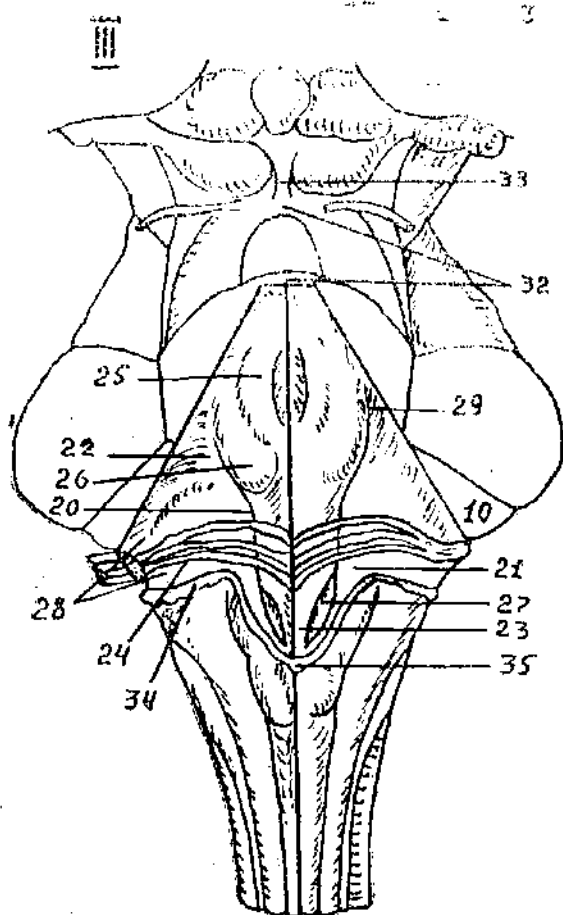

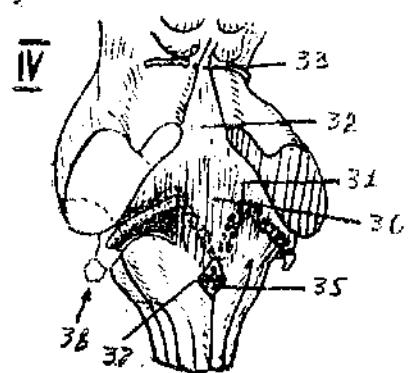

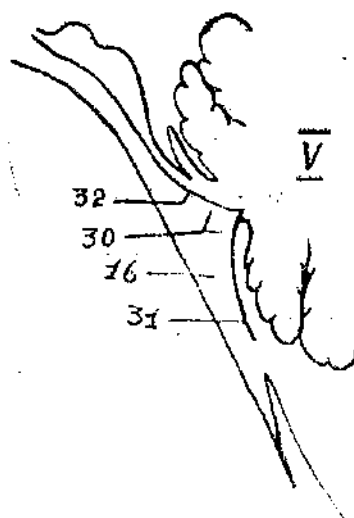

1. METENCEPHALON	შპანა ტვინი (მეტენცეფალონი)	ЗАДНИЙ МОЗГ
2. Pons II, V	ხიდი	Мост
3. Sulcus basilaris III	ძირითადი ლარი	Основная борозда
4. Pedunculus cerebellaris medius I	ნახევრის შუა ფეხი	Медialная мозжечковая ножка
5. SECTIONES PONTIS	შიდის განაკვეთები	РАЗРЕЗЫ МОСТА
6. PARS DORSALIS PONTIS III	შიდის დორსალური ნაწილი	ДОРСАЛЬНАЯ ЧАСТЬ МОСТА
7. Raphe	ნაკერი	Шов
8. Nucleus n. abducentis I, II, V	განმზიდველი ნერვის ბირთვი	Ядро отводящего нерва
9. Nucleus motorius n. trigemini I, II	სამწვერა ნერვის მამოძრავებელი ბირთვი	Двигательное ядро тройничного нерва
10. Nucleus sensorius principalis n. trigemini I, II	სამწვერა ნერვის მთავარი მგრძნობიარე ბირთვი	Главное чувствительное ядро тройничного нерва
11. Nucleus tractus mesencephalici n. trigemini I, II	სამწვერა ნერვის მეზენცეფალური [შუა ტვინის] ტრაქტის ბირთვი	Ядро спинномозгового пути тройничного нерва
12. Tractus spinalis n. trigemini II	სამწვერა ნერვის სპინალური [ჭურჭის ტვინის] ტრაქტი	Спинномозговой путь тройничного нерва
13. Nucleus tractus spinalis n. trigemini I, II	სამწვერა ნერვის სპინალური ტრაქტის ბირთვი	Ядро спинномозгового пути тройничного нерва
14. Nucleus n. facialis I, II	სახის ნერვის ბირთვი	Ядро лицевого нерва
15. Genu n. facialis I, II	სახის ნერვის მუხლი	Колено лицевого нерва
16. Nuclei n. vestibulocochlearis II	კარიბჭე-ლოკოინას ნერვის ბირთვები	Ядра преддверно-улиткового нерва
17. Nuclei cochleares, ventralis et dorsalis I, V	ლოკოინას ბირთვები, ვენტრალური და დორსალური	Дорсальное и вентральное улитковые ядра
18. Nuclei vestibulares	კარიბჭის ბირთვები	Преддверные ядра
19. Nucleus medialis I	მედიალური ბირთვი	Медialное ядро
20. Nucleus lateralis I	ლატერალური ბირთვი	Боковое ядро
21. Nucleus superior I	ზემო ბირთვი	Верхнее ядро
22. Nucleus inferior I	ქვემო ბირთვი	Нижнее ядро
23. Corpus trapezoideum IV, V	ტრაპეციული სხეული	Трапециевидное тело
24. Nucleus ventralis corporis trapezoidei IV, V	ტრაპეციული სხეულის ვენტრალური ბირთვი	Вентральное ядро трапециевидного тела
25. Nucleus dorsalis corporis trapezoidei IV, V	ტრაპეციული სხეულის დორსალური ბირთვი	Дорсальное ядро трапециевидного тела
26. Formatio reticularis IV	ბადისებრი [რეტაკულური] ფორმაცია	Сетчатое образование
27. Lemniscus medialis III	მედიალური მარყუჟი	Медialная петля
28. Lemniscus spinalis	ჭურჭის ტვინის მარყუჟი	Спинномозговая петля
29. Lemniscus trigeminalis	სამწვერა მარყუჟი	Тройничная петля
30. Lemniscus lateralis III, V	ლატერალური მარყუჟი	Боковая петля
31. Nucleus lemnisci lateralis III, V	ლატერალური მარყუჟის ბირთვი	Ядро боковой петли
32. Fasciculus longitudinalis medialis III	მედიალური გასწვრივი კონა	Медialный продольный пучок
33. Fasciculus longitudinalis dorsalis III	დორსალური გასწვრივი კონა	Дорсальный продольный пучок
34. PARS VENTRALIS PONTIS III	შიდის ვენტრალური ნაწილი	ВЕНТРАЛЬНАЯ ЧАСТЬ МОСТА
35. Tractus pyramidalis	პირამიდული ტრაქტი	Пирамидный путь
36. Fibræ corticonucleares III	ქერქ-ბირთვების ბოჭკოები	Корково-ядерные волокна
37. Fibræ corticospinales III	ქერქ-ჭურჭის ტვინის ბოჭკოები	Корково-спинномозговые волокна
38. Fibræ corticoreticulares	ქერქ-ბადისებრი [კორტიკორეტაკულური] ბოჭკოები	Корково-сетчатые волокна
39. Tractus corticopontinus III	ქერქ-ხიდის ტრაქტი	Корково-мостовой путь
40. Nuclei pontis III	ხიდის ბირთვები	Ядра моста
41. Fibræ pontis transversae III	ხიდის განივი ბოჭკოები	Поперечные волокна моста



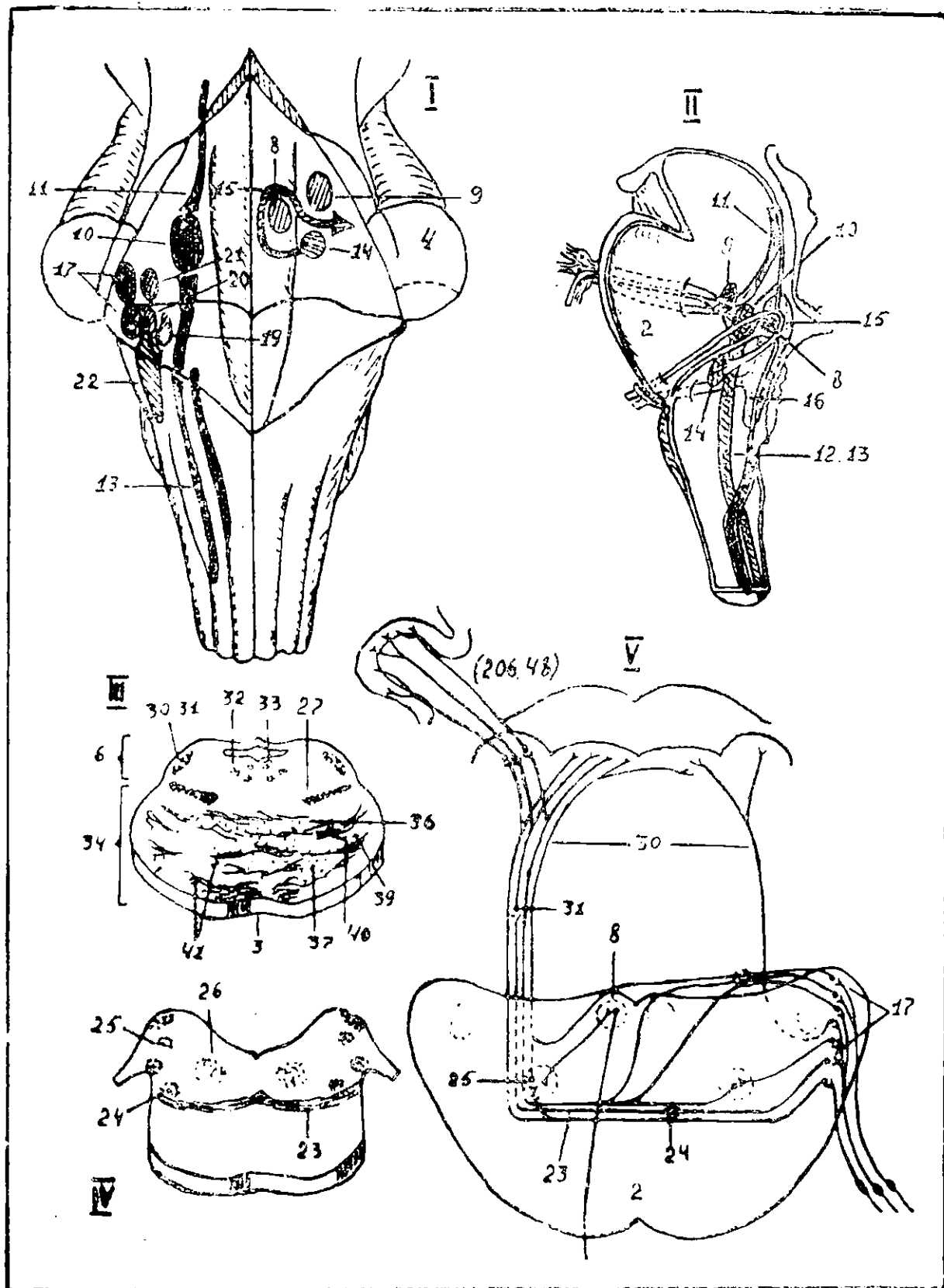

1. Cerebellum	ნათხემა	Мозжечок
2. Folia cerebelli I	ნათხემის ფოთლები	Листки мозжечка
3. Fissurae cerebelli I	ნათხემის ნაპრალები	Щели мозжечка
4. Vallecula cerebelli II	ნათხემის ღეღე	Долгика мозжечка
5. Fissura horizontalis I, II	ნათხემის ჰორიზონტალური ნაპრალი	Горизонтальная щель мозжечка
6. Fissura prima I, IV	პირველი ნაპრალი	Первая щель
7. Fissura secunda II, IV	მეორე ნაპრალი	Вторая щель
8. Fissura posterolateralis II	უკანა-ლატერალური ნაპრალი	Задне-боковая щель
9. Vermis	ჭია	Червь
10. Lingula cerebelli II, IV	ნათხემის ენა	Язычок мозжечка
11. Lobulus centralis II, IV, I	ცენტრალური წილაკი	Центральная доля
12. Culmen I, IV	კენწერო	Вершинка
13. Declive I, IV	ფერდობი	Скат
14. Folium vermis I, IV	ჭიის ფოთოლი	Лист червя
15. Tuber vermis I, II, IV	ჭიის ბორცვი	Бугор червя
16. Pyramis vermis II, IV	ჭიის პირამიდა	Пирамида червя
17. Uvula vermis II, IV	ჭიის ნაჭი	Язычок червя
18. Nodulus IV, II	კვანძი	Узелок
19. Hemisphere cerebelli I, II	ნათხემის ჰემისფერო	Полушарие мозжечка
20. Facies superior I	ზემო ზედაპირი	Верхняя поверхность
21. Ala lobuli centralis II	ცენტრალური წილაკის ფრთა	Крыло центральной доли
22. Lobulus quadrangularis I, II	ოთხკუთხიანი წილაკი	Четырехугольная доля
23. Lobulus simplex I	მარტივი წილაკი	Простая доля
24. Lobulus semilunaris superior II, II	ზემო ნახევარმთვარისებრი წილაკი	Верхняя полулунная доля
25. Facies inferior II	ქვემო ზედაპირი	Нижняя поверхность
26. Lobulus semilunaris inferior I, II	ქვემო ნახევარმთვარისებრი წილაკი	Нижняя полулунная доля
27. Lobulus biventer II	ორმუცელა წილაკი	Двубрюшная доля
28. Tonsilla cerebelli II	ნათხემის ნუში	Миндалины мозжечка
29. Flocculus II	კვირტი	Клочок
30. Pedunculus flocculi II	კვირტის ფეხი	Ножка клочка
31. SECTIONES CEREBELLI	ნათხემის განაწილებები	РАЗРЕЗЫ МОЗЖЕЧКА
32. Arbor vitae cerebelli IV	ნათხემის ცხოვრების ხე	Древо жизни мозжечка
33. Corpus medullare IV	ტვინოვანი სხეული	Мозговое тело
34. Laminae albae IV	თეთრი ფირფიტები	Белые пластинки
35. Cortex cerebelli III	ნათხემის ქერქი	Кора мозжечка
36. Stratum moleculare III	მოლეკულური შრე	Молекулярный слой
37. Stratum granulosum III	მარცვლოვანი შრე	Зернистый слой
38. Nucleus dentatus V	დაკბილული ბირთვი	Зубчатое ядро
39. Hilus nuclei dentati V	დაკბილული ბირთვის კარი	Ворота зубчатого ядра
40. Nucleus fastigii V	კარავის ბირთვი	Ядро шатра
41. Nucleus globosus V	შოშრავალეხული [ბურთისებრი] ბირთვი	Шаровидное ядро
42. Nucleus emboliformis V	საკობისებრი ბირთვი	Пробковидное ядро
43. (Isthmus rhombencephali)	(რომბისებრი ტვინის ყელი)	(Перешеек ромбовидного мозга)
44. Pedunculus cerebellaris superior II	ნათხემის ზემო ფეხი	Верхняя мозжечковая ножка



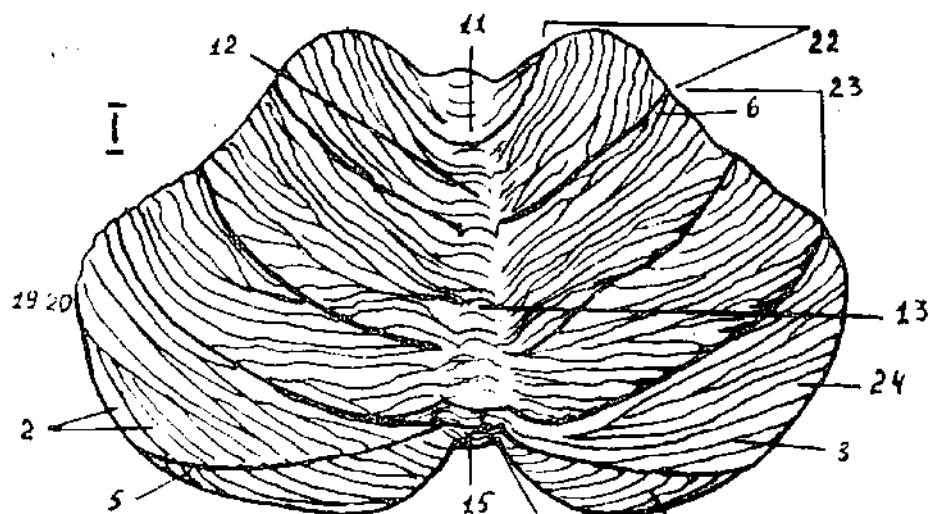

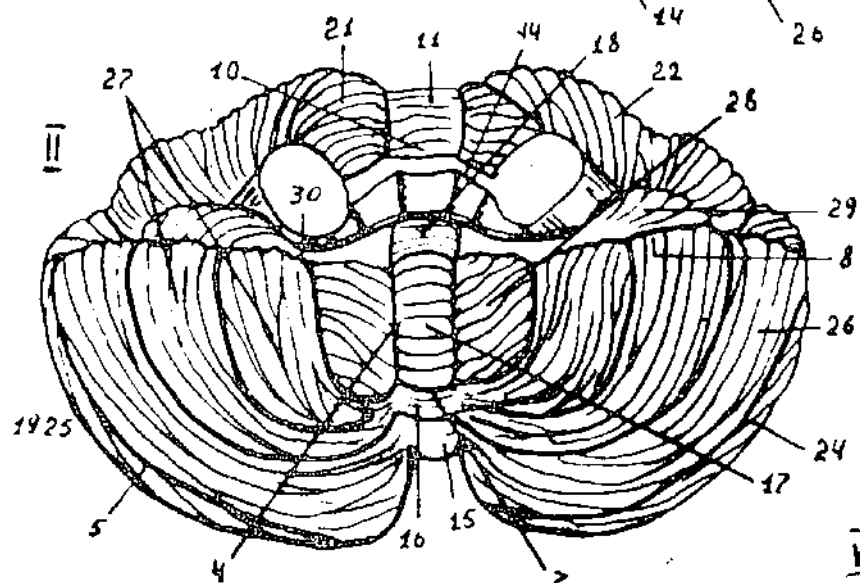

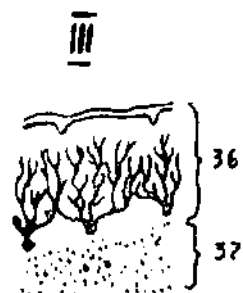

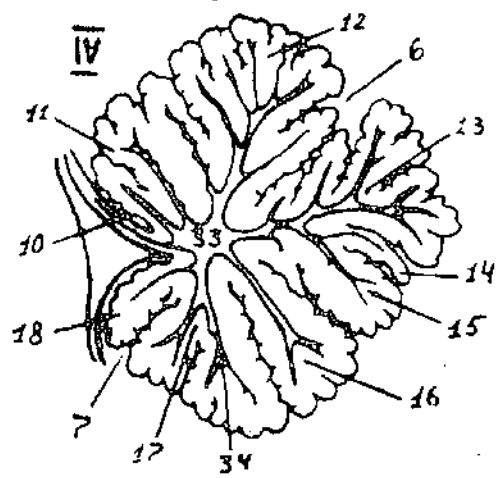

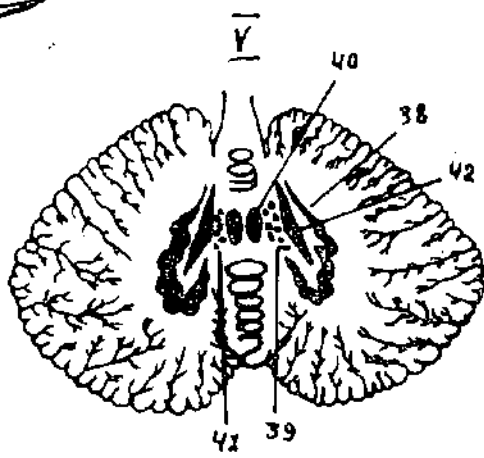

1. MESENCEPHALON

2. Pedunculus cerebri V

3. Crus cerebri V, VI

4. Sulcus medialis cruris cerebri V

5. Fossa interpeduncularis V

6. Substantia perforata posterior VI

7. Tectum mesencephali V

8. Lamina tecti I

9. Colliculus superior I

10. Colliculus inferior I

11. Brachium colliculi superioris I

12. Brachium colliculi inferioris I

13. Sectiones mesencephali

14. Tegmentum V

15. Substantia grisea centralis II, III

16. Aqueductus cerebri IV

17. Formatio reticularis III, V

18. Fibrae corticoreticulares

19. Tractus tegmentalis centralis II IV

20. Fasciculus longitudinalis medialis III, IV

21. Fasciculus longitudinalis dorsalis IV

22. Tractus mesencephalicus n. trigemini IV

23. Nucleus tr. mesenceph. n. trigemini IV

24. Nucleus n. oculomotorii II

25. Nucleus n. trochlearis III

26. Nucleus interpeduncularis III

27. Nuclei tegmenti III

28. Nucleus ruber V

29. Decussationes tegmenti II, V

30. Decussatio pedunculorum cerebellarium superiorum III

31. Lemniscus spinalis IV, V

32. Lemniscus trigeminalis

33. Lemniscus, lateralis III, IV, V

34. Lemniscus medialis II—V

35. Substantia nigra II, III, V

36. Tractus pyramidalis III

37. Fibrae corticonucleares II, V

38. Fibrae corticospinales II, V

39. Tractus corticopontinus II, V

40. Stratum griseum colliculi superioris II, V

41. Nucleus colliculi inferioris III

შუა ტვინი (მეზენცეფალონი)

დიდი ტვინის ფეხი

დიდი ტვინის კანკი

დიდი ტვინის კანკის მედიალური ღარი

ფეხთაშუა ფოსო

უკანა დახვრტილი ნივთიერება

შუა ტვინის სახურავი

სახურავის ფირფიტა

ზემო გორაკი

ქვემო გორაკი

ზემო გორაკის მკლავი

ქვემო გორაკის მკლავი

შუა ტვინის განაკვეთები

პერი, ტეგმენტუმი

ცენტრალური რუხი ნივთიერება

დიდი ტვინის წყალსადენი

ბადისებრი [რეტკულური] ფორმაცია

ქერქ-ბადისებრი [კორტიკორეტკულური] ბოჭკოები

პერის ცენტრალური ტრაქტი

მედიალური გასწვრივი კონა

დორსალური გასწვრივი კონა

სამწვერა ნერვის მეზენცეფალური [შუა ტვინის] ტრაქტი

სამწვერა ნერვის მეზენცეფალური ტრაქტის ბირთვი

თვალის მამოძრავებელი ნერვის ბირთვი

კალისებრი ნერვის ბირთვი

ფეხთაშუა ბირთვი

პერის ბირთვები

წითელი ბირთვი

პერის ჯვარედინები

ნათხების ზემო ფეხების ჯვარედინი

ზურგის ტვინის მარჯუენი

სამწვერა მარჯუენი

ლატერალური მარჯუენი

მედიალური მარჯუენი

შავი ნივთიერება

პირამიდული ტრაქტი

ქერქ-ბირთვების ბოჭკოები

ქერქ-ზურგის ტვინის ბოჭკოები

ქერქ-ხილის ტრაქტი

ზემო გორაკის რუხი შრე

ქვემო გორაკის ბირთვი

СРЕДНИЙ МОЗГ

Ножка большого мозга

Нога большого мозга

Медialная борозда ноги большого мозга

Межнoжковая ямка

Задние продырявленные вещества

Крыша среднего мозга

Плaстинка крыши

Верхний холмик

Нижний холмик

Ручка верхнего холмика

Ручка нижнего холмика

Разрезы среднего мозга

Покрывишка

Центральное серое вещество

Водопровод большого мозга

Сетчатое образование

Корково-сетчатые волокна

Центральный покрывишный путь

Медialный продольный пучок

Дорсальный продольный пучок

Среднемозговой путь тройничного нерва

Ядро среднемозгового пути тройничного нерва

Ядро глазодвигательного нерва

Ядро блокового нерва

Межнoжковое ядро

Ядра покрывишки

Красное ядро

Перекрест покрывишки

Перекрест верхних мозжечковых ножек

Спинномозговая петля

Тройничная петля

Боковая петля

Медialная петля

Черное вещество

Пирамидный путь

Корково-ядерные волокна

Корково-спинномозговые волокна

Корково-мостовой путь

Серый слой верхнего холмика

Ядро нижнего холмика

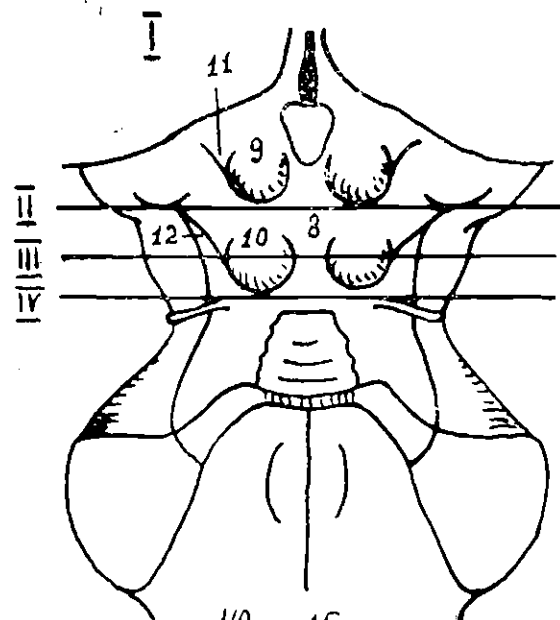

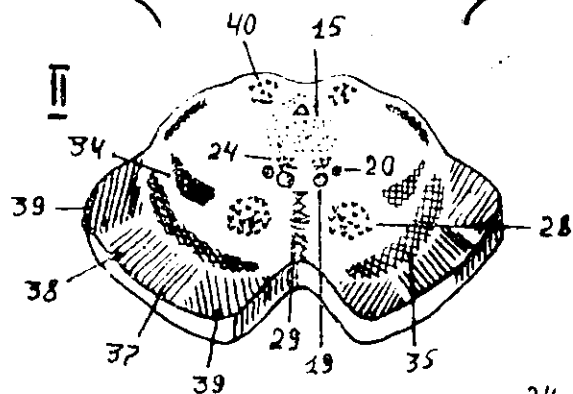

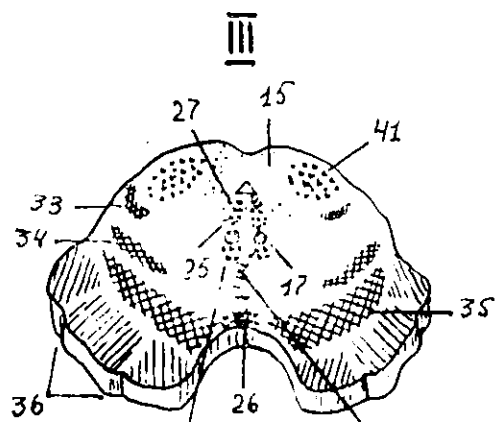

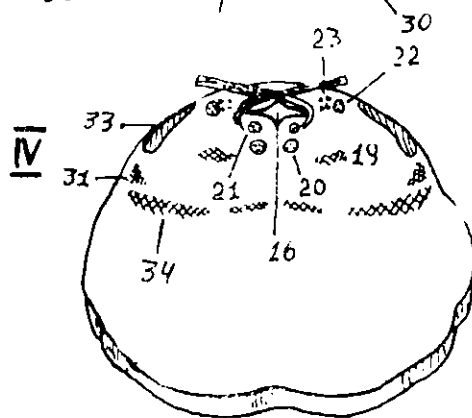

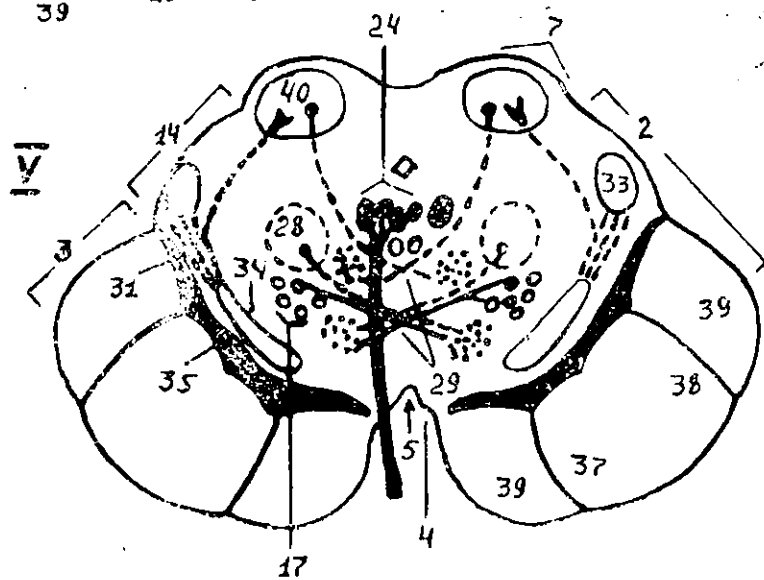

VI

1. PROSENCEPHALON
2. DIENCEPHALON
3. Ventriculus tertius II, III, VI
4. Tela choroidea ventriculi tertii III, VI
5. Commissura posterior I, VIII
6. Foramen interventriculare I
7. Sulcus hypothalamicus I
8. Adhesio interthalamica I
9. Recessus opticus I
10. Recessus infundibuli I
11. Hypothalamus I
12. Corpus mamillare I, III, IV
13. Tuber cinereum I
14. Infundibulum IV
15. Hypophysis (Glandula pituitaria) I, IV
16. Tractus opticus II, IV, V
17. Radix medialis V
18. Radix lateralis V
19. Chiasma opticum I, II, V
20. Lamina terminalis I
21. Sectiones hypothalami
22. Nucleus supraopticus IV
23. Nucleus paraventricularis IV
24. Nucleus ventromedialis IV
25. Nucleus dorsomedialis IV
26. Nucleus posterior IV
27. Nuclei tuberales IV
28. Fibræ periventriculares IV
29. Commissurae supraopticae II
30. Nuclei corporis mamillaris VI
31. Fasciculus mamillothalamicus I
32. Thalamencephalon
33. Thalamus VII
34. Pulvinar V, VII
35. Tuberculum anterius thalami VII
36. Tenua thalami VI
37. Stria medullaris thalami V
38. Metathalamus V
39. Corpus geniculatum mediale V, VII
40. Corpus geniculatum laterale V, VII
41. Epithalamus
42. Corpus pineale VII, VIII
43. Recessus pinealis VIII, I
44. Recessus suprapinealis VIII
45. Habenula V, VII
46. Commissura habenularum V, VII
47. Trigonum habenulae VII

წინა ტვინი
შუამდებარე ტვინი
მესამე პარაკუტი
მესამე პარაკუტის სისხლძარღვოვანი
სარქველი
უკანა შესართავი
პარაკუტოვან ხვრელი
მხედველობის ბორცვებში ღარი
მხედველობის ბორცვითა შესორცება
მხედველობის ჯიბე
ძაბრის ჯიბე
მხედველობის ბორცვებში მიდამო
[ჰიპოთალამუსი]
დვრილისებრი სხეული
რუხი ბორცვი
ძაბრი
ტვინის დანაშატი, პიპოფიზი
მხედველობის ტრაქტი
მედიალური ფესვი
ლატერალური ფესვი
მხედველობის ჯვარედინი
სასაზღვრო ფირფიტა
მხედველობის ბორცვებში მიდამო
[ჰიპოთალამუსის] განაკვეთები
სუპრაოპტიკური ბირთვი
პარავენტრიკულური [პარაკუტალური]
ბირთვი
ვენტრომედიალური ბირთვი
დორსომედიალური ბირთვი
უკანა ბირთვი
[რუხი] ბორცვის ბირთვები
პერივენტრიკულური [პარაკუტის] ორგანო-
ლოკმდებარე ბოქვები
სუპრაოპტიკური შესართავები
დვრილისებრი სხეულის ბირთვები
დვრილ-მხედველობის ბორცვის კონა
მხედველობის ტვინი [თალამენცეფა-
ლონი]
მხედველობის ბორცვი [თალამუსი]
ბალიში
მხედველობის ბორცვის წინა ბორცვი
მხედველობის ბორცვის ზონარი
მხედველობის ბორცვის ტვინოვანი ზოლი
მხედველობის ბორცვუკანა მიდამო
[მეტათალამუსი]
მედიალური დამუხვლელი სხეული
ლატერალური დამუხვლელი სხეული
მხედველობის ბორცვზედა მიდამო
[ეპითალამუსი]
ჭალღუზისებრი სხეული
ჭალღუზის ჯიბე
ჭალღუზის ზედა ჯიბე
სადავე
სადავეების შესართავი
სადავის სამკუთხედი

ПЕРЕДНИЙ МОЗГ
ПРОМЕЖУТОЧНЫЙ МОЗГ
Третий желудочек
Сосудистая основа третьего
желудочка
Задняя спайка
Межжелудочковое отверстие
Подбугорная борозда
Межбугорное сращение
Зрительное углубление
Углубление воронки
Подбугорная область
Сосковидное тело
Серый бугор
Воронка
Гипофиз
Зрительный путь
Медиаальный корешок
Боковой корешок
Зрительный перекрест
Конечная пластинка
Разрезы подбугорной области
Надзрительное ядро
Околожелудочковое ядро
Вентро-медиальное ядро
Дорсо-медиальное ядро
Заднее ядро
Бугорные ядра
Вокругжелудочковые волокна
Надзрительные спайки
Ядра сосковидного тела
Сосково-бугорный пучок
Зрительный мозг
[Зрительный] бугор
Подушка
Передний бугорок [зрительного] бугра
Лента [зрительного] бугра
Мозговая полоска [зрительного] бугра
Забугорная область
Медиаальное коленчатое тело
Боковое коленчатое тело
Надбугорная область
Пищковидное тело
Углубление пищковидного тела
Надпищковидное углубление
Поводок
Спайка поводков
Треугольник поводка



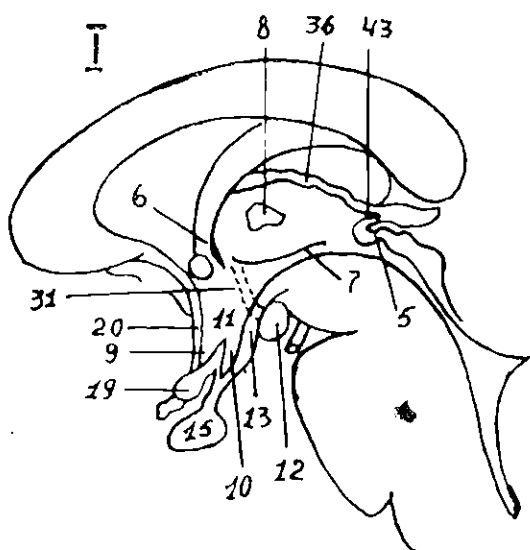

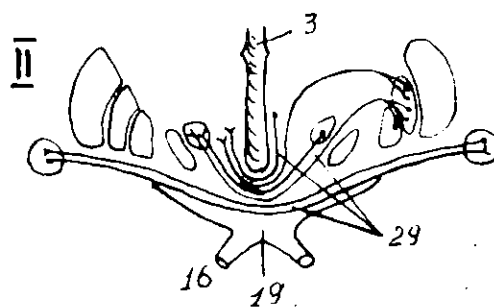

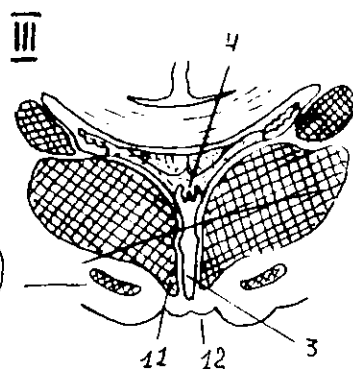

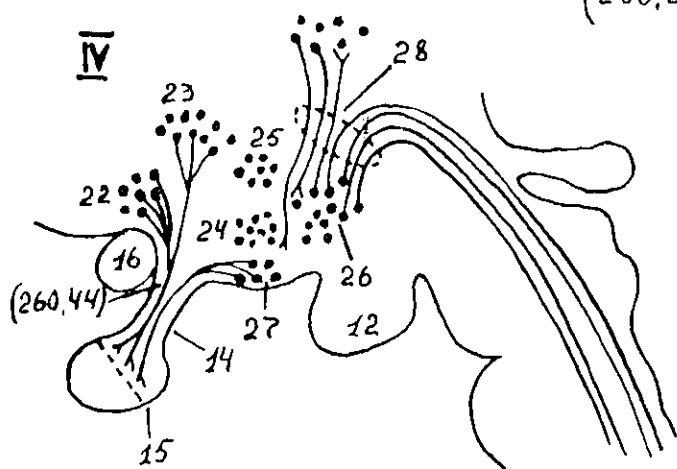

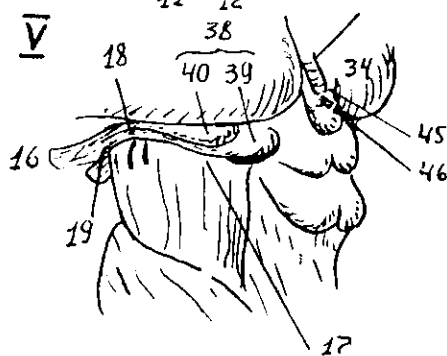

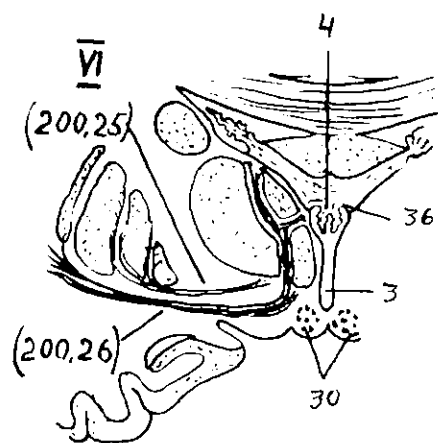

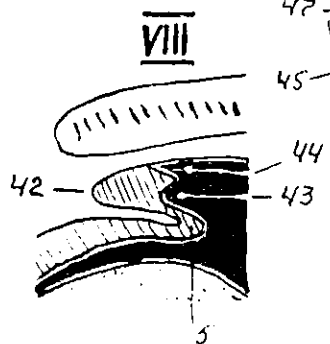

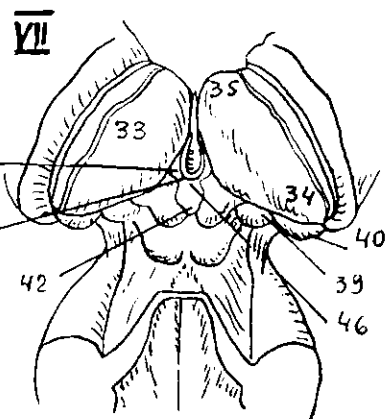

2. SECTIONES THALAMENCEPHALI

2. Stratum zonale III
3. Nuclei anteriores thalami I
4. Nucleus anterodorsalis IV
5. Nucleus anteroventralis IV
6. Nucleus anteromedialis IV
7. Nucleus medialis thalami I, IV
8. Nuclei laterales thalami IV
9. Nucleus ventralis anterolateralis I
10. Nucleus ventralis intermedius I
11. Nucleus ventralis posteromedialis I
12. Nucleus ventralis posterolateralis I
13. Nucleus lateralis dorsalis I
14. Nucleus posterior [Pulvinar thalami] I
15. Nucleus reticularis thalami III
16. Laminae medullares thalami III
17. Nuclei intralaminarum III
18. Nucleus medialis centralis [centromedianus] III
19. Nucleus corporis geniculati medialis II
20. Nuclei corporis geniculati laterales II
21. Nuclei habenulae medialis et lateralis II, V
22. Fasciculus retroflexus II, V
23. Zona incerta
24. Nucleus subthalamicus 199, III
25. Ansa lenticularis 199, VI
26. Ansa peduncularis 199, VI
27. Pedunculus thalami inferior

27. TELENCEPHALON

29. CEREBRUM

30. Pallium
31. Fissura longitudinalis cerebri VIII
32. Fissura transversa cerebri VII, VIII
33. Facies superolateralis cerebri VI, VIII
34. Facies medialis cerebri VII
35. Facies inferior cerebri VII, VIII
36. Margo superior [superomedialis] VII
37. Margo inferior [inferolateralis] VI
38. Margo medialis [inferomedialis] VII
39. Sulci cerebri VI
40. Gyri cerebri VI
41. Lobi cerebri
42. Fossa lateralis cerebri VIII

მხედველობის ტვინის განსაკუთრებული

- სარტყელის შრე
მხედველობის ბორცვის წინა ბირთვები
წინა ღორსალური ბირთვი
წინა ვენტრალური ბირთვი
წინა მედიალური ბირთვი
მხედველობის ბორცვის მედიალური ბირთვი
მხედველობის ბორცვის ლატერალური ბირთვები
წინა ლატერალური ვენტრალური ბირთვი
შუამდებარე ვენტრალური ბირთვი
უკანა მედიალური ვენტრალური ბირთვი
უკანა ლატერალური ვენტრალური ბირთვი
ღორსალური ლატერალური ბირთვი
უკანა ბირთვი [მხედველობის ბორცვის ბალიში]
მხედველობის ბორცვის ბადისებრი [რეტიკულური] ბირთვი
მხედველობის ბორცვის ტვინოვანი ფირფიტები
ინტრალამინალური ბირთვები
ცენტრალური მედიალური [ცენტრალურ-მედიანური] ბირთვი
მედიალური დამუხვლილი სხეულის ბირთვი
ლატერალური დამუხვლილი სხეულის ბირთვები
სადგის მედიალური და ლატერალური ბირთვები
შებრუნებული კონა
ბუნდოვანი ზონა
მხედველობის ბორცვებში ბირთვი
ოსპისებრი მარჯუენი
ფეხის მარჯუენი
მხედველობის ბორცვის ქვემო ფეხი

დასასრული ტვინი

დიდი ტვინი

- ღარტი
დიდი ტვინის გასწვრივი ნაპრალი
დიდი ტვინის განივი ნაპრალი
დიდი ტვინის ზემო ლატერალური ზედაპირი
დიდი ტვინის მედიალური ზედაპირი
დიდი ტვინის ქვემო ზედაპირი
ზემო [ზემო მედიალური] კიდე
ქვემო [ქვემო ლატერალური] კიდე
შუა [ქვემო მედიალური] კიდე
დიდი ტვინის ღარები
დიდი ტვინის სხეულში
დიდი ტვინის წილები
დიდი ტვინის ლატერალური ფოსო

РАЗРЕЗЫ ЗРИТЕЛЬНОГО МОЗГА

- Поясной слой
Передние ядра [зрительного] бугра
Передне-дорсальное ядро
Передне-вентральное ядро
Передне-медиальное ядро
Медиальное ядро [зрительного] бугра
Боковые ядра [зрительного] бугра
Передне-боковое вентральное ядро
Промежуточное вентральное ядро
Задне-медиальное вентральное ядро
Задне-боковое вентральное ядро
Дорсальное боковое ядро
Заднее ядро [Подушка зрительного] бугра
Сетчатое ядро [зрительного] бугра
Мозговые пластинки [зрительного] бугра
Внутрипластинчатые ядра
Центральное медиальное [центромедиальное ядро]
Ядро медиального коленчатого тела
Ядра бокового коленчатого тела
Медиальное и боковое ядра поводка
Отогнутый пучок
Неопределенная зона
Подбугорное ядро
Чечевицеобразная петля
Ножковая петля
Нижняя ножка [зрительного] бугра

КОНЕЧНЫЙ МОЗГ

БОЛЬШОЙ МОЗГ

- Плани
Продольная щель большого мозга
Поперечная щель большого мозга
Верхне-боковая поверхность большого мозга
Медиальная поверхность большого мозга
Нижняя поверхность большого мозга
Верхний [верхне-медиальный] край
Нижний [нижне-боковой] край
Средний [нижне-медиальный] край
Борозды большого мозга
Извилины большого мозга
Доли большого мозга
Боковая яма большого мозга



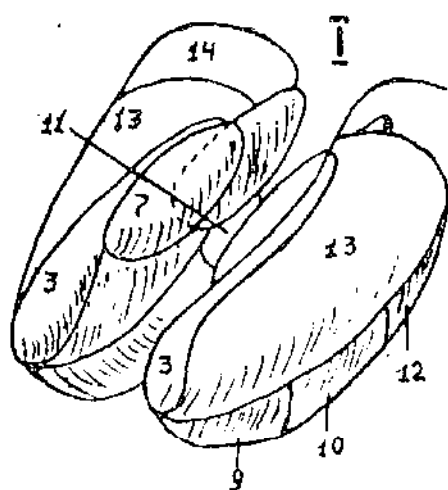

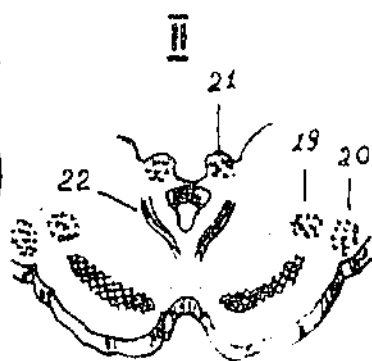

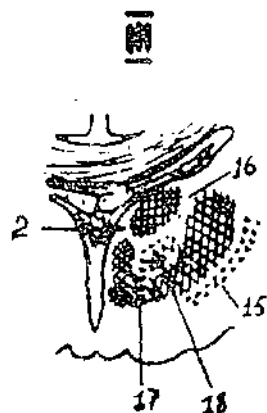

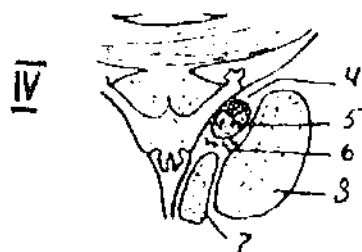

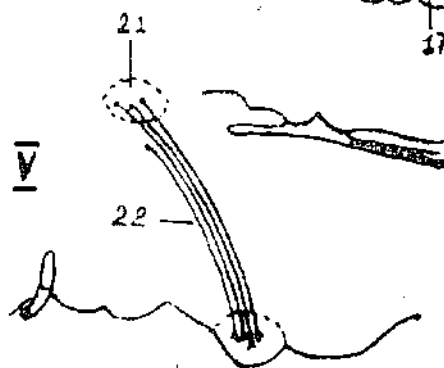

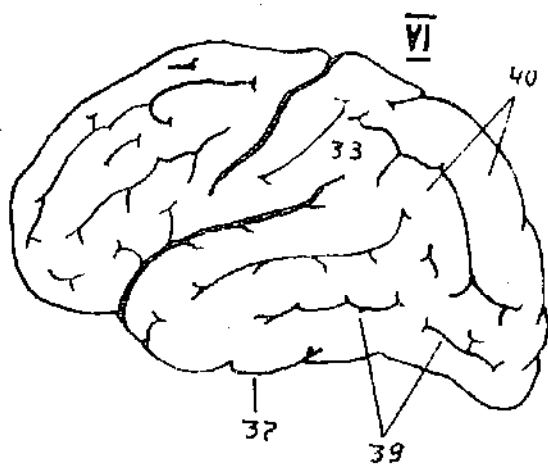

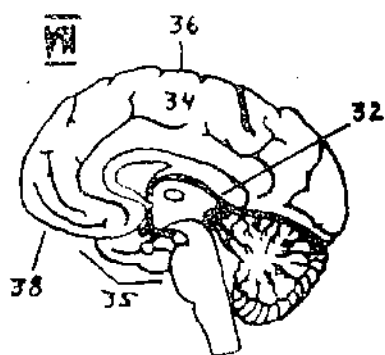

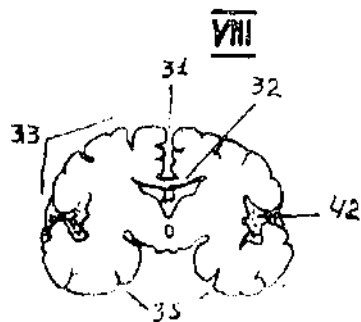

1. Hemispherium
2. FACIES SUPEROLATERALIS CEREBRI I
3. Sulcus centralis I
4. Sulcus lateralis I
5. Ramus posterior I
6. Ramus ascendens I
7. Ramus anterior I
8. Insula III
9. Operculum frontale I
10. Operculum frontoparietale I
11. Operculum temporale I
12. Gyri insulae
13. Gyrus longus insulae III
14. Gyri breves insulae III
15. Sulcus circularis insulae III
16. Sulcus centralis insulae III
17. Limen insulae
18. LOBUS FRONTALIS I, II
19. Polus frontalis I, II
20. Sulcus precentralis I
21. Gyrus precentralis I
22. Gyrus frontalis superior I
23. Sulcus frontalis superior I
24. Gyrus frontalis medius I
25. Sulcus frontalis inferior I
26. Gyrus frontalis inferior I
27. Gyrus rectus II
28. Sulcus olfactorius II
29. Sulci orbitales II
30. Gyri orbitales II
31. LOBUS TEMPORALIS I, II
32. Polus temporalis I, II
33. Sulci temporales transversi IV
34. Gyri temporales transversi IV
35. Gyrus temporalis superior I
36. Sulcus temporalis superior I
37. Gyrus temporalis medius I
38. Sulcus temporalis inferior I
39. Gyrus temporalis inferior I
40. LOBUS OCCIPITALIS I, II
41. Polus occipitalis II
42. Sulcus occipitalis transversus I
43. (Sulcus) lunatus I
44. Incisura preoccipitalis I
45. LOBUS PARIETALIS I
46. Sulcus postcentralis I
47. Gyrus postcentralis I
48. Lobulus parietalis superior I
49. Sulcus intraparietalis I
50. Lobulus parietalis inferior I
51. Gyrus supramarginalis I
52. Gyrus angularis I

პემისფერო [ნახევარსფერო]

დონი ბჰინის ზემო ლატერალური ზედაპირი

ცენტრალური ღარი
ლატერალური ღარი
უკანა ტოტი
ასწვრივი ტოტი
წინა ტოტი
კუნძული
შუბლისეული სახურავი
შუბლ-თხემისეული სახურავი
საფეთქლისეული სახურავი
კუნძულის ხვეულები
კუნძულის გრძელი ხვეული
კუნძულის მოკლე ხვეულები
კუნძულის ორგელივი ღარი
კუნძულის ცენტრალური ღარი
კუნძულის ზღურბლი

შუბლის წილი

შუბლის პოლუსი
წინა ცენტრალური ღარი
წინა ცენტრალური ხვეული
შუბლის ზემო ხვეული
შუბლის ზემო ღარი
შუბლის შუა ხვეული
შუბლის ქვემო ღარი
შუბლის ქვემო ხვეული
წირი ხვეული
ენისეის ღარი
თვალბუდის ღარები
თვალბუდის ხვეულები

საფეთქლის წილი

საფეთქლის პოლუსი
საფეთქლის განივი ღარები
საფეთქლის განივი ხვეულები
საფეთქლის ზემო ხვეული
საფეთქლის ზემო ღარი
საფეთქლის შუა ხვეული
საფეთქლის ქვემო ღარი
საფეთქლის ქვემო ხვეული

კეფის წილი

კეფის პოლუსი
კეფის განივი ღარი
(ნამგლისებრი ღარი)
კეფის წინა ნაკვეთი

თხემის წილი

უკანა ცენტრალური ღარი
უკანა ცენტრალური ხვეული
თხემის ზემო წილაკი
თხემშივი ღარი
თხემის ქვემო წილაკი
განაპირა ხვეული
კუთხის ხვეული

Полушарие

ВЕРХНЕ-БОКОВАЯ ПОВЕРХНОСТЬ БОЛЬШОГО МОЗГА

Центральная борозда
Боковая борозда
Задняя ветвь
Восходящая ветвь
Передняя ветвь
Островок
Лобная покрывка
Лобно-теменная покрывка
Височная покрывка
Извилины островка
Длинная извилина островка
Короткие извилины островка
Круговая борозда островка
Центральная борозда островка
порог островка

ЛОБНАЯ ДОЛЯ

Лобный полюс
Предцентральный борозда
Предцентральный извилины
Верхняя лобная извилины
Верхняя лобная борозда
Средняя лобная извилины
Нижняя лобная борозда
Нижняя лобная извилины
Прямая извилины
Обонятельная борозда
Глазничные борозды
Глазничные извилины

ВИСОЧНАЯ ДОЛЯ

Височный полюс
Поперечные височные борозды
Поперечные височные извилины
Верхняя височная извилины
Верхняя височная борозда
Средняя височная извилины
Нижняя височная борозда
Нижняя височная извилины

ЗАТЫЛОЧНАЯ ДОЛЯ

Затылочный полюс
Поперечная затылочная борозда
(Полулунная борозда)
Предзатылочная вырезка

ТЕМЕННАЯ ДОЛЯ

Зацентральный борозда
Зацентральный извилины
Верхняя теменная доля
Внутритеменная борозда
Нижняя теменная доля
Надкраевая извилины
Угловая извилины



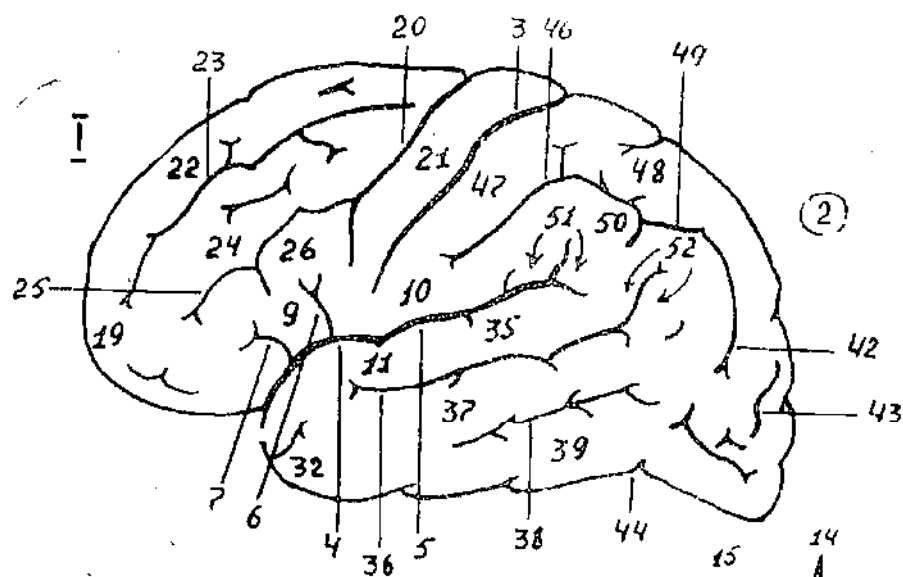

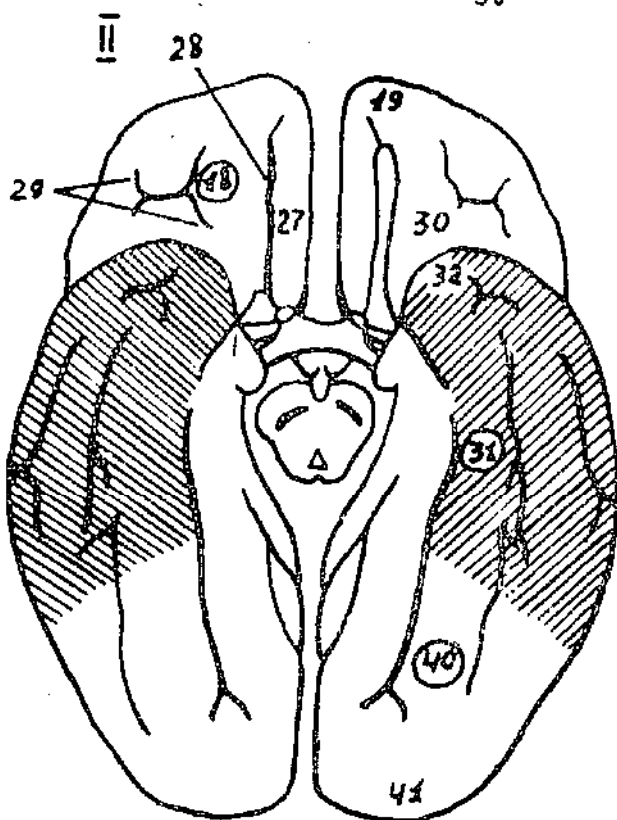

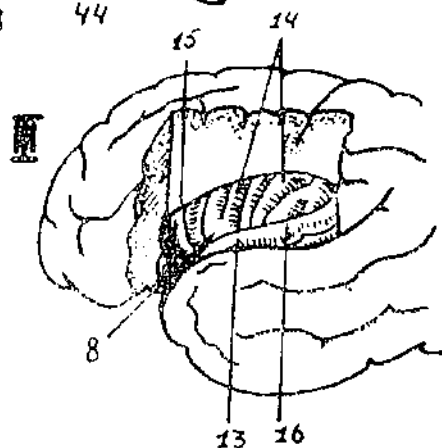

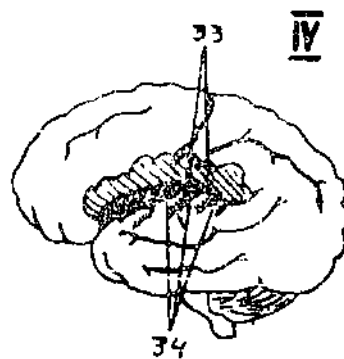

1. FACIES MEDIALIS ET FACIES INFERIOR HEMISPHER III, II

ჰემისფეროს მედიალური და ქვემო
ზედაპირები

МЕДИАЛЬНАЯ И НИЖНЯЯ ПОВЕРХНОСТИ ПОЛУШАРИЯ

2. Sulcus corporis callosi I
3. Gyrus cinguli I
4. Isthmus gyri cinguli I
5. Sulcus cinguli I
6. Sulcus subparietalis I
7. Gyrus frontalis medialis I
8. Lobulus paracentralis I
9. Precuneus I
10. Sulcus parietooccipitalis I
11. Cuneus I
12. Sulcus calcarinus I, II
13. Gyrus dentatus 207, II
14. Sulcus hippocampi I
15. Gyrus parahippocampalis I, II

კორპორის სხეულის ღარი
სარტყლის ზეგული
სარტყლის ზეგულის ყელი
სარტყლის ღარი
თხემქვეშა ღარი
შუბლის მედიალური ზეგული
პარაცენტრალური წილაკი
წინა სოლი
თხემ-კეფის ღარი
სოლი
დებზის ღარი
დაკბილული ზეგული
ზღვის ცხენის ღარი
პარაჰიპოკამპური [ზღვის ცხენის
ახლომდებარე ზეგული]

Борозда мозолистого тела
Извилина пояса
Перешеек извилины пояса
Борозда пояса
Подтеменная борозда
Медialная лобная извилина
Околоцентральная доля
Предклинье
Теменно-затылочная борозда
Клинь
Шпорная борозда
Зубчатая извилина
Борозда морского конька
Извилина около морского конька

16. Uncus I
17. Gyrus lingualis I, II
18. Sulcus collateralis I, II
19. Sulcus rhinalis I, II
20. Gyrus occipitotemporalis media-
lis I, II
21. Sulcus occipitotemporalis I, II
22. Gyrus occipitotemporalis lateralis
I, II
23. Gyrus rectus II
24. Sulcus olfactorius II
25. Gyri orbitales II
26. Sulci orbitales II
27. Bulbus olfactorius II, IV
28. Tractus olfactorius II, IV
29. Trigonum olfactorium IV
30. Striae olfactoriae IV
31. Substantia perforata anterior IV
32. Area subcallosa I, IV
33. Gyrus paraterminalis I

კუჩქი
ენის ზეგული
თანამოზიარე ღარი
ცხვირის ღარი
კეფა-საფეთქლის მედიალური ღარი
კეფა-საფეთქლის ღარი
კეფა-საფეთქლის ლატერალური ზეგული
სწორი ზეგული
ყნოსვის ღარი
თვალბუდის ზეგულები
თვალბუდის ღარები
ყნოსვის ბოლქვი
ყნოსვის ტრაქტი
ყნოსვის სამკუთხედი
ყნოსვის ზოლები
წინა დახვრეტის ნივთიერება
კორპქვეშა ორე
პარატერმინალური ზეგული

Крючок
Язычная извилина
Окольная борозда
Носовая борозда
Медialная затылочно-височная
извилина
Затылочно-височная борозда
Боковая затылочно-височная
извилина
Прямая извилина
Обонятельная борозда
Глазничные извилины
Глазничные борозды
Обонятельная луковица
Обонятельный путь
Обонятельный треугольник
Обонятельные полосы
Переднее продырявленное вещество
Подмозолистая площадка
Околоконечная извилина

34. CORPUS CALLOSUM I, III
35. Splenium corporis callosi III
36. Truncus corporis callosi III
37. Genu corporis callosi III
38. Rostrum corporis callosi III, IV
39. Indusium griseum III
40. Stria longitudinalis medialis III
41. Stria longitudinalis lateralis III
42. Gyrus fasciolaris III
43. Fornix III, V
44. Crus fornicis III, V
45. Corpus fornicis III, V
46. Tenia fornicis III
47. Columna fornicis III
48. Commissura fornicis V

კორპორის სხეული
კორპორის სხეულის მორგვი
კორპორის სხეულის წველი
კორპორის სხეულის ზუხლი
კორპორის სხეულის წიკარტი
რუხი სამოსელი
მედიალური გასწვრივი ზოლი
ლატერალური გასწვრივი ზოლი
ზონრისებრი ზეგული
თალი
თაღის ტეხი
თაღის სხეული
თაღის ზონარი
თაღის სვეტი
თაღის შესართავი

МОЗОЛИСТОЕ ТЕЛО

Валик мозолистого тела
Стило мозолистого тела
Колени мозолистого тела
Клюв мозолистого тела
Серое облачение
Медialная продольная полоска
Боковая продольная полоска
Связочковая извилина
Свод
Пожка свода
Тело свода
Лента свода
Столб свода
Спайка свода

49. Septum pellucidum I, III
50. Lamina septi pellucidi III
51. Cavum septi pellucidi III

გამჭვირვალე ძვიდე
გამჭვირვალე ძვიდის ფარფიტა
გამჭვირვალე ძვიდის ღრუ

Прозрачная перегородка
Пластика прозрачной перегородки
Полость прозрачной перегородки



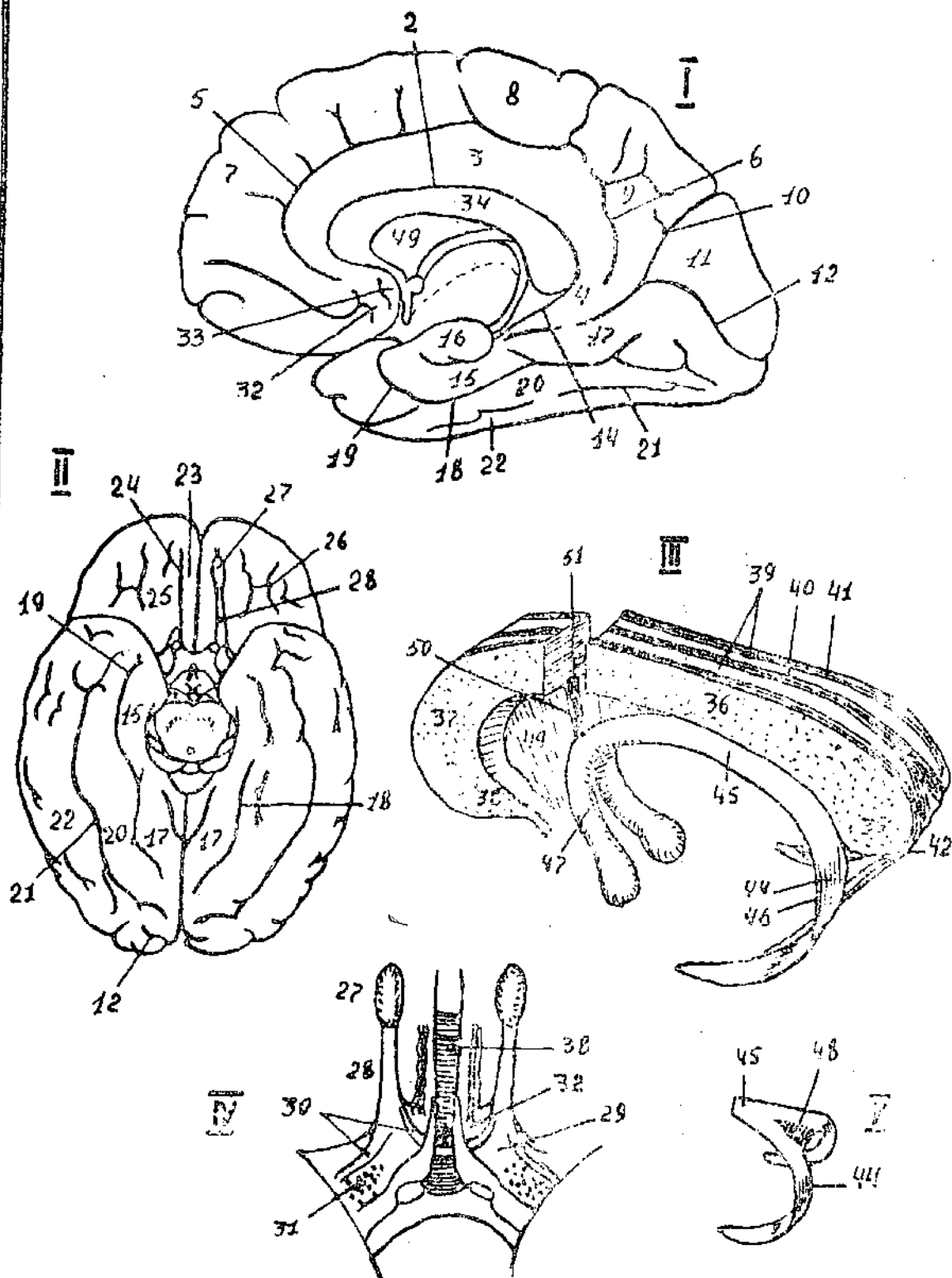

1. <i>Ventriculus lateralis</i> I	გვერდიითი [ლატერალური] პარაკუპი	Боковой желудочек
2. <i>Pars centralis</i> I	ცენტრალური ნაწილი	Центральная часть
3. <i>Cornu anterius</i> I, VII, VIII	წინა რქა	Передний рог
4. <i>Cornu posterius</i> I, VII	უკანა რქა	Задний рог
5. <i>Cornu inferius</i> I, VII	ქვემო რქა	Нижний рог
6. <i>Nucleus caudatus</i> I	კუდიანი ბირთვი	Хвостатое ядро
7. <i>Caput nuclei caudati</i> I, VIII	კუდიანი ბირთვის თავი	Головка хвостатого ядра
8. <i>Corpus nuclei caudati</i> I	კუდიანი ბირთვის სხეული	Тело хвостатого ядра
9. <i>Cauda nuclei caudati</i> I	კუდიანი ბირთვის კუდი	Хвост хвостатого ядра
10. <i>Stria terminalis</i> V	სასაზღვრო ზოლი	Конечная полоска
11. <i>Lamina affixa</i> V	დართული ფირფიტა	Прикрепленная пластинка
12. <i>Fissura choroidea</i> V	სისხლძარღვოვანი ნაპრალი	Сосудистая щель
13. <i>Tenia choroidea</i> V	სისხლძარღვოვანი ზონარი	Сосудистая лента
14. <i>Bulbus cornus posterioris</i> II	უკანა რქის ბოლქვი	Луковича заднего рога
15. <i>Calcar avis</i> II	ფრინველის დეზი	Птичья шишка
16. <i>Eminentia collateralis</i> II	თანამოზიარე შემაღლება	Боковое возвышение
17. <i>Trigonum collaterale</i> II	თანამოზიარე სამკუთხედი	Боковой треугольник
18. <i>Hippocampus</i> II	ზღვის ცხენი	Морской конек
19. <i>Pes hippocampi</i> II	ზღვის ცხენის ფეხი	Нога морского конька
20. <i>Alveus hippocampi</i> II	ზღვის ცხენის ჩაღრმავება	Лоток морского конька
21. <i>Fimbria hippocampi</i> II	ზღვის ცხენის ფირი	Бахромка морского конька
22. <i>Sectiones telencephali</i>	დასახრული ტვინის განაკვეთები	Разрезы конечного мозга
23. <i>Cortex cerebri</i> IV	დიდი ტვინის ქერქი	Кора большого мозга
24. <i>Fibrae arcuatae cerebri</i> VI	დიდი ტვინის რკალოვანი ბოჭკოები	Дугообразные волокна большого мозга
25. <i>Cingulum</i> VI	სარტყელი	Пояс
26. <i>Fasciculus longitudinalis superior</i> VI	ზემო გასწვრივი კონა	Верхний продольный пучок
27. <i>Fasciculus longitudinalis inferior</i> VI	ქვემო გასწვრივი კონა	Нижний продольный пучок
28. <i>Fasciculus uncinatus</i> VI	კავისებრი კონა	Крючковатый пучок
29. <i>Radiatio corporis callosi</i> VII	კორპიანი სხეულის განსხვება	Лучистость мозолистого тела
30. <i>Corpus striatum</i> IV, VIII	ზოლიანი სხეული	Подсолотое тело
31. <i>Nucleus caudatus</i> IV, I	კუდიანი ბირთვი	Хвостатое ядро
32. <i>Nucleus lentiformis</i> IV, VIII, I	ოსპისებრი ბირთვი	Чечевичкообразное ядро
33. <i>Putamen</i> IV, VIII	ჩენჩო	Скорлупа
34. <i>Globus pallidus</i> IV, VIII	მკრთალი სფერო	Бледный шар
35. <i>Lamina medullaris medialis</i> VIII	მედიალური ტვინოვანი ფირფიტა	Медиальная мозговая пластинка
36. <i>Lamina medullaris lateralis</i> VIII	ლატერალური ტვინოვანი ფირფიტა	Боковая мозговая пластинка
37. <i>Clastrum</i> IV, VIII	ზღუდე	Ограда
38. <i>Capsula externa</i> VIII	გარეთა კაფსული	Наружная капсула
39. <i>Capsula interna</i> IV, VIII	შიგნითა კაფსული	Внутренняя капсула
40. <i>Genu capsulae internae</i> VIII	შიგნითა კაფსულის მუხლი	Колени внутренней капсулы
41. <i>Crus anterius capsulae internae</i> VIII	შიგნითა კაფსულის წინა ფეხი	Передняя ножка внутренней капсулы
42. <i>Crus posterius capsulae internae</i> VIII	შიგნითა კაფსულის უკანა ფეხი	Задняя ножка внутренней капсулы
43. <i>Pars sublentiformis capsulae internae</i> IV	შიგნითა კაფსულის ოსპისქვეშა ნაწილი	Подчечевичкообразная часть внутренней капсулы
44. <i>Pars retrolentiformis capsulae internae</i> IV	შიგნითა კაფსულის ოსპისუკანა ნაწილი	Зачечевичкообразная часть внутренней капсулы
45. <i>Corpus amygdaloideum</i> I	ნუშისებრი სხეული	Миндалевидное тело
46. <i>Corona radiata</i> IV	სხივოსანი გვირგვინი	Лучистый венец
47. <i>Radiatio optica</i> IV	მხედველობის განსხივება	Зрительная лучистость
48. <i>Radiatio acustica</i> IV, 193, V	სმენის განსხივება	Слуховая лучистость
49. <i>Comissura anterior</i> III	წინა შესართავი	Передняя связь
50. <i>Pars anterior</i> III	წინა ნაწილი	Передняя часть
51. <i>Pars posterior</i> III	უკანა ნაწილი	Задняя часть



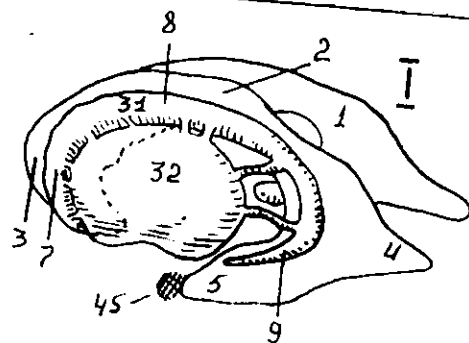

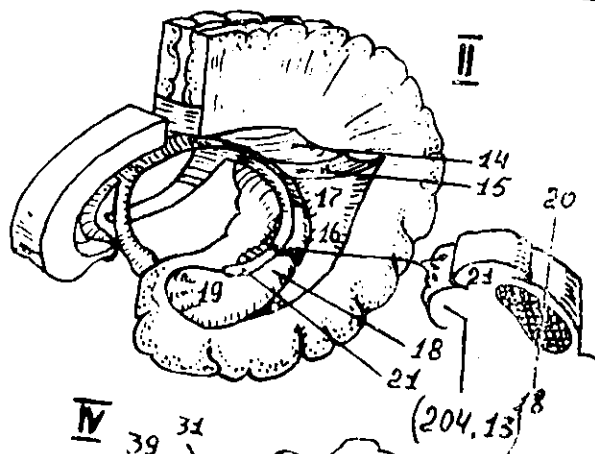

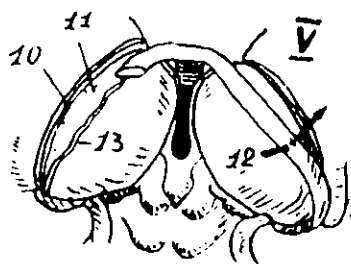

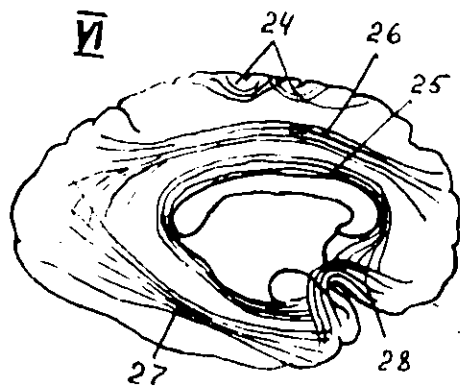

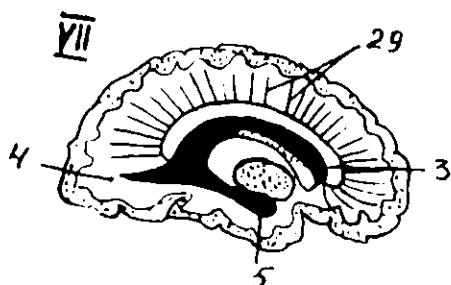

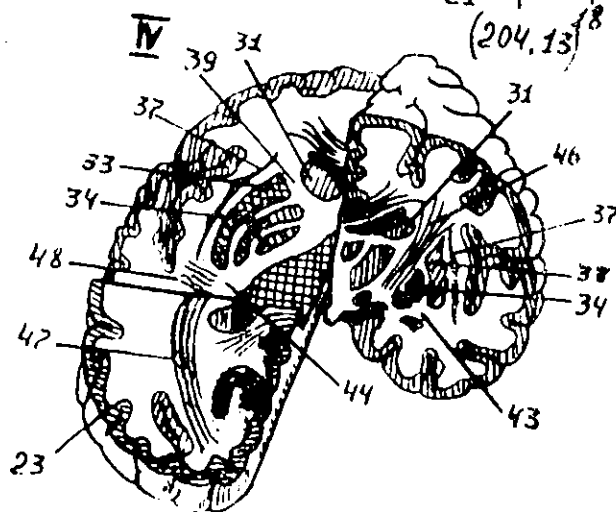

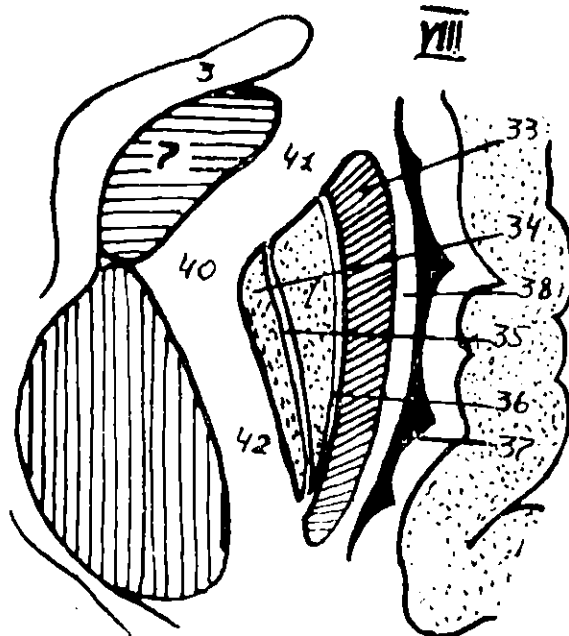

1. MENINGES	ტვინის გარსები	МОЗГОВЫЕ ОБОЛОЧКИ
2. Dura Mater encephali I	თავის ტვინის მაგარი გარსი	Твердая оболочка головного мозга
3. Falx cerebri I	დიდი ტვინის ნამგალი	Септ большого мозга
4. Tentorium cerebelli I	ნათხემის კარავი.	Палатка мозжечка
5. Incisura tentorii I	კარავის ნაქღვეი	Вырезка палатки
6. Falx cerebelli I	ნათხემის ნამგალი	Септ мозжечка
7. Diafragma sellae I	ქების შუადგილი	Диафрагма седла
8. Cavum trigeminale I	სამწვერა [კვანძის] ღრუ	Тройничная полость
9. Dura Mater spinalis III, VI	ზურგის ტვინის მაგარი გარსი	Твердая оболочка спинного мозга
10. Filum durae matris spinalis VI	ზურგის ტვინის მაგარი გარსის ძაღი	Нить твердой оболочки спинного мозга
11. Cavum epidurale III	მაგარი გარსის ზედა [ეპიდურალური] სივრცე	Эпидуральное пространство
12. Arachnoidea encephali IV	თავის ტვინის ქსელისებრი გარსი	Паутинная оболочка головного мозга
13. Cavum subarachnoideale II, IV	ქსელქვეშა სივრცე	Подпаутинное пространство
14. Liquor cerebrospinalis	თავ-ზურგის ტვინის სითხე	Спинальномозговая жидкость
15. Arachnoidea spinalis III	ზურგის ტვინის ქსელისებრი გარსი	Паутинная оболочка спинного мозга
16. Cavum subarachnoideale III	ქსელქვეშა სივრცე	Подпаутинное пространство
17. Liquor cerebrospinalis	თავ-ზურგის ტვინის სითხე	Спинальномозговая жидкость
18. Cisternae subarachnoideales II, VII	ქსელქვეშა აუზები	Подпаутинные цистерны
19. Cisterna cerebellomedullaris II	ნათხემ-მორგძო ტვინის აუზი	Мозжечково-продолговатомозговая цистерна
20. Cisterna fossae lateralis cerebri VII	დიდი ტვინის ლატერალური ფოსოს აუზი	Цистерна боковой ямки большого мозга
21. Cisterna chiasmatis II	მხედველობის ნერვის კვარტილის აუზი	Цистерна перекреста
22. Cisterna interpeduncularis II	ფეხთაშუა აუზი	Межмозжечковая цистерна
23. Granulationes arachnoideales IV	ქსელისებრი გარსის მარცვლოვანობა [გრანულაციები]	Грануляции паутинной оболочки
24. Pia mater encephali IV	თავის ტვინის რბილი გარსი	Мягкая оболочка головного мозга
25. Tela choroidea ventriculi quarti VIII	მეოთხე პარაკუტის სისხლძარღვოვანი სარქველი	Сосудистая основа четвертого желудочка
26. Plexus choroideus ventriculi quarti VIII	მეოთხე პარაკუტის სისხლძარღვოვანი წნული	Сосудистое сплетение четвертого желудочка
27. Tela choroidea ventriculi tertii V	მესამე პარაკუტის სისხლძარღვოვანი სარქველი	Сосудистая основа третьего желудочка
28. Plexus choroideus ventriculi tertii V	მესამე პარაკუტის სისხლძარღვოვანი წნული	Сосудистое сплетение третьего желудочка
29. Plexus choroideus ventriculi lateralis V	გვერდითი პარაკუტის სისხლძარღვოვანი წნული	Сосудистое сплетение бокового желудочка
30. Glomus choroideum V	სისხლძარღვოვანი გორგალი	Сосудистый клубочек
31. Pia mater spinalis III	ზურგის ტვინის რბილი გარსი	Мягкая оболочка спинного мозга
32. Lig. denticulatum III	დაკბილული იოგი	Зубчатая связка
33. Septum cervicale intermedium III	ქსრასეული შუამდებარე ძვიდე	Промежуточная шейная перегородка



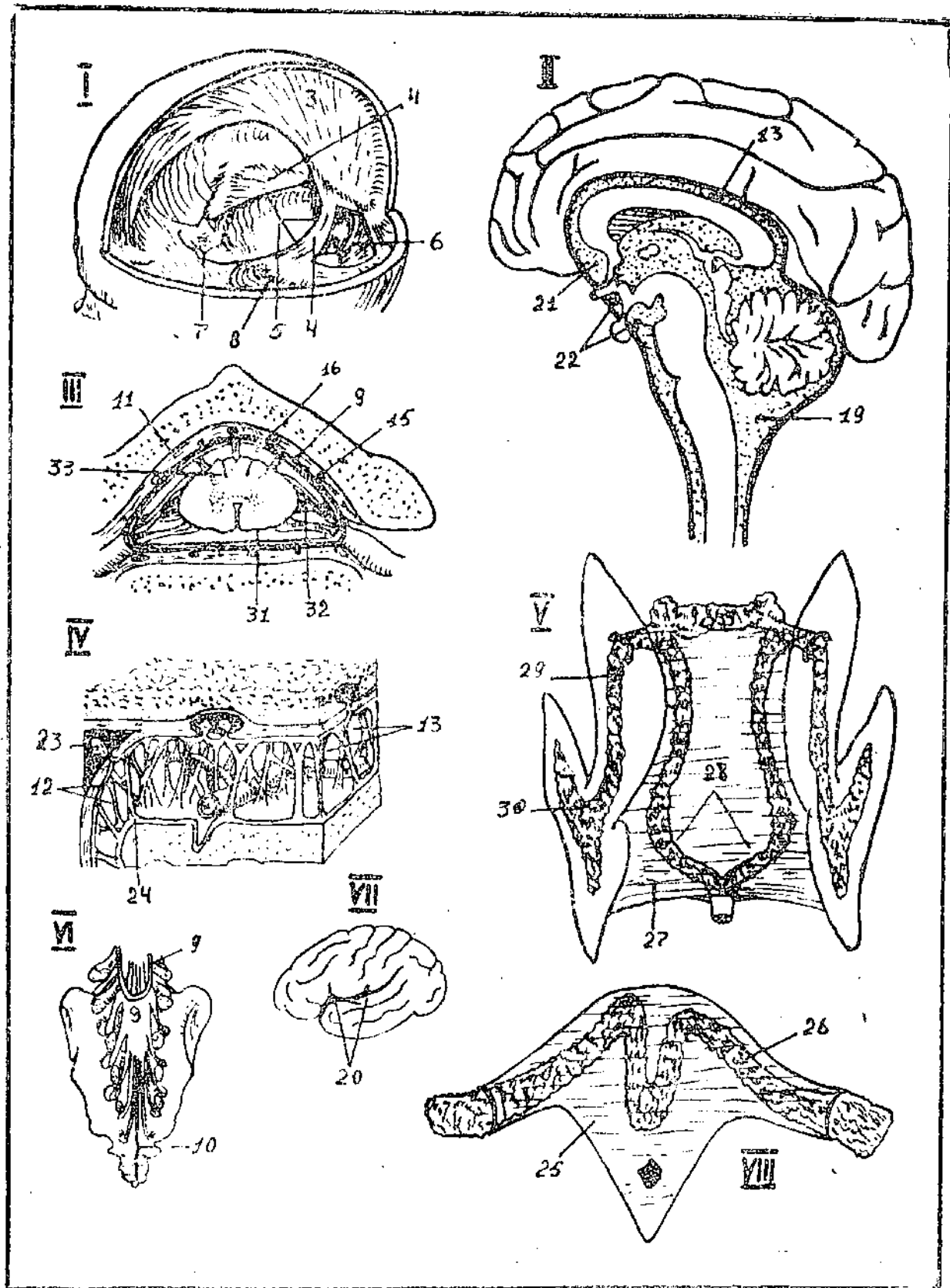

1. SYSTEMA NERVOSUM PERIPHERICUM	პერიფერიული ნერვული სისტემა	ПЕРИФЕРИЧЕСКАЯ НЕРВНАЯ СИСТЕМА
2. NERVI CRANIALES	თავის [კრანიალური] ნერვები	ЧЕРЕПНЫЕ НЕРВЫ
3. Nn. olfactorii I	უნახვის ნერვები	Обонятельные нервы
4. N. opticus II	მხედველობის ნერვი	Зрительный нерв
5. N. oculomotorius III, V, VII	თვალის მამოძრავებელი ნერვი	Глазодвигательный нерв
6. Ramus superior III	ზემო ტოტი	Верхняя ветвь
7. Ramus inferior III	ქვემო ტოტი	Нижняя ветвь
8. ganglion ciliare III, V, VII	წამწამოვანი კვანძი	Ресничный узел
9. Radix oculomotoria III, VII	თვალის მამოძრავებელი ფესვი	Глазодвигательный корешок
10. Nn. ciliares breves III, V, VII	მოკლე წამწამოვანი ნერვები	Короткие ресничные нервы
11. (Ramus sympathicus ad ganglion ciliare) III, VII	(სიმპათიკური ტოტი წამწამოვანი კვანძისაკენ)	(Симпатическая ветвь к ресничному узлу)
12. Ramus communicans cum n. nasociliari III	შემაერთებელი ტოტი ცხვირ-წამწამოვან ნერვთან	Соединительная ветвь с носоресничным нервом
13. N. trochlearis III, V	ჭალისებრი ნერვი	Блоковый нерв
14. Decussatio nervorum trochlearium III	ჭალისებრი ნერვების ჯვარედინი	Перекрест блоковых нервов
15. N. trigeminus III, V	სამწვერა ნერვი	Тройничный нерв
16. Radix sensoria III	მგრძნობიარე ფესვი	Чувствительный корешок
17. Ganglion trigeminale III, V	სამწვერა კვანძი	Тройничный узел
18. Radix motoria III	მამოძრავებელი ფესვი	Двигательный корешок
19. N. ophthalmicus V	თვალბუდის ნერვი	Глазничный нерв
20. Ramus tentorii V	კარვის ტოტი	Ветвь палатки
21. N. lacrimalis V	საცრემლე ნერვი	Слезный нерв
22. Ramus communicans cum n. zygomatico V	შემაერთებელი ტოტი ყვრიშალის ნერვთან	Соединительная ветвь со скуловым нервом
23. N. frontalis V	შუბლის ნერვი	Лобный нерв
24. N. supraorbitalis V	თვალბუდის ზედა ნერვი	Надглазничный нерв
25. Ramus lateralis V	ლატერალური ტოტი	Боковая ветвь
26. Ramus medialis V	მედიალური ტოტი	Медialная ветвь
27. N. supratrochlearis V	ჭალზედა ნერვი	Надблоковой нерв
28. N. nasociliaris V, VII	ცხვირ-წამწამოვანი ნერვი	Носо-ресничный нерв
29. Ramus communicans cum ganglio ciliari V, VII	შემაერთებელი ტოტი წამწამოვან კვანძთან	Соединительная ветвь с ресничным узлом
30. Nn. ciliares longi V	გრძელი წამწამოვანი ნერვები	Длинные ресничные нервы
31. N. ethmoidalis posterior V	ცხვირის უკანა ნერვი	Задний решетчатый нерв
32. N. ethmoidalis anterior V, IV, VI	ცხვირის წინა ნერვი	Передний решетчатый нерв
33. Rami nasales [n. ethmoidalis ant.]	ცხვირის ტოტები [ცხვირის წინა ნერვისა]	Носовые ветви [переднего решетчатого нерва]
34. Rami nasales interni IV	ცხვირის შიგნითა ტოტები	Внутренние носовые ветви
35. Rami nasales laterales IV	ცხვირის ლატერალური ტოტები	Боковые носовые ветви
36. Rami nasales mediales VI	ცხვირის მედიალური ტოტები	Медialные носовые ветви
37. Ramus nasalis externus IV, V	ცხვირის გარეთა ტოტი	Наружная носовая ветвь
38. N. infratrochlearis V	ჭალქვეშა ნერვი	Подблоковой нерв
39. Rami palpebrales V	ჭუთუთოების ტოტები	Вековые ветви



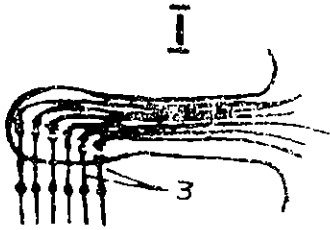

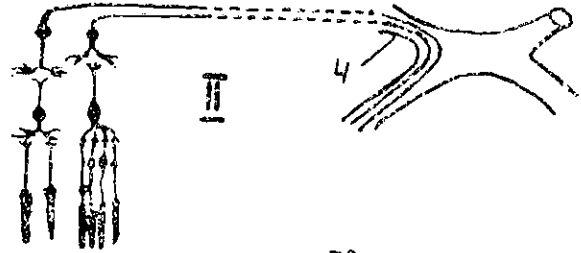

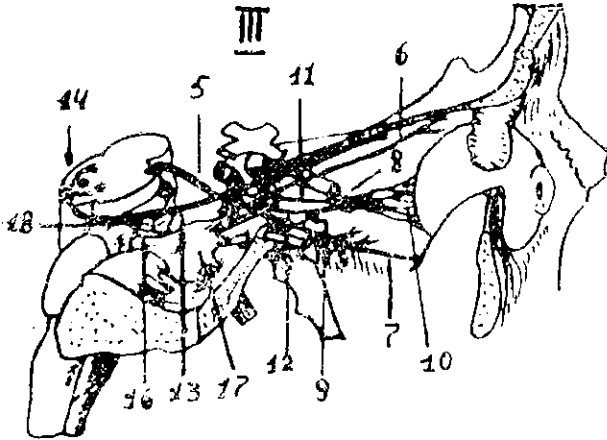

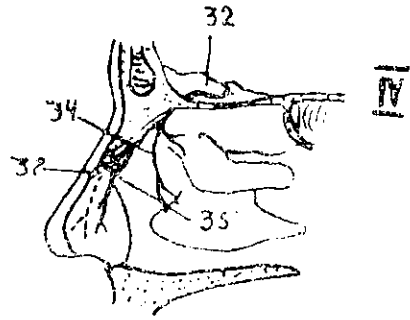

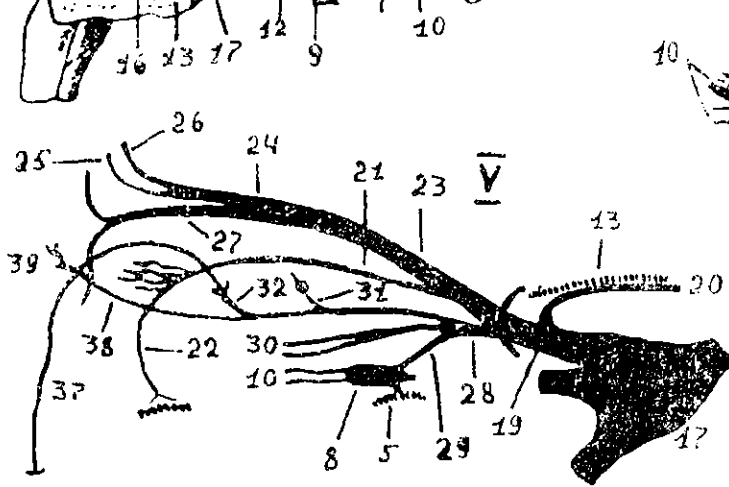

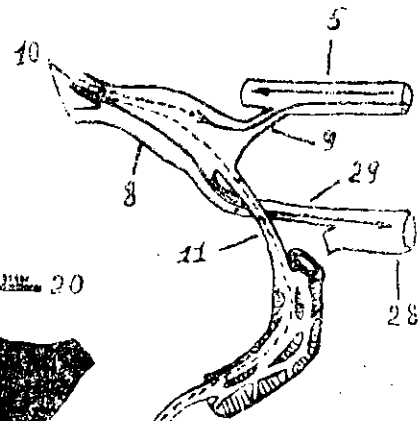

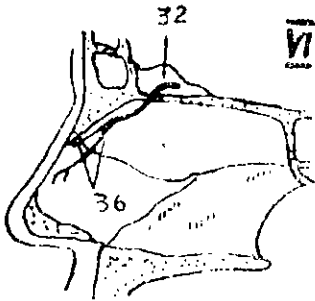

1. N. Maxillaris I, V	ზედაყბის ნერვი	Верхнечелюстной нерв
2. Ramus meningeus [medius] I	მენინგეალური [შუა] ტოტი	[Средняя] ветвь мозговой оболочки
3. Nn. pterygopalatini I	ფროთა-სასის ნერვები	Крыло-небные нервы
4. N. zygomaticus I, V	ყვრიშალის ნერვი	Скуловой нерв
5. Ramus zygomaticotemporalis I	ყვრიშალ-საფეთქლის ტოტი	Скуло-височная ветвь
6. Ramus zygomaticofacialis I	ყვრიშალ-სახის ტოტი	Скуло-лицевая ветвь
7. N. infraorbitalis I	ოვალბუდის ქვედა ნერვი	Нижнеглазничный нерв
8. Nn. alveolares superiores I	კბილბუდეთა ზემო ნერვები	Верхние луночковые нервы
9. Rami alveolares superiores posteriores	კბილბუდეთა ზემო უკანა ტოტები	Задние верхние альвеолярные ветви
10. R. alveolaris superior medius I	კბილბუდეთა ზემო შუა ტოტი	Средняя верхняя альвеолярная ветвь
11. Rami alveolares superiores anteriores I	კბილბუდეთა ზემო წინა ტოტები	Передние верхние альвеолярные ветви
12. Plexus dentalis superior I	კბილების ზემო წნეული	Верхнее зубное сплетение
13. Rami dentales superiores I	კბილების ზემო ტოტები	Верхние зубные ветви
14. Rami gingivales superiores I	ღრძილების ზემო ტოტები	Верхние десневые ветви
15. Rami palpebrales inferiores I	ქვემო ქუთუთოს ტოტები	Нижние вековые ветви
16. Rami nasales externi I	ცხვირის გარეთა ტოტები	Наружные носовые ветви
17. Rami nasales interni I	ცხვირის შიგნითა ტოტები	Внутренние носовые ветви
18. Rami labiales superiores I	ტუჩის ზემო ტოტები	Верхние губные ветви
19. Ganglion pterygopalatinum I—III, V	ფროთა-სახის კვანძი	Крыло-небный узел
20. Rami orbitales I, III	ოვალბუდის ტოტები	Глазничные ветви
21. N. canalis pterygoidei [Radix facialis] II	ფროთისებრი არხის ნერვი [სახის ფესვი]	Нерв крыловидного канала [Лицевой корешок]
22. N. petrosus major II, V	დიდი კლდოვანი ნერვი	Большой каменистый нерв
23. N. petrosus profundus II, V	ღრმა კლდოვანი ნერვი	Глубокий каменистый нерв
24. Rami nasales posteriores superiores laterales II, V	ცხვირის ლატერალური უკანა ზემო ტოტები	Боковые верхние задние носовые ветви
25. N. nasopalatinus III	ცხვირ-სახის ნერვი	Носо-небный нерв
26. Rami nasales posteriores inferiores laterales II	ცხვირის ლატერალური უკანა ქვემო ტოტები	Нижние задние боковые носовые ветви
27. N. palatinus major II, V	სახის დიდი ნერვი	Большой небный нерв
28. Rami nasales posteriores superiores mediales III	ცხვირის მედიალური უკანა ზემო ტოტები	Медиальные верхние задние носовые ветви
29. Nn. palatini minores II, V	სახის მცირე ნერვები	Малые небные нервы
30. Ramus pharyngeus II	ხახის ტოტი	Глоточная ветвь
31. N. mandibularis IV	ქვედაყბის ნერვი	Нижнечелюстной нерв
32. Ramus meningeus [n. mandibularis] IV	მენინგეალური ტოტი [ქვედაყბის ნერვისა]	Ветвь мозговой оболочки [нижнечелюстного нерва]
33. N. massetericus IV	საღეჭი ნერვი	Жевательный нерв
34. Nn. temporales profundi IV	საფეთქლის ღრმა ნერვები	Глубокие височные нервы
35. N. pterygoideus lateralis IV	ფროთისებრი ლატერალური ნერვი	Боковой крыловидный нерв
36. N. pterygoideus medialis IV	ფროთისებრი მედიალური ნერვი	Медиальный крыловидный нерв
37. N. buccalis IV	ლოყის ნერვი	Щечный нерв
38. N. auriculotemporalis IV	ყურ-საფეთქლის ნერვი	Ушно-височный нерв
39. N. meatus acustici externi IV	გარეთა სასმენი მილის ნერვი	Нерв наружного слухового прохода
40. R. membranae tympani	დაღის აპკის ტოტი	Ветвь барабанной перепонки
41. Rami parotidei	ყბა-ყურის ჯირკვლის ტოტები	Ветви околоушной железы
42. Rami communicantes cum n. faciali IV	შემაერთებელი ტოტები სახის ნერვთან	Соединительные ветви с лицевым нервом
43. Nn. auriculares anteriores IV	ყურის წინა ტოტები	Передние ушные ветви
44. Rami temporales superficiales IV	საფეთქლის ზედაპირული ტოტები	Поверхностные височные ветви

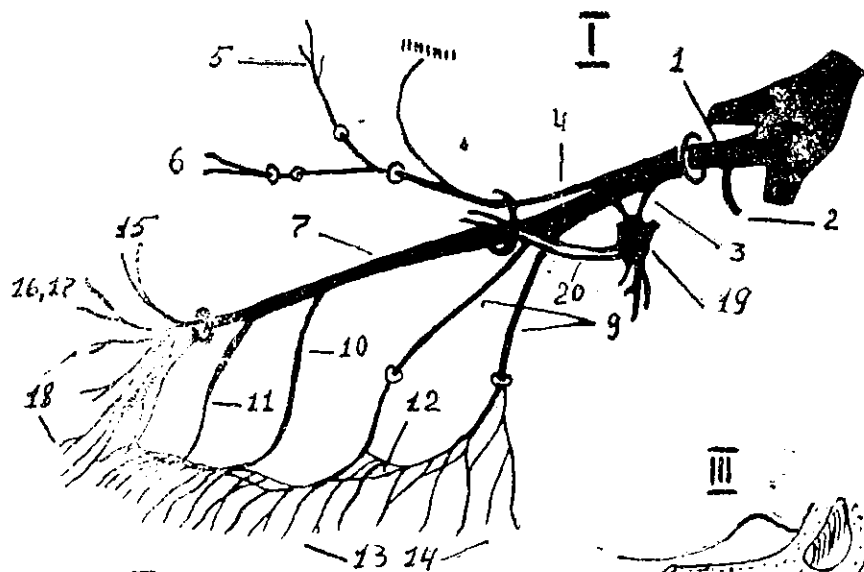

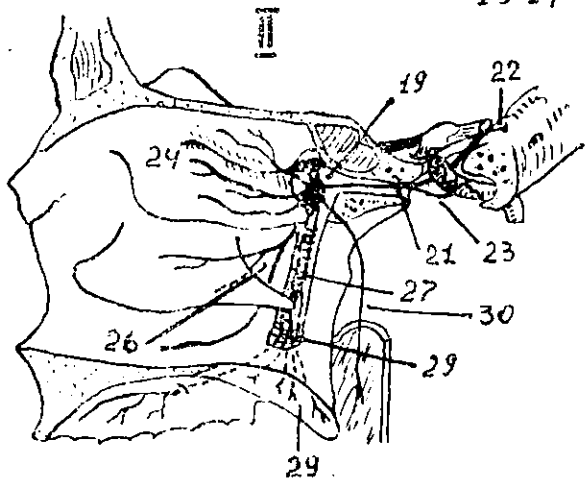

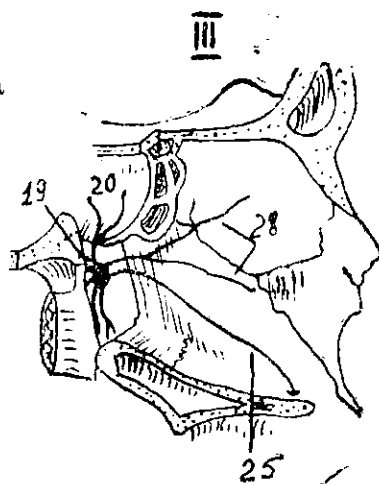

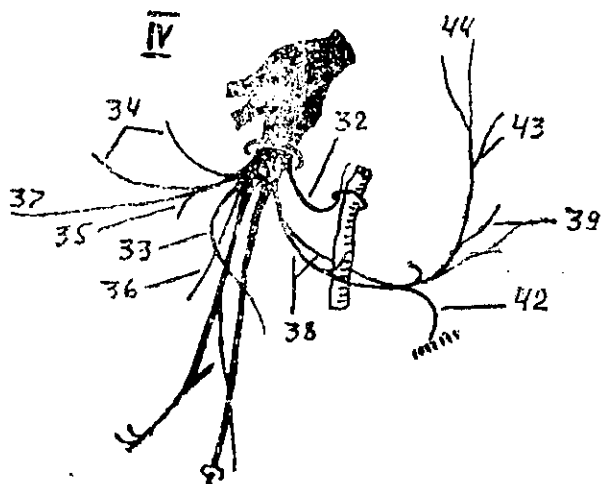

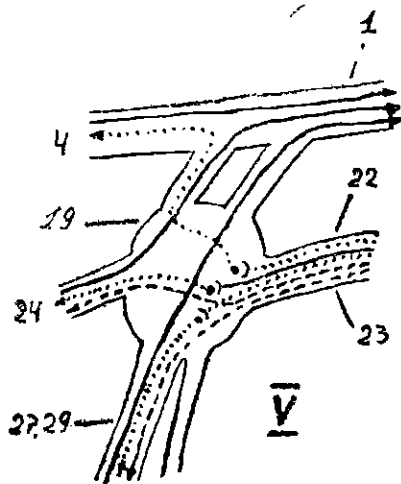

1. N. lingualis I, VI	ენის ნერვი	Язычный нерв
2. Rami isthmi faucium I	სახის პირის ტოტები	Ветви перешейка зева
3. Rami communicantes cum n. hy-poglosso I	შემაერთებელი ტოტები ენის ქვეშა ნერვთან	Соединительные ветви с подъязыч-ным нервом
4. Ramus communicans cum chorda tympani IV	შემაერთებელი ტოტი დაფის სიმთან	Соединительная ветвь с барабанной струной
5. N. sublingualis I	ენის ქვეშა ნერვი	Подъязычный нерв
6. Rami linguales I	ენის ტოტები	Язычные ветви
7. N. alveolaris inferior I	ქბილბუდეთა ქვემო ნერვი	Нижний альвеолярный нерв
8. N. mylohyoideus I	ყბა-ინის ნერვი	Челюстно-подъязычный нерв
9. Plexus dentalis inferior I	ქბილების ქვემო წნული	Нижнее зубное сплетение
10. Rami dentales inferiores I	ქბილების ქვემო ტოტები	Нижние зубные ветви
11. Rami gingivales inferiores I	ფრჩხილების ქვემო ტოტები	Нижние десневые ветви
12. N. mentalis I	ნიკაპის ნერვი	Подбородочный нерв
13. Rami mentales I	ნიკაპის ტოტები	Подбородочные ветви
14. Rami labiales inferiores	ტუჩის ქვემო ტოტები	Нижние губные ветви
15. Ganglion oticum II	უროს კვანძი	Ушной узел
16. N. petrosus minor II	მცირე კლდოვანი ნერვი	Малый каменистый нерв
17. N. tensoris veli palatini II	სახის ფარდის გამჭიმავი ნერვი	Нерв мышцы, напрягающей небную занавеску
18. N. tensoris tympani II	დაფის აბკის გამჭიმავი ნერვი	Нерв мышцы, напрягающей барабанную перепонку
19. Ramus communicans cum ramo meningeo [n. mandibularis] II	შემაერთებელი ტოტი მენინგეალურ ტოტთან [ქვედაყბის ნერვისა]	Соединительная ветвь с ветвью мозговой оболочки [нижнечелюстного нерва]
20. Ramus communicans cum n. au-riculotemporalis II	შემაერთებელი ტოტი უერ-საფეთქლის ნერვთან	Соединительная ветвь с ушно-височным нервом
21. Ramus communicans cum chorda tympani II	შემაერთებელი ტოტი დაფის სიმთან	Соединительная ветвь с барабанной струной
22. Ganglion submandibulare I, VI	ქვედაყბის ქვეშა კვანძი	Поднижнечелюстной узел
23. (Ramus sympathicus ad gangli-on submandibulare) I	(სიმპათიკური ტოტი ქვედაყბის ქვეშა კვანძისაკენ)	(Симпатическая ветвь к поднижне-челюстному узлу)
24. Rami communicantes cum n. lin-guali I, VI	შემაერთებელი ტოტები ენის ნერვთან	Соединительные ветви с язычным нервом
25. Rami glandulares VI	ჯირკვლოვანი ტოტები	Железистые ветви
26. N. abducens III	განწილველი ნერვი	Отводящий нерв
27. N. facialis IV, VII	სახის ნერვი	Лицевой нерв
28. Geniculum n. facialis IV	სახის ნერვის მცირე მუხლი	Колосце лицевого нерва
29. Ganglion geniculi (vide infra) IV, VII	დამუხლელი კვანძი (იხ. ქვემოთ)	Узел колосца (см. ниже)
30. N. stapedius VII	უზანგის ნერვი	Стременной нерв
31. N. petrosus major IV, VII	დიდი კლდოვანი ნერვი	Большой каменистый нерв
32. Ramus communicans cum plexu tympanico IV	შემაერთებელი ტოტი დაფის წნულთან	Соединительная ветвь с барабанным сплетением
33. N. auricularis posterior V, VII	უროს უკანა ნერვი	Задний ушной нерв
34. Ramus occipitalis V	კეფის ტოტი	Затылочная ветвь
35. Ramus digastricus IV, V	ორმუცელი ტოტი	Двубрюшная ветвь
36. Ramus stylohyoideus IV	სადღის-ინის ტოტი	Шило-подъязычная ветвь
37. Ramus communicans cum n. glos-sopharyngeo IV	შემაერთებელი ტოტი ენა-სახის ნერვთან	Соединительная ветвь с языко-глоточным нервом
38. Plexus parotideus V	ყბა-უროს წნული	Околоушное сплетение
39. Rami temporales V	საფეთქლის ტოტები	Височные ветви
40. Rami zygomatici V	ყვრიშალის ტოტები	Скуловые ветви
41. Rami buccales V	ლოყის ტოტები	Щечные ветви
42. (Ramus lingualis) V	(ენის ტოტი)	(Язычная ветвь)
43. Ramus marginalis mandibulae V	ქვედაყბის სანაპირო ტოტი	Краевая ветвь нижней челюсти
44. Ramus colli V	კისრის ტოტი	Ветвь шеи

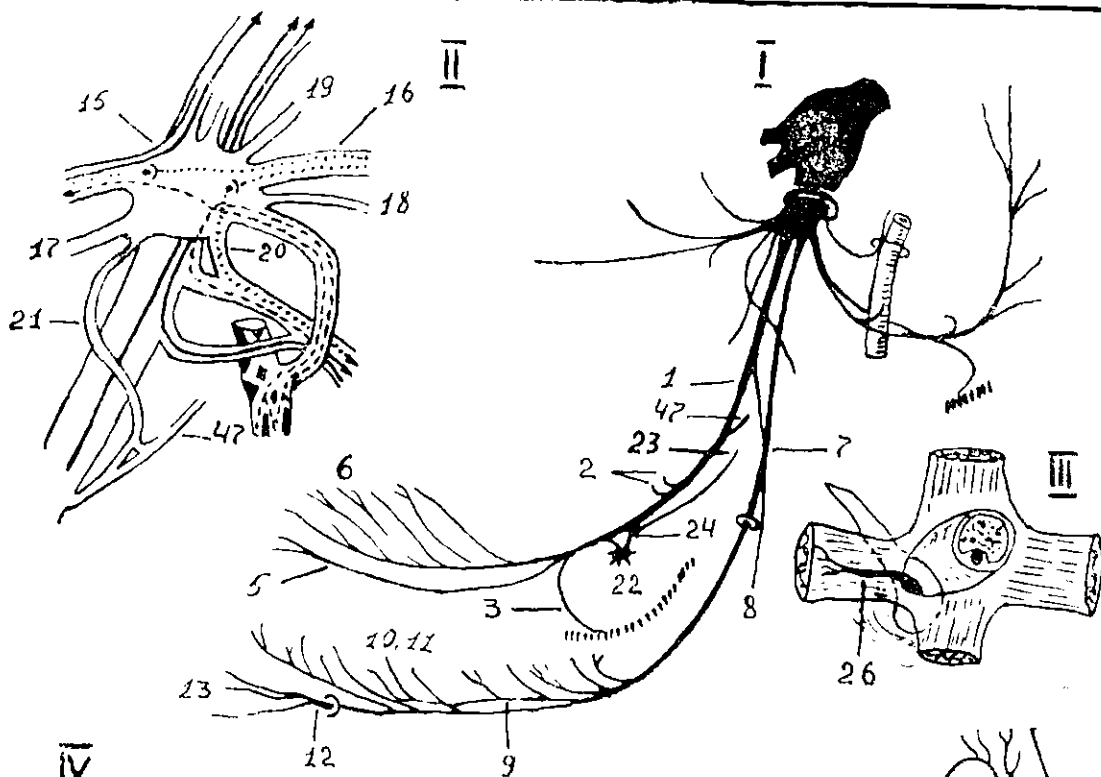

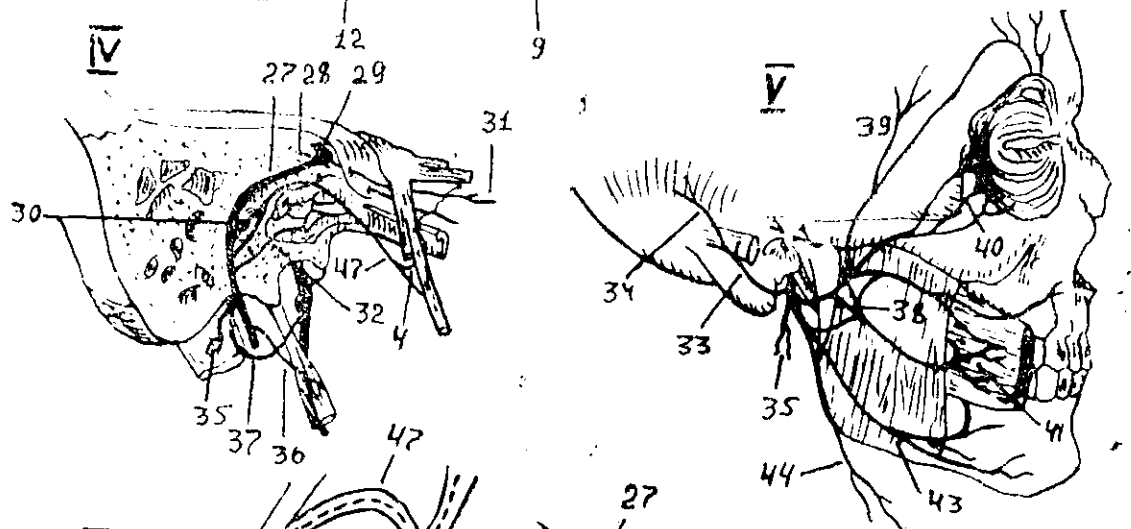

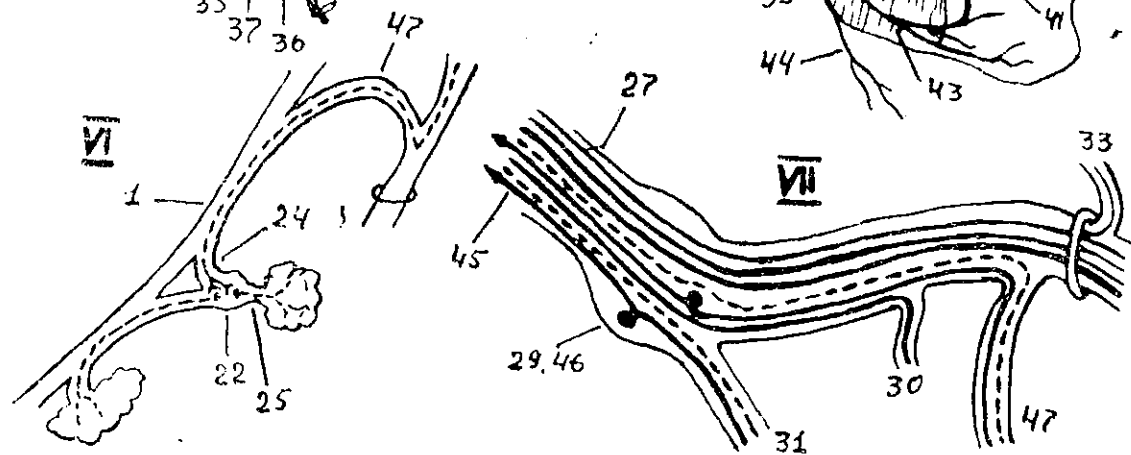

45. N. intermedius VII	შუამდებარე ნერვი	Промежуточный нерв
46. Ganglion geniculi VII	ღამუხვლილი კვანძი	Узел коленца
47. Chorda tympani I, IV, VI, VII	დაფის სიმი	Барабанная струна *
1. N. vestibulocochlearis	კარიბჭე-ლოკოინას ნერვი	Преддверноулитковый нерв
[N. octavus] III	[მერვე ნერვი]	[Восьмой нерв]
3. Radix superior [vestibularis] III	ზემო [კარიბჭისეული] ფესვი	Верхний [преддверный] корешок
4. Radix inferior [cochlearis] III	ქვემო [ლოკოინასეული] ფესვი	Нижний [улитковый] корешок
5. Pars vestibularis [N. octavi] III	კარიბჭისეული ნაწილი [მერვე ნერვისა]	Преддверная часть [восьмого нерва]
6. Ganglion vestibulare III	კარიბჭის კვანძი	Преддверный узел
7. Pars superior III	ზემო ნაწილი	Верхняя часть
8. Pars inferior III	ქვემო ნაწილი	Нижняя часть
9. N. utriculoampullaris III	ტიკ-ამბულის ნერვი	Эллиптическо-мешотчатоампулярный нерв
10. N. utricularis III	ტიკის ნერვი	Эллиптическо-мешотчатый нерв
11. N. ampullaris anterior III	ამბულის წინა ნერვი	Передний ампулярный нерв
12. N. ampullaris lateralis III	ამბულის ლატერალური ნერვი	Боковой ампулярный нерв
13. N. ampullaris posterior III	ამბულის უკანა ნერვი	Задний ампулярный нерв
14. Pars cochlearis [N. octavi] III	ლოკოინასეული ნაწილი [მერვე ნერვისა]	Улитковая часть [восьмого нерва]
15. Ganglion spirale III	სპირალური კვანძი	Спиральный узел
16. N. saccularis III	პარაკუჭის ნერვი	Сферическо-мешотчатый нерв
17. N. glossopharyngeus I, II	ენა-ხახის ნერვი	Языко-глоточный нерв
18. Ganglion superius I, II	ზემო კვანძი	Верхний узел
19. Ganglion inferius I, II	ქვემო კვანძი	Нижний узел
20. N. tympanicus I, II	დაფის ნერვი	Барабанный нерв
21. Ganglion tympanicum I, II	დაფის კვანძი	Барабанный узел
22. Plexus tympanicus	დაფის წნული	Барабанное сплетение
23. N. petrosus minor I, II	მცირე კლდოვანი ნერვი	Малый каменистый нерв
24. Nn. caroticotympanici I	დაფ-საძილე ნერვები	Сонно-барабанные нервы
25. Ramus tubarius I, II	ლულის ტოტი	Трубная ветвь
26. Ramus communicans cum r. auriculari n. vagi I	შემეგრეთებელი ტოტი ცთომილი ნერვის უკრის ტოტთან	Соединительная ветвь с ушной ветвью блуждающего нерва
27. Ramus sinus carotici I, II	საძილე სინუსის ტოტი	Ветвь сонной пазухи
28. Rami pharyngei I	ხახის ტოტები	Глоточные ветви
29. Ramus m. stylopharyngei I, II	ხადგის-ხახის კუნთის ტოტი	Ветвь шило-глоточной мышцы
30. Rami tonsillares I, II	ნუშის ტოტები	Ветви миндалин
31. Rami linguales I, II	ენის ტოტები	Язычные ветви

* შესატყვისი დასურათება იხ. 215 გვერდზე



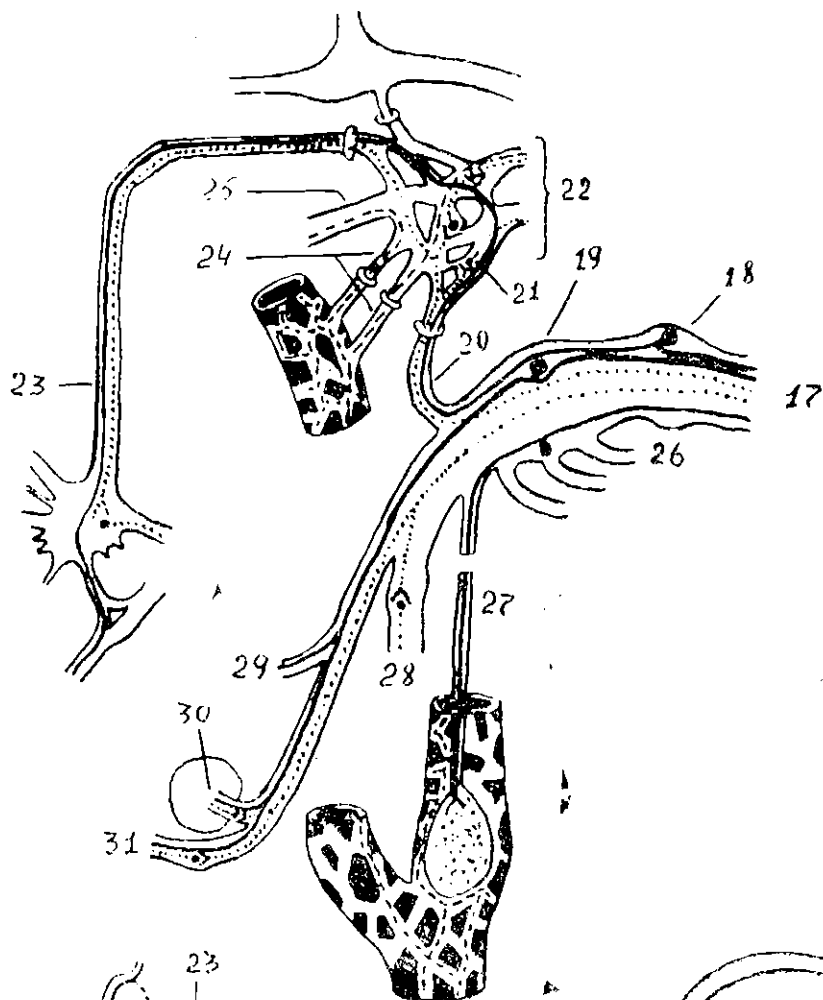

III



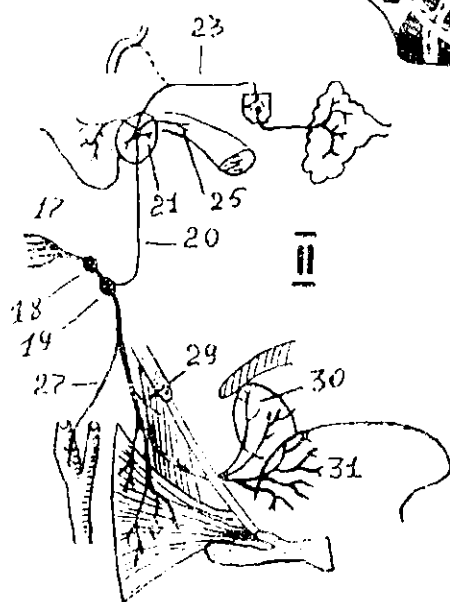

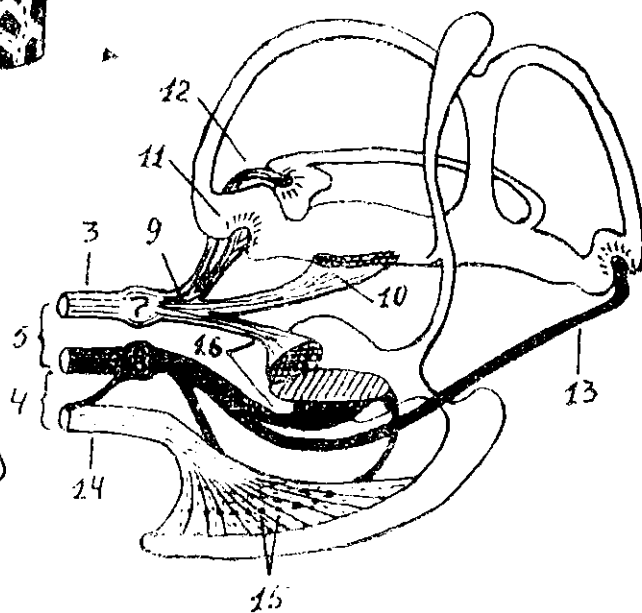

1. N. vagus I—III

2. Ganglion superius I
3. Ganglion inferius I
4. Ramus meningeus I
5. Ramus auricularis I
6. Ramus communicans cum n. glossopharyngeo I
7. Rami pharyngei I
8. Plexus pharyngeus I
9. Rami cardiaci cervicales superiores I
10. N. laryngeus superior I
11. Ramus externus I
12. Ramus internus I
13. Ramus communicans cum n. laryngeo inferiore I
14. Rami cardiaci cervicales inferiores I
15. N. laryngeus recurrens I
16. Rami tracheales I
17. Rami esophagei I
18. N. laryngeus inferior I
19. Ramus communicans cum ramo laryngeo interno I
20. Rami cardiaci thoracici I
21. Rami bronchiales I
22. Plexus pulmonalis I
23. Plexus esophageus I
24. Truncus vagalis anterior I
25. Truncus vagalis posterior I
26. Rami gastrici anteriores I
27. Rami gastrici posteriores I
28. Rami hepatici I
29. Rami colici I
30. Rami renales I

31. N. accessorius III

32. Radices craniales III
33. Radices spinales III
34. Ramus internus III
35. Ramus externus III

36. N. hypoglossus II

37. Rami linguales II

ცთომილი ნერვი

- ზემო კვანძი
- ქვემო კვანძი
- მენინგეალური ტოტი
- ყურის ტოტი
- შემაერთებელი ტოტი ენა-ხახის ნერვთან
- ხახის ტოტები
- ხახის წნული
- გულის ზემო კისრისეული ტოტები
- ხორხის ზემო ნერვი
- გარეთა ტოტი
- შიგნითა ტოტი
- შემაერთებელი ტოტი ხორხის ქვემო ნერვთან
- გულის ქვემო კისრისეული ტოტები
- ხორხის შებრუნებული ნერვი
- სასულეს ტოტები
- საელაბავი მილის ტოტები
- ხორხის ქვემო ნერვი
- შემაერთებელი ტოტი ხორხის შიგნითა ტოტთან
- გულის გულმკერდისეული ტოტები
- ბრონქული ტოტები
- ფილტვის წნული
- საელაბავი მილის წნული
- ცთომილი წინა ღერო
- ცთომილი უკანა ღერო
- კუპის წინა ტოტები
- კუპის უკანა ტოტები
- ღვიძლის ტოტები
- ფაშვის ტოტები
- თირკმლის ტოტები

დამატებითი ნერვი

- თავის [კრანიალური] ფესვები
- ზეურგის ტვინის [სპინალური] ფესვები
- შიგნითა ტოტი
- გარეთა ტოტი

ენისქვეშა ნერვი

- ენის ტოტები

Блуждающий нерв

- Верхний узел
- Нижний узел
- Ветвь мозговой оболочки
- Ушная ветвь
- Соединительная ветвь с языкоглоточным нервом
- Глоточные ветви
- Глоточное сплетение
- Верхние шейные сердечные ветви
- Верхний гортанный нерв
- Наружная ветвь
- Внутренняя ветвь
- Соединительная ветвь с нижним гортанным нервом
- Нижние шейные сердечные ветви

Возвратный гортанный нерв

- Трахеальные ветви
- Пищеводные ветви
- Нижний гортанный нерв
- Соединительная ветвь с внутренней гортанной ветвью

Грудные сердечные ветви

- Бронхиальные ветви
- Легочное сплетение
- Пищеводное сплетение
- Передний блуждающий ствол
- Задний блуждающий ствол
- Передние желудочные ветви
- Задние желудочные ветви
- Печеночные ветви
- Чревные ветви
- Почечные ветви

Добавочный нерв

- Черепные корешки
- Спинальные корешки
- Внутренняя ветвь
- Наружная ветвь

Подъязычный нерв

- Язычные ветви



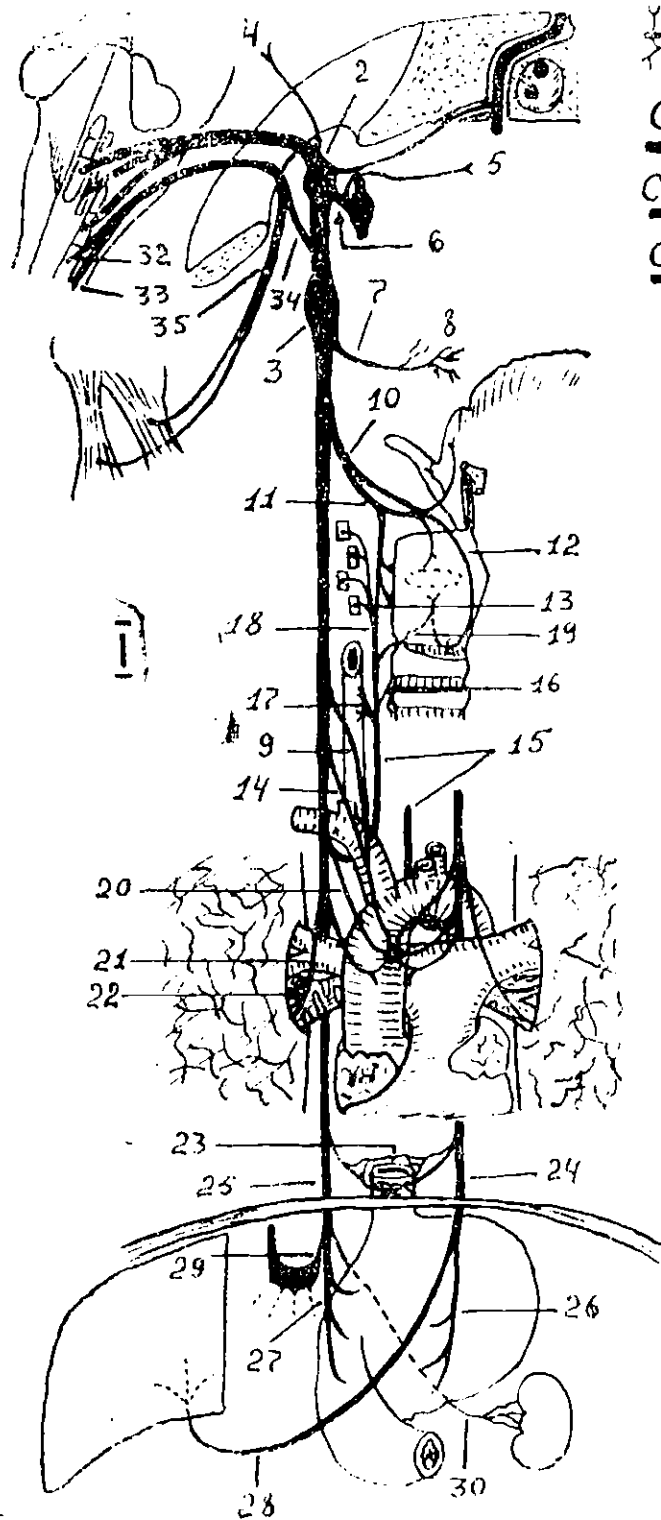

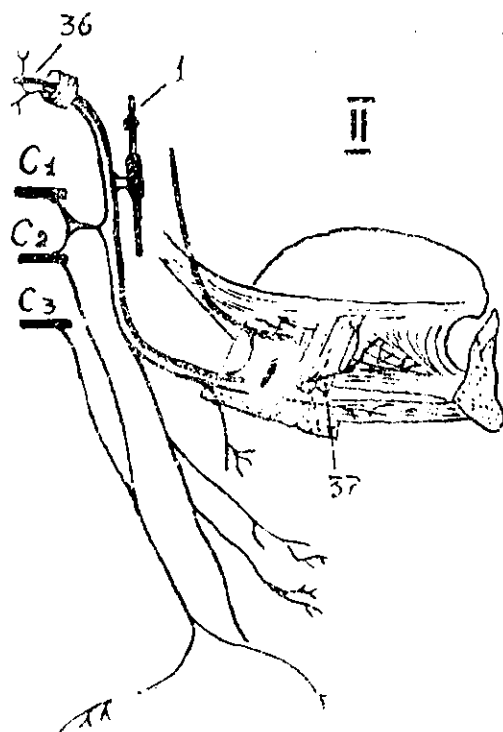

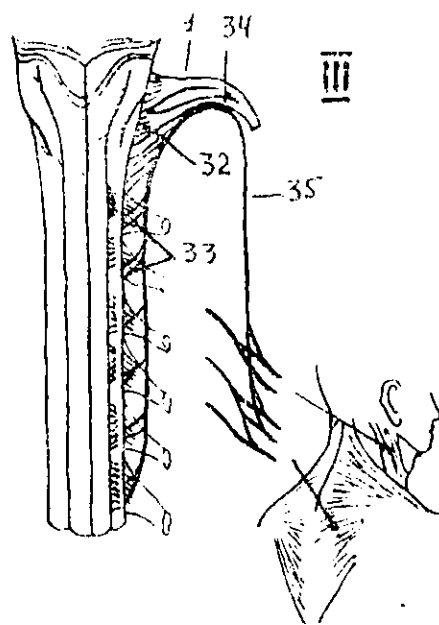

1. Nervi spinales I, II, VI	ზურგის ტვინის [სპინალური] ნერვები	СПИННОМОЗГОВЫЕ НЕРВЫ
2. Fila radicularia II	ფესვთა ძაფები	Корешковые нити
3. Radix ventralis II	ვენტრალური ფესვი	Брюшной корешок
4. Radix dorsalis II	დორსალური ფესვი	Спинальный корешок
5. Ganglion spinale II	ზურგის ტვინის [სპინალური] კვანძი	Спинномозговой узел
6. Ramus ventralis II	ვენტრალური ტოტი	Вентральная ветвь
7. Ramus dorsalis II	დორსალური ტოტი	Спинная ветвь
8. Rami communicantes II	შემაერთებელი ტოტები	Соединительные ветви
9. Ramus meningeus II	მენინგეალური ტოტი	Ветвь мозговой оболочки
10. Cauda equina VI	ჩაშის კვდი	Конский хвост
11. ansae	მარუულები	Петли
12. Nervi cervicales	კისრის ნერვები	Шейные нервы
13. Rami dorsales	დორსალური ტოტები	Спинные ветви
14. Ramus medialis II	მედიალური ტოტი	Медиальная ветвь
15. Ramus lateralis II	ლატერალური ტოტი	Боковая ветвь
16. N. suboccipitalis III	კეფალემა ნერვი	Подзатылочный нерв
17. N. occipitalis major III	კეფის დიდი ნერვი	Большой затылочный нерв
18. (N. occipitalis tertius) III	(კეფის მესამე ნერვი)	(Третий затылочный нерв)
19. Rami ventrales	ვენტრალური ტოტები	Брюшные ветви
20. PLEXUS CERVICALIS I	კისრის წესული	ШЕЙНОЕ СПЛЕТЕНИЕ
21. Ansa cervicalis I	კისრის მარუუვი	Шейная петля
22. Radix superior I	ზემო ფესვი	Верхний корешок
23. Radix inferior I	ქვემო ფესვი	Нижний корешок
24. Ramus thyrohyoideus I	ფარინგის ტოტი	Щито-подъязычная ветвь
25. N. occipitalis minor III	კეფის მცირე ნერვი	Малый затылочный нерв
26. N. auricularis magnus III	ყურის დიდი ნერვი	Большой ушной нерв
27. Ramus posterior III	უკანა ტოტი	Задняя ветвь
28. Ramus anterior III	წინა ტოტი	Передняя ветвь
29. N. transversus colli I, V	კისრის განივი ნერვი	Поперечный нерв шеи
30. Rami superiores V	ზემო ტოტები	Верхние ветви
31. Rami inferiores V	ქვემო ტოტები	Нижние ветви
32. Nn. supraclaviculares I, V	ლაეწზედა ნერვები	Надключичные нервы
33. Nn. supraclaviculares mediales V	ლაეწზედა მედიალური ნერვები	Медиальные надключичные нервы
34. Nn. supraclaviculares intermedii V	ლაეწზედა შუამდებარე ნერვები	Промежуточные надключичные нервы
35. Nn. supraclaviculares laterales [posteriores] V	ლაეწზედა ლატერალური [უკანა] ნერვები	Боковые [задние] надключичные нервы
36. N. phrenicus I, IV	შუასაძგიდის ნერვი	Диафрагмальный нерв
37. Ramus pericardiacus IV	გულის პერანგის ტოტი	Околосердечнососудочная ветвь
38. Rami phrenicoabdominales IV	შუასაძგიდ-მუცლის ტოტები	Диафрагмально-брюшные ветви
39. Nn. phrenici accessorii I	შუასაძგიდის დამატებითი ნერვები	Дополнительные диафрагмальные нервы



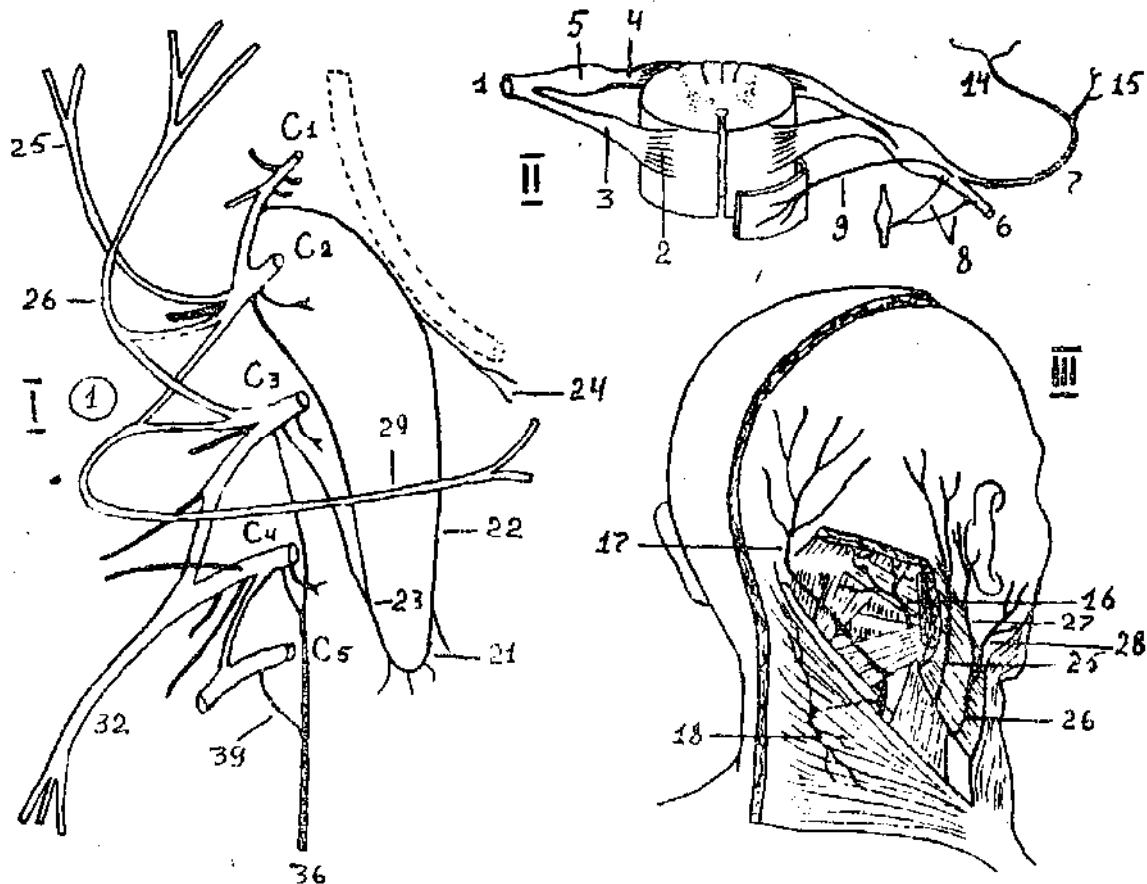

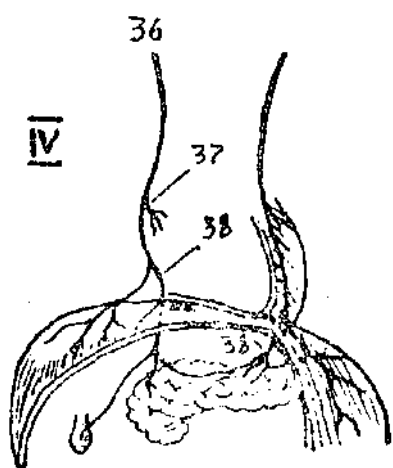

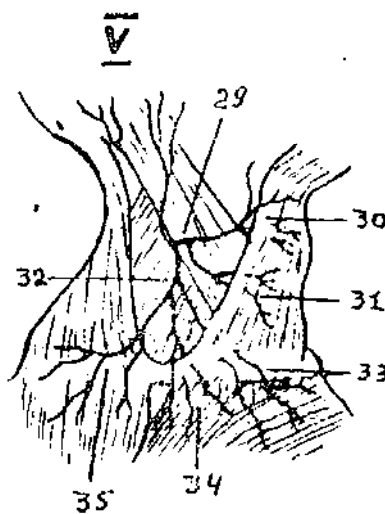

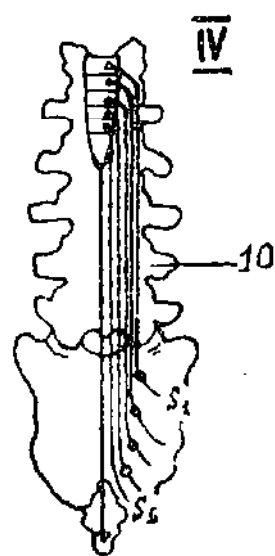

1. Plexus brachialis I
2. TRUNCI PLEXUS I
3. Truncus superior I
4. Truncus medius I
5. Truncus inferior I
6. Pars supraclavicularis I
7. N. dorsalis scapulae I
8. N. thoracicus longus I
9. N. subclavius I
10. N. suprascapularis I
11. Pars infraclavicularis I
12. Fasciculus lateralis I—III
13. Fasciculus medialis I—III
14. Fasciculus posterior I
15. N. pectoralis medialis I
16. N. pectoralis lateralis I
17. N. musculocutaneus I, II
18. Rami musculares II
19. N. cutaneus antebrachii lateralis II
20. N. cutaneus brachii medialis I, II
21. N. cutaneus antebrachii medialis I, II
22. Ramus anterior II
23. Ramus ulnaris II, V
24. N. MEDIANUS I, II
25. Radix medialis I
26. Radix lateralis I
27. N. interosseus [antebrachii] anterior II
28. Rami musculares II
29. Ramus palmaris n. mediani II
30. Ramus communicans cum n. ulnari II
31. Nn. digitales palmares communes II
32. Nn. digitales palmares proprii II
33. N. ULNARIS III, I
34. Rami musculares III
35. Ramus dorsalis n. ulnaris III, V
36. Nn. digitales dorsales V
37. Ramus palmaris n. ulnaris III
38. Ramus superficialis II, III
39. Nn. digitales palmares communes III
40. Nn. digitales palmares proprii II, III
41. Ramus profundus III
42. N. RADIALIS I, IV
43. N. cutaneus brachii posterior IV
44. N. cutaneus brachii lateralis inferior IV
45. N. cutaneus antebrachii posterior VI
46. Rami musculares IV
47. Ramus profundus IV, VI
48. N. interosseus [antebrachii] posterior IV
49. Ramus superficialis IV, VI
50. Ramus communicans ulnaris IV
51. Nn. digitales dorsales IV

- მხრის წნული
წნულის ღეროები
- ზემო ღერო
შუა ღერო
ქვემო ღერო
ლაგოწედა ნაწილი
ბეჭის დორსალური ნერვი
ვულგერდის გრძელი ნერვი
ლაგოწედა ნერვი
ბეჭედა ნერვი
ლაგოწედა ნაწილი
ლატერალური კონა
მედიალური კონა
უკანა კონა
პერდის მედიალური ნერვი
პერდის ლატერალური ნერვი
კუნთ-კანის ნერვი
კუნთოვანი ტოტები
წინამხრის კანის ლატერალური ნერვი
მხრის კანის მედიალური ნერვი
წინამხრის კანის მედიალური ნერვი
- წინა ტოტი
იდაყვის ტოტი
საშუალო ნერვი
- მედიალური ფესვი
ლატერალური ფესვი
[წინამხრის] ძვალოვანი წინა ნერვი
- კუნთოვანი ტოტები
საშუალო ნერვის პალმარული ტოტი
შემაერთებელი ტოტი იდაყვის ნერვთან
- თითების საერთო პალმარული ნერვები
თითების საკუთარი პალმარული ნერვები
- იდაყვის ნერვი
კუნთოვანი ტოტები
იდაყვის ნერვის დორსალური ტოტი
თითების დორსალური ნერვები
იდაყვის ნერვის პალმარული ტოტი
ზედაპირული ტოტი
თითების საერთო პალმარული ნერვები
თითების საკუთარი პალმარული ნერვები
- ღრმა ტოტი
საბოვის ნერვი
- მხრის კანის უკანა ნერვი
მხრის კანის ქვემო ლატერალური ნერვი
- წინამხრის კანის უკანა ნერვი
კუნთოვანი ტოტები
ღრმა ტოტი
[წინამხრის] ძვალოვანი უკანა ნერვი
- ზედაპირული ტოტი
იდაყვის შემაერთებელი ტოტი
თითების დორსალური ნერვები

Плечевое сплетение

СТВОЛЫ СПЛЕТЕНИЯ

- Верхний ствол
Средний ствол
Нижний ствол
Надключичная часть
Спинальный нерв лопатки
Длинный грудной нерв
Подключичный нерв
Надлопаточный нерв
Подключичная часть
Боковой пучок
Медиальный пучок
Задний пучок
Медиальный грудной нерв
Боковой грудной нерв
Мышечно-кожный нерв
Мышечные ветви
Боковой кожный нерв предплечья
Медиальный кожный нерв плеча
Медиальный кожный нерв предплечья

Передняя ветвь

Локтевая ветвь

СРЕДИННЫЙ НЕРВ

- Медиальный корешок
Боковой корешок
Передний межкостный нерв
[предплечья]

Мышечные ветви

Ладонная ветвь срединного нерва

Соединительная ветвь с локтевым нервом

Общие ладонные пальцевые нервы

Собственные ладонные пальцевые нервы

ЛОКТЕВОЙ НЕРВ

Мышечные ветви

Дорсальная ветвь локтевого нерва

Дорсальные пальцевые нервы

Ладонная ветвь локтевого нерва

Поверхностная ветвь

Общие ладонные пальцевые нервы

Собственные ладонные

пальцевые нервы

Глубокая ветвь

ЛУЧЕВОЙ НЕРВ

Задний кожный нерв плеча

Нижний боковой кожный нерв
плеча

Задний кожный нерв предплечья

Мышечные ветви

Глубокая ветвь

Задний межкостный нерв

[предплечья]

Поверхностная ветвь

Локтевая соединительная ветвь

Дорсальные пальцевые нервы



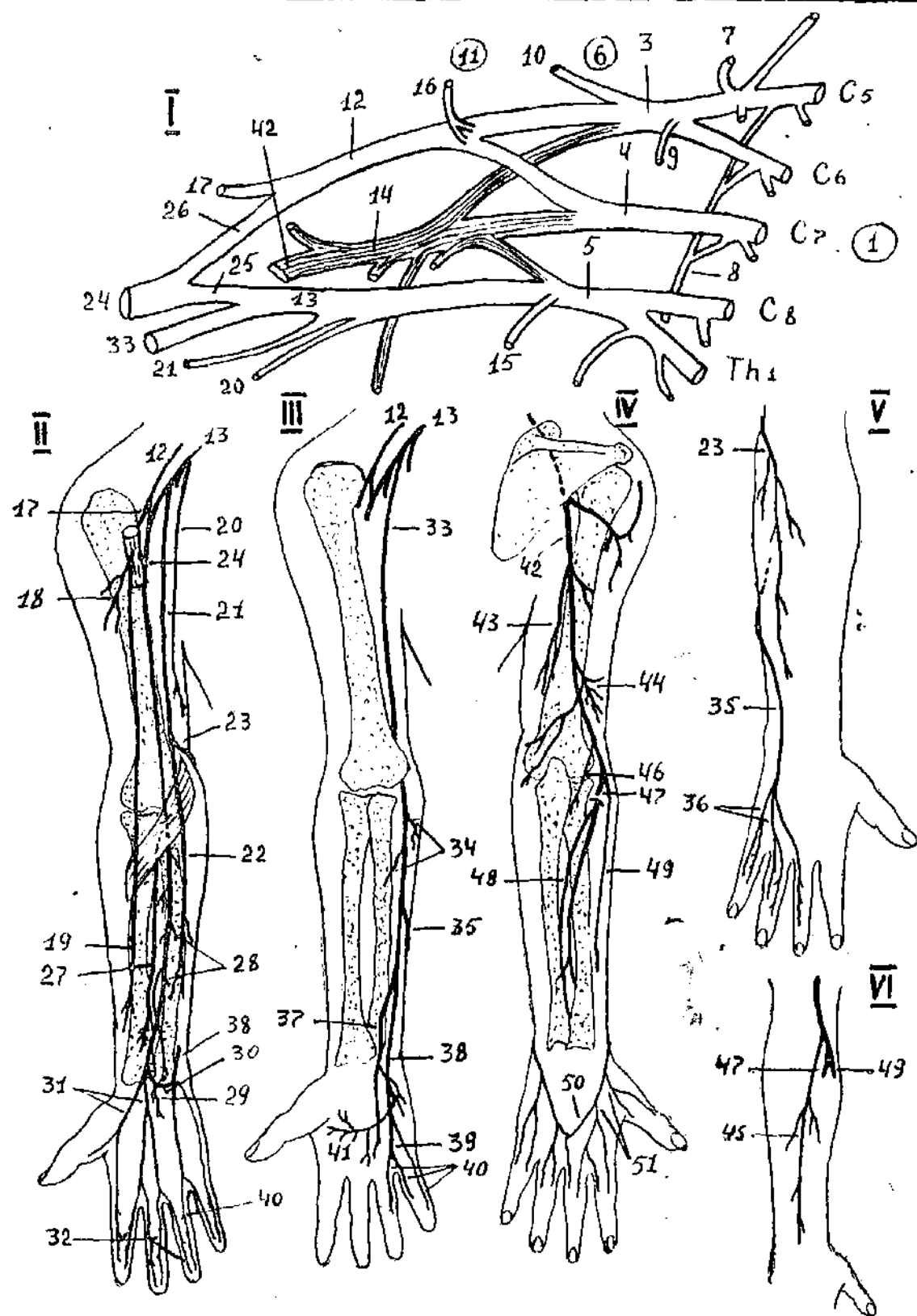

1. N. subscapularis II	ბეჭქვეშა ნერვი	Подлопаточный нерв
2. M. thoracodorsalis II	გულმკერდ-ზურგის ნერვი	Грудно-спинной нерв
3. N. axillaris II	იდალიის ნერვი	Подкрыльцовый нерв
4. Rami musculares II	კუნთოვანი ტოტები	Мышечные ветви
5. N. cutaneus brachii lateralis superior II	მხრის კანის ზემო ლატერალური ნერვი	Верхний боковой кожный нерв
		плеча
6. NERVI THORACICI I	გულმკერდის ნერვები	ГРУДНЫЕ НЕРВЫ
7. Rami dorsales I	დორსალური ნერვები	Спинные нервы
8. Ramus cutaneus lateralis I	კანის ლატერალური ტოტი	Боковая кожная ветвь
9. Ramus cutaneus medialis I	კანის მედიალური ტოტი	Медиальная кожная ветвь
10. Rami ventrales [Nn. intercostales] I	ვენტრალური ტოტები [ნეკნთაშუა ნერვები]	Брюшные ветви [Межреберные нервы]
11. Ramus cutaneus lateralis [pectoralis et abdominalis] I	კანის ლატერალური ტოტი [გულმკერდისა და მუცლის]	Боковая кожная ветвь [грудная и брюшная]
12. Rami mammarii laterales I	ძეძუს ლატერალური ტოტები	Боковые ветви грудной железы
13. Nn. intercostobrachiales I	მხარ-ნეკნთაშუა ნერვები	Межреберно-плечевые нервы
14. Ramus cutaneus anterior [pectoralis et abdominalis] I	კანის წინა ტოტი [გულმკერდისა და მუცლის]	Передняя кожная ветвь [грудная и брюшная]
15. Rami mammarii mediales I	ძეძუს მედიალური ტოტები	Медиальные ветви грудной железы
16. N. subcostalis	ნეკქვეშა ნერვი	Подреберный нерв
17. Nervi lumbales, sacrales et N. coccygeus	წელის, გავის ნერვები და კუდუსუნის ნერვი	Поясничные, крестцовые нервы и копчиковый нерв
18. Nervi lumbales	წელის ნერვები	Поясничные нервы
19. Rami dorsales V	დორსალური ტოტები	Спинные ветви
20. Ramus medialis V	მედიალური ტოტი	Медиальная ветвь
21. Ramus lateralis V	ლატერალური ტოტი	Боковая ветвь
22. Nn. clunium superiores IV	დუნდულოვების ზემო ნერვები	Верхние нервы ягодич
23. Rami ventrales V	ვენტრალური ტოტები	Брюшные ветви
24. Nervi sacrales et N. coccygeus	გავის ნერვები და კუდუსუნის ნერვი	Крестцовые нервы и копчиковый нерв
25. Rami dorsales IV, VI	დორსალური ტოტები	Спинные ветви
26. Ramus medialis IV	მედიალური ტოტი	Медиальная ветвь
27. Ramus lateralis IV	ლატერალური ტოტი	Боковая ветвь
28. Nn. clunium medii IV	დუნდულოვების შუა ნერვები	Средние ветви ягодич
29. Rami ventrales VI	ვენტრალური ტოტები	Брюшные ветви
30. Plexus lumbosacralis	გავა-წელის წნული	Пояснично-крестцовое сплетение
31. Plexus lumbalis III	წელის წნული	Поясничное сплетение
32. N. iliohypogastricus III, V	იფო-მუცლის ნერვი	Подвздошно-подчревный нерв
33. Ramus cutaneus lateralis V	კანის ლატერალური ტოტი	Боковая кожная ветвь
34. Ramus cutaneus anterior V	კანის წინა ტოტი	Передняя кожная ветвь
35. N. ilioinguinalis III, V	თიმო-საზარდულის ნერვი	Подвздошно-паховый нерв
36. Nn. scrotales anteriores V	საფესლე პარკის წინა ნერვები	Передние мошончатые нервы
37. Nn. labiales anteriores V	სახირცხო ბაგეების წინა ნერვები	Передние губные нервы
38. N. genitofemoralis III, V	სასქესო-ბარძაყის ნერვი	Полово-бедренный нерв
39. Ramus genitalis V	სასქესო ტოტი	Половая ветвь
40. Ramus femoralis V	ბარძაყის ტოტი	Бедренная ветвь
41. N. cutaneus femoris lateralis III, V	ბარძაყის კანის ლატერალური ნერვი	Боковой кожный нерв бедра
42. N. obturatorius III, V	ღამბურავი ნერვი	Запирательный нерв
43. Ramus anterior V	წინა ტოტი	Передняя ветвь
44. Ramus cutaneus V	კანის ტოტი	Кожная ветвь
45. Ramus posterior V	უკანა ტოტი	Задняя ветвь
46. Rami musculares V	კუნთოვანი ტოტები	Мышечные ветви

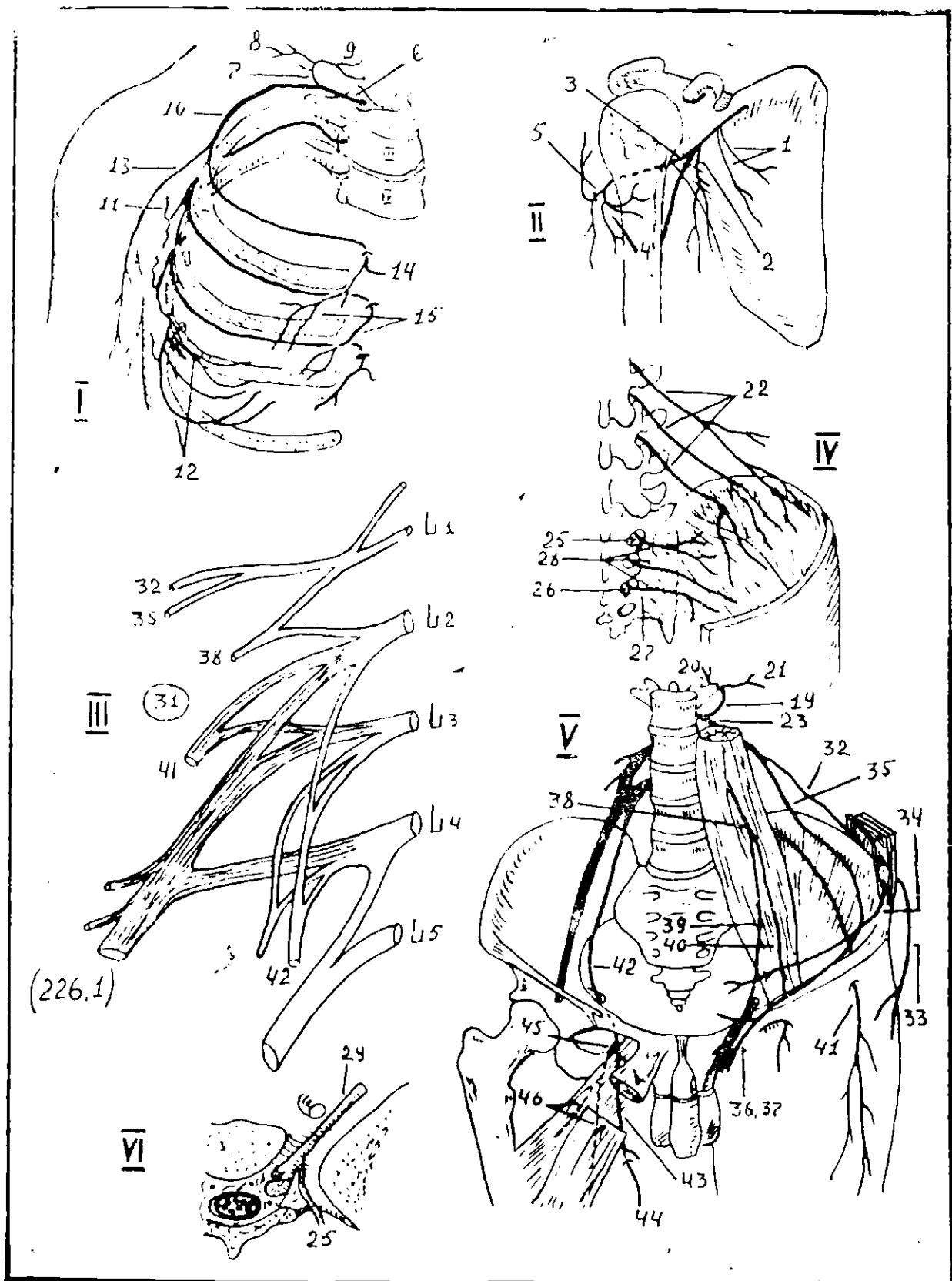

1. N. FEMORALIS I, 225, III
2. Rami musculares I
3. Rami cutanei anteriores I
4. N. saphenus I
5. Ramus infrapatellaris I
6. Rami cutanei cruris mediales I
7. Plexus sacralis I
8. Truncus lumbosacralis I
9. N. gluteus superior IV
10. N. gluteus inferior IV
11. N. cutaneus femoris posterior IV
12. Nn. clunium inferiores IV
13. Rami perineales IV
14. N. ischiadicus II, III, IV
15. N. peroneus [fibularis] communis II, III
16. N. cutaneus surae lateralis I, III
17. Ramus communicans peroneus [fibularis] III
18. N. peroneus [fibularis] superficialis I
19. Rami musculares
20. N. cutaneus dorsalis medialis I
21. N. cutaneus dorsalis intermedius I
22. Nn. digitales dorsales pedis I
23. N. peroneus [fibularis] profundus I
24. Rami musculares I
25. Nn. digitales dorsales, hallucis lateralis et digiti secundi medialis I
26. N. fibialis II, III
27. Rami musculares II
28. N. interosseus cruris II
29. N. cutaneus surae medialis II, III
30. N. suralis III
31. N. cutaneus dorsalis lateralis III
32. Rami calcanei laterales III
33. Rami calcanei mediales III
34. N. plantaris medialis II
35. Nn. digitales plantares communis II
36. Nn. digitales plantares proprii II
37. N. plantaris lateralis II
38. Ramus superficialis II
39. Nn. digitales plantares communes II
40. Nn. digitales plantares proprii II
41. Ramus profundus II
42. N. pudendus VI
43. Nn. rectales inferiores VI
44. Nn. perineales VI
45. Nn. scrotales posteriores VI
46. Nn. labiales posteriores VI
47. N. dorsalis penis VI
48. N. dorsalis clitoridis VI
49. N. coccygeus V
50. Plexus coccygeus V
51. Nn. anococcygei V

- ბარძაყის ნერვი
- კუნთოვანი ტოტები
კანის წინა ტოტები
საჩინო ნერვი
კერისტაქვედა ტოტი
წვივის კანის მედიალური ტოტები
გავის წნული
გავა-წელის ღერო
ზემო დუნდულოვანი ნერვი
ქვემო დუნდულოვანი ნერვი
ბარძაყის კანის უკანა ნერვი
დუნდულოვან ქვემო ნერვები
შორისის ნერვები
საჯლოში ნერვი
მცირე წვივის საერთო ნერვი
კანქის კანის ლატერალური ნერვი
მცირე წვივის შემდგომი ტოტი
- მცირე წვივის ზედაპირული ნერვი
კუნთოვანი ტოტები
კანის დორსალური მედიალური ნერვი
კანის დორსალური შუამდებარე ნერვი
- ფეხის თითების დორსალური ნერვები
მცირე წვივის ღრმა ნერვი
კუნთოვანი ტოტები
თითების დორსალური ნერვები, ფეხის
ცერის ლატერალური ნერვი და მეორე
თითის მედიალური ნერვი
დიდი წვივის ნერვი
კუნთოვანი ტოტები
წვივის ძვალთშუა ნერვი
კანქის კანის მედიალური ნერვი
კანქის ნერვი
კანის დორსალური ლატერალური ნერვი
ქუსლის ლატერალური ტოტები
ქუსლის მედიალური ტოტები
ტერფშირის მედიალური ნერვი
თითების საერთო პლანტარული ნერვები
თითების საკუთარი პლანტარული ნერვები
- ტერფშირის ლატერალური ნერვი
ზედაპირული ტოტი
თითების საერთო პლანტარული
ნერვები
თითების საკუთარი პლანტარული
ნერვები
- ღრმა ტოტი
სახირცხო ნერვი
სწორი ნაწლავის ქვემო ნერვები
შორისის ნერვები
სათესლე პარკის უკანა ნერვები
სასირცხო ბაგეების უკანა ნერვები
ასოს დორსალური ნერვი
- საენებოს დორსალური ნერვი
კუდუსუნის ნერვი
კუდუსუნის წნული
ყიოთა-კუდუსუნის ნერვები

БЕДРЕННЫЙ НЕРВ

- Мышечные ветви
Передние кожные ветви
Скрытый нерв
Поднадколенниковая ветвь
Медialные кожные ветви голени
Крестцовое сплетение
Пояснично-крестцовый ствол
Верхний ягодичный нерв
Нижний ягодичный нерв
Задний кожный нерв бедра
Нижние нервы ягодиц
Промежностные ветви
Седлищный нерв
Общий малоберцовый нерв
Боковой кожный нерв икры
Малоберцовая соединительная ветвь
- Поверхностный малоберцовый нерв
Мышечные ветви
Медialный дорсальный кожный нерв
Промежуточный дорсальный кожный нерв
Дорсальные пальцевые нервы стопы
Глубокий малоберцовый нерв
Мышечные ветви
Дорсальные пальцевые нервы, боковой нерв большого пальца
Стопы и медialный нерв II пальца
Большеберцовый нерв
Мышечные ветви
Межкостный нерв голени
Медialный кожный нерв икры
Икроножный нерв
Боковой дорсальный кожный нерв
Боковые пяточные ветви
Медialные пяточные ветви
Медialный подошвенный нерв
Общие подошвенные пальцевые нервы
Собственные подошвенные пальцевые нервы
Боковой подошвенный нерв
Поверхностная ветвь
Общие подошвенные пальцевые нервы
Собственные подошвенные пальцевые икры
Глубокая ветвь
Срамной нерв
Нижние прямомышечные нервы
Промежностные нервы
Задние молоточные нервы
Задние губные нервы
Дорсальный нерв мужского полового члена
Дорсальный нерв клитора
Копчиковый нерв
Копчиковое сплетение
Заднепроходно-копчиковые нервы



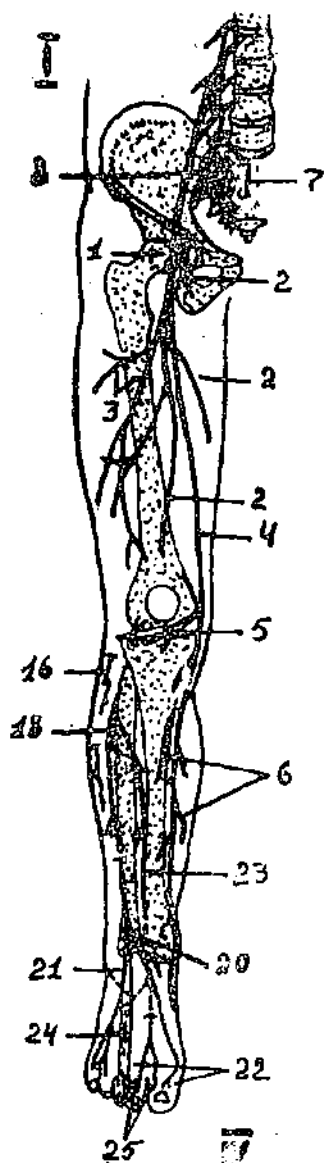

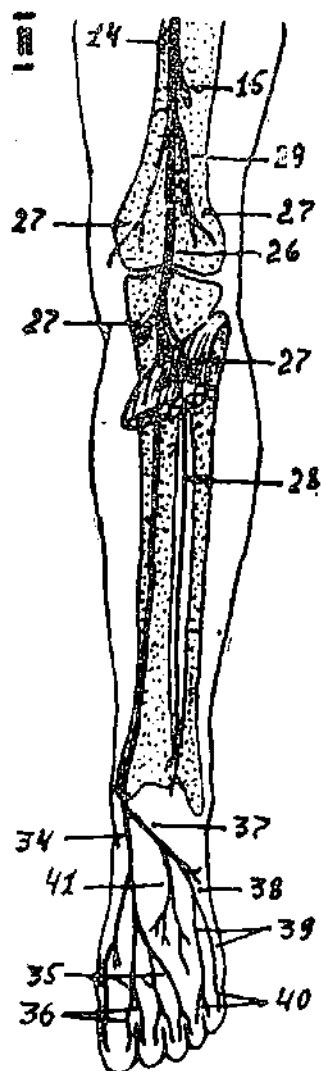

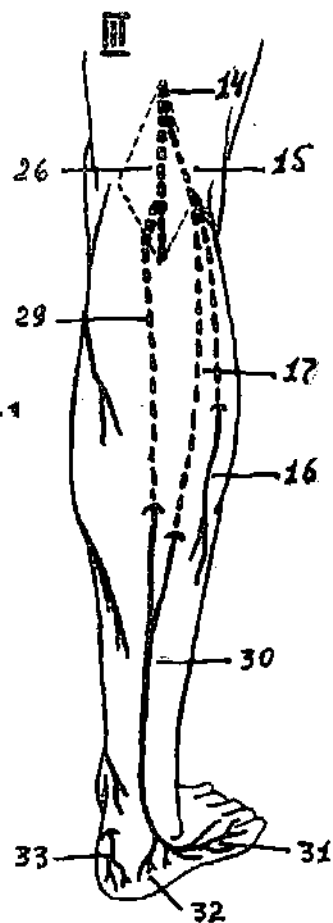

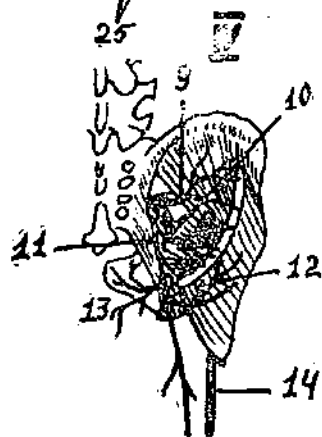

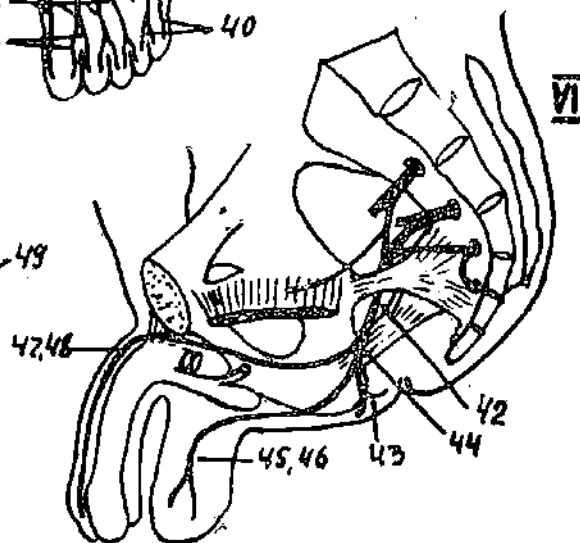

1. SYSTEMA NERVOSUM AUTONOMICUM	ავტონომიური ნერვული სისტემა	АВТОНОМНАЯ НЕРВНАЯ СИСТЕМА
2. Pars sympathica I	სიმპათიკური ნაწილი	Симпатическая часть
3. Truncus sympathicus I	სიმპათიკური წელო	Симпатический ствол
4. Ganglia trunci sympathici II	სიმპათიკური წელოს კვანძები	Узлы симпатического ствола.
5. Ganglia intermedia II	შუამდებარე კვანძები	Промежуточные узлы
6. Rami interganglionares II	კვანძთაშუა ტოტები	Межузловые ветви
7. Rami communicantes II	შემავრთებელი ტოტები	Соединительные ветви
8. Plexus autonomici II	ავტონომიური წნულები	Автономные сплетения
9. Ganglia plexuum autonomiconum II	ავტონომიური წნულების კვანძები	Узлы автономных сплетений
10. Pars parasympathica I	პარასიმპათიკური ნაწილი	Парасимпатическая часть
11. PARS CEPHALICA ET CERVICALIS SYSTEMATIS AUTONOMICI	ავტონომიური სისტემის თავისა და კისრის ნაწილები	ГОЛОВНАЯ И ШЕЙНАЯ ЧАСТИ АВТОНОМНОЙ СИСТЕМЫ
12. Nn. terminales V	ტერმინალური ნერვები	Концевые нервы
13. Ganglion terminale V	ტერმინალური კვანძი	Концевой узел
14. Ganglion ciliare I	წამწამოვანი კვანძი	Ресничный узел
15. Ganglion pterygopalatinum I	ფრთა-სასის კვანძი	Крылопальный узел
16. Ganglion oticum I	ყურის კვანძი	Ушной узел
17. Ganglion submandibulare I	ქვედაუბისქვეშა კვანძი	Поднижнечелюстной узел
18. Ganglion cervicale superius IV	კისრის ზემო კვანძი	Верхний шейный узел
19. N. jugularis IV	საუღლე ნერვი	Яремный нерв
20. N. caroticus internus IV	შიგნითა საძილე ნერვი	Внутренний сонный нерв
21. Plexus caroticus internus IV	შიგნითა საძილე წნული	Внутреннее сонное сплетение
22. Nn. carotici externi IV	გარეთა საძილე ნერვები	Наружные сонные нервы
23. Plexus caroticus externus IV	გარეთა საძილე წნული	Наружное сонное сплетение
24. Plexus caroticus communis IV	საერთო საძილე წნული	Общее сонное сплетение
25. Rami laryngopharyngei IV	ხორბ-ხახის ტოტები	Гортанно-глоточные ветви
26. N. cardiacus cervicalis superior IV	გულის ზემო კისრისეული ნერვი	Верхний шейный сердечный нерв
27. Ganglion cervicale medium III, IV	კისრის შუა კვანძი	Средний шейный узел
28. Ganglion vertebrale IV	ხერხემლის კვანძი	Позвоночный узел
29. N. cardiacus cervicalis medius IV	გულის შუა კისრისეული ნერვი	Средний шейный сердечный нерв
30. Ganglion cervicothoracicum [stellatum] III, IV	კისერ-გულმკერდის [ვარსკვლავისებრი] კვანძი	Шейно-грудной [звездчатый] узел
31. Ansa subclavia IV	ლაიწქვეშა მარუფი	Подключичная петля
32. N. cardiacus cervicalis inferior IV	გულის ქვემო კისრისეული ნერვი	Нижний шейный сердечный нерв
33. Plexus subclavicus IV	ლაიწქვეშა წნული	Подключичное сплетение
34. N. vertebralis IV	ხერხემლის ნერვი	Позвоночный нерв
35. Plexus vertebralis IV	ხერხემლის წნული	Позвоночное сплетение
36. PARS THORACICA SYSTEMATIS AUTONOMICI	ავტონომიური სისტემის გულმკერდის ნაწილი	ГРУДНАЯ ЧАСТЬ АВТОНОМНОЙ СИСТЕМЫ
37. Ganglia thoracica III, IV	გულმკერდის კვანძები	Грудные узлы
38. Nn. cardiaci thoracici IV	გულის გულმკერდისეული ნერვები	Грудные сердечные нервы
39. N. splanchnicus major III	შიგნეულობის დიდი ნერვი	Большой внутренностный нерв
40. Ganglion splanchnicum III	შიგნეულობის კვანძი	Внутренностный узел
41. N. splanchnicus minor III	შიგნეულობის მცირე ნერვი	Малый внутренностный нерв
42. Ramus renalis III	თირკმლის ტოტი	Почечная ветвь
43. (N. splanchnicus imus) III	(შიგნეულობის ყველაზე ქვემო ნერვი)	(Нижний внутренностный нерв)
44. Plexus aorticus thoracicus IV	გულმკერდის აორტული წნული	Грудное аортальное сплетение
45. Plexus cardiacus IV	გულის წნული	Сердечное сплетение
46. Ganglia cardiaca IV	გულის კვანძები	Сердечные узлы
47. Rami pulmonales IV	ფილტვის ტოტები	Легочные ветви
48. Plexus pulmonalis IV	ფილტვის წნული	Легочное сплетение



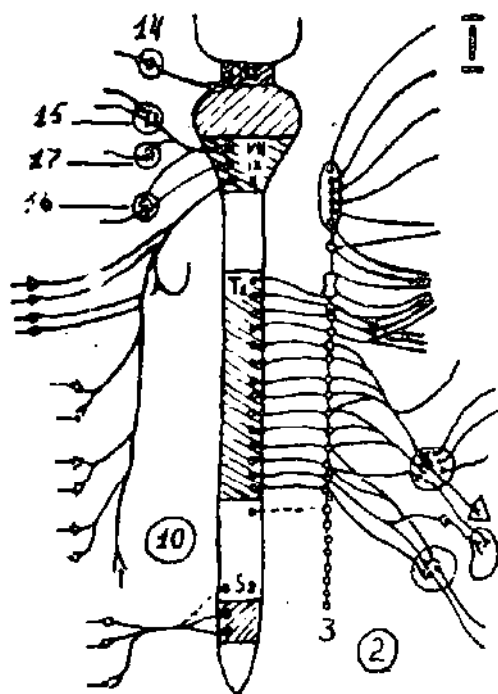

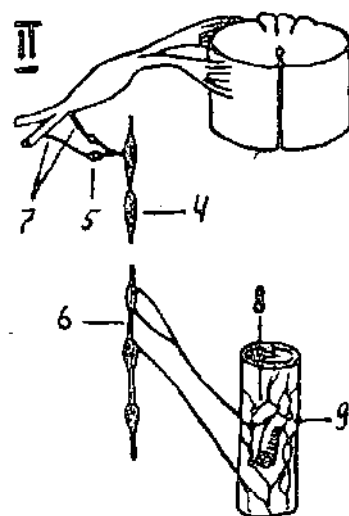

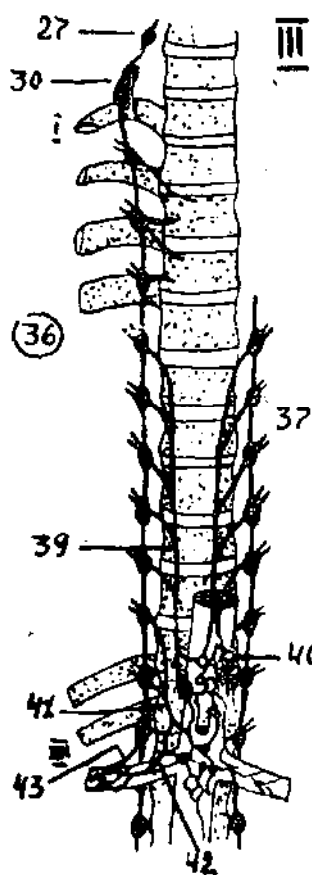

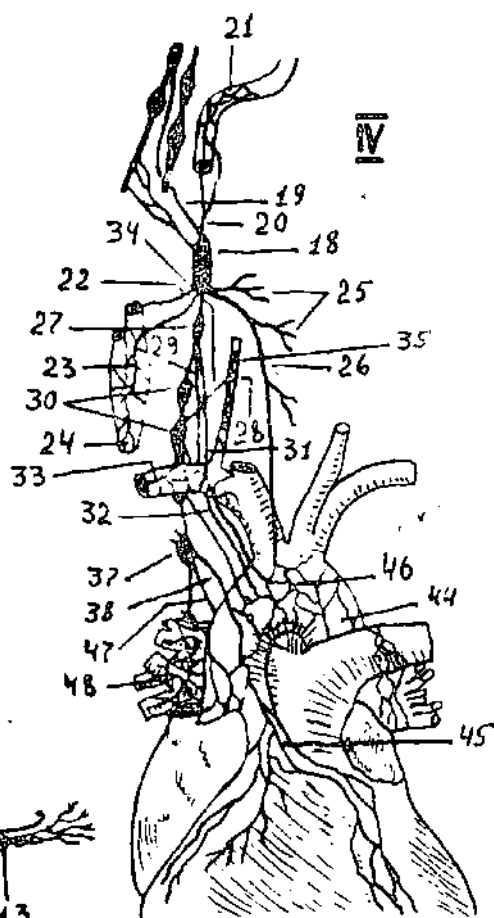

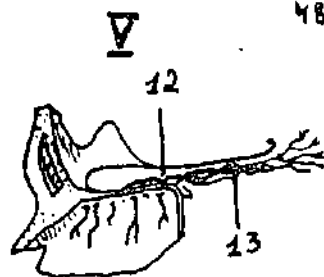

1. PARS ABDOMINALIS ET
PELVINA SYSTEMATIS
AUTONOMICI

ავტონომიური სისტემის მუცლისა
და მენჯის ნაწილები

БРЮШНАЯ И ТАЗОВАЯ ЧАСТИ
АУТОНОМИОЙ СИСТЕМЫ

2. Ganglia lumbalia I
3. Nn. splanchnici lumbales I
4. Ganglia sacralia I
5. Nn. splanchnici sacrales I
6. Ganglion impar I
7. Nn. splanchnici pelvini [Nn. erigentes] I
8. Plexus aorticus abdominalis
9. Plexus celiacus I
10. Ganglia celiaca I
11. Ganglia aorticorenalia
12. Ganglion mesentericum superius I
13. Plexus intermesentericus I
14. Ganglion mesentericum inferius I
15. Ganglia phrenica I
16. Plexus hepaticus I, III
17. Plexus lienalis I
18. Plexus gastrici III
19. Plexus pancreaticus III
20. Plexus suprarenalis I
21. Plexus renalis
22. Ganglia renalia
23. Plexus uretericus
24. Plexus testicularis I
25. Plexus ovaricus IV
26. Plexus mesentericus superior IV
27. Plexus mesentericus inferior IV
28. Plexus rectalis superior IV
29. Plexus entericus V
30. Plexus subserosus V
31. Plexus myentericus V
32. Plexus submucosus V
33. Plexus iliaci II, IV
34. Plexus femoralis II
35. Plexus hypogastricus superior [N. presacralis] II, IV
36. N. hypogastricus [dexter et sinister] II, IV
37. Plexus hypogastricus inferior [Plexus pelvinus] IV
38. Ganglia pelvina II
39. Plexus rectales medii II
40. Plexus rectales inferiores II
41. Plexus prostaticus II
42. Plexus deferentialis II
43. Plexus uterovaginalis IV
44. Nn. vaginales IV
45. Plexus vesicales II
46. Nn. cavernosi penis II
47. Nn. cavernosi clitoridis

წელის კვანძები
შიგნეულობის წელისეული ნერვები
გავის კვანძები
შიგნეულობის გავისეული ნერვები
კენტი კვანძი
შიგნეულობის მენჯისეული ნერვები
[ამგზნები ნერვები]
ნუტლის აორტული წნული
ფაშის წნული
ფაშის კვანძები
აორტა-თირკმლის კვანძები
ჯორჯლის ზემო კვანძი
ჯორჯლის შუა წნული
ჯორჯლის ქვემო კვანძი
მუასადღიდის კვანძები
ღვიძლის წნული
ელენთის წნული
კუჭის წნულები
პანკრეასის წნული
თირკმელზედა წნული
თირკმლის წნული
თირკმლის კვანძები
შარდსაწვეთის წნული
სათესლის წნული
საკვერცხის წნული
ჯორჯლის ზემო წნული
ჯორჯლის ქვემო წნული
სწორი ნაწლავის ზემო წნული
ნაწლავის წნული
სუბსეროზული წნული
ნაწლავის ენთოგანი შრის წნული
ლორწვეშა წნული
თესის წნულები
ბარძაყის წნული
პიპოგასტრული ზემო წნული [გავის
წინა ნერვი]
პიპოგასტრული ნერვი [მარჯვენა და
მარცხენა]
პიპოგასტრული ქვემო წნული [მენჯის
წნული]
მენჯის კვანძები
სწორი ნაწლავის შუა წნულები
სწორი ნაწლავის ქვემო წნულები
წინამდებარეს წნული
თესლის გამომტანი სადინარის წნული
საშო-საშვილოსნოს წნული
საშოს ნერვები
შარდის ბუშტის წნულები
ასოს მღვიმეოვანი სხეულების ნერვები
საენებოს მღვიმეოვანი სხეულების ნერვები

Поясничные узлы
Поясничные внутренностные нервы
Крестцовые узлы
Крестцовые внутренностные нервы
Непарный узел
Тазовые внутренностные нервы
[возбуждающие нервы]
Брюшное аортальное сплетение
Чревное сплетение
Чревные узлы
Аортальнопочечные узлы
Верхний брыжеечный узел
Межбрыжеечное сплетение
Нижний брыжеечный узел
Диафрагмальные узлы
Печеночное сплетение
Селезеночное сплетение
Желудочные сплетения
Сплетение поджелудочной железы
Надпочечное сплетение
Почечное сплетение
Почечные узлы
Мочеточниковое сплетение
Яичковое сплетение
Яичниковое сплетение
Верхнее брыжеечное сплетение
Нижнее брыжеечное сплетение
Верхнее прямокишечное сплетение
Кишечное сплетение
Подсерозное сплетение
Мышечно-кишечное сплетение
Подслизистое сплетение
Подвздошные сплетения
Бедренное сплетение
Верхнее подчревное сплетение
[Предкрестцовый нерв]
Подчревный нерв [правый и левый]
Нижнее подчревное сплетение
[Тазовое сплетение]
Тазовые узлы
Средние прямокишечные сплетения
Нижние прямокишечные сплетения
Предстательное сплетение
Сплетение семявыносящего протока
Маточно-влагалищное сплетение
Влагалищные нервы
Пузырные сплетения
Пещеристые нервы мужского
полового члена
Пещеристые нервы клитора



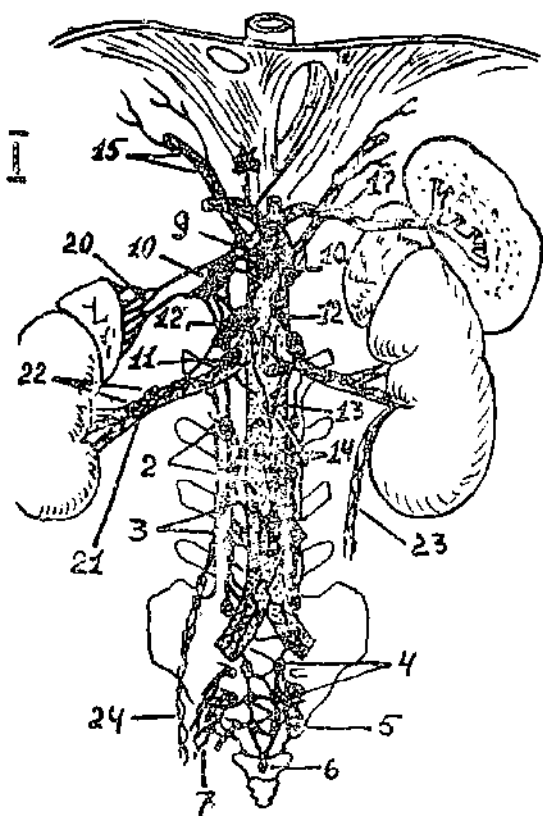

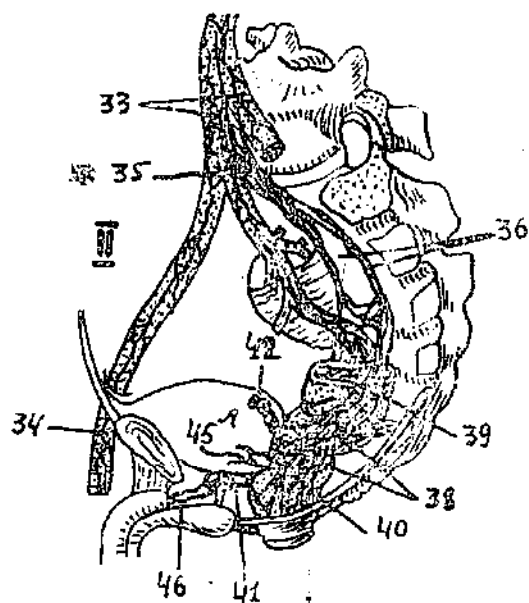

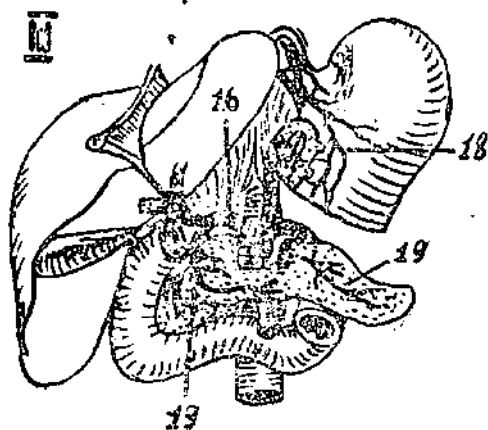

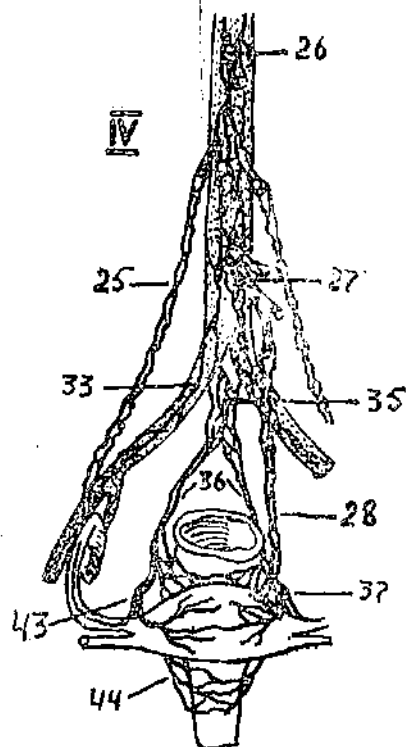

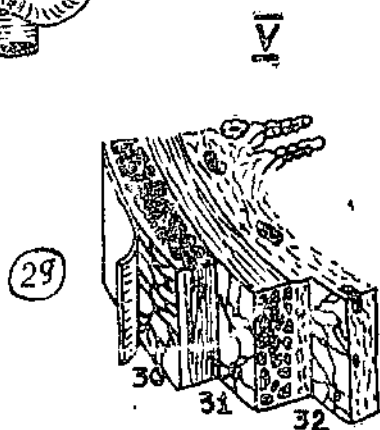

1. ORGANA SENSUUM

2. ORGANUM VISUS

3. OCULUS

- 4. N. opticus I
- 5. Vagina externa n. optici I
- 6. Vagina interna n. optici I
- 7. Spatia intervaginalia I

8. BULBUS OCULI

- 9. Polus anterior IV
- 10. Polus posterior IV
- 11. Equator IV
- 12. Meridiani IV
- 13. Axis bulbi externus II
- 14. Axis bulbi internus IV
- 15. Axis opticus II
- 16. Vesicula ophthalmica V
- 17. Caliculus ophthalmicus VI

18. Tunica fibrosa bulbi II

19. SCLERA I, III

- 20. Sulcus sclerae IV
- 21. Sinus venosus sclerae III
- 22. Lamina episcleralis
- 23. Substantia propria sclerae I
- 24. Lamina fusca sclerae I

25. CORNEA II, III

- 26. Anulus conjunctivae II
- 27. Vertex corneae
- 28. Limbus corneae III
- 29. Facies anterior III, VII
- 30. Facies posterior III, VII
- 31. Epithelium anterius corneae VII
- 32. Lamina limitans anterior VII
- 33. Substantia propria corneae VII
- 34. Lamina limitans posterior VII
- 35. Endothelium camerae anterioris VII

გრძნობათა ორგანოები

მხედველობის ორგანო

თვალი

- მხედველობის ნერვი
- მხედველობის ნერვის გარეთა ბუდე
- მხედველობის ნერვის შიგნითა ბუდე
- ბუდეთაშორისი სივრცეები

თვალის კაპალი

- წინა პოლუსი
- უკანა პოლუსი.
- ეკვატორი
- მერიდიანები
- თვალის კაქლის გარეთა ღერძი
- თვალის კაქლის შიგნითა ღერძი
- ოპტიკური ღერძი
- თვალის ბუშტუკი
- თვალის ფიალა

თვალის კაქლის ფიბროზული გარსი

თეთრი ბარსი, სკლერა

- სკლერის ღარი
- სკლერის ვენური სინუსი
- ეპისკლერული ფირფიტა
- სკლერის საკუთარი ნივთიერება
- სკლერის დაბურული ფირფიტა

კჰოვანა ბარსი, რჰოვანა

- კონიუნქტივის რგოლი
- რჰოვანას მწვერვალი
- რჰოვანას კიდე
- წინა ზედაპირი
- უკანა ზედაპირი
- რჰოვანას წინა ეპითელიუმი
- წინა საზღვროვანი ფირფიტა
- რჰოვანას საკუთარი ნივთიერება
- უკანა საზღვროვანი ფირფიტა
- წინა სენაკის ენდოთელიუმი

ОРГАНЫ ЧУВСТВ

ОРГАН ЗРЕНИЯ

ГЛАЗ

- Зрительный нерв
- Наружное влагалище зрительного нерва
- Внутреннее влагалище зрительного нерва
- Межвлагалищные пространства

ГЛАЗНОЕ ЯБЛОКО

- Передний полюс
- Задний полюс
- Экватор
- Меридианы
- Наружная ось [глазного] яблока
- Внутренняя ось [глазного] яблока
- Зрительная ось
- Глазной пузырек
- Глазной бокал
- Волокнистая оболочка [глазного] яблока

БЕЛОЧНАЯ ОБОЛОЧКА, ИЛИ СКЛЕРА

- Борозда склеры
- Венозная пазуха склеры
- Надсклеральная пластинка
- Собственное вещество склеры
- Темная пластинка склеры

РОГОВАЯ ОБОЛОЧКА, ИЛИ РОГОВИЦА

- Кольцо соединительной оболочки
- Вершина роговицы
- Край роговицы
- Передняя поверхность
- Задняя поверхность
- Передний эпителий роговицы
- Передняя пограничная пластинка
- Собственное вещество роговицы
- Задняя пограничная пластинка
- Эпителий передней камеры



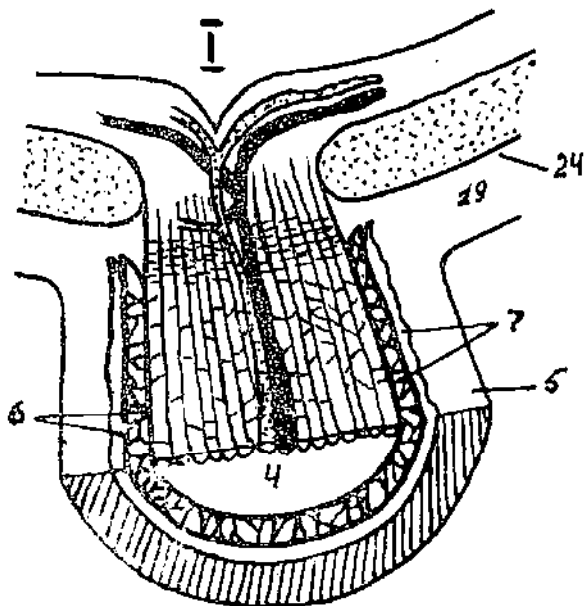

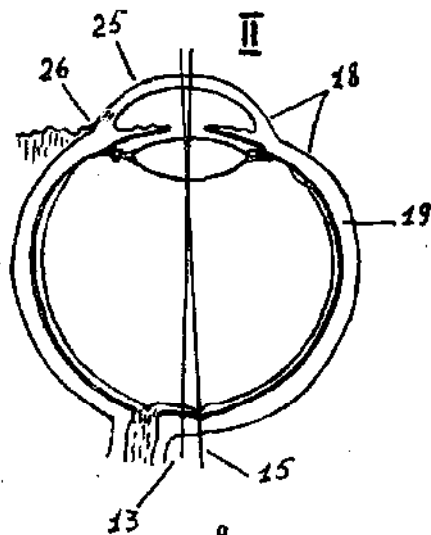

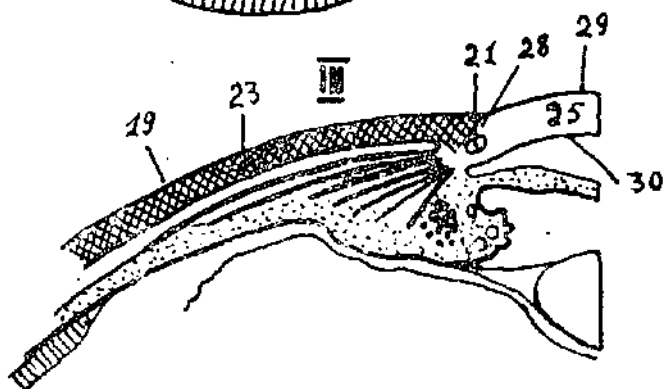

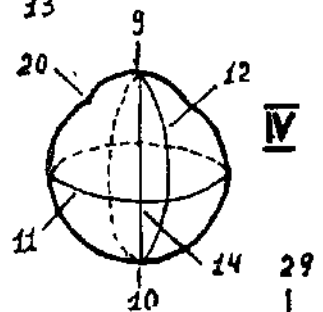

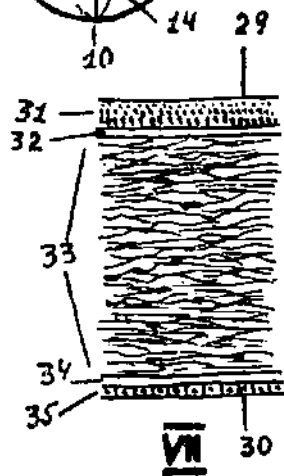

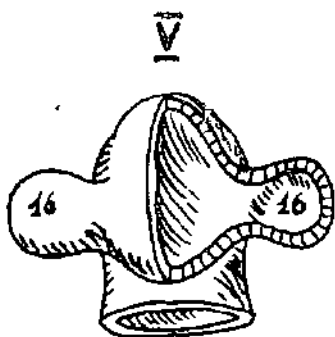

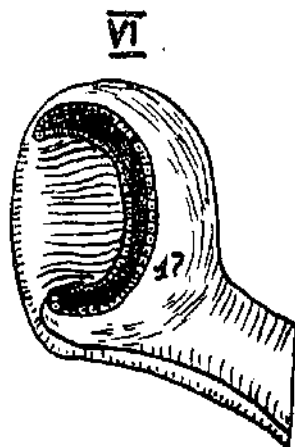

1. Tunica vasculosa bulbi	თვალის კაკლის სისხლძარღვოვანი გარსი	Сосудистая оболочка [глазного] яблока
2. CHOROIDEA II, V	საკუთრივ სისხლძარღვოვანი ბარსი, მოკონიდა	СОБСТВЕННО СОСУДИСТАЯ ОБОЛОЧКА
3. Lamina suprachoroidea II	სუპრაქოროიდული ფირფიტა	Надсосудистая пластинка
4. Spatium perichoroideale II	პერეჩოროიდული სივრცე	Вокругсосудистое пространство
5. Lamina vasculosa II	სისხლძარღვოვანი ფირფიტა	Сосудистая пластинка
6. Lamina choroideocapillaris II	ქოროიდოკაპილარული ფირფიტა	Сосудисто-капиллярная пластинка
7. Lamina basalis II	ბაზალური ფირფიტა	Основная пластинка
8. CORPUS CILIARE IV, V	წამწამოვანი [სხივიანობა] სხეული	РЕСНИЧНОЕ ТЕЛО
9. Corona ciliaris IV	წამწამოვანი ბაჟი	Ресничный венчик
10. Processus ciliares IV	წამწამოვანი მორჩები	Ресничные остротки
11. Plicae ciliares IV	წამწამოვანი ნაოჭები	Ресничные складки
12. Orbiculus ciliaris IV	წამწამოვანი რგოლი	Ресничный кружок
13. M. ciliaris	წამწამოვანი კუნთი	Ресничная мышца
14. Fibrae meridionales I	მერიდიონული ბოჭკოები	Меридиональные волокна
15. Fibrae circulares I	ირგვლივი ბოჭკოები	Круговые волокна
16. Lamina basalis I	ბაზალური ფირფიტა	Основная пластинка
17. IRIS V	ფერადი ბარსი, ირისი	РАДУЖНАЯ ОБОЛОЧКА, ИЛИ РАДУЖКА
18. Margo pupillaris VII	გუგის კიდე	Зрачковый край
19. Margo ciliaris VII	წამწამოვანი კიდე	Ресничный край
20. Facies anterior III	წინა ზედაპირი	Передняя поверхность
21. Facies posterior III	უკანა ზედაპირი	Задняя поверхность
22. Anulus iridis major VII	ფერადი გარსის დიდი რგოლი	Большое кольцо радужки
23. Anulus iridis minor VII	ფერადი გარსის მცირე რგოლი	Малое кольцо радужки
24. Plicae iridis VII	ფერადი გარსის ნაოჭები	Складки радужки
25. Pupilla VI	ბუზა	Зрачок
26. M. sphincter pupillae III	გუგის შემაიწროვებელი კუნთი	Мышца, суживающая зрачок
27. (M. dilatator pupillae) III	(გუგის გაშლათვებელი კუნთი)	(Мышца, расширяющая зрачок)
28. Stroma iridis III	ფერადი გარსის ჩონჩხი	Строма радужки
29. Endothelium camerae anterioris III	წინა სენაკის ენდოთელიუმი	Эндотелий передней камеры
30. Lig. pectinatum anguli iridocornealis I	ფერად-რქოვანას კუთხის სავარცხლაო	Гребенчатая связка радужно-роговчатого угла
31. Spatia anguli iridocornealis I	ფერად-რქოვანას კუთხის სივრცეები	Пространства радужно-роговчатого угла
32. Circulus arteriosus iridis major VI	ფერადი გარსის დიდი არტერიული წრე	Большой артериальный круг радужки
33. Circulus arteriosus iridis minor VI	ფერადი გარსის მცირე არტერიული წრე	Малый артериальный круг радужки
34. (Membrana pupillaris)	(გუგის აკი)	(Зрачковая перепонка)
35. Tunica interna bulbi	თვალის კაკლის შიგნითა გარსი	Внутренняя оболочка [глазного] яблока
36. RETINA	ბადურა	СЕТЧАТАЯ ОБОЛОЧКА, ИЛИ СЕТЧАТКА
37. Pars optica retinae V	ბადურას ოპტიკური ნაწილი	Зрительная часть сетчатки
38. Ora serrata V	ბადურას დაკბილული ნაპირი	Зазубренный край сетчатки
39. Pars ciliaris retinae V	ბადურას წამწამოვანი ნაწილი	Ресничная часть сетчатки
40. Pars iridica retinae V	ბადურას ფერადგარსისებური ნაწილი	Радужная часть сетчатки
41. Discus n. optici 237, II	მხედველობის ნერვის დისკო	Диск зрительного нерва
42. Excavatio disci V	დისკოს ჩაღრმავება	Углубление диска
43. Macula 237, II	ბაღი	Пятно
44. Fovea centralis V	ცენტრალური ფოსო	Центральная ямка



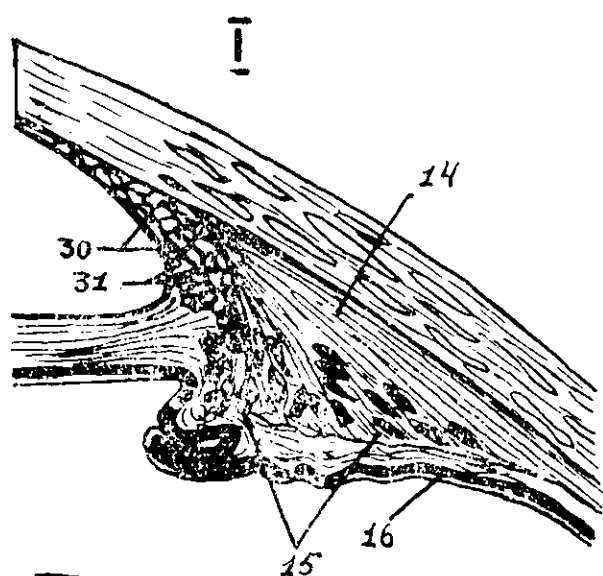

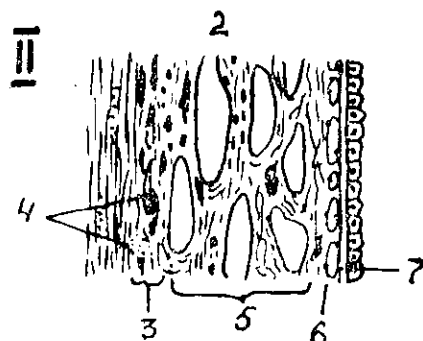

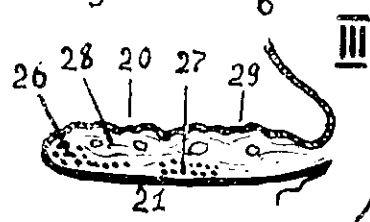

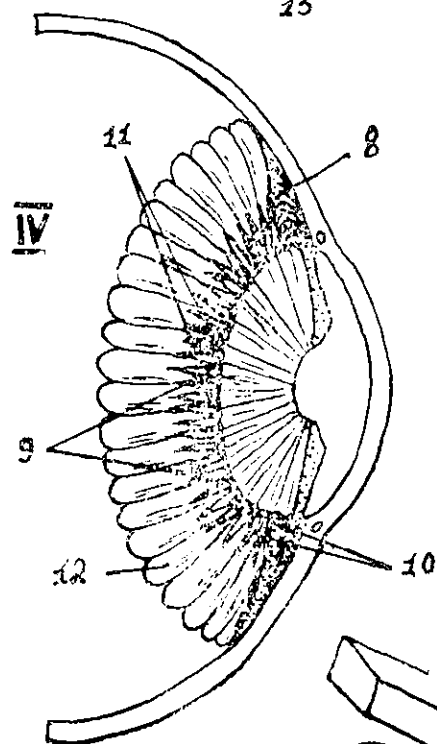

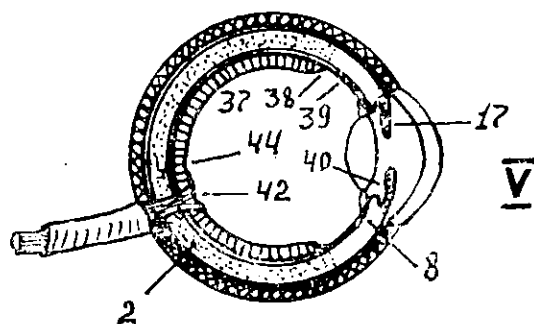

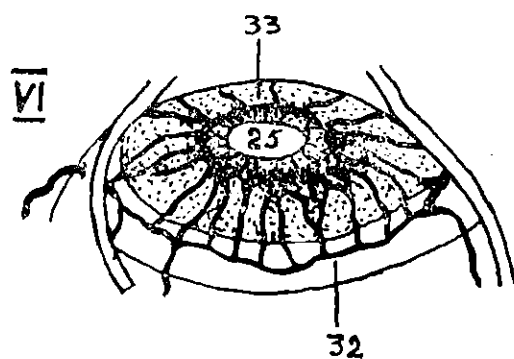

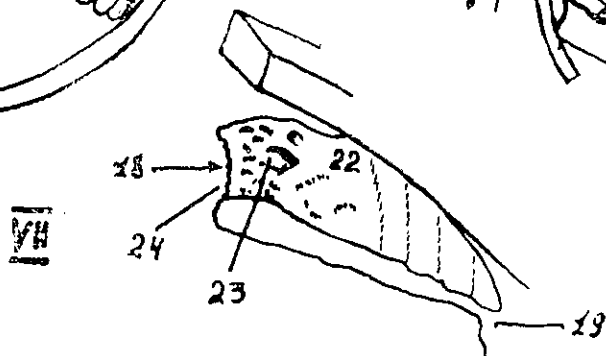

1. Stratum pigmenti	პიგმენტური შრე	Пигментный слой
2. Stratum pign. retinae i	ბადურას პიგმენტური შრე	Пигментный слой сетчатки
3. Stratum pigmenti corp. cil.	წამწამოვანი სხეულის პიგმენტური შრე	Пигментный слой ресничного тела
4. Stratum pign. iridis	ფერადი გარსის პიგმენტური შრე	Пигментный слой радужки
5. Stratum cerebrale I	ტვინოვანი შრე	Мозговой слой
6. Stratum neuroepitheliale I	ნეიროეპითელიური შრე	Невроэпителиальный слой
7. Stratum ganglion. retinae I	ბადურას განგლიონური შრე	Ганглиозный слой сетчатки
8. Stratum ganglion n. optici	მხედველობის ნერვის განგლიონური შრე	Ганглиозный слой зрительного нерва
9. Vasa sanguinea retinae	ბადურას სისხლძარღვები	Кровеносные сосуды сетчатки
10. Circulus vasculosus n. optici	მხედველობის ნერვის სისხლძარღვოვანი წრე	Сосудетый круг зрительного нерва
11. Arteriola [Venula] temporalis retinae superior II	ბადურას საფეთქლისკენა ზემო არტერიოლა [ვენულა]	Верхняя височная артериола [венула] сетчатки
12. Arteriola [Venula] temporalis retinae inferior II	ბადურას საფეთქლისკენა ქვემო არტერიოლა [ვენულა]	Нижняя височная артериола [венула] сетчатки
13. Arteriola [Venula] nasalis retinae superior II	ბადურას ცხვირისკენა ზემო არტერიოლა [ვენულა]	Верхняя носовая артериола [венула] сетчатки
14. Arteriola [Venula] nasalis retinae inferior II	ბადურას ცხვირისკენა ქვემო არტერიოლა [ვენულა]	Нижняя носовая артериола [венула] сетчатки
15. Arteriola [Venula] macularis superior II	ხალის ზემო არტერიოლა [ვენულა]	Верхняя артериола (венула) пятна
16. Arteriola [Venula] macularis inferior II	ხალის ქვემო არტერიოლა [ვენულა]	Нижняя артериола [венула] пятна
17. Arteriola [Venula] medialis retinae II	ბადურას მედიალური არტერიოლა [ვენულა]	Медиальная артериола [венула] сетчатки
18. Camera anterior bulbi V	თვალის კაკლის წინა სენაკი, კამერა	Передняя камера глазного яблока
19. Angulus iridocornealis V	ფერად-რქოვანას კუთხე	Радужно-роговичный угол
20. Humor aquosus	ნაში	Водянистая влага
21. Camera posterior bulbi V	თვალის კაკლის უკანა სენაკი, კამერა	Задняя камера глазного яблока
22. Humor aquosus	ნაში	Водянистая влага
23. Camera vitrea bulbi VI	თვალის კაკლის შინისებრი სენაკი, კამერა	Стекловидная камера глазного яблока
24. Corpus vitreum V	შინისებრი სხეული	Стекловидное тело
25. (A. hyaloidea) VI	(შინისებრი არტერია)	(Стекловидная артерия)
26. Canalis hyaloideus V	შინისებრი არხი	Стекловидный канал
27. Fossa hyaloidea V	შინისებრი ფოსო	Стекловидная ямка
28. Membrana vitrea V	შინისებრი აკვი	Стекловидная перепонка
29. Stroma vitreum	შინისებრი სტრომა	Стекловидная строма
30. Humor vitreus	შინისებრი ნაში	Стекловидная влага
31. Lens V	ბროლი	Хрусталик
32. Substantia lentis III	ბროლის ნივთიერება	Вещество хрусталика
33. Cortex lentis III	ბროლის ქერქი	Кора хрусталика
34. Nucleus lentis III	ბროლის ბირთვი	Ядро хрусталика
35. Fibrae lentis III	ბროლის ბოჭკოები	Волокна хрусталика
36. Epithelium lentis III	ბროლის ეპითელიუმი	Эпителий хрусталика
37. Capsula lentis III	ბროლის კაფსული	Капсула хрусталика
38. Polus anterior lentis IV	ბროლის წინა პოლუსი	Передний полюс хрусталика
39. Polus posterior lentis IV	ბროლის უკანა პოლუსი	Задний полюс хрусталика
40. Facies anterior lentis III	ბროლის წინა ზედაპირი	Передняя поверхность хрусталика
41. Facies posterior lentis III	ბროლის უკანა ზედაპირი	Задняя поверхность хрусталика
42. Axis lentis IV	ბროლის ღერძი	Ось хрусталика
43. Equator lentis IV	ბროლის ეკვატორი	Экватор хрусталика
44. Radii lentis IV	ბროლის სხივები	Лучи хрусталика
45. Zonula ciliaris III	წამწამოვანი სარტყელი	Ресничный пояс
46. Fibrae zonulares III	სარტყელის ბოჭკოები	Поясковые волокна
47. Spatia zonularia III	სარტყელის სივრცეები	Поясковые пространства



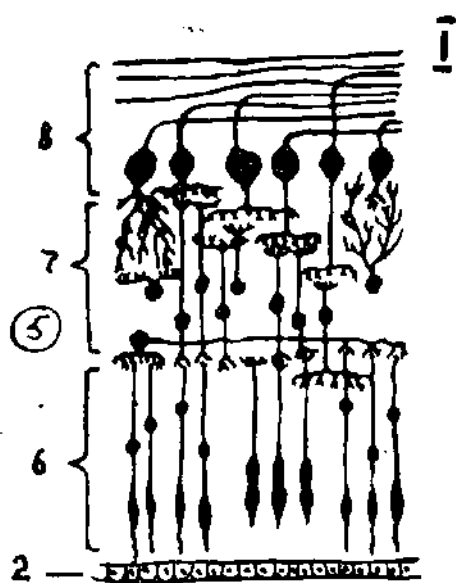

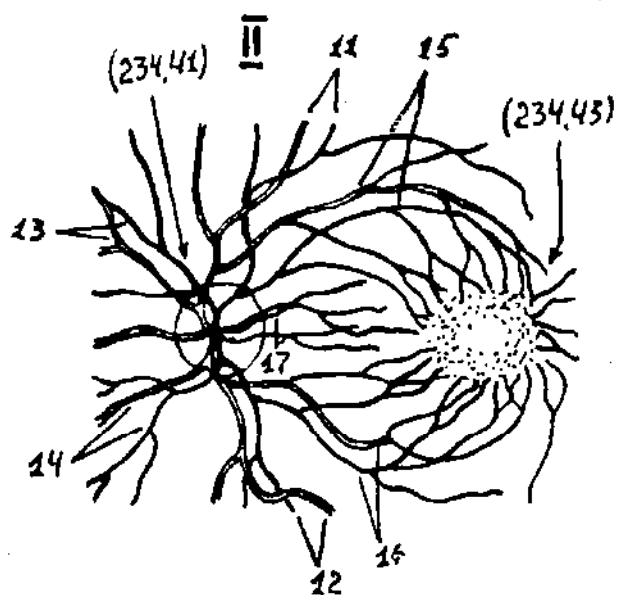

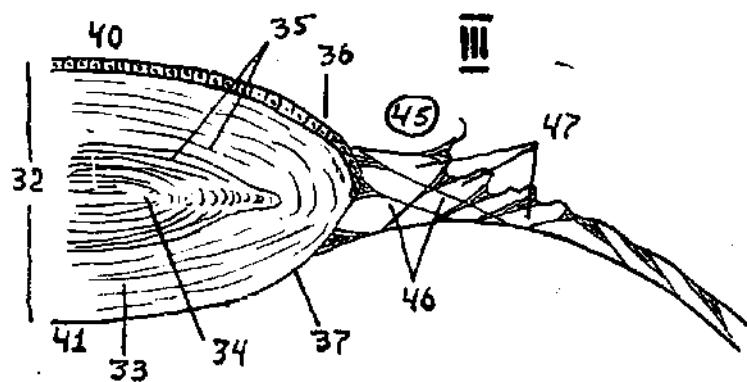

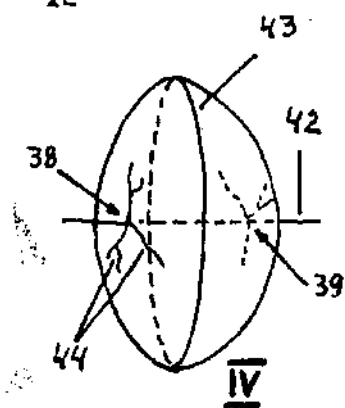

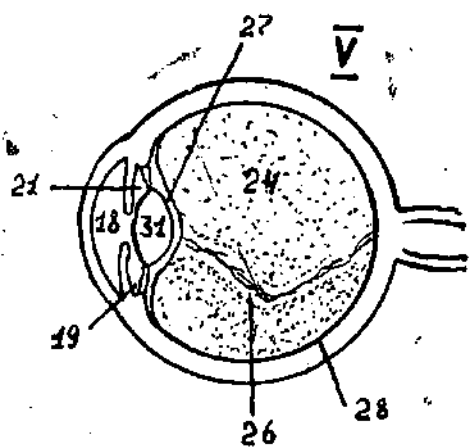

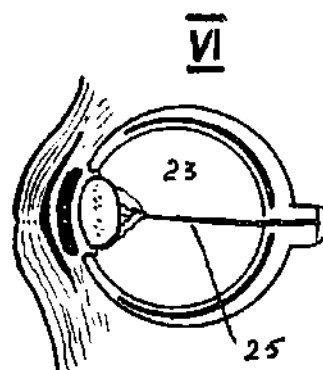

1. ORGANA OCULI ACCESSORIA	თვალის დამატებითი ორგანოები	ВСПОМОГАТЕЛЬНЫЕ ОРГАНЫ ГЛАЗА
2. Musculi bulbi, fasciae orbitales	თვალის კაკლის კუნთები, თვალბუდის ფასციები	Мышцы глазного яблока, фасции глазницы
3. M. orbitalis IV	თვალბუდის კუნთი	Глазничная мышца
4. M. rectus superior I, II, III, IV	ზემო სწორი კუნთი	Верхняя прямая мышца
5. M. rectus inferior II-IV	ქვემო სწორი კუნთი	Нижняя прямая мышца
6. M. rectus medialis III, IV	მედიალური სწორი კუნთი	Медиальная прямая мышца
7. M. rectus lateralis II, IV	ლატერალური სწორი კუნთი	Боковая прямая мышца
8. Lacertus musculi recti lateralis IV	ლატერალური სწორი კუნთის მყესო- ვანი ფირფიტა	Сухожильное растяжение боковой прямой мышцы
9. Anulus tendineus communis IV	საერთო მყესოვანი რგოლი	Общее сухожильное кольцо
10. M. obliquus superior II, III	ზემო ირიბი კუნთი	Верхняя косая мышца
11. Trochlea II, III	ჭალი	Блок
12. Vagina synovialis m. obliqui su- perioris II	ზემო ირიბი კუნთის სინოვიური ბუდე	Синовиальное влагалище верхней косой мышцы
13. M. obliquus inferior III	ქვემო ირიბი კუნთი	Нижняя косая мышца
14. M. levator palpebrae superioris I, II, IV	ზემო ქუთუთოს აშწვევი კუნთი	Мышца, поднимающая верхнее веко
15. Lamina superficialis I	ზედაპირული ფირფიტა	Поверхностная пластинка
16. Lamina profunda I	ღრმა ფირფიტა	Глубокая пластинка
17. Periorbita I	თვალბუდის ძელისაზრდელა	Надкостница глазницы
18. Septum orbitale I	თვალბუდის ძვიდღე	Глазничная перегородка
19. Fasciae musculares I	კუნთების ფასციები	Мышечные фасции
20. Vagina bulbi I	თვალის კაკლის ბუდე	Влагалище глазного яблока
21. Spatium episclerale I	ეპისკლერული სივრცე	Эписклеральное пространство
22. Corpus adiposum orbitae I	თვალბუდის ცხიმოვანი სხეული	Жировое тело глазницы
23. Supercilium V	წარბი	Бровь
24. Palpebrae	ქუთუთოები	Веки
25. Palpebra superior V	ზემო ქუთუთო	Верхнее веко
26. Palpebra inferior V	ქვემო ქუთუთო	Нижнее веко
27. Facies anterior palpebrarum IX	ქუთუთოების წინა ზედაპირი	Передняя поверхность век
28. (Plica palpebronasalis) VI	(ცხვირ-ქუთუთოს ნაოჭი)	(Веко-носовая складка)
29. Facies posterior palpebrarum IX	ქუთუთოების უკანა ზედაპირი	Задняя поверхность век
30. Rima palpebrarum V, IX	ქუთუთოების ნაპრალი	Щель век
31. Commissura palpebrarum lateralis V	ქუთუთოების ლატერალური შესართავი	Боковая спайка век
32. Commissura palpebrarum medialis V	ქუთუთოების მედიალური შესართავი	Медиальная спайка век.
33. Angulus oculi lateralis V	თვალის ლატერალური კუთხე	Боковой угол глаза
34. Angulus oculi medialis V	თვალის მედიალური კუთხე	Медиальная угол глаза
35. Limbi palpebrales anteriores IX	ქუთუთოების წინა კიდეები	Передние края век
36. Limbi palpebrales posteriores IX	ქუთუთოების უკანა კიდეები	Задние края век
37. Cilia I	წამწამები	Ресницы
38. Tarsus superior VII	ზემო ქუთუთოს ხრტილი	Верхний хрящ века
39. Tarsus inferior VII	ქვემო ქუთუთოს ხრტილი	Нижний хрящ века
40. Ligamentum palpebrale mediale VII, VIII	ქუთუთოს მედიალური იოგი	Медиальная связка века
41. Raphe palpebralis lateralis VIII	ქუთუთოს ლატერალური ნაკერი	Боковой шов века
42. Ligamentum palpebrale laterale VII	ქუთუთოს ლატერალური იოგი	Боковая связка века
43. Glandulae tarsales IX	ქუთუთოს ხრტილის [ტარსალური] ჯირ- კვლები	Железы хряща век
44. M. tarsalis superior IX	ზემო ქუთუთოს ხრტილის [ზემო ტარსა- ლური] კუნთი	Верхняя мышца хряща века
45. M. tarsalis inferior IX	ქვემო ქუთუთოს ხრტილის [ქვემო ტარსა- ლური] კუნთი	Нижняя мышца хряща века



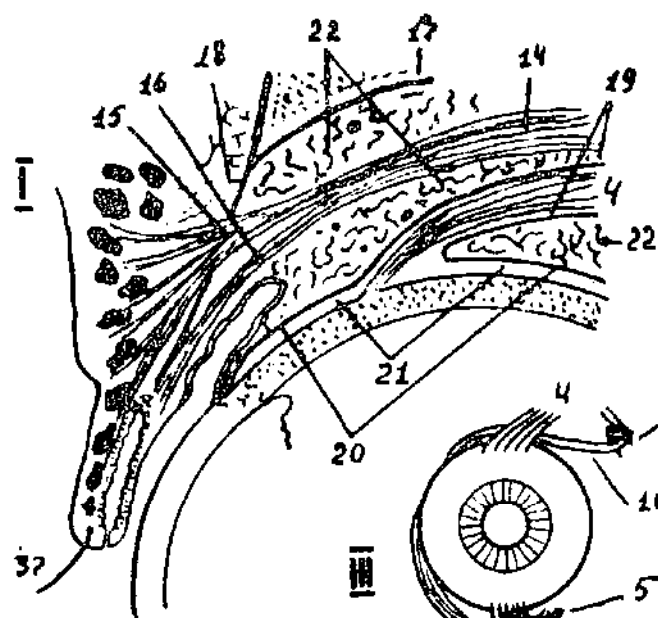

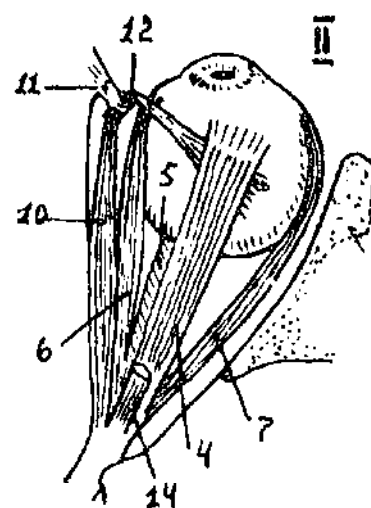

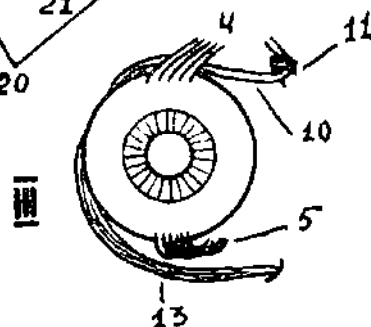

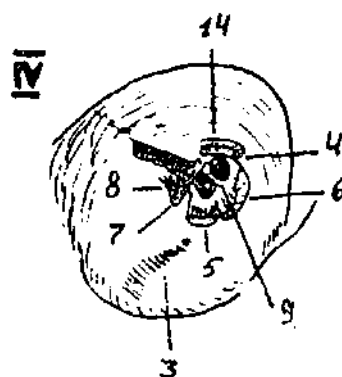

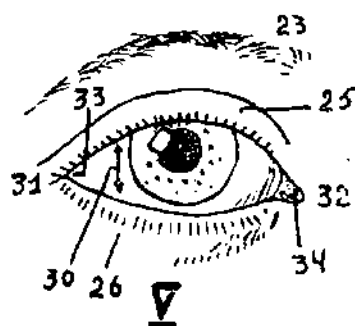

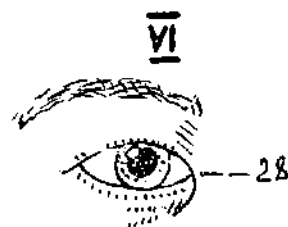

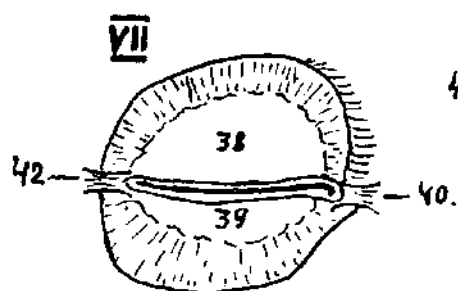

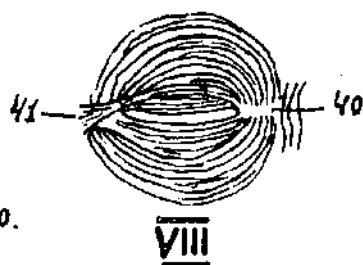

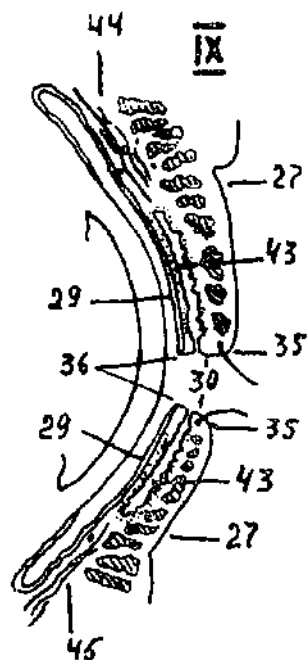

1. *Tunica conjunctiva*
2. *Plica semilunaris conjunctivae* I
3. *Caruncula lacrimalis* I
4. *Tunica conjunctiva bulbi* IV
5. *Tunica conjunctiva palpebrarum* IV
6. *Fornix conjunctivae superior* IV
7. *Fornix conjunctivae inferior* IV
8. *Sacculus conjunctivae* IV
9. *Glandulae ciliares* IV
10. *Glandulae sebaceae* IV
11. *Glandulae conjunctivales* IV
12. *Apparatus lacrimalis*
13. *Glandula lacrimalis*
14. *Pars orbitalis* III
15. *Pars palpebralis* III
16. *Ductuli excretorii [gl. lacrimalis]* III
17. *[Gl. lacrimales accessoriae]* IV
18. *Rivus lacrimalis*
19. *Lacus lacrimalis* III
20. *Papilla lacrimalis* II
21. *Punctum lacrimale* II
22. *Canaliculus lacrimalis* II
23. *Ampulla canaliculi lacrimalis* II
24. *Sacculus lacrimalis* II
25. *Fornix sacculi lacrimalis* II
26. *Ductus nasolacrimalis* II
27. *Plica lacrimalis* II
28. **ORGANUM VESTIBULOCOCHLEARE**
29. *Auris interna*
30. *Labyrinthus membranaceus* V
31. *Ductus endolymphaticus [Aqueductus vestibuli]* V
32. *Sacculus endolymphaticus* V
33. *Ductus utriculusacularis* V
34. *Utriculus* V
35. *Ductus semicirculares*
36. *Ductus semicircularis anterior* V
37. *Ductus semicircularis posterior* V
38. *Ductus semicircularis lateralis* V
39. *Membrana propria ductus semicircularis* VI
40. *Membrana basalis ductus semicircularis* VI
41. *Epithelium ductus semicircularis* VI
42. *Ampullae membranaceae*
43. *Ampulla membranacea anterior* V
44. *Ampulla membranacea posterior* V
45. *Ampulla membranacea lateralis* V
46. *Sulcus ampullaris* VII
47. *Crista ampullaris* VII
48. *Neuroepithelium* VII
49. *Cupula* VII
50. *Crura membranacea*
51. *Crus membranaceum simplex* V
52. *Crura membranacea ampullaria* V
53. *Crus membranaceum commune* V

- კონიუნქტივა**
კონიუნქტივის ნამგლისებრი ნაოჭი
საცრემლე კორმი
თვალის კაკლის კონიუნქტივა
ჭუთუთოს კონიუნქტივა
კონიუნქტივის ზემო თალი
კონიუნქტივის ქვემო თალი
კონიუნქტივის პარკი
წამწამისებელი ჭირკვლები
თებოს ჭირკვლები
კონიუნქტივური ჭირკვლები
საცრემლე აპარატი
კრემლის ჭირკვალი
თვალბუდისებელი ნაწილი
ჭუთუთოსებელი ნაწილი
[კრემლის ჭირკვლის] გამომტანი მილაკები
(კრემლის დამატებითი ჭირკვლები)
კრემლის ნაკადი
კრემლის ტბა
საცრემლე ღვრილი
საცრემლე წერტილი
კრემლის მილაკი
კრემლის მილაკის ამჟღავნებელი პარკი
კრემლის პარკის თალი
ცხვირ-კრემლის სადინარი
საცრემლე ნაოჭი
აპარიზაჰ-ლოკოჰინას ორგანო
შიგნითა ყური
აკისებრი ღამბარინთი
ენდოლიმფის სადინარი [კარიბჭის წყალსადენი]
ენდოლიმფის პარკი
ტიკ-პარკუჭის სადინარი
ტიკი, ელიფსური პარკი
ნახევარკალოვანი სადინარები
წინა ნახევარკალოვანი სადინარი
უკანა ნახევარკალოვანი სადინარი
ლატერალური ნახევარკალოვანი სადინარი
ნახევარკალოვანი სადინარის საკუთარი აკი
ნახევარკალური სადინარის ბაზალური აკი
ნახევარკალოვანი სადინარის ეპითელიუმი
აკისებრი ამჟღავნებელი
წინა აკისებრი ამჟღავნებელი
უკანა აკისებრი ამჟღავნებელი
ლატერალური აკისებრი ამჟღავნებელი
ამჟღავნებლის ღარი
ამჟღავნებლის ქედი
ნეიროეპითელიუმი
მწვერვალი
აკისებრი ფეხები
მარტივი აკისებრი ფეხი
ამჟღავნებელი აკისებრი ფეხები
საერთო აკისებრი ფეხი

- Конъюнктивна**
Полулуная складка конъюнктивы
Слезное мяско
Конъюнктива глазного яблока
Конъюнктива века
Верхний свод конъюнктивы
Нижний свод конъюнктивы
Конъюнктивальный мешок
Ресничные железы
Слезные железы
Конъюнктивальные железы
Слезный аппарат
Слезная железа
Глазничная часть
Вековая часть
Выводные каналы [слезной железы]
(Добавочные слезные железы)
Слезный ручей
Слезное озеро
Слезный сосочек
Слезная точка
Слезный каналец
Ампула слезного канала
Слезный мешок
Свод слезного мешка
Носо-слезный проток
Слезная складка
ПРЕДВЕРНО-УЛИТКОВЫЙ ОРГАН
Внутреннее ухо
Перепончатый лабиринт
Эндолимфатический проток
[Водопровод преддверия]
Эндолимфатический мешок
Проток эллиптического и сферического мешочков
Эллиптический мешочек
Полукружные протоки
Передний полукружный проток
Задний полукружный проток
Латеральный полукружный проток
Собственная мембрана полукружного протока
Основная мембрана полукружного протока
Эпителий полукружного протока
Перепончатые ампулы
Передняя перепончатая ампула
Задняя перепончатая ампула
Боковая перепончатая ампула
Ампулярная бороздка
Ампулярный гребешок
Невроэпителий
Купол
Перепончатые ножки
Простая перепончатая ножка
Ампулярные перепончатые ножки
Общая перепончатая ножка



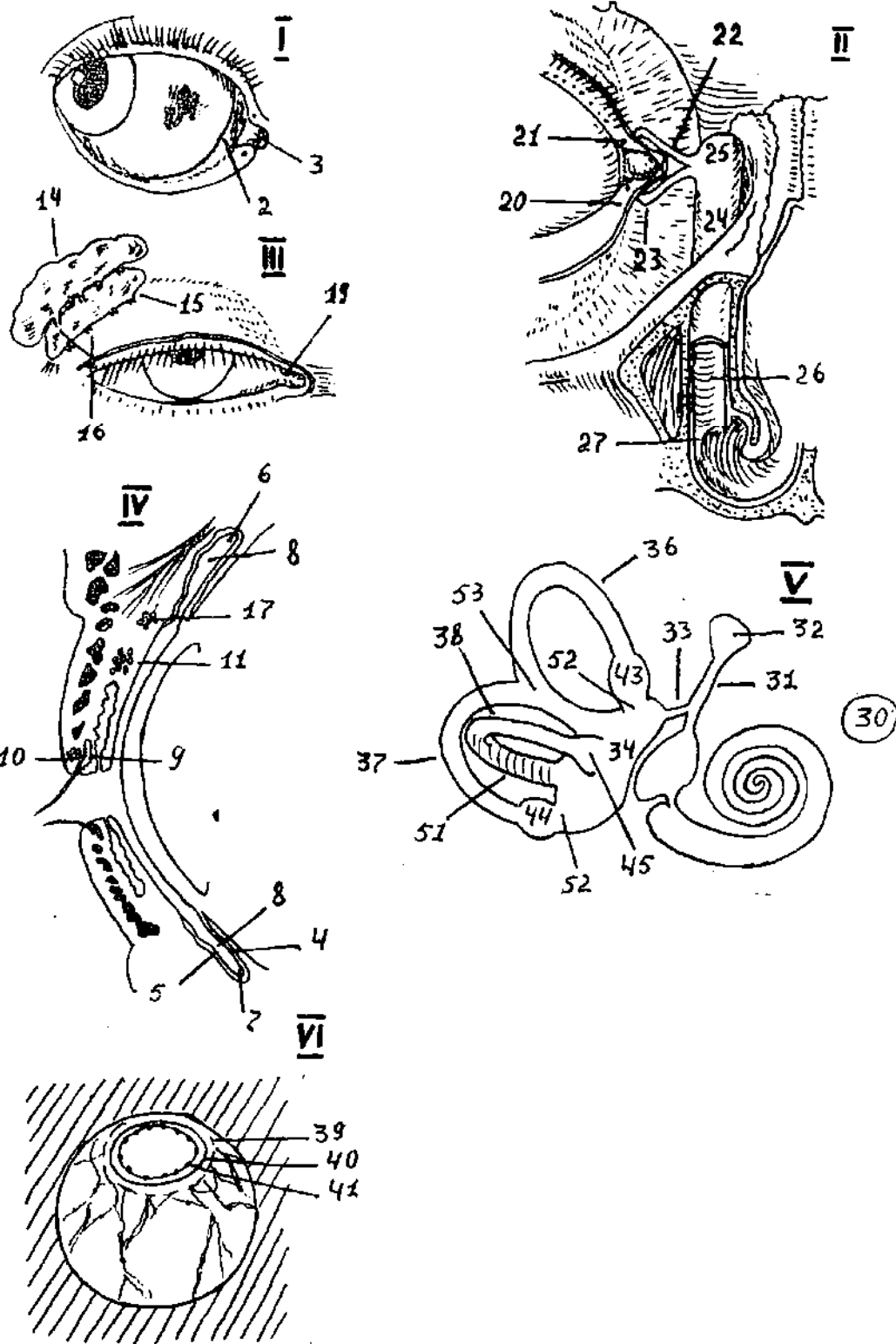

1. Ductus reuniens I
2. Sacculus I
3. Maculae
4. Macula utriculi I
5. Macula sacculi I
6. Statoconia II
7. Membrana statoconiorum II
8. Neuroepithelium II
9. Endolympha
10. Perilympha
11. Spatium perilymphaticum I
12. Scala vestibuli I, V
13. Scala tympani I, V
14. Ductus perilymphaticus [Aqueductus cochleae] I

შემეგრთეგლო სადინარი
პარკუკი; სფერული პარკი
ხალეზი
ტიკის ხალი
პარკუკის ხალი
სტატოკონია
სტატოკონიების აკი
ნეიროეპითელიუმი
ენდოლიმფა
პერილიმფა
პერილიმფური სივრცე
კარიბჭის კიბე
დაფის კიბე
პერილიმფის სადინარი [ლოკოკინას
წყალსადენი]

Соединяющий проток
Сферический мешочек
Пятна
Пятно эллиптического мешочка
Пятно сферического мешочка
Статоконы
Неревонка статоконый
Невроэпителий
Эндолимфа
Перилимфа
Перилимфатическое пространство
Лестница преддверия
Барабанная лестница
Перилимфатический проток
[Водопровод улитки]

15. DUCTUS COCHLEARIS I, V

ლოკოკინას სადინარი

УЛИТКОВЫЙ ПРОТОК

16. Cecum cupulare I
17. Cecum vestibulare I
18. Paries tympanicus ductus cochlearis [Membrana spiralis] V
19. Organum spirale V
20. Lamina basilaris V
21. Lig. spirale cochleae V
22. Foramina nervosa IV
23. Limbus laminae spiralis osseae
24. Labium limbi vestibulare IV, V
25. Labium limbi tympanicum IV, V
26. Membrana tectoria IV, V
27. Dentes acustici IV
28. Sulcus spiralis internus IV, V
29. Sulcus spiralis externus V
30. Membrana reticularis III
31. Vas spirale IV, V
32. Paries vestibularis ductus cochlearis [Membrana vestibularis] V
33. Paries externus ductus cochlearis V
34. Crista basilaris V
35. Prominentia spiralis V
36. Vas prominens V
37. Stria vascularis V
38. Ganglion spirale cochleae

მწვერვალისებური ბრმა ბოლო
კარიბჭისებური ბრმა ბოლო
ლოკოკინას სადინარის დაფისებური
კედელი [სპირალური აკი]
სპირალური ორგანო
ძირითადი ფირფიტა
ლოკოკინას სპირალური იოგი
ნერვების ხერხელები
ძელოვანი სპირალური ფირფიტის კიდე
კიდე კარიბჭისებური ბაგე
კიდე დაფისებური ბაგე
შფარავი აკი
სასმენი კბილები
შიგნითა სპირალური ღარი
გარეთა სპირალური ღარი
ბადისებრი აკი
სპირალური ძარღვი
ლოკოკინას სადინარის კარიბჭისებური
კედელი [კარიბჭის აკი]
ლოკოკინას სადინარის გარეთა კედელი
ძირითადი ქედი
სპირალური შემადგენი
წარხილული ძარღვი
სისხლძარღვოვანი ზოლი
ლოკოკინას სპირალური კვანძი

Слепое выпячивание купола
Слепое выпячивание преддверия
Барабанная стенка улиткового
протока [Спиральная мембрана]
Спиральный орган
Основная пластинка
Спиральная связка улитки
Отверстия нервов
Край костной спиральной пластинки
Губа преддверного края
Губа барабанного края
Покровная мембрана
Слуховые зубчики
Внутренняя спиральная борозда
Наружная спиральная борозда
Сетчатая мембрана
Спиральный сосуд
Преддверная стенка улиткового
протока [Вестибулярная мембрана]
Наружная стенка улиткового протока
Основной гребешок
Спиральный выступ
Выступающий сосуд
Сосудистая полоска
Спиральный узел улитки

39. VASA AURIS INTERNAE

შიგნითა ყურის სისხლძარღვები

СОСУДЫ ВНУТРЕННЕГО УХА

40. A. labyrinthi VI
41. Rami vestibulares VI
42. Ramus cochlearis VI
43. Glomeruli arteriosi cochleae VI, VII
44. Vv. labyrinthi VI
45. V. spiralis modiolus VI
46. Vv. vestibulares VI
47. V. aqueductus vestibuli VI
48. V. canaliculi cochleae VI

ლაბირინთის არტერია
კარიბჭის ტოტები
ლოკოკინას ტოტი
ლოკოკინას არტერიული გორგლები
ლაბირინთის ვენები
ღერძის სპირალური ვენა
კარიბჭის ვენები
კარიბჭის წყალსადენის ვენა
ლოკოკინას მილარის ვენა

Артерия лабиринта
Преддверные ветви
Улитковая ветвь
Артериальные клубочки улитки
Вены лабиринта
Спиральная вена стержня
Преддверные вены
Вена водопровода преддверия
Вена канала улитки



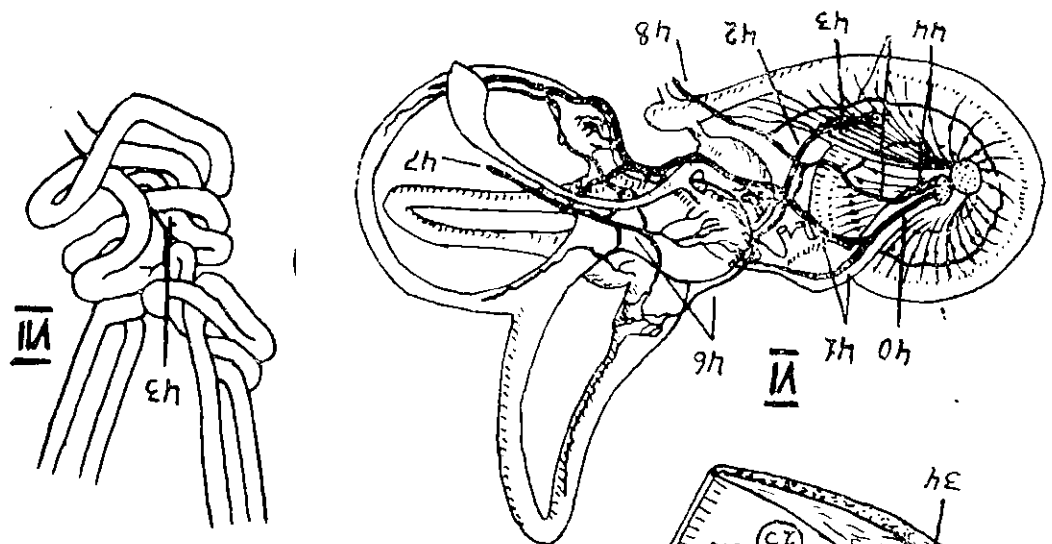

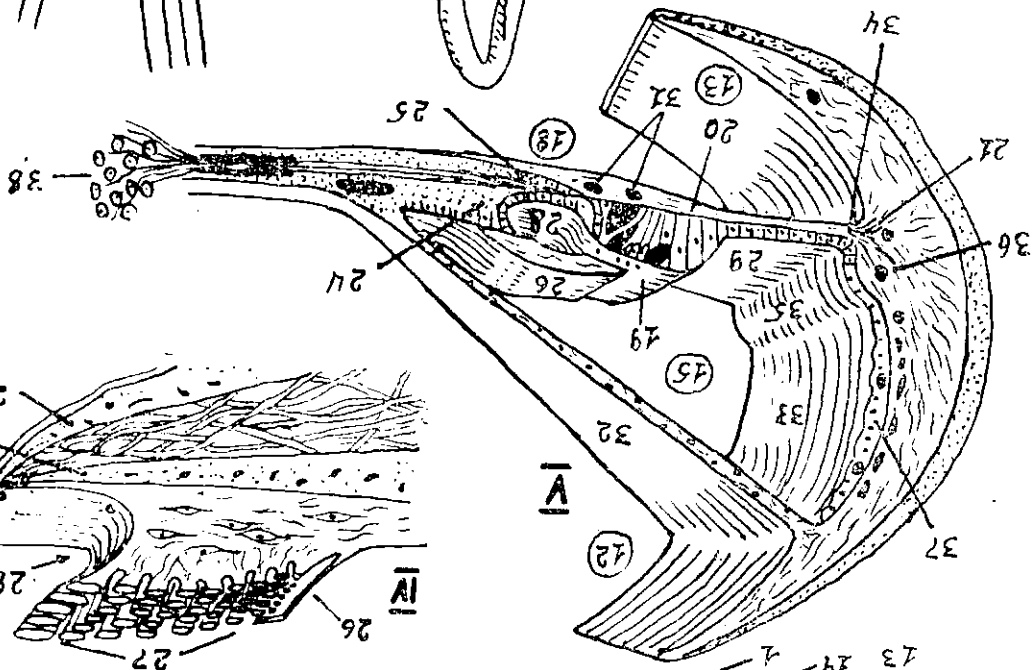

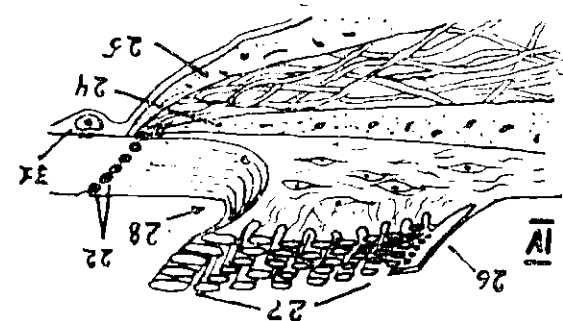

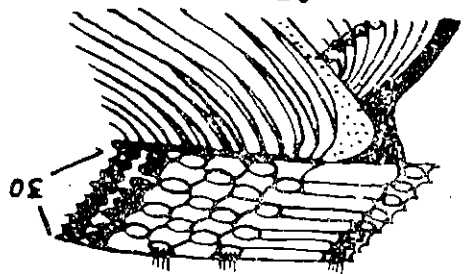

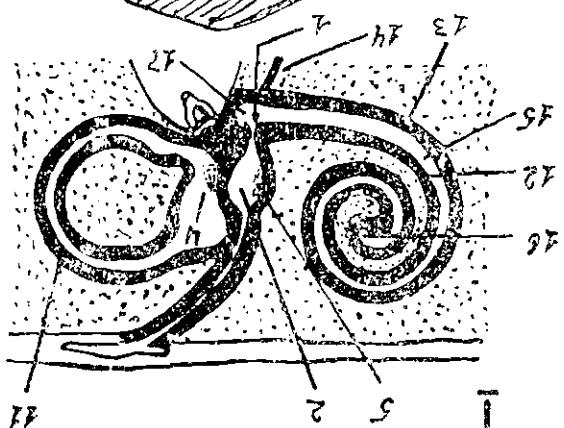

1. Labyrinthus osseus I	ძვლოვანი ლაბირინთი	Костный лабиринт
2. VESTIBULUM I	ბარბუზი	ПРЕДДВЕРИЕ
3. Recessus sphericus I	სფერული ჯიბე	Сферическое углубление
4. Recessus ellipticus I	ელიფსური ჯიბე	Эллиптическое углубление
5. Crista vestibuli I	კარიბჭის ქედი	Гребешок преддверия
6. Pyramis vestibuli I	კარიბჭის პირამიდა	Пирамида преддверия
7. Recessus cochlearis I	ლოკოინას ჯიბე	Улитковое углубление
8. Maculae cribrosae	დაცხრილული ხალები	Решетчатые пятна
9. Macula cribrosa superior I	ზემო დაცხრილული ხალი	Верхнее решетчатое пятно
10. Macula cribrosa media I	შუა დაცხრილული ხალი	Среднее решетчатое пятно
11. Macula cribrosa inferior I	ქვემო დაცხრილული ხალი	Нижнее решетчатое пятно
12. Canales semicirculares ossei	ძვლოვანი ნახევარკალოვანი არხები	Костные полукружные каналы
13. Canalis semicircularis anterior I	წინა ნახევარკალოვანი არხი	Передний полукружный канал
14. Canalis semicircularis posterior I	უკანა ნახევარკალოვანი არხი	Задний полукружный канал
15. Canalis semicircularis lateralis I	ლატერალური ნახევარკალოვანი არხი	Боковой полукружный канал
16. Ampullae osseae	ძვლოვანი ამპულები	Костные ампулы
17. Ampulla ossea anterior I	წინა ძვლოვანი ამპულა	Передняя костная ампула
18. Ampulla ossea posterior I	უკანა ძვლოვანი ამპულა	Задняя костная ампула
19. Ampulla ossea lateralis	ლატერალური ძვლოვანი ამპულა	Боковая костная ампула
20. Crura ossea	ძვლოვანი ფეხები	Костные ножки
21. Crus osseum commune I	საერთო ძვლოვანი ფეხი	Общая костная ножка
22. Crus osseum simplex I	მარტივი ძვლოვანი ფეხი	Простая костная ножка
23. Crura ossa ampullaria I	ამპულური ძვლოვანი ფეხები	Ампульные костные ножки
34. COCHLEA I	ლოკოინა	УЛИТКА
25. Cupula cochleae I	ლოკოინას მწვერვალი	Купол улитки
26. Basis cochleae	ლოკოინას ფუძე	Основание улитки
27. Canalis spiralis cochleae I	ლოკოინას სპირალური არხი	Спиральный канал улитки
28. Modiolus I, II	ღერძი	Стержень
29. Basis modioli III	ღერძის ფუძე	Основание стержня
30. Lamina modioli III	ღერძის ფირფიტა	Пластишка стержня
31. Canalis spiralis modioli II	ღერძის სპირალური არხი	Спиральный канал стержня
32. Canales longitudinales modioli II	ღერძის გასწვრივი არხები	Продольные каналы стержня
33. Lamina spiralis ossea I, II, III	ძვლოვანი სპირალური ფირფიტა	Костная спиральная пластишка
34. Hamulus laminae spiralis II, III	სპირალური ფირფიტის კუთქი	Крючок спиральной пластишки
35. Helicotrema II	ლოკოინას ხერხელი [პელიოტრემა]	Отверстие улитки
36. Lamina spiralis secundaria II	მეორეული სპირალური ფირფიტა	Вторичная спиральная пластишка
37. MEATUS ACUSTICUS INTERNUS	შიგნითი სასმენი შესასვლელი, მილი	ВНУТРЕННИЙ СЛУХОВОЙ ПРОХОД
38. Porus acusticus internus IV	შიგნითი სასმენი ხერხელი	Внутреннее слуховое отверстие
39. Fundus meatus acustici interni IV	შიგნითი სასმენი შესასვლელის ძირი	Дно внутреннего слухового прохода
40. Crista transversa IV	განვი ქედი	Поперечный гребешок
41. Area n. facialis IV	სახეს ნერვის ველი	Поле лицевого нерва
42. Area cochleae IV	ლოკოინას ველი	Поле улитки
43. Tractus spiralis foraminosus II—IV	ხერხელებიანი სპირალური ტრაქტი	Продырявленный спиральный путь
44. Area vestibularis superior IV	კარიბჭის ზემო ველი	Верхнее преддверное поле
45. Area vestibularis inferior IV	კარიბჭის ქვემო ველი	Нижнее преддверное поле
46. Foramen singulare IV	ცალკეული ხერხელი	Одиночное отверстие



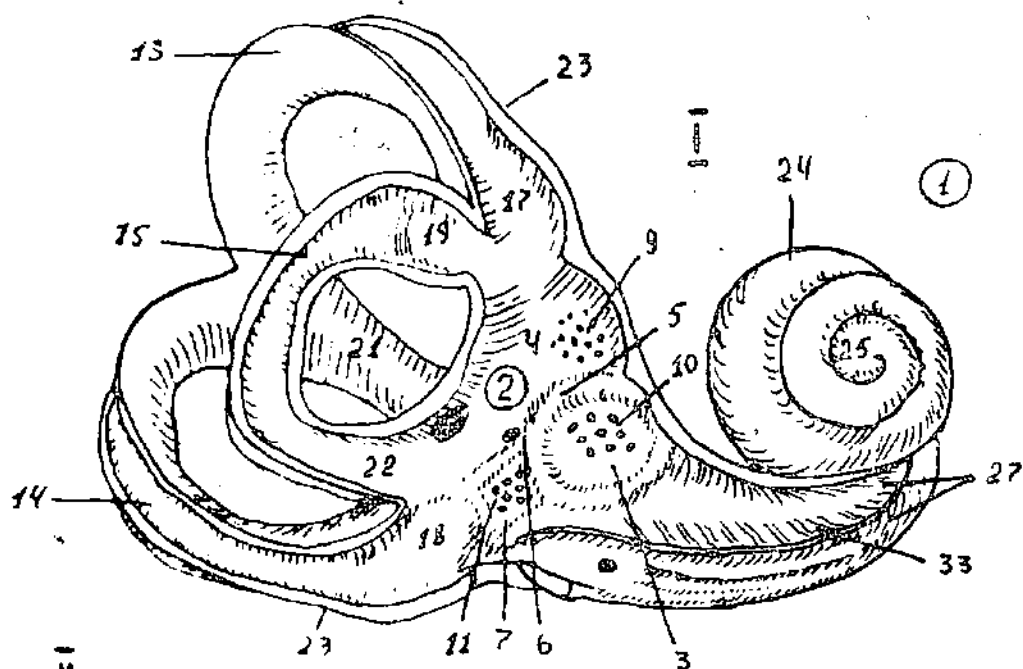

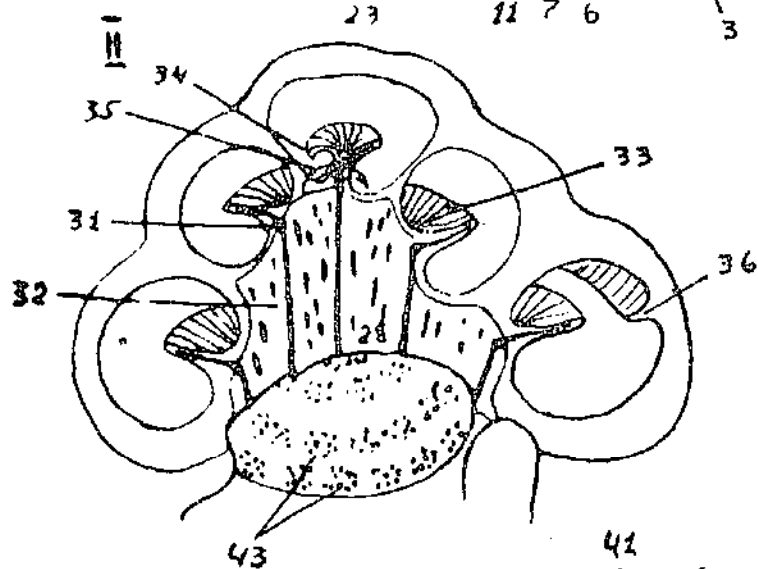

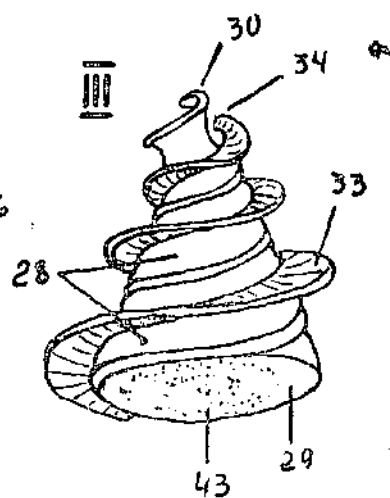

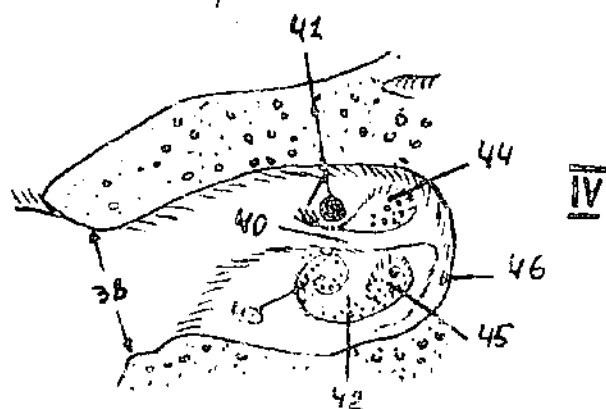

1. AURIS MEDIA [CAVUM TYMPANI]

2. Paries tegmentalis I
3. Recessus epitympanicus IV
4. Pars cupularis I
5. Paries jugularis I
6. Prominentia styloidea I
7. Paries labyrinthicus
8. Fenestra vestibuli I
9. Fossula fenestrae vestibuli I
10. Promontorium I
11. Sulcus promontorii I
12. Subiculum promontorii I
13. Sinus tympani I
14. Fenestra cochleae
15. Fossula fenestrae cochleae I
16. Crista fenestrae cochleae I
17. Processus cochleariformis I
18. Membrana tympani secundaria
19. Paries mastoideus I
20. Antrum mastoideum I
21. Aditus ad antrum I
22. Prominentia canalis semicircularis lateralis
23. Prominentia canalis facialis
24. Eminentia pyramidalis
25. Fossa incudis I
26. Sinus posterior I
27. Apertura tympanica canaliculi chordae tympani I
28. Cellulae mastoideae I
29. Cellulae tympanicae I
30. Paries caroticus I
31. Paries membranaceus IV

32. Membrana tympani

33. Pars flaccida II, IV
34. Pars tensa II, IV
35. Plica mallearis anterior IV
36. Plica mallearis posterior IV
37. Prominentia mallearis II
38. Stria mallearis II
39. Umbo membranae tympani II
40. Stratum cutaneum III
41. Anulus fibrocartilagineus III
42. Stratum radiatum III
43. Stratum circulare III
44. Stratum mucosum III

45. Ossicula auditus

46. Stapes V
47. Caput stapedis V
48. Crus anterius V
49. Crus posterius V
50. Basis stapedis V

შუა ყური [დაფის ღრუ]

- სახურავისეული კედელი
დაფზედა ჭიბე
თაღოვანი ნაწილი
საუღლე კედელი
სადგისისებრი შემადგენელი
ლაბირინთისეული კედელი
კარიბჭის სარკმელი
კარიბჭის სარკმლის ფოსო
კონცხი
კონცხის ღარი
კონცხის საყრდენი
დაფის წიაღი
ლოკოკინას სარკმელი
ლოკოკინას სარკმლის ფოსო
ლოკოკინას სარკმლის ქედი
ლოკოკინასებრი შორჩი
დაფის მეორეული აკი
დვრილისებრი კედელი
დვრილისებრი მღვიმე
მღვიმის შესავალი
ლატერალური ნახევარკალოვანი არხის შემადგენელი
სახის არხის შემადგენელი
პირამიდული მკაღლობი
გრდემლის ფოსო
უკანა წიაღი
დაფის სიმიის შიდაკის დაფისკენა ზერელი
დვრილისებრი უგრდემლი
დაფის უგრდემლი
საძილე კედელი
აქისებრი კედელი

დაფის აკი

- მოდუნებული ნაწილი
გაქიმული ნაწილი
ჩაქურჩის წინა ნაოჭი
ჩაქურჩის უკანა ნაოჭი
ჩაქურჩის შემადგენელი
ჩაქურჩის ზოლი
დაფის აკის ქიმი
კანისეული შრე
ბოჭკოვან-ბრტილოვანი რგოლი
სხივისებრი შრე
ირგელოვი შრე
ლორწოვანი შრე

სახმენი ძეგლები

- უზანგი
უზანგის თავი
წინა ფეხი
უკანა ფეხი
უზანგის ფუძე

СРЕДНЕЕ УХО [БАРАБАННАЯ ПОЛОСТЬ]

- Покровная стенка
Надбарабанный карман
Купольная часть
Яремная стенка
Шиловидный выступ
Лабиринтная стенка
Окно преддверья
Ямочка окна преддверья
Мыс
Борозда мыса
Подставка мыса
Барабанный пазуха
Окно улитки
Ямочка окна улитки
Гребешок окна улитки
Улитковидный выступ
Вторичная барабанная перепонка
Сосцевидная стенка
Сосцевидная пещера
Вход в пещеру
Выступ латерального полукружного канала
Выступ лицевого канала
Пирамидальное возвышение
Ямка наковальни
Задняя пазуха
Барабанное отверстие канальца барабанной струны
Сосцевидные ячейки
Барабанные ячейки
Сонная стенка
Перепончатая стенка

Барабанная перепонка

- Обвислая часть
Натянутая часть
Передняя складка молоточка
Задняя складка молоточка
Выступ молоточка
Полоска молоточка
Пупок барабанной перепонки
Кожный слой
Волокнисто-хрящевое кольцо
Лучистый слой
Круговой слой
Слизистый слой

Слуховые косточки

- Стремя
Головка стремени
Передняя ножка
Задняя ножка
Основание стремени



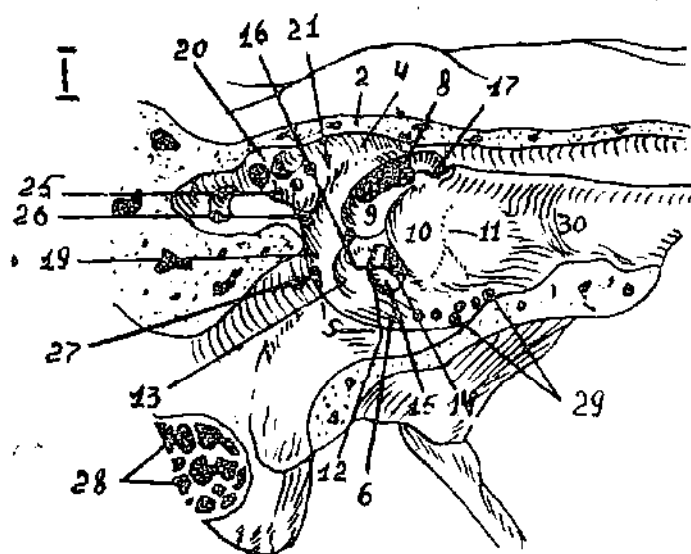

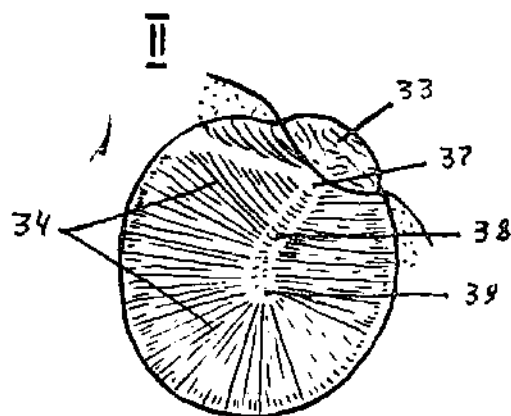

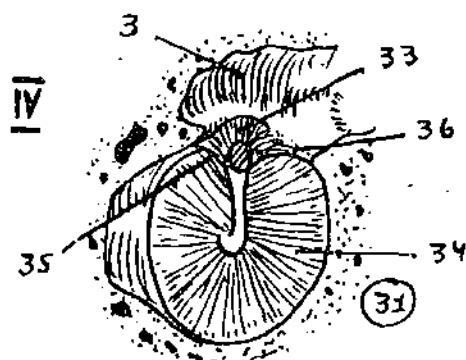

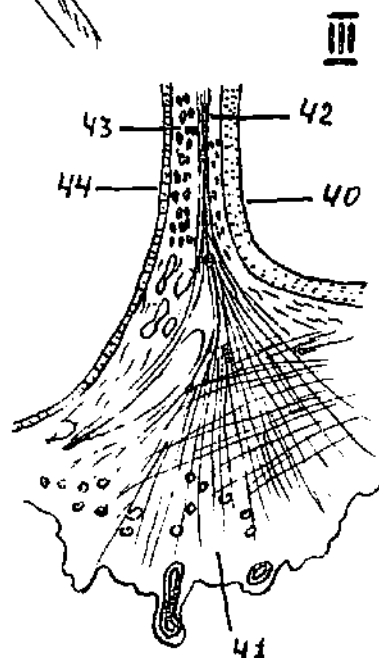

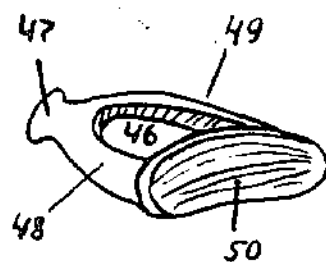

1. Incus I	რდემლი	Наковальня
2. Corpus incudis I	გრდემლის სხეული	Тело наковальни
3. Crus longum I	გრძელი ფეხი	Длинная ножка
4. Processus lenticularis I	ოსპისებრი მორჩი [დინგი]	Чечевицеобразный отросток
5. Crus breve I	მოკლე ფეხი	Короткая ножка
6. Malleus I	ჩაქუჩი	Молоточек
7. Manubrium mallei I	ჩაქუჩის ტარი	Рукоятка молоточка
8. Caput mallei I	ჩაქუჩის თავი	Головка молоточка
9. Collum mallei I	ჩაქუჩის ყელი	Шейка молоточка
10. Processus lateralis I	ლატერალური მორჩი	Боковой отросток
11. Processus anterior I	წინა მორჩი	Передний отросток
12. Articulationes ossiculorum auditus	სასმენი ძვლების სახსრები	Суставы слуховых косточек
13. Articulatio incudomallearis I	გრდემლ-ჩაქუჩის სახსარი	Наковально-молоточковый сустав
14. Articulatio incudostapedia I	გრდემლ-უზანგის სახსარი	Наковально-стремениной сустав
15. Syndesmosis tympanostapedia III	დად-უზანგის სინდესმოზი	Барабанно-стремениной синдесмоз
16. Lig. ossiculorum auditus	სასმენი ძვლების იოგები	Связки слуховых косточек
17. Lig. mallei anterior IV	ჩაქუჩის წინა იოგი	Передняя связка молоточка
18. Lig. mallei superior II, IV	ჩაქუჩის ზემო იოგი	Верхняя связка молоточка
19. Lig. mallei laterale II	ჩაქუჩის ლატერალური იოგი	Боковая связка молоточка
20. Lig. incudis superior II, IV	გრდემლის ზემო იოგი	Верхняя связка наковальни
21. Lig. incudis posterior II, IV	გრდემლის უკანა იოგი	Задняя связка наковальни
22. Membrana stapedis III	უზანგის აკვი	Мембрана стремени
23. Lig. anulare stapedis III	უზანგის რგოლისებრი იოგი	Кольцевая связка стремени
24. Musculi ossiculorum auditus	სასმენი ძვლების კუნთები	Мышцы слуховых косточек
25. M. tensor tympani II, VII	დაფის აკვის გამჭიმავი კუნთი	Мышца, натягивающая барабанную перепонку
26. M. stapedius VI	უზანგის კუნთი	Стремениная мышца
27. Tunica mucosa cavi tympani	დაფის ღრუს ღორწოვანი გარსი	Слизистая оболочка барабанной полости
28. Plica mallearis posterior V	ჩაქუჩის უკანა ნაოჭი	Задняя молоточковая складка
29. Plica mallearis anterior V	ჩაქუჩის წინა ნაოჭი	Передняя молоточковая складка
30. Plica chordae tympani V	დაფის სიმის ნაოჭი	Складка барабанной струны
31. Recessus membranae tympani anterior V	დაფის აკვის წინა ჯიბე	Переднее углубление барабанной перепонки
32. Recessus membranae tympani superior V	დაფის აკვის ზემო ჯიბე	Верхнее углубление барабанной перепонки
33. Recessus membranae tympani posterior V	დაფის აკვის უკანა ჯიბე	Заднее углубление барабанной перепонки
34. Plica incudis V	გრდემლის ნაოჭი	Складка наковальни
35. Plica stapedis VI	უზანგის ნაოჭი	Складка стремени
36. Tuba auditiva	სასმენი ლულა	Слуховая труба
37. Ostium tympanicum tubae auditivae VII	სასმენი ლულის დაფისკენა ხვრელი	Барабанное отверстие слуховой трубы
38. Pars ossea tubae auditivae VII	სასმენი ლულის ძვლოვანი ნაწილი	Костная часть слуховой трубы
39. Isthmus tubae auditivae VII	სასმენი ლულის ყელი	Перешеек слуховой трубы
40. Cellulae pneumaticae VII	ჰაეროვანი უჯრედები	Воздухоносные ячейки
41. Pars cartilaginea tubae auditivae VII	სასმენი ლულის ხრტილოვანი ნაწილი	Хрящевая часть слуховой трубы
42. Cartilago tubae auditivae VII	სასმენი ლულის ხრტილი	Хрящ слуховой трубы
43. Lamina [cartilaginis] medialis VIII	მედიალური ფირფიტა [ხრტილის]	Медialная пластинка [хряща]
44. Lamina [cartilaginis] lateralis VIII	ლატერალური ფირფიტა [ხრტილის]	Боковая пластинка [хряща]
45. Lamina membranacea VII, VIII	აკისებრი ფირფიტა	Перепончатая пластинка
46. Tunica mucosa VIII	ღორწოვანი გარსი	Слизистая оболочка
47. Glandulae tubariae VIII	ლულის ჯირკვლები	Трубные железы
48. Ostium pharyngeum tubae auditivae VII	სასმენი ლულის ხახისკენა ხვრელი	Глоточное отверстие слуховой трубы



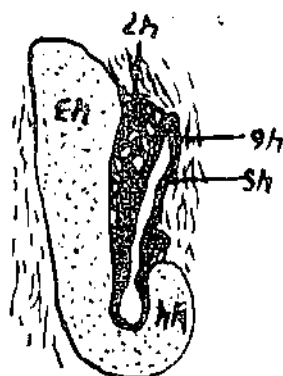

I



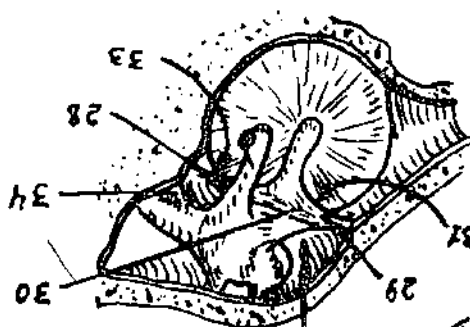

II



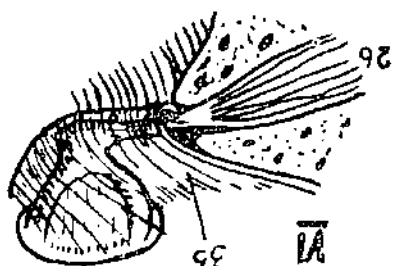

III



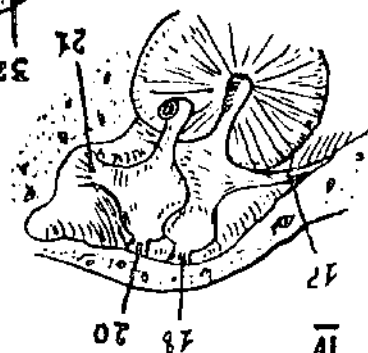

IV



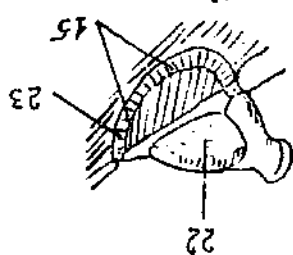

V



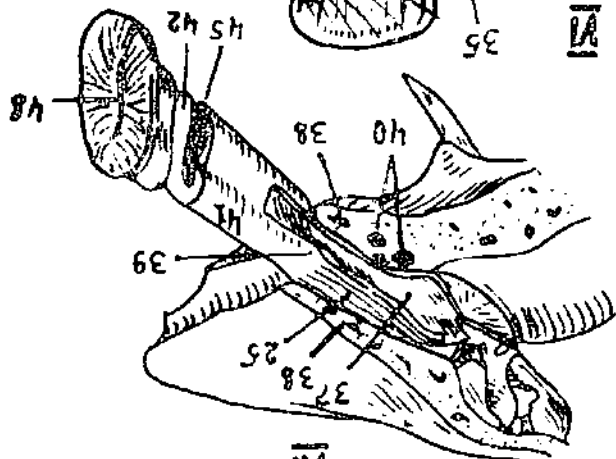

VI



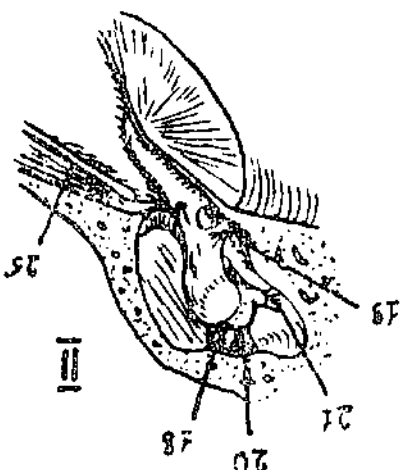

VII



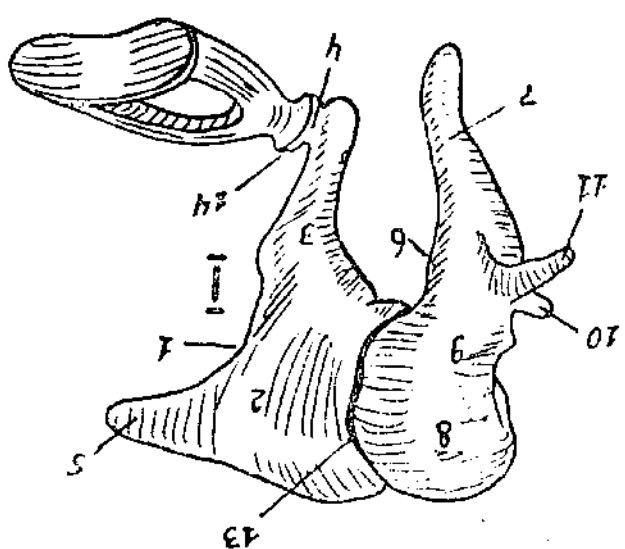

VIII

1. AURIS EXTERNA

2. Meatus acusticus externus I

3. Porus acusticus externus I

4. Incisura tympanica

5. Meatus acusticus externus cartilagineus I

6. Cartilago meatus acustici II

7. Incisura cartilaginis meatus acustici II

8. Lamina tragi II

9. Auricula

10. Lobulus auriculae III, IV

11. Cartilago auriculae II

12. Helix IV

13. Crus helices III, IV

14. Spina helices II

15. Cauda helices II

16. Anthelix IV

17. Fossa triangularis IV

18. Crura anthelices IV

19. Scapha IV

20. Concha auriculae

21. Cymba conchae IV

22. Cavum conchae IV

23. Antitragus IV

24. Tragus IV

25. Incisura anterior [auris] III

26. Incisura intertragica IV

27. (Tuberculum auriculae) IV

28. (Apex auriculae) III

29. Sulcus auriculae posterior IV

30. (Tuberculum supratragicum) IV

31. Isthmus cartilaginis auris V

32. Incisura terminalis auris V

33. Fissura antitragohelicina V

34. Sulcus anthelices transversus V

35. Sulcus cruris helices V

36. Fossa anthelices V

37. Eminentia conchae V

38. Eminentia scaphae V

39. Eminentia fossae triangularis V

40. Lig. auricularia

41. Lig. auriculare anterius VI

42. Lig. auriculare superius VI

43. Lig. auriculare posterius VII

44. M. helices major VI

45. M. helices minor VI

46. M. tragus VI

47. M. pyramidalis auriculae VI

48. M. antitragicus VI

49. M. transversus auriculae VII

50. M. obliquus auriculae VII

51. (M. incisurae helices) VII

გარეთა ყური

გარეთა სასმენი მილი

გარეთა სასმენი ხვრელი

დაფის ნაკვეთი

ხრტილოვანი გარეთა სასმენი მილი

სასმენი მილის ხრტილი

სასმენი მილის ხრტილის ნაკვეთი

წინასახურის ფორფიტა

ყურის ნივარა

ყურის ბიბილო [წილაკი]

ყურის ნივარის ხრტილი

ქველი

ქველის ფეხი

ქველის წვეტი

ქველის კედი

წინა ქველი

სამკუთხა ფოსო

წინა ქველის ფეხები

ნაღი

ყურის ნივარა

ნივარის ჩაღრმავება

ნივარის ღრუ

უკანა სახური

წინა სახური

[ყურის] წინა ნაკვეთი

სახურთაშორისი ნაკვეთი

(ყურის ნივარის ბორცვი)

[ყურის ნივარის მწვერვალი]

ყურის ნივარის უკანა ღარი

(წინა სახურის ზედა ბორცვი)

ყურის ხრტილის ყელი, შევიწროება

ყურის ტერმინალური ნაკვეთი

ქველ-უკანასახურის ნაპრალი

წინა ქველის განივი ღარი

ქველის ფეხის ღარი

წინა ქველის ფოსო

ნივარის მაღლობი

ნაღის მაღლობი

სამკუთხა ფოსოს მაღლობი

ყურის ნივარის იოგები

ყურის წინა იოგი

ყურის ზემო იოგი

ყურის უკანა იოგი

ქველის დიდი კუნთი

ქველის მცირე კუნთი

წინა სახურის კუნთი

ყურის ნივარის პირამიდული კუნთი

უკანა სახურის კუნთი

ყურის ნივარის განივი კუნთი

ყურის ნივარის ირბი კუნთი

(ქველის ნაკვეთის კუნთი)

НАРУЖНОЕ УХО

Наружный слуховой проход

Наружное слуховое отверстие

Барabanная вырезка

Хрящевой наружный слуховой проход

Хрящ слухового прохода

Вырезка хряща слухового прохода

Пластика козелка

Ушная раковина

Ушная доля, или мочка

Хрящ ушной раковины

Завиток

Ножка завитка

Ость завитка

Хвост завитка

Противозавиток

Треугольная ямка

Ножки противозавитка

Ладья

Раковина уха

Челнок раковины

Полость раковины

Противокозелок

Козелок

Передняя вырезка [уха]

Межкозелковая вырезка

(Бугорок ушной раковины)

(Верхушка ушной раковины)

Задняя борозда ушной раковины

(Надкозелковый бугорок)

Перешеек хряща уха

Концевая вырезка уха

Противокозелково-завитковая щель

Поперечная бороздка противозавитка

Борозда ножки завитка

Ямка противозавитка

Возвышение раковины

Возвышение ладьи

Возвышение треугольной ямки

Ушные связки

Передняя ушная связка

Верхняя ушная связка

Задняя ушная связка

Большая мышца завитка

Малая мышца завитка

Козелковая мышца

Пирамидальная мышца ушной

раковины

Противокозелковая мышца

Поперечная мышца ушной раковины

Косая мышца ушной раковины

(Мышца вырезки завитка)



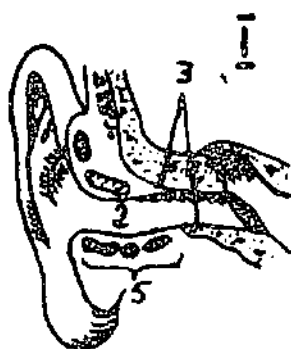

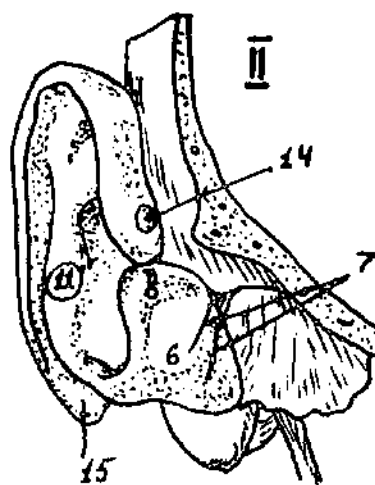

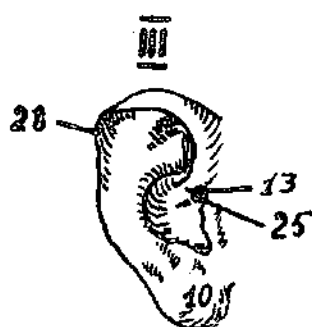

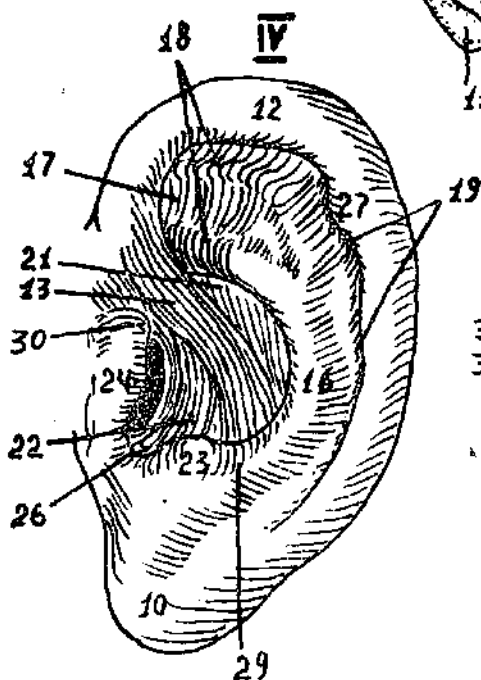

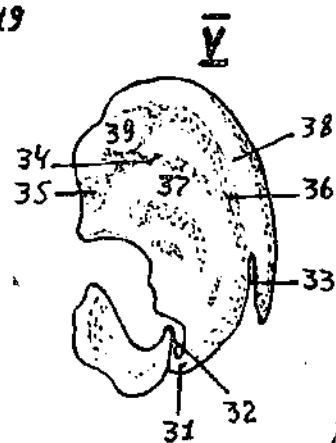

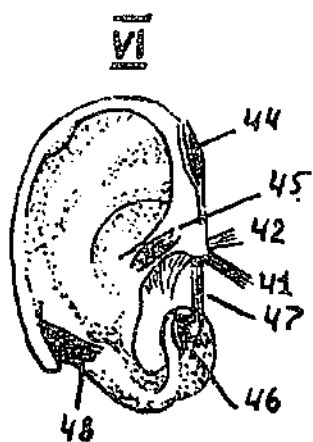

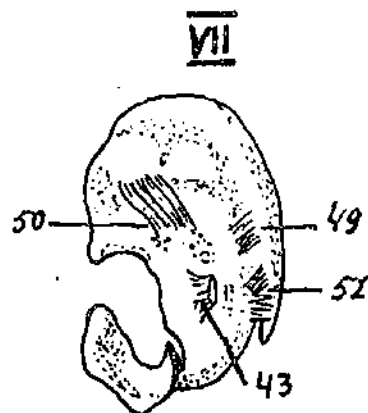

1. ORGANUM OLFACTUS

2. Regio olfactoria tunica mucosae nasi IV
3. Glandulae olfactoriae II

4. ORGANUM GUSTUS

5. Caliculus gustatorius III
6. Porus gustatorius III

7. INTEGUMENTUM COMMUNE

8. Cutis
9. Sulci cutis I
10. Cristae cutis I
11. Retinacula cutis I
12. Toruli tactiles V
13. (Foveola coecigea) VI
14. Retinaculum caudale VI
15. Epidermis I
16. Stratum corneum I
17. Stratum lucidum I
18. Stratum granulosum I
19. Stratum spinosum I
20. Stratum basale [cylindricum] I
21. Corium [Dermis] I
22. Stratum papillare I
23. Papillae I
24. Stratum reticulare I
25. Tela subcutanea I
26. Panniculus adiposus I
27. Corpuscula nervosa terminalia
28. Corpuscula bulboides VIII
29. Corpuscula lamellosa I
30. Corpuscula tactus I
31. Corpuscula genitalia VIII
32. Menisci tactus VII
33. Corpuscula articularia

34. Pili
35. Lanugo
36. Capilli
37. Supercilia
38. Cilia
39. Barba
40. Tragi
41. Vibrissae
42. Hirci
43. Pubes
44. Folliculus pili I
45. Papilla pili I
46. Scapus pili I
47. Radix pili I
48. Bulbus pili I
49. Mm. arrectores pilorum I
50. Flumina pilorum IX
51. Vortices pilorum IX
52. Cruces pilorum IX

შეფხვის ორგანო

ცხვირის ღორწოვანი გარსის ყნოსვის
მიდამო
ყნოსვის ჯირკვლები

გემოვნების ორგანო

გემოვნების კვირტი
გემოვნების ფორი

სამართო საფარველი

კანი
კანის ღარები
კანის ქედები
კანის საშუალები
შეხების მორგებები
(კუდისუხის ფოსო)
კუდისუხის საშუალები
ეპიდერმისი
ჩრდეთი შრე
ელვარე შრე
მარცვლოვანი შრე
წვეტებოვანი შრე
ბაზალური [ცილინდრული] შრე

საკუთრივ კანი
ღვრილოვანი შრე
ღვრილები
ბადისებრი შრე
კანქვეშა შემაერთებელი ქსოვილი
კანქვეშა ცხიმიანი ჩანაფენი
ტერმინალური ნერვული სხეულები
ბოლქვისებრი სხეულები
ფირფიტოვანი სხეულები
შეხების სხეულები
სასტესო სხეულები
შეხების მენისკები
სახაზრე სხეულები

თმა
ღიწლი, გიწლი
თავის თმა
წარბები
წამწამები
წვერი
ჯუღის თმა
ნესტოების თმა
ოღლის თმა
ბოქვენის თმა
თმის პარკი
თმის ღვრილი
თმის ღვრი
თმის ძირი, ფესვი
თმის ბოლქვი
თმის გამშართებული კუნთები
თმის მიმართულება
ქორბები
თმის ჯვარედინები

ОРГАН ОБОНЯНИЯ

Обонятельная область слизистой
оболочки носа
Обонятельные железы

ОРГАН ВКУСА

Вкусовая почка
Вкусовой ход

ОБЩИЙ ПОКРОВ

Кожа
Бородавки кожи
Гребешки кожи
Удерживатели кожи
Осязательные валлики
(Колпиковая ямочка)
Хвостовой удерживатель
Эпидермис
Роговой слой
Прозрачный слой
Зернистый слой
Шиповатый слой
Основной [цилиндрический] слой

Собственно кожа
Сосочковый слой
Сосочки
Сетчатый слой
Подкожная основа
Жировые отложения
Концевые нервные тельца
Луковичнообразные тельца
Пластиночные тельца
Осязательные тельца
Половые тельца
Осязательные мениски
Суставные тельца

Волосы
Пушок
Волосы головы
Брови
Ресницы
Борода
Волосы уха
Волосы коздрей
Волосы подмышки
Волосы лобка
Мешочек волоса
Сосочек волоса
Стержень волоса
Корень волоса
Луковичка волоса
Мышцы, поднимающие волосы
Дуорожка волос
Вихри волос
Перекресты волос



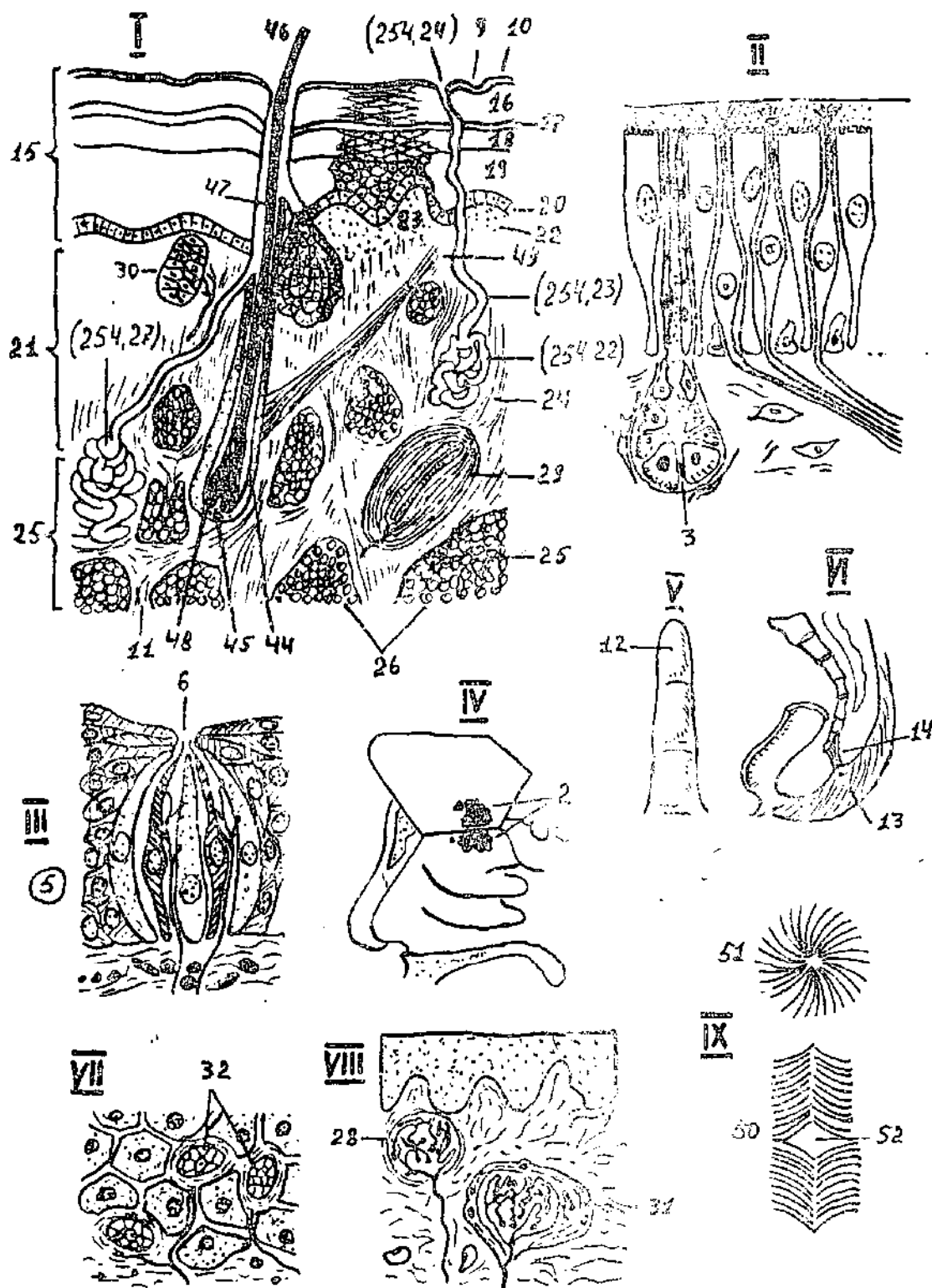

1. Unguis	ფრჩხილი	Палец
2. Matrix unguis I, II	ფრჩხილის საწოლი	Ложка ногтя
3. Cristae matricis unguis IV	ფრჩხილის საწოლის კედლები	Гребенки ложки ногтя
4. Sulcus matricis unguis II, III	ფრჩხილის საწოლის ღარი	Борода ложки ногтя
5. Sinus unguis I	ფრჩხილის წილი	Ногтевая пазуха
6. Vallum unguis II	ფრჩხილის მორგე	Валик ногтя
7. Corpus unguis III	ფრჩხილის სხეული	Тело ногтя
8. Radix unguis IV	ფრჩხილის ძირი, ფესვი	Корень ногтя
9. Lunula I, III	ხალი	Луночка
10. Margo occultus IV	დაფარული კიდე	Скрытый край
11. Margo lateralis III	ლატერალური კიდე	Боковой край
12. Margo liber III	თავისუფალი კიდე	Свободный край
13. Perionych	ფრჩხილის საწოლის კიდე	Край ложки ногтя
14. Eponychium I	ფრჩხილზედა ფირფიტა	Надногтевая пластинка
15. Hyponychium I	ფრჩხილქვეშა ფირფიტა	Подногтевая пластинка
16. Stratum corneum unguis II	ფრჩხილის რქოვანი შრე	Роговой слой ногтя
17. Stratum germinativum unguis I, II	ფრჩხილის გერმინატიული [საზრდელი] შრე	Ростковый слой ногтя
18. Retinacula unguis I	ფრჩხილის საბმელები	Удерживатели ногтя
19. Glandulae cutis	კანის ჭირკვლები	Железы кожи
20. Gl. glomiformes	გორგლისებრი ჭირკვლები	Клубочковидные железы
21. Gl. sudoriferae 253, I	ოფლის ჭირკვლები	Потовые железы
22. Corpus gl. sudoriferae 253, I	ოფლის ჭირკვლის სხეული	Тело потовой железы
23. Ductus sudoriferus 253, I	ოფლის სადინარი	Потовой проток
24. Porus sudoriferus 253, I	საოფლე ფორთ	Потовая пора
25. Gl. circumanales	ყითას ირგვლივ ჭირკვლები	Вокругзаднепроходные железы
26. Gl. ceruminosae	ცვილის [გოგირდის] ჭირკვლები	Восковые железы
27. Gl. sebaceae 253, I	ქონის ჭირკვლები	Сальные железы
28. Mamma	მუძე	Грудь
29. Papilla mammae V, VII	მუძეს დვრილი	Грудной сосок
30. Corpus mammae	მუძეს სხეული	Тело груди
31. Glandula mammaria	სარძევე ჭირკვლი	Молочная железа
32. Lobi glandulae mammariae V	სარძევე ჭირკვლის წილები	Доли молочной железы
33. Lobuli glandulae mammariae V	სარძევე ჭირკვლის წილაკები	Дольки молочной железы
34. Ductus lactiferi V	რძის სადინარები	Млечные протоки
35. Sinus lactiferi V	რძის სინუსები	Млечные синусы
36. Areola mammae VII	დვრილის ბაი	Околососковый кружок груди
37. Glandulae areolares VII	დვრილის ბაის ჭირკვლები	Железы околососкового кружка
38. Mamma masculina	მამაკაცის მუძე	Мужская грудь
39. Mammae accessoriae. [femininae et masculinae] VI	(დამატებითი მუძეები) [ქალისა და მამაკაცის]	(Добавочная грудь) [женская и мужская]
40. Ligg. suspensoria mammae V	მუძეს საყიდი იოგებმა	Связки, поддерживающие грудь



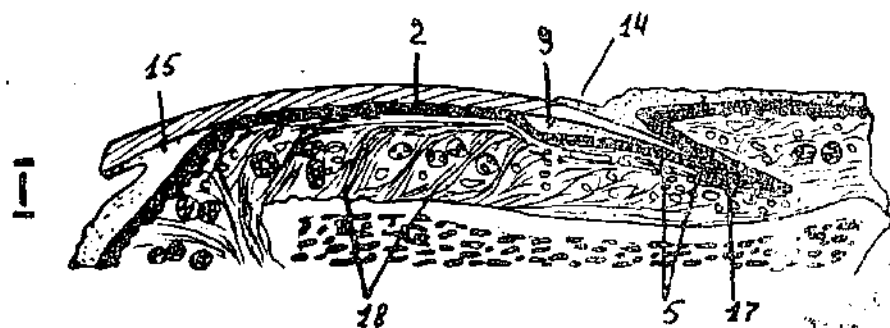

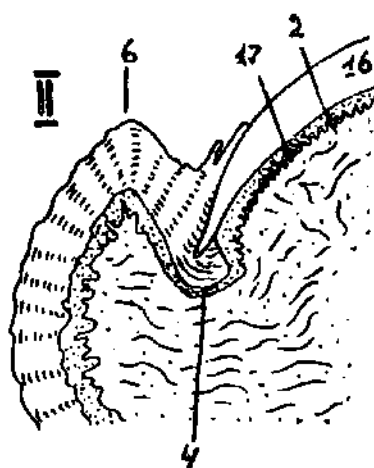

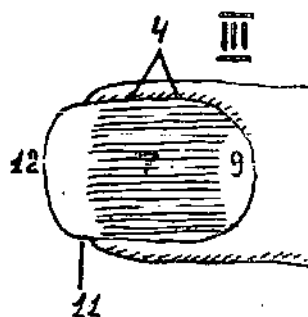

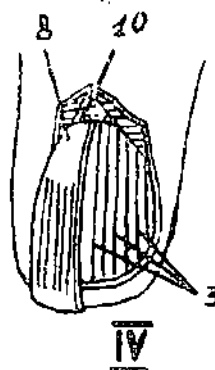

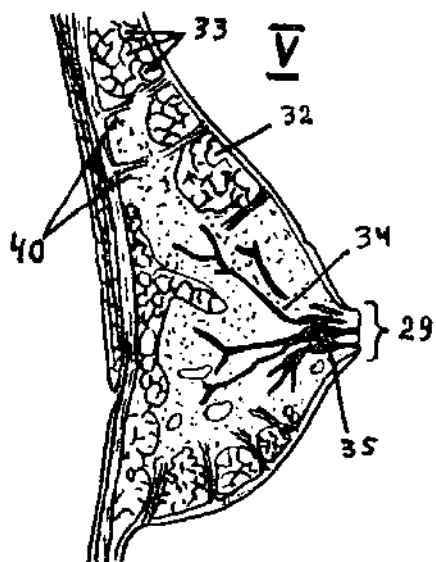

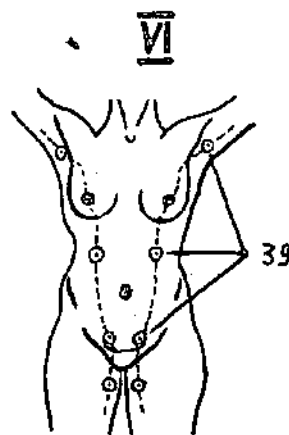

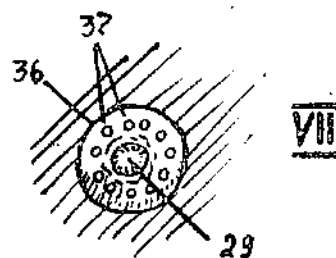

1. REGIONES CORPORIS

სხეულის მიდამოები

ОБЛАСТИ ТЕЛА

2. Linea mediana anterior II წინა შუა ხაზი
3. Linea mediana posterior III უკანა შუა ხაზი
4. Linea mammaria [L. medioclavicularis] II დეგრის ხაზი [ლაინის შუა ხაზი]
5. Linea axillaris II ილიის ხაზი
6. Linea scapularis III ბეჭის ხაზი

Передняя срединная линия
Задняя срединная линия
Грудная линия [Срединно-ключичная линия]
Подкрыльцовая линия
Лопаточная линия

7. REGIONES CAPITIS

თავის მიდამოები

ОБЛАСТИ ГОЛОВЫ

8. Regio frontalis I შუბლის მიდამო
9. Regio parietalis I თემის მიდამო
10. Regio occipitalis I, III კეფის მიდამო
11. Regio temporalis I საფეთქლის მიდამო
12. Regio infratemporalis I საფეთქელქვედა მიდამო

Лобная область
Темечная область
Затылочная область
Височная область
Подвисочная область

18. REGIONES FACIEI

ხახის მიდამოები

ОБЛАСТИ ЛИЦА

14. Regio nasalis I ცხვირის მიდამო
15. Regio oralis I პირის მიდამო
16. Regio mentalis I ნიკაპის მიდამო
17. Regio orbitalis I თვალბუდის მიდამო
18. Regio infraorbitalis I თვალბუდის ქვედა მიდამო
19. Regio buccalis I ლოყის მიდამო
20. Regio zygomatica I ყვრიშალის მიდამო
21. Regio parotideomasseterica I ყბაყურ-საღეჭი მიდამო

Носовая область
Ротовая область
Подбородочная область
Глазничная область
Подглазничная область
Щечная область
Скулочная область
Околоушно-жевательная область

22. REGIONES COLLI

კისრის მიდამოები

ОБЛАСТИ ШЕИ

23. Regio colli anterior I კისრის წინა მიდამო
24. Trigonum submandibulare I ქვედაყბისქვეშა სამკუთხედი
25. Trigonum caroticum I საძილე სამკუთხედი
26. Regio sternocleidomastoidea I მკერდ-ლაინ-დეგრისებრი მიდამო
27. Fossa supraclavicularis minor I ლაინზედა მცირე ფოსო
28. Regio colli lateralis I კისრის ლატერალური მიდამო
29. Trigonum omoclaviculare [Fossa supraclavicularis major] I ბეკ-ლაინის სამკუთხედი [ლაინზედა დიდი ფოსო]
30. Regio colli posterior III კისრის უკანა მიდამო

Передняя область шеи
Подчелюстной треугольник
Сосновый треугольник
Грудно-ключично-сосцевидная область
Малая надключичная ямка
Боковая область шеи
Лопаточно-ключичный треугольник [Большая надключичная ямка]
Задняя область шеи

31. REGIONES RECTORIS

გულმკერდის მიდამოები

ОБЛАСТИ ГРУДИ

32. Regio infraclavicularis II ლაინქვეშა მიდამო
33. Regio mammaria II ძუძუს მიდამო
34. Regio axillaris II ილიის მიდამო
35. Fossa axillaris II ილიის ფოსო

Подключичная область
Область грудной железы
Подкрыльцовая область
Подкрыльцовая ямка

1. REGIONES ABDOMINIS

2. Regio hypochondrica [dext. et sin.] II
3. Regio epigastrica II
4. Regio lateralis [dext. et sin.] II
5. Regio umbilicalis II
6. Regio inguinalis [dext. et sin.] II
7. Regio pubica II

მუცლის მიდამოები

- ფერდქვეშა მიდამო [მარჯვენა და მარცხენა]
მუცლის ზედა [ეპიგასტრიული] მიდამო
ლატერალური მიდამო [მარჯვენა და მარცხენა]
ჭიპის მიდამო
სასარდულის მიდამო [მარჯვენა და მარცხენა]
ბოქვენის მიდამო

ОБЛАСТИ ЖИВОТА

- Подхрящевая область [правая и левая]
Надчревная область
Боковая область [правая и левая]
Пупочная область
Паховая область [правая и левая]
Лобковая область

8. REGIONES DORSI

9. Regio vertebralis I
10. Regio sacralis I, III
11. Regio scapularis I
12. Regio infrascapularis I
13. Regio lumbalis I

ზურგის მიდამოები

- ხერხემლის მიდამო
ვაგის მიდამო
ბეჭის მიდამო
ბეჭქვეშა მიდამო
წელის მიდამო

ОБЛАСТИ СПИНЫ

- Позвоночная область
Крестцовая область
Лопаточная область
Подлопаточная область
Поясничная область

14. REGIO PERINEALIS

15. Regio analis III
16. Regio urogenitalis III

შორისის მიდამო

- ცოცის მიდამო
შარდ-სასქესო მიდამო

ОБЛАСТЬ ПРОМЕЖНОСТИ

- Заднепроходная область
Мочеполовая область

17. REGIONES MEMBRI SUPERIORIS

18. Regio deltoidea I, II
19. Regio brachii anterior II
20. Regio brachii posterior I
21. Regio cubiti anterior II
22. Fossa cubitalis II
23. Regio cubiti posterior I
24. Regio antebrachii anterior I, II
25. Regio antebrachii posterior I, II
26. Dorsum manus II
27. Palma manus I

ზემო კიდურის მიდამოები

- დელტისებრი მიდამო
მხრის წინა მიდამო
მხრის უკანა მიდამო
იდაყვის წინა მიდამო
იდაყვის ფოსო
იდაყვის უკანა მიდამო
წინამხრის წინა მიდამო
წინამხრის უკანა მიდამო
ხელის ზურგი
ხელისხული

ОБЛАСТИ ВЕРХНЕЙ КОНЕЧНОСТИ

- Дельтовидная область
Передняя область плеча
Задняя область плеча
Передняя область локтя
Локтевая ямка
Задняя область локтя
Передняя область предплечья
Задняя область предплечья
Тыл кисти
Ладонь кисти

28. REGIONES MEMBRI INFERIORIS

29. Regio glutea I
 30. Regio femoris anterior II
 31. Trigonum femorale II
 32. Regio femoris posterior I
 33. Regio genus anterior II
 34. Regio genus posterior I
 35. Fossa poplitea I
 36. Regio cruris anterior II
 37. Regio cruris posterior I
 38. Regio calcanea I
 39. Dorsum pedis II
 40. Planta pedis I
- 258

შვემო კიდურის მიდამოები

- ღუნდულის მიდამო
ბარძაყის წინა მიდამო
ბარძაყის სამკუთხედი
ბარძაყის უკანა მიდამო
მუხლის წინა მიდამო
მუხლის უკანა მიდამო
მუხლქვეშა ფოსო
წვივის წინა მიდამო
წვივის უკანა მიდამო
ჭუსლის მიდამო
ტერფის ზურგი
ტერფის ძირი

ОБЛАСТИ НИЖНЕЙ КОНЕЧНОСТИ

- Ягодичная область
Передняя область бедра
Бедренный треугольник
Задняя область бедра
Передняя область колена
Задняя область колена
Подколенная ямка
Передняя область голени
Задняя область голени
Пяточная область
Тыл стопы
Подошва стопы



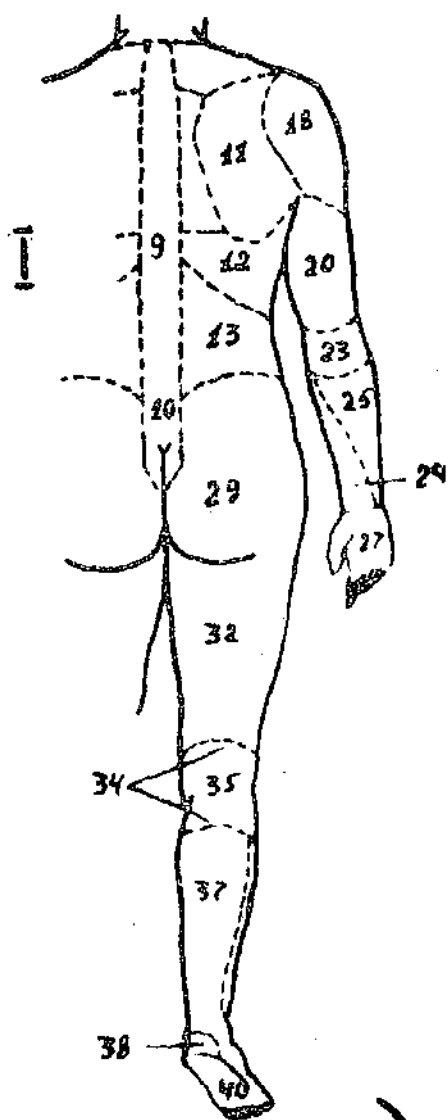

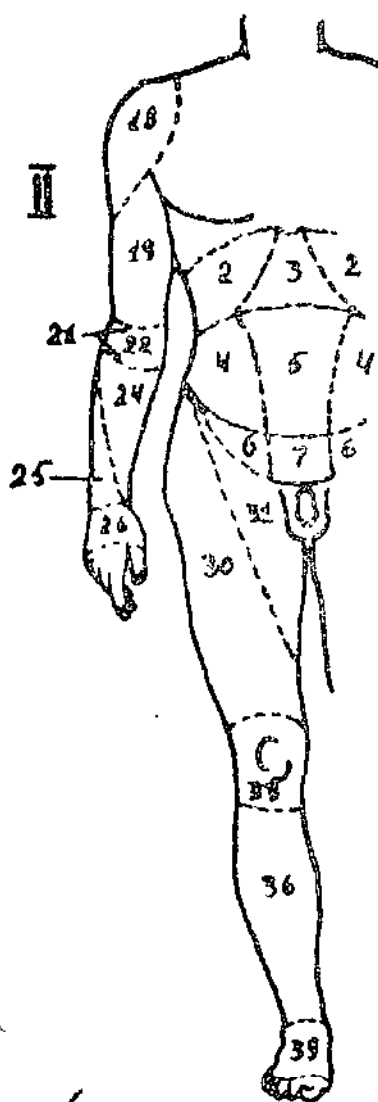

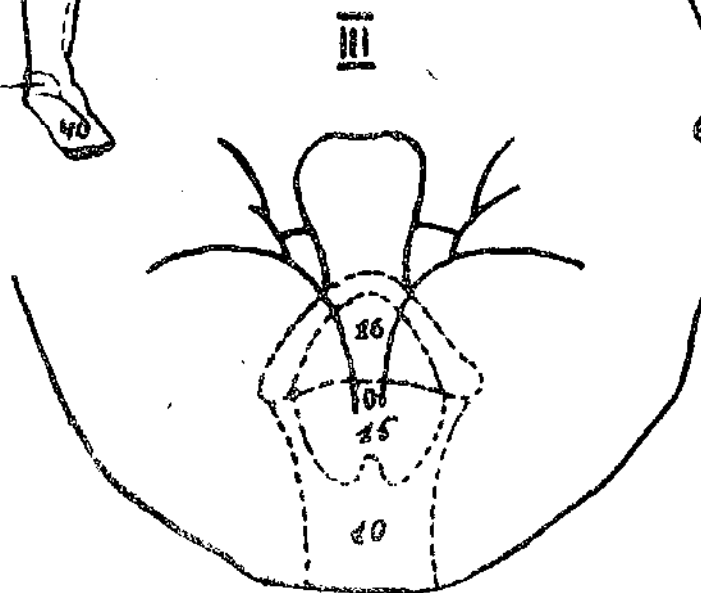

TRACTUS ET NUCLEI SYSTEMATIS NERVOSI CENTRALIS

1. Tr. pyramidales I
2. Fibræ corticonucleares
3. Decussatio pyramidum [D. motoria]
4. Tr. corticospinalis [pyramidalis] anterior
5. Tr. corticospinalis [pyramidalis] lateralis
6. Thalamus I, V
7. Nucl. lentiformis I
8. Nucl. caudatus I, V
9. Tr. tectospinalis II
10. Tr. spinotectalis II
11. Lamina tecti II
12. Colliculus superior II
13. Colliculus inferior II
14. Lemniscus lateralis III
15. Tractus opticus II
16. Nucl. arcuati III
17. Nucl. gracilis III
18. Nucl. cuneatus III
19. Fibræ arcuatae externae ventrales III
20. Fibræ arcuatae externae dorsales III
21. Pedunculus cerebellaris inferior III
22. Tr. olivocerebellaris III
23. Tr. spinocerebellaris posterior III
24. Nucl. interstitialis IV, V
25. Nucl. n. oculomotorii IV
26. Nucl. n. trochlearis IV
27. Nucl. n. abducentis IV
28. Nucl. n. vestibulocochlearis IV
29. Nucl. n. accessorii IV
30. Fasciculus longitudinalis medialis IV, V
31. Tr. vestibulospinalis IV
32. Hypothalamus V
33. Putamen V
34. Globus pallidus V
35. Corpus callosum V
36. Nucl. ruber V
37. Substantia nigra V
38. Nucl. subthalamicus V
39. Fasc. corticohthalmici V
40. Commissura posterior V
41. Tr. rubrospinalis V
42. Fasciculi rubroreticulares V
43. Tr. reticulospinalis V
44. Tr. supraopticohypophysialis 199, IV

ცენტრალური ნერვული სისტემის ტრაქტები და ბირთვები

- პირამიდული ტრაქტები
ქერქ-პირთვების ბოჭკოები
პირამიდების ჯვარედინი [მამოძრავებელი ჯვარედინი]
ქერქ-ზურგის ტვინის (კორტიკოსპინალური) [პირამიდული] წინა ტრაქტი
ქერქ-ზურგის ტვინის (კორტიკოსპინალური) [პირამიდული] ლატერალური ტრაქტი
მხედველობის ბორცვი
ოსისებრი ბირთვი
კუდიანი ბირთვი
სახურავ-ზურგის ტვინის [ტექტოსპინალური] ტრაქტი
ზურგისტვინ-სახურავის [სპონოტექტორი] ტრაქტი
სახურავის ფირფიტა
ზემო გორაკი
ქვემო გორაკი
ლატერალური მარუფი
მხედველობის ტრაქტი
რკალოვანი ბირთვები
ნაზი ბირთვი
სოლისებრი ბირთვი
ვენტრალური გარეთა რკალოვანი ბოჭკოები
დორსალური გარეთა რკალოვანი ბოჭკოები
ნათების ქვემო ფეხი
ოლივა-ნათების ტრაქტი
ზურგისტვინ-ნათების უკანა ტრაქტი
შუალედური ბირთვი
თვალის მამოძრავებელი ნერვის ბირთვი
კალისებრი ნერვის ბირთვი
განშვიდებული ნერვის ბირთვი
კარიბჭე-ლოკოვის ნერვის ბირთვი
დამატებითი ნერვის ბირთვი
მედიალური გასწვრივი კონა
კარიბჭე-ზურგის ტვინის [ფესტიბულოსპინალური] ტრაქტი
მხედველობის ბორცვქვეშა მიდამო
ჩენჩო
მერთალი სფერო
კორიანი სფერო
წითელი ბირთვი
შავი ნივთიერება
მხედველობის ბორცვქვეშა ბირთვი
ქერქ-მხედველობის ბორცვის [კორტიკოტალამური] კონები
უკანა შესართავი
წითელბირთვ-ზურგის ტვინის [რუბროსპინალური] ტრაქტი
წითელბირთვ-ბადისებრი [რუბროტექტორული] კონები
ბადისებრი-ზურგის ტვინის [რეტიკულოსპინალური] ტრაქტი
სუბოპტიკურ-ჰიპოფიზური ტრაქტი

ПУТИ И ЯДРА ЦЕНТРАЛЬНОЙ НЕРВНОЙ СИСТЕМЫ

- Пирамидные пути
Корково-ядерные волокна
Перекрест пирамид [двигательный перекрест]
Передний корково-спинномозговой [пирамидный] путь
Боковой корково-спинномозговой [пирамидный] путь
(Зрительный) бугор
Чечвицеобразное ядро
Хвостатое ядро
Покрывечно-спинномозговой путь
Спинно-покрывечный путь
Пластика крыши
Верхний холмик
Нижний холмик
Боковая петля
Зрительный путь
Дугообразные ядра
Тонкое ядро
Клиновидное ядро
Вентральные шаровые дугообразные волокна
Дорсальные шаровые дугообразные волокна
Нижняя мозжечковая ножка
Оливо-мозжечковый путь
Задний спинно-мозжечковый путь
Промежуточное ядро
Ядро глазодвигательного нерва
Ядро блуждающего нерва
Ядро отводящего нерва
Ядро преддверно-улиткового нерва
Ядро добавочного нерва
Медиальный продолженный пучок
Преддверно-спинномозговой путь
Подбугорная область
Скорлупа
Бледный шар
Мозолистое тело
Красное ядро
Черное вещество
Подбугорное ядро
Корково-бугорные пучки
Задняя связка
Красноядерно-спинномозговой путь
Красноядерно-сетчатые пучки
Сетчато-спинномозговой путь
Надзрительно-гипофизарный путь



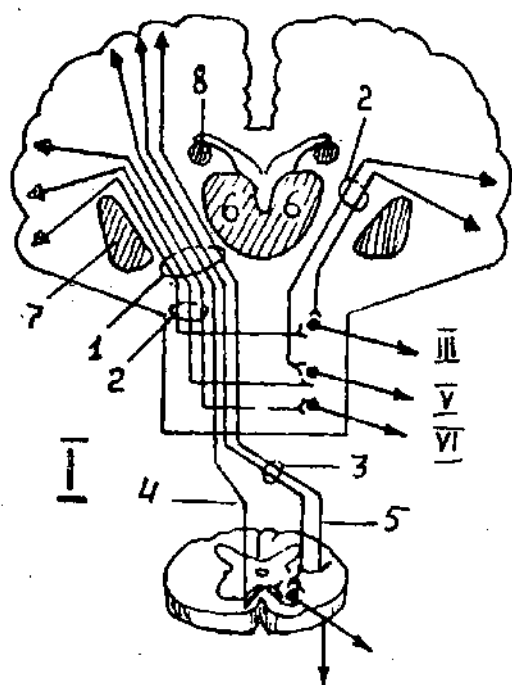

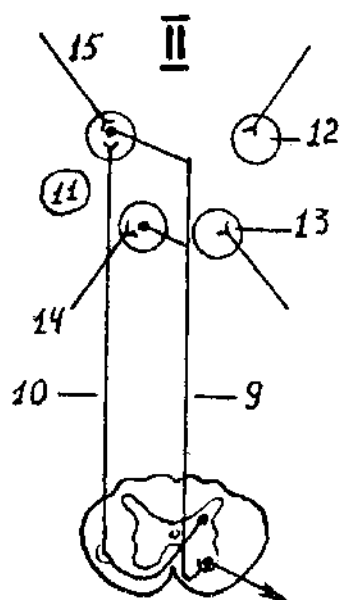

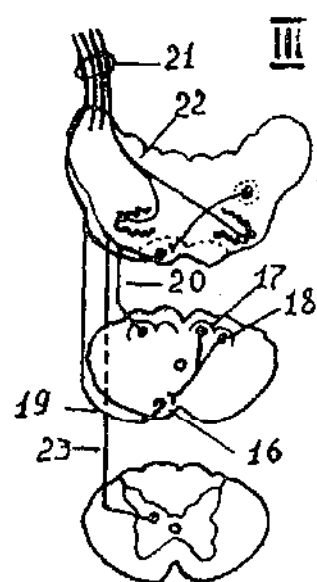

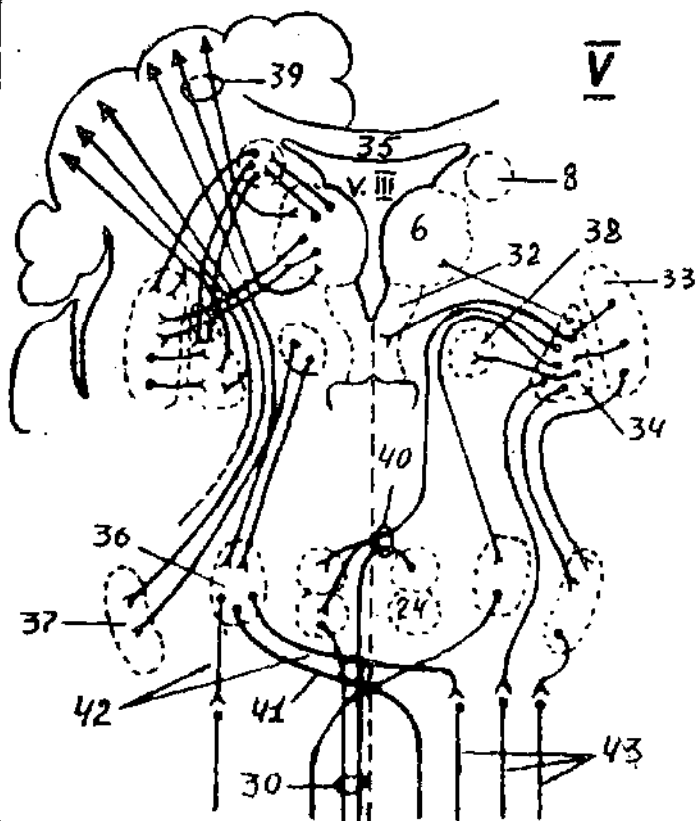

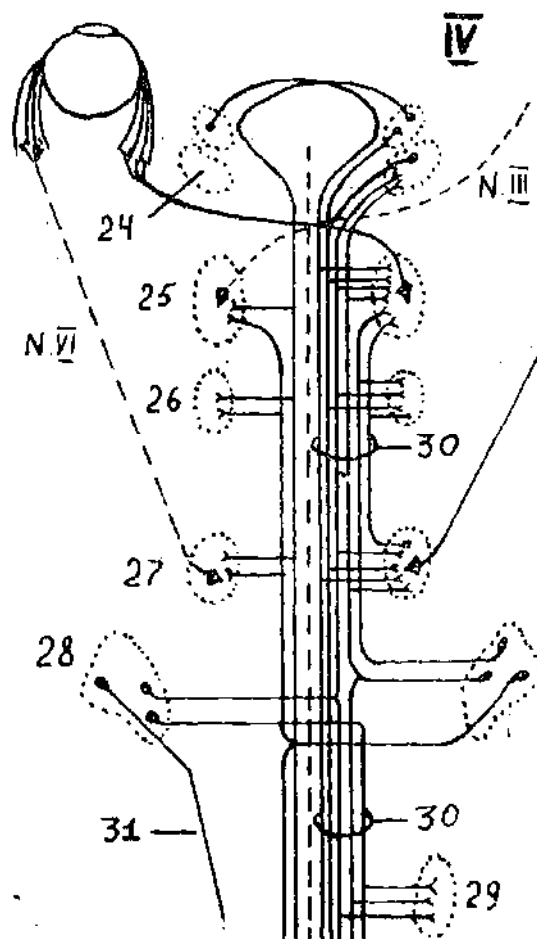

1. Fornix I	თალი	Свод
2. Commissura fornicis I	თალის შესართავი	Спайка свода
3. Fasc. mamillothalamicus I	ღვრილ-მხედველობის ბორცვის [მამილოთალამური] კონა	Сосково-бугорный пучок
4. Fasc. mamillotegmentalis I	ღვრილ-ქერის კონა	Сосково-покрышечный пучок
5. Tr. olfactorius I	ყნოსვის ტრაქტი	Обонятельный путь
6. Fasc. retroflexus I	შებრუნებული კონა	Отогнутый пучок
7. Stria terminalis I	სასაზღვრო ზოლი	Концевая полоска
8. Stria medullaris thalami I	მხედველობის ბორცვის ტვინოვანი ზოლი	Мозговая полоска [зрительного] бугра
9. Stria longitudinalis medialis I	მედიალური გასწვრივი ზოლი	Медная продольная полоска
10. Stria longitudinalis lateralis I	ლატერალური გასწვრივი ზოლი	Боковая продольная полоска
11. Habenula I	საღივე	Поводок
12. Hippocampus I	ზღვის ცხენი	Морской конек
13. Corpus callosum I	კორპიანი სხეული	Мозолистое тело
14. Nucl. interpeduncularis I	ფეხთაშუა ბირთვი	Межжировое ядро
15. Corpus amygdaloideum I	ნუშისებრი სხეული	Миндалевидное тело
16. Striae olfactoriae I	ყნოსვის ზოლები	Обонятельные полоски
17. Thalamus II, III, IV	მხედველობის ბორცვი	(Зрительный) бугор
18. Nucl. lentiformis II, III	ოსისებრი ბირთვი	Чечевичкообразное ядро
19. Nucl. motorius n. trigemini II	სამწვერა ნერვის მამოძრავებელი ბირთვი	Двигательное ядро тройничного нерва
20. Nucl. tractus mesencephalici n. trigemini II	სამწვერა ნერვის მეზენცეფალური [შუა ტვინის] ტრაქტის ბირთვი	Ядро среднечеребного пути тройничного нерва
21. Nucl. tr. spinalis n. trigemini II	სამწვერა ნერვის სპინალური [ხერგის ტვინის] ტრაქტის ბირთვი	Ядро спинномозгового пути тройничного нерва
22. Lemniscus trigeminalis II	სამწვერა მარყუევი	Тройничная петля
23. Nucl. n. facialis II	სახის ნერვის ბირთვი	Ядро лицевого нерва
24. Nucl. n. hypoglossi II	ენისქვეშა ნერვის ბირთვი	Ядро подъязычного нерва
25. Fasciculus gracilis III	ნაზი კონა	Тонкий пучок
26. Fasciculus cuneatus III	სოლისებრი კონა	Клиновидный пучок
27. Nucl. gracilis III	ნაზი ბირთვი	Тонкое ядро
28. Nucl. cuneatus III	სოლისებრი ბირთვი	Клиновидное ядро
29. Fibrae arcuatae internae III	შეგნითა რკალოვანი ბოჭკოები	Внутренние дугообразные волокна
30. Decussatio lemniscorum [D. sensoria] III	მარყუეტთა ჯვარედინი [შგრძნობითი ჯვარედინი]	Перекрест петель [чувствительный перекрест]
31. Lemniscus medialis III	მედიალური მარყუევი	Медная петля
32. Fasc. thalamocorticales III	მხედველობის ბორცვ-ქერის [თალამო-კორტიკული] კონები	Бугорно-корковые пучки
33. Nervus opticus IV	მხედველობის ნერვი	Зрительный нерв
34. Chiasma opticum IV	მხედველობის ჯვარედინი	Зрительный перекрест
35. Tractus opticus IV	მხედველობის ტრაქტი	Зрительный путь
36. Radiatio optica IV	მხედველობის განსხივება	Зрительная лучистость
37. Corpus geniculatum laterale IV	ლატერალური დამუხვლილი სხეული	Боковое коленчатое тело
38. Colliculus superior IV	ზემო გორაკი	Верхний холмик
39. Pulvinar IV	ბალიში	Подушка
40. Nucl. n. oculomotorii IV	თვალის მამოძრავებელი ნერვის ბირთვი	Ядро глазодвигательного нерва
41. Nucl. accessorius [autonomicus] IV	დამატებითი [ავტონომიური] ბირთვი	Добавочное [автономное] ядро
42. N. oculomotorius IV	თვალის მამოძრავებელი ნერვი	Глазодвигательный нерв
43. Radix oculomotoria IV	თვალის მამოძრავებელი ფეხი	Глазодвигательный корешок
44. Ganglion ciliare IV	წამწამოვანი კვანძი	Ресничный узел



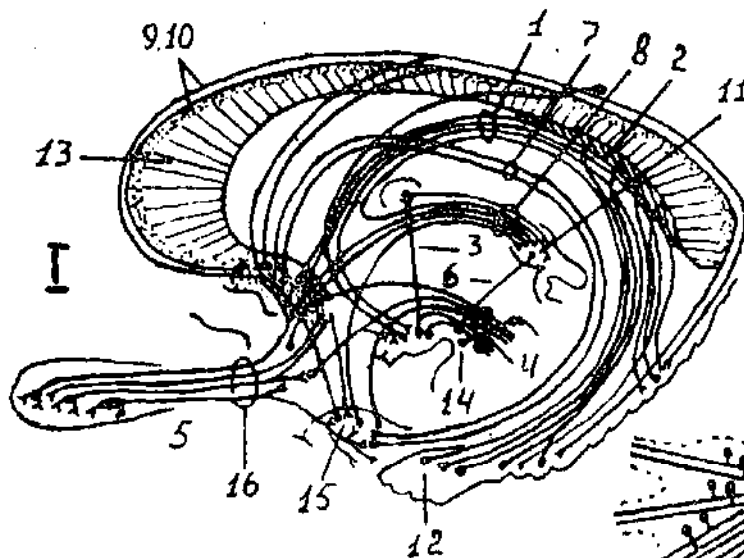

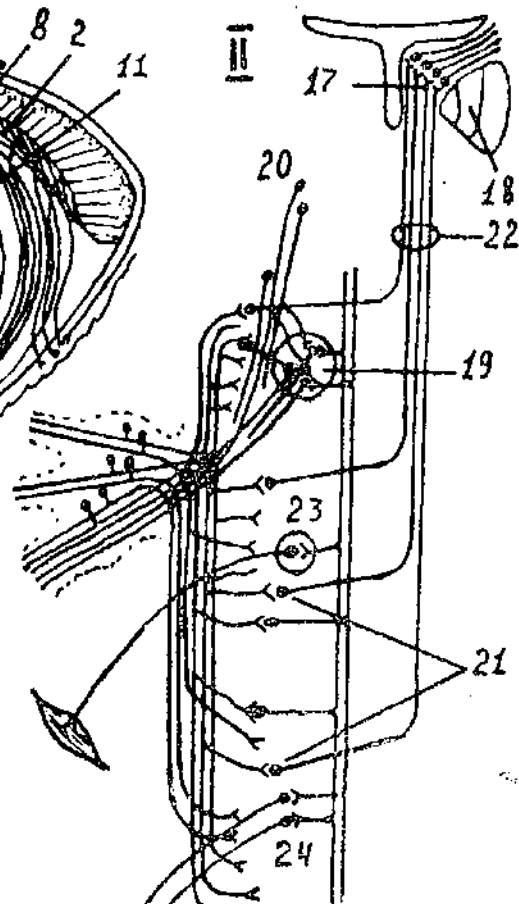

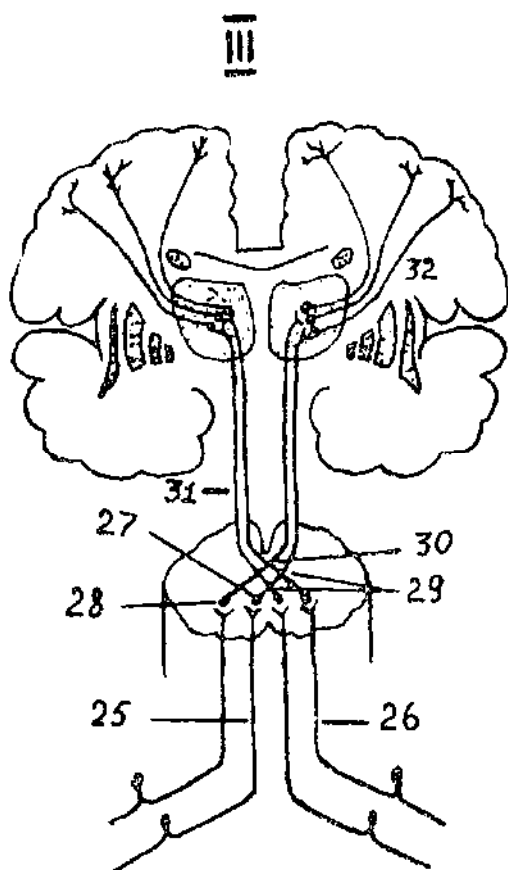

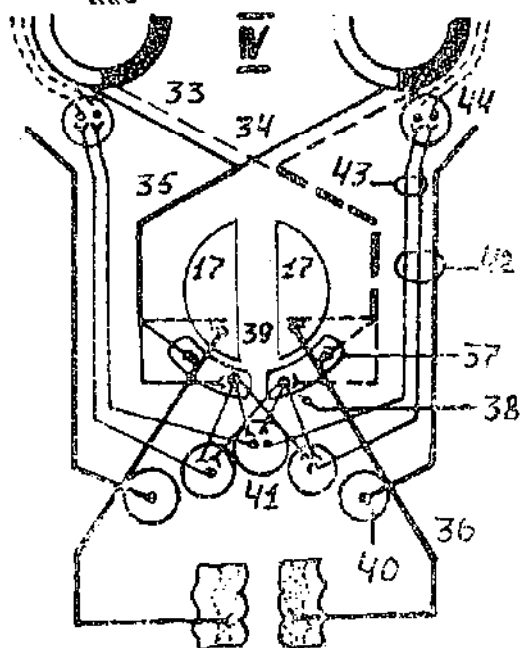

1. Nucl. n. oculomotorii I	თვალის მამოძრავებელი ნერვის ბირთვ	Ядро глазодвигательного нерва
2. Nucl. n. trochlearis I	ჭალისებრი ნერვის ბირთვი	Ядро блокового нерва
3. Nucl. n. trigemini I	სამწვერა ნერვის ბირთვი	Ядро тройничного нерва
4. Nucl. motorius n. trigemini I	სამწვერა ნერვის მამოძრავებელი ბირთვი	Двигательное ядро тройничного нерва
5. Nucl. tractus mesencephalici n. trigemini I	სამწვერა ნერვის მეზენცეფალური ქსელის ტვინის ტრაქტის ბირთვ	Ядро среднего мозга пути тройничного нерва
6. Nucl. tr. spinalis n. trigemini I	სამწვერა ნერვის სპინალური [ზურგი] ტვინის ტრაქტის ბირთვი	Ядро спинного мозга пути тройничного нерва
7. Nucl. n. abducentis I	განზიდველი ნერვის ბირთვი	Ядро отводящего нерва
8. Nucl. n. facialis I	სახის ნერვის ბირთვი	Ядро лицевого нерва
9. Nucl. salivatorius superior I	ზემო სანერწყვე ბირთვი	Верхнее слюноотделительное ядро
10. Nucl. tr. solitarii I	განკერძოებული ტრაქტის ბირთვი	Ядро одиночного пути
11. Nucl. n. glossopharyngei	ენა-სახის ნერვის ბირთვი	Ядро языко-глоточного нерва
12. Nucl. salivatorius inferior I	ქვემო სანერწყვე ბირთვი	Нижнее слюноотделительное ядро
13. Nucl. ambiguus I	ორმაგი ბირთვი	Двойное ядро
14. Nucl. tr. solitarii I	განკერძოებული ტრაქტის ბირთვი	Ядро одиночного пути
15. Nucl. n. vagi	ცთომილი ნერვის ბირთვი	Ядро блуждающего нерва
16. Nucl. dorsalis n. vagi I	ცთომილი ნერვის დორსალური ბირთვი	Дорсальное ядро блуждающего нерва
17. Nucl. ambiguus I	ორმაგი ბირთვი	Двойное ядро
18. Nucl. tr. solitarii I	განკერძოებული ტრაქტის ბირთვი	Ядро одиночного пути
19. Nucl. n. accessorii I	დამატებითი ნერვის ბირთვი	Ядро добавочного нерва
20. Nucl. n. hypoglossi I	ენისქვეშა ნერვის ბირთვი	Ядро подъязычного нерва
21. Tractus solitarius I	განკერძოებული ტრაქტი	Одиночный путь
22. Nucl. thoracicus II	გულმკერდის ბირთვი	Грудное ядро
23. Nucl. intermediomedialis [medialis] II	შუამდებარე მედიალური [მედიალური] ბირთვი	Промежуточно-медиальное [медиальное] ядро
24. Tr. spinocerebellaris anterior II	ზურგისტვინ-ნათხემის წინა ტრაქტი	Передний спинно-мозжечковый путь
25. Tr. spinocerebellaris posterior II	ზურგისტვინ-ნათხემის უკანა ტრაქტი	Задний спинно-мозжечковый путь
26. Fasciculus dorsolateralis III	დორსოლატერალური კონა	Задне-боковой пучок
27. Fasciculus semilunaris [F. inter-fascicularis] III	ნამგლისებრი [კონათაშორისი] კონა	Полулунный пучок [Межпучковый пучок]
28. Fasciculus septomarginalis III	ძვილე-სანაპირო კონა	Перегородочно-краевой пучок
29. Fasciculus triangularis III	სამკუთხა კონა	Треугольный пучок
30. Nucleus medialis thalami IV	მხედველობის ბორცვის მედიალური ბირთვი	Медиальное ядро зрительного бугра
31. Nuclei habenulae medialis et lateralis IV	სადღვის მედიალური და ლატერალური ბირთვები	Медиальное и боковое ядра поводка
32. Hypothalamus IV	მხედველობის ბორცვქვეშა მიდამო	Подбугорная область
33. Nucl. posterior IV	უკანა ბირთვი	Заднее ядро
34. Fasciculus longitudinalis dorsalis IV	დორსალური გასწვრივი კონა	Дорсальный продольный пучок
35. Fibrae periventriculares IV	ბარუქტის ირვლივი [პერვენტრიკულური] ბოჭკოები	Вокругжелудочковые волокна
36. Tr. spinothalamicus anterior V	ზურგისტვინ-მხედველობის ბორცვის [სპინოთალამური] წინა ტრაქტი	Передний спинно-бугорный путь
37. Tr. spinothalamicus lateralis V	ზურგისტვინ-მხედველობის ბორცვის [სპინოთალამური] ლატერალური ტრაქტი	Боковой спинно-бугорный путь
38. Thalamus VI	მხედველობის ბორცვი	(Зрительный) бугор
39. Nucl. lentiformis VI	ოსპისებრი ბირთვი	Чечевичкообразное ядро
40. Nucl. ruber VI	წითელი ბირთვი	Красное ядро
41. Nucl. olivaris VI	ოლივის ბირთვი	Оливное ядро
42. Nucl. dentatus VI	დაკბილული ბირთვი	Зубчатое ядро
43. Tr. tegmentalis centralis VI	ჭერის ცენტრალური ტრაქტი	Центральный покрышечный путь
44. Tr. corticopontinal VI	ქერქ-ხიდის ტრაქტები	Корково-мостовые пути
45. Tr. cerebellorubralis VI	ნათხემ-წითელბირთვის ტრაქტი	Мозжечково-красноядерный путь
46. Decussatio pedunculorum cerebellarium superiorum VI	ნათხემის ზემო ფეხების ჯვარედინი	Перекрест верхних мозжечковых ножек
47. Tr. cerebellothalamicus VI	ნათხემ-მხედველობის ბორცვის ტრაქტი	Мозжечково-бугорный путь
48. Tr. olivocerebellaris VI	ოლივა-ნათხემის ტრაქტი	Оливо-мозжечковый путь



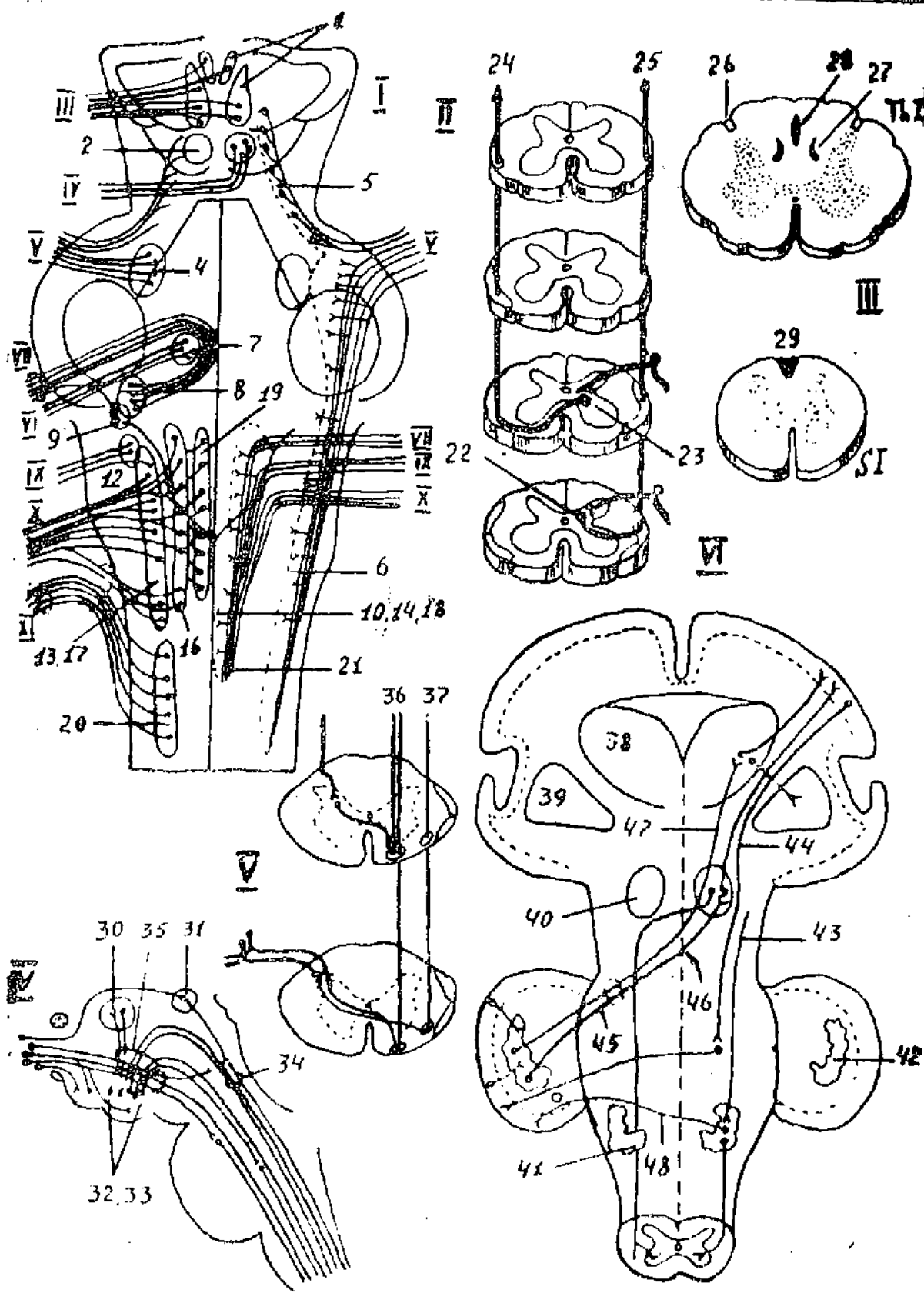

შპპპპპპ П Р И Л О Ж Е Н И Е

ჟამნომპპპ ღპ პპპპ პპპპპპპპ პპპპპპპ PNA-ს პპპპპპპ

ЭПОНИМЫ И СООТВЕТСТВУЮЩИЕ ИМ ТЕРМИНЫ ПО ПНА

<i>Annulus tendineus communis</i> Zinni	<i>Annulus tendineus communis</i>
<i>Ansa subclavia</i> Vieussensi	<i>Ansa subclavia</i>
<i>Appendices vesiculosi</i> Morgagnii	<i>Appendices vesiculosae</i>
<i>Apex auriculae</i> Darvini	<i>Apex auriculae</i>
<i>Appendix testis</i> Morgagnii	<i>Appendix testis</i>
<i>Aquaeductus cerebri</i> Sylvii	<i>Aqueductus cerebri</i>
<i>Arcus lumbocostalis medialis</i> Halleri	<i>Lig. arcuatum mediale</i>
<i>Arcus lumbocostalis lateralis</i> Halleri	<i>Lig. arcuatum laterale</i>
<i>Area parolfactoria</i> Brocae	<i>Area subcallosa</i>
<i>Arteria canalis pterygoidei</i> Vidii	<i>A. canalis pterygoidei</i>
<i>Articulatio tarsi transversa</i> Choparti	<i>Art. tarsi transversa</i>
<i>Canales diploici</i> Brescheli	<i>Canales diploici</i>
<i>Canalis adductorius</i> Hunteri	<i>Canalis adductorius</i>
<i>Canalis facialis</i> Falloppii	<i>Canalis facialis</i>
<i>Canalis pterygoideus</i> Vidii	<i>Canalis pterygoideus</i>
<i>Canalis Schlemmi, Lauthi</i>	<i>Sinus venosus sclerae</i>
<i>Capsula fibrosa</i> Glissoni	<i>Capsula fibrosa perivascularis</i>
<i>Cartilago corniculata</i> Santorini	<i>Cartilago corniculata</i>
<i>Cartilago cuneiformis</i> Wrisbergi	<i>Cartilago cuneiformis</i>
<i>Cartilago vomeronasalis</i> Jacobsoni	<i>Cartilago vomeronasalis</i>
<i>Circulus vasculosus n. optici</i> Halleri	<i>Circulus vascul. n. optici</i>
<i>Cisterna fossae lateralis cerebri</i> Sylvii	<i>Cisterna fossae lat. cerebri</i>
<i>Columnae rectales</i> Morgagnii	<i>Columnae anales</i>
<i>Columnae renales</i> Bertini	<i>Columnae renales</i>
<i>Commissura superior</i> Meynerti	<i>Commissurae supraopticae</i>
<i>Commissura inferior</i> Guddeni	
<i>Corpus Hignori</i>	<i>Mediastinum testis</i>
<i>Corpus Luysi</i>	<i>Nucleus subthalamicus</i>
<i>Corpus Wolffii</i>	<i>Mesonephros</i>
<i>Corpuscula bulboides</i> Krausei	<i>Corpuscula bulboides</i>
<i>Corpuscula lamellosa</i> Vateri-Pacini	<i>Corpuscula lamellosa</i>
<i>Corpuscula renis</i> Malpighii	<i>Corpuscula renis</i>
<i>Corpuscula tactus</i> Meissneri	<i>Corpuscula tactus</i>
<i>Ductus arteriosus</i> Botalli	<i>Ductus arteriosus</i>
<i>Ductus epooophori longitudinalis</i> Gartneri	<i>Ductus epooophori longitudinalis</i>
<i>Ductus pancreaticus accessorius</i> Santorini	<i>Ductus pancreaticus accessorius</i>
<i>Ductus pancreaticus</i> Wirsungi	<i>Ductus pancreaticus</i>
<i>Ductus parotideus</i> Stenoni	<i>Ductus parotidens</i>
<i>Ductus reuniens</i> Henseni	<i>Ductus reuniens</i>
<i>Ductus submaxillaris</i> Wharloni	<i>Ductus submandibularis</i>
<i>Ductus venosus</i> Aranzii	<i>Ductus venosus</i>
<i>Ductus Wolffii</i>	<i>Ductus mesonephricus</i>
<i>Fascia bulbi</i> Tenoni	<i>Vagina bulbi</i>
<i>Fascia cremasterica</i> Cooperi	<i>Fascia cremasterica</i>

Fasciculus cuneatus Burdachi
 Fasciculus gracilis Golli
 Fasciculus retroflexus Meynerti
 Fasciculus spinocerebellaris dorsalis Fiechsigi
 Fasciculus spinocerebellaris ventralis Gowersi
 Fasciculus thalamomamillaris Vicq d'Azyri
 Fibrae circulares Mulleri
 Fibrae meridionales Bruckei
 Fissura cerebri lateralis Sylvii
 Fissura petrotympanica Glaseri
 Folliculi oophori vesiculosi Graafi
 Foramen caecum linguae Morgagnii
 Foramen epiploicum Winslowi
 Foramen interventriculare Monroi
 Foramen Luschkae
 Foramen Magendii
 Foramina venarum minimarum Thebesii
 Fossa cerebri lateralis Sylvii
 Fossa interpeduncularis Tarini
 Fossa navicularis urethrae Morgagnii
 Fossa Scarpae major
 Foveolae granulares Pacchioni
 Ganglion cardiacum Wrisbergi
 Ganglion semilunare Gasseri
 Ganglion vestibulare Scarpae
 Glandula lingualis anterior Nuhnii, Blandini
 Glandulae ciliares Molli
 Glandulae duodenales Brunneri
 Glandulae intestinales Lieberkuhni
 Glandulae mucosae Krausei
 Glandulae preputiales Tysoni
 Glandulae tarsales Meibomi
 Glandulae urethrales Littrei
 Granulationes arachnoideales Pacchioni
 Gubernaculum testis Hunteri
 Gyrus subcallosus Zuckerkandli
 Lacertus fibrosus Pirigovi
 Lacunae urethrales Morgagnii
 Lamina elastica anterior Bowmani
 Lamina elastica posterior Demoursi, Descemeti
 Ligamenta auricularia Walsalvae
 Ligamentum iliofemorale Bertini
 Ligamentum interfoveolare Hesselbachi
 Ligamentum lacunare Gimbernati
 Ligamentum pubicum Cooperi
 Ligamentum reflexum Collesi
 Ligamentum venosum Arantii
 Limbus fossae ovalis Vieussensi
 Linea semicircularis Douglassi
 Linea semilunaris Spigeli
 Lobus caudatus Spigeli
 Membrana vestibularis Reissneri

M. incisurae helices Santorini
 N. accessorius Willisii
 N. canalis pterygoidei Widii
 N. intermedius Wrisbergi

Fasciculus cuneatus
 Fasciculus gracilis
 Fasciculus retroflexus
 Tractus spinocerebellaris post
 Tractus spinocerebellaris ant
 Fasciculus mamillothalamicus
 Fibrae circulares
 Fibrae meridionales
 Sulcus lateralis cerebri
 Fissura petrotympanica
 Folliculi ovarici vesiculosi
 Foramen caecum linguae
 Foramen epiploicum
 Foramen interventriculare
 Apertura lateralis ventriculi quarti
 Apertura medialis ventriculi quarti
 Foramina venarum minimarum
 Fossa lateralis cerebri
 Fossa interpeduncularis
 Fossa navicularis urethrae
 Trigonum femorale
 Foveolae granulares
 Ganglia cardiaca
 Ganglion trigeminale
 Ganglion vestibulare
 Glandula lingualis ant
 Glandulae ciliares
 Glandulae duodenales
 Glandulae intestinales
 Glandulae conjunctivales
 Glandulae preputiales
 Glandulae tarsales
 Glandulae urethrales
 Granulationes arachnoideales
 Gubernaculum testis
 Gyrus paraterminalis
 Aponeurosis m. bicipitis brachii
 Lacunae urethrales
 Lamina limitans ant
 Lamina limitans post
 Ligamenta auricularia
 Lig. iliofemorale
 Lig. interfoveolare
 Lig. lacunare
 Lig. pubicum superius
 Lig. reflexum
 Lig. venosum
 Limbus fossae ovalis
 Linea arcuata
 Linea semilunaris
 Lobus caudatus
 Paries vestibularis ductus cochlearis [Membrana vestibularis]
 M. incisurae helices
 N. accessorius
 N. canalis pterygoidei
 N. intermedius

N. nasopalatinus Scarpa
Noduli lymphatici aggregati Peyer
Noduli valvularum semilunarium Aranzii
Nucleus dorsalis Stillingi-Clarkii
Organon spirale Cortii
Organon vomeronasale Jacobsoni
Pancereas Winslowi
Papilla duodeni Santorini

Pars lacrimalis m. orbicularis oculi Horneri
Plexus tympanicus Jacobsoni
Plica rectouterina Douglassi
Plicae circulares Kerkringi
Pons Varoli
Processus Ferreini
Processus pterygospinosus Civinini
Pyramides renales Malpighii
Radiatio occipitohthalmica Gratioleti
Recessus pharyngeus Rosenmulleri
Rete testis Halleri
Septum femorale Cloqueti
Sinus aortae Valsalvae
Sinus maxillaris Highmori
Spatia anguli iridis Fontanae
Spatia zonularia s. canalis Petiti
Spatium interfasciale Tenoni
Substantia gelatinosa Rolandi
Substantia nigra Soemmeringi
Suleus centralis Rolandi
Suleus circularis Reili
Suleus hypothalamicus Monroi
Tractus iliotibialis Maissiat
Trigonum lumbale Petiti
Trigonum submandibulare Pirogovi
Trigonum vesicae Lieutaudi
Tuberculum auriculae Darvini
Tuberculum corniculatum Santorini
Tuberculum cuneiforme Wrisbergi
Tuberculum intervenosum Loweri
Tuberculum scaleni Lisfranci
Valvula sinus coronarii Thebesii
Valvula spiralis Heisteri
Valvula venae cavae inferioris Eustachii
Vena basalis Rosenthali
Vena canalis pterygoidei Vidii
Vena cerebri magna Galeni
Venae paraumbilicales Sappey
Ventriculus laryngis Morgagni

N. nasopalatinus
Folliculi lymphatici aggregati
Noduli valvularum semilunarium
Nucleus thoracicus
Organum spirale
Organum vomeronasale
Processus uncinatus
Papilla duodeni major
Papilla duodeni minor
Pars lacrimalis
Plexus tympanicus
Plica rectouterina
Plicae circulares
Pons
Pars radiata
Processus pterygospinosus
Pyramides renales
Radiatio optica
Recessus pharyngeus
Rete testis
Septum femorale
Sinus aortae
Sinus maxillaris
Spatia anguli iridocornealis
Spatia zonularia
Spatium episclerale
Substantia gelatinosa
Substantia nigra
Suleus centralis
Suleus circularis insulae
Suleus hypothalamicus
Tractus iliotibialis
Trigonum lumbale
Trigonum submandibulare
Trigonum vesicae
Tuberculum auriculae
Tuberculum corniculatum
Tuberculum cuneiforme
Tuberculum intervenosum
Tuberculum m. scaleni anterioris
Valvula sinus coronarii
Plica spiralis
Valvula venae cavae inferioris
Vena basalis
Vena canalis pterygoidei
Vena cerebri magna
Venae paraumbilicales
Ventriculus laryngis

სოციალური — ლიტერატურა

- ბათუმის სახელმწიფო უნივერსიტეტის მედიცინის ფაკულტეტი, 1976.
- Даниэл Т. Толковый анатомический словарь. Будапешт, 1964.
- Иванов Г. Ф. Основы нормальной анатомии человека. Т. I, М., Медгиз, 1949.
- Иванов Г. Ф. Основы нормальной анатомии человека. Т. II, М., Медгиз, 1949.
- Привес М. Г., Лисенков Н. К., Бушковиц В. И. Анатомия человека. Изд. 8-е, Л., 1976.
- Казаченко Т. Г. Анатомический словарь. Минск, 1976.
- Колесников Н. В. Анатомия человека. Изд. 2-е, М., 1951.
- Кордзана М. А., Чичинадзе М. И. Международная гистологическая номенклатура. Тбилиси, «Ганатлеба», 1977.
- Синельников Р. Д. Атлас анатомии человека. Изд. 4-е, т. I, М., 1972.
- Синельников Р. Д. Атлас анатомии человека. Изд. 4-е, т. II, М., 1973.
- Синельников Р. Д. Атлас анатомии человека. Изд. 4-е, т. III, М., 1974.
- Привес М. Г., Лисенков Н. К., Бушковиц В. И. Анатомия человека. Изд. 8-е, Л., «Медицина», 1974.
- Толков В. И. Учебник нормальной анатомии человека. Изд. 6-е, Л., «Медгиз», 1962.
- Шелля Л. Г. Международная анатомическая номенклатура. Тбилиси, «Ганатлеба», 1976.
- Alverdes K. Grundlagen der Anatomie. 4. Aufl. Leipzig, 1968.
- Brauss H. Anatomie des Menschen. Bd. 1, 3. Aufl., Berlin, 1954.
- Brauss H. Anatomie des Menschen. Bd. II, 3. Aufl., Berlin, 1956.
- Buchanan's Manual of Anatomy. 8th ed., London, 1949.
- Buchanan A. R. Functional neuro-anatomy. Philadelphia, 1948.
- Clara M. Das Nervensystem des Menschen. 2. Aufl., Leipzig, 1959.
- Clark W. G., Durward A. The Anatomy of the nervous system. London-Bombey, 1956.
- Crouch J. E. Functional human Anatomy. Philadelphia, 1965.
- Ellis H., McIarty. Anatomy for anaesthetists. Oxford, 1963.
- Feneis H. Anatomisches Bildwörterbuch der internationalen Nomenklatur. 3. Aufl., Stuttgart, 1974.
- Grant J. C. B. A method of Anatomy. Descriptive and deductive. 6th ed., Baltimore, 1958.
- Gray's Anatomy. Descriptive and applied. 29th ed. L.—Toronto, 1947.
- Kiss P., Szentágothai J. Atlas anatómie človeka. Zväzok III, Budapešť, 1975.
- Kiss P., Szentágothai J. Atlas anatómie človeka. Zväzok I, Budapešť, 1975.
- Kuntz A. A text-book of neuro-anatomy. Philadelphia, 1945.
- Langley L. L., Telford, I. R., Christensen J. B. Dynamic anatomy and physiology. New York, 1969.
- Morris' Human anatomy. 10th ed., Toronto, 1946.
- Ranson S. W. The anatomy of nervous system. Philadelphia, 1951.
- Ranher-Kopsch F. Lehrbuch und Atlas der Anatomie des Menschen. Bd. II, Leipzig, 1948.
- Rouvière H. Anatomie humaine. Descriptive et topographique. T. II, I, Paris, 1948.
- Schubel A. L. Grundriss der Anatomie und Physiologie des Menschen. Berlin, 1971.
- Spalteholz W. Handatlas und Lehrbuch der Anatomie des Menschen. 15. Aufl., Stuttgart-Zürich, Berlin, 1953.
- Strong O. S., Elwyn A. Human neuroanatomy. Baltimore, 1948.
- Testut L. et Latarjet A. Traité d'anatomie humaine. T. I, II, Paris, 1948.
- Testut L. et Latarjet A. Traité d'anatomie humaine. T. III—V, Paris, 1949.
- Tittel K. Beschreibende und funktionelle Anatomie des Menschen 6 Aufl., Jena, 1974.
- Voss H. und Herrlinger R., Taschenbuch der Anatomie. 12. Aufl., Band I, Jena, 1963.
- Voss H. und Herrlinger R., Taschenbuch der Anatomie. 8. Aufl., Band II, Jena, 1956.
- Voss H. und Herrlinger R., Taschenbuch der Anatomie. 10. Aufl. Band III, 1959.
- Woerdeman M. W. Atlas of human Anatomy. I, II, Philadelphia-Toronto, 1950.

სარჩევი — ОГЛАВЛЕНИЕ

ავტორისაგან	3	Cladulae sine ductibus	138
От автора	3	უსადინარო ჭირკვლები	138
Termini situm et directionem partium corporis indicantes	4	Железы, не имеющие протоков	138
სხეულის ნაწილების, მდებარეობისა და მამართულების აღმნიშვნელი ტერმინები	4	Angiologia	140
Термины, указывающие расположение и направление частей тела	4	ანგიოლოგია	140
Termini ad membra spectantes	4	Ангиология	140
ტერმინები, რომლებიც იხმარება კიდურების მიმართ	4	Cor	140
Термины, относящиеся к конечностям	4	გული	140
Partes corporis humani	6	Сердце	140
ადამიანის სხეულის ნაწილები	6	Arteriae	144
Части человеческого тела	6	არტერიები	144
Osteologia	12	Артериум	144
ოსტეოლოგია (ზოგადი ნაწილი)	12	Venae	166
Osteologia (общая часть)	12	ვენები	166
Syndesmologia	12	Вены	166
სინდესმოლოგია (ზოგადი ნაწილი)	12	Systema lymphaticum	180
Синдесмология (общая часть)	12	ლიმფური სისტემა	180
Myologia	14	Лимфатическая система	180
მიოლოგია (ზოგადი ნაწილი)	14	Lien	184
Миология (общая часть)	14	ვლენთა	184
Osteologia	16	Селезенка	184
ოსტეოლოგია	16	Systema nervosum centrale	184
Osteologia	16	ცენტრალური ნერვული სისტემა	184
Syndesmologia	52	Центральная нервная система	184
სინდესმოლოგია	52	Systema nervosum periphericum	210
Синдесмология	52	პერიფერიული ნერვული სისტემა	210
Myologia	66	Периферическая нервная система	210
მიოლოგია	66	Systema nervosum autonomum	228
Миология	66	ავტონომიური ნერვული სისტემა	228
Apparatus digestorius	88	Автономная нервная система	228
საჭმლის მომნელებელი აპარატი	88	Organa sensuum	232
Пищеварительный аппарат	88	გრძნობათა ორგანოები	232
Apparatus respiratorius	106	Органы чувств	232
სასუნთქი აპარატი	106	Integumentum commune	252
Дыхательный аппарат	106	საერთო საფარველი	252
Apparatus urogenitalis	118	Общий покров	252
შარდ-სასქესო აპარატი	118	Regiones corporis	256
Мочеполовой аппарат	118	სხეულის მიდამოები	256
Peritoneum	134	Области тела	256
პერიტონეუმი	134	Tractus et nuclei systematis nervosi centralis	260
Брюшина	134	ცენტრალური ნერვული სისტემის ტრაქტები და ბირთვები	260
		Пути и ядра центральной нервной системы	260
		ლიტერატურა — Литература	266
		დამატება — Приложение	269

სს № 1678. Справочное издание

რედაქციის გამგე ე. კობიაშვილი

გამომცემლობის რედაქტორები: ელ. ბაგრატიონი, ე. ივანაშვილი

სამხატვრო რედაქტორი ე. ქიშმარაია

ტექნორედაქტორი რ. გოგიშვილი

უფროსი კორექტორი მ. კეზულაძე

კორექტორი ნ. ჩიქვიშვილი

გამომშვები თ. მაჭავარიანი

გადაეცა ასაწეობად 8.01.86. ხელმოწერილია დასაბეჭდად 10.07.89 წ. ქალაქის ზომა $84 \times 108^{1/16}$. საბეჭდი ქაღალდი № 1. შიდალი ბეჭდვა. გარნიტურა „ვენა“. პირ. ნაბეჭდი თაბახი 28,56. პირობითი საღებავვატარება 28,5. საიდრიცხო-საგამომცემლო თაბახი 35,02.

ტირაჟი 10,000 შეკვ. № 15.

ფასი 8 მან. 80 კაპ.

გამომცემლობა „განათლება“, თბილისი, ორჯონიკიძის ქ. № 50.

Издательство «Ганатлеба», Тбилиси, ул. Орджоникидзе, 50.

1989

საქართველოს სსრ გამომცემლობათა, პოლიგრაფიისა და წიგნის ვაჭრობის საქმეთა სახელმწიფო კომიტეტის ბეჭდვითი სიტყვის კომბინატი, თბილისი, მარჯანიშვილის ქ. № 5.

Комбинат печати Государственного комитета Грузинской ССР по делам издательств, полиграфии и книжной торговли, Тбилиси, ул. Марджанишвили, 5.

ლეონარდო გრიგოლის ძე შელია
კონსტანტინე კალისტრატეს ძე გუნია

ანატომიის ფასურათივარი ტერმინოლოგია

Леонардо Григорьевич Шелия
Константин Калистратович Гуня

ИЛЛЮСТРИРОВАННАЯ АНАТОМИЧЕСКАЯ ТЕРМИНОЛОГИЯ